

高血圧性網膜炎 . . . . . 41, 134, 139, 156  
 黒内障, 子痲性 — . . . . . 142  
 —, 尿毒性 — . . . . . 142  
 Cottonwool-patches . . . . . 40, 51

サ, シ, ス, セ, ソ

ザールズ氏静脈交叉弓 . . . . . 27  
 細尿管ネフローゼ . . . . . 75, 125, 133, 147  
 子痲性黒内障 . . . . . 142  
 — 網膜炎 . . . . . 114  
 子痲及尿毒症に関する毒素説 . . . . . 169  
 — に於ける網膜剝離 . . . . . 124  
 — ネフローゼ . . . . . 133  
 色素上皮細胞性脂肪細胞 . . . . . 80, 100  
 視神経繊維の瘤状肥厚 . . . . . 39, 93  
 — 乳頭の浮腫及び鬱積 . . . . . 106  
 實驗的高血圧と眼底病變 . . . . . 162  
 — 悪性高血圧 . . . . . 165  
 シーク氏の解説, 蛋白尿性網膜炎の發生に關する — . . . . . 53  
 脂肪顆粒細胞 . . . . . 80  
 —, 脈絡膜に於ける — . . . . . 90  
 —, 網膜内 — . . . . . 99  
 硝子様網膜浮腫 . . . . . 144  
 静脈血栓 . . . . . 38  
 — 分枝の血栓 . . . . . 92  
 — 交叉弓, ザールズ氏 — . . . . . 27  
 Silberdrahtarterien . . . . . 24  
 腎炎性網膜炎, 蛋白尿性 — を見よ  
 腎臓と眼 . . . . . 145  
 Stauungspapille bei Retinitis albuminurica . . . . . 51  
 星形白斑, 黄斑部 — . . . . . 40, 51, 103  
 生体内溶血現象 . . . . . 132  
 赤色高血圧, フォルハルト氏 — . . . . . 5  
 ゼプトヨード中毒 . . . . . 113, 127, 133, 173  
 — と脈絡叢上皮細胞の變化 . . . . . 171  
 纖維素析出, 網膜内 — . . . . . 95  
 栓状小静脈迂曲, 網膜の — . . . . . 21  
 蒼白高血圧 . . . . . 5

タ, チ, ツ, テ, ト

蛋白尿性網膜炎 . . . . . 41, 46

— の炎症性變化 . . . . . 90  
 — の血液所見 . . . . . 130  
 — の治癒 . . . . . 159  
 — の病理解剖的所見 . . . . . 61  
 — の臨牀的所見 . . . . . 50  
 — に於ける漿液浸潤 . . . . . 93  
 — に於ける網膜出血 . . . . . 92  
 — と細尿管ネフローゼ . . . . . 146, 148  
 — と腎臓機能障礙 . . . . . 149  
 — と脈圧亢進 . . . . . 144  
 — と溶血現象 . . . . . 132  
 蛋白凝塊, 網膜内 — . . . . . 97  
 Diapedeseblutung . . . . . 92  
 中心動脈の偏心性内膜増殖 . . . . . 85  
 中毒性ネフローゼ . . . . . 134, 146, 148  
 Zinnscher Gefäßkranz . . . . . 109  
 Zuwenigtheorie von Volhard . . . . . 49  
 Zuvieltheorie von Schieck . . . . . 49  
 動静脈交叉現象, 網膜に於ける — . . . . . 27  
 銅線動脈, 網膜の — . . . . . 24  
 糖尿性網膜炎 . . . . . 165  
 — 病と高血圧 . . . . . 159

ナ, ニ, ス, ネ, ノ

妊娠網膜炎 . . . . . 114, 123  
 — ネフローゼ . . . . . 126  
 尿毒症と眼底病變 . . . . . 141  
 — と脈圧亢進 . . . . . 169  
 — と網膜剝離 . . . . . 143  
 — と腰椎穿刺 . . . . . 169  
 尿毒性黒内障 . . . . . 142  
 ネフローゼ, 細尿管 — . . . . . 125  
 —, 中毒性 — . . . . . 134  
 — と蛋白尿性網膜炎 . . . . . 146  
 Nephritis tubularis . . . . . 125  
 ネフロトキシシン . . . . . 147  
 網と眼 . . . . . 141  
 — と腎臓 . . . . . 140  
 脈絡叢上皮細胞 . . . . . 170  
 脈圧亢進と蛋白尿性網膜炎 . . . . . 144  
 囊様變性, 網膜外層の — . . . . . 94

ハ, ヒ, フ, ヘ, ホ

バイヤール氏眼血圧計 . . . . . 17  
 Hypertonie, essentielle — . . . . . 8  
 —, bösartige — . . . . . 11  
 —, renale — . . . . . 9  
 Hyperämie, peristatische — . . . . . 49  
 Chininamblyopie . . . . . 57  
 Bienenkörbe . . . . . 95  
 フォルハルト氏蒼白高血圧 . . . . . 5  
 — 解説, 蛋白尿性網膜炎の發生に關する — . . . . . 55  
 偏心性内膜増殖, 中心動脈の — . . . . . 85, 111  
 病理解剖的所見の總括的考察(蛋白尿性網膜炎) . . . . . 110  
 Bösartige Hypertonie . . . . . 11  
 Peristase, Rickersche — . . . . . 7  
 Peristatische Hyperämie . . . . . 49  
 蜂房, 網膜組織の病變としての — . . . . . 95  
 本態的高血圧 . . . . . 8  
 — の豫後 . . . . . 155  
 — と蛋白尿性網膜炎 . . . . . 149

マ, ミ, ム, メ, モ, ヨ

Maligne Hypertonie . . . . . 165  
 脈絡膜血管の病變(蛋白尿性網膜炎) . . . . . 86  
 眼と腎臓 . . . . . 145  
 綿花様白斑, 網膜に於ける — . . . . . 40, 51, 95  
 網膜の栄養 . . . . . 42  
 — 漿液浸潤 . . . . . 93  
 網膜炎, 高血圧性 — . . . . . 41, 134  
 —, 子痲性 — . . . . . 114  
 —, 蛋白尿性 — . . . . . 41  
 —, 糖尿性 — . . . . . 165  
 —, 妊娠 — . . . . . 114  
 — — 豫備 . . . . . 41  
 網膜外層の囊様變性 . . . . . 94, 105  
 — 栄養 . . . . . 42

網膜血管の血圧 . . . . . 15  
 — 病變 . . . . . 81  
 網膜固有組織の變化 . . . . . 91  
 — 變性 . . . . . 104  
 網膜下滲溜液の性状(蛋白尿性網膜炎) . . . . . 66  
 網膜色素上皮細胞の病的分泌 . . . . . 76, 112  
 — 變化 . . . . . 71  
 網膜出血 . . . . . 39, 92  
 — と高血圧 . . . . . 155  
 網膜白斑 . . . . . 39  
 網膜剝離 . . . . . 52, 62, 124  
 — と尿毒症 . . . . . 143  
 網膜静脈の充實迂曲 . . . . . 20  
 網膜小静脈の栓状迂曲 . . . . . 21  
 網膜細小動脈の組織的所見 . . . . . 20  
 網膜動脈の狭細 . . . . . 23  
 — 結締組織 . . . . . 23  
 — 偏心性内膜増殖 . . . . . 111  
 網膜動脈硬變症 . . . . . 134  
 網膜内に現はるる脂肪細胞 . . . . . 99  
 溶血性毒素 . . . . . 132  
 腰椎穿刺と尿毒症 . . . . . 169

ラ, リ, ル, レ, ロ

Liquoridiapedese . . . . . 7, 94  
 Rickersche Peristase . . . . . 7  
 Lipozytische Koeffizienten . . . . . 132  
 磷脂體による溶血現象 . . . . . 132  
 瘤状肥厚, 視神経繊維の — . . . . . 93  
 Rhaxisblutung . . . . . 92  
 Retinitis albuminurica (nephritica, angio-spastica, ischaemica) . . . . . 48  
 — hypercholesterinaemica . . . . . 132  
 — pigmentosa . . . . . 56  
 — bereitschaft . . . . . 41  
 Retinomalacia arteriosclerotica . . . . . 82  
 Renale Hypertonie . . . . . 9, 11, 165  
 Leukodiapedese . . . . . 7

昭和 16 年 7 月 5 日 印刷

昭和 16 年 7 月 10 日 發行

不許複製

眼と高血壓

停

正價金 4 圓 50 錢

著者 小柳美



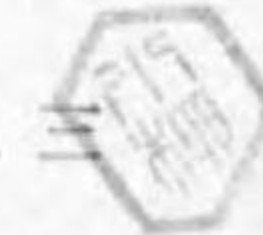

發行者 今井甚太郎

東京市本郷區本富士町 2 番地

印刷者 加藤晴吉

東京市本郷區切通坂町 14 番地

印刷所 正文會社

東京市本郷區切通坂町 14 番地

發行所 克誠堂書店



東京市本郷區本富士町 2 番地

(電話小石川(85) 0518・0519・區管東京 27981 番)

配給元 日本出版配給株式會社

東京市神田區淡路町 2 丁目 9 番地

55-186



1200501267225

55  
186

終