

膿痂疹様皮膚デフテリー

Impetiginöse Hautdiphtherie

慶應義塾大學醫學部小兒科教室所藏

患者 某 女兒 四年六ヶ月

家族的關係 兄弟ナク家族ニ罹患者ナシ。

既往症

大正十一年五月十日頃ヨリ兩眼結膜炎ニ罹リ、眼險周圍ニ濕疹ヲ生ジ、引キ續ギテ頭部並ニ四肢軀幹ニ濕疹様、膿痂疹様發疹ヲ生ゼリ、痒癢アリ濕潤糜爛シ或ハ痂皮ヲ形成シ種々ナル軟膏療法ニヨルモ一進一退シテ月餘ニ亘リテ治療セズ、

一般症狀ハ殆ド全ク犯サレザルモ皮膚疾患増悪シ顔面ノ浮腫ヲ呈シタルヲ以テ六月廿六日入院セリ。

現症

滲出性體質兒、發熱ナシ、臨床上特筆スベキハ皮膚疾患ニシテ四肢軀幹ニ於ケルモノハ外觀通常ノ膿痂疹ト鑑別困難ナリ、頭部有髮ノ部ニハ結痂性濕疹様部アリ、發赤セル基底ニ痂皮形成著シク濕潤糜爛ス、顔面ニ於テハ兩眼ノ周圍、耳殼ノ

後方ニ乾燥セル濕疹様發赤部アリ、耳殼ヲ翻轉スレバソノ附著部ニ淺ク浸入セル潰瘍面アリ、尙肘關節屈面ニ間擦疹様病竈アリ、此等ノ皮膚病竈ヨリハ常ニデフテリー菌ヲ發見ス、粘膜炎ニ於テモ鼻腔、咽頭、眼險、耳等ヨリデフテリー菌ヲ發見シ

鼻加答兒、結膜炎及耳漏アリ、但シ咽頭ニハ發赤ナク扁桃腺ニ異常ナシ、項部、腋下、鼠蹊部等ノ淋巴腺ハ指頭大ニ腫脹シ

顔面ニ輕度ノ浮腫アル外特ニ記スベキモノナシ、尿ニ蛋白陽性、開痔、腎細胞、赤白血球ヲ認ム。

經過及治療

七月一日デフテリー血清五千免疫單位ヲ臂筋内ニ注射セシニ數日ニシテ皮膚病竈乾燥シ痂皮落剝シ兩耳鼻腔ノ膿

樣分泌モ一週日餘ニシテ止ミ旬日ニシテ全治セリ、七月十九日退院ス、發疹ハ色素沈著ヲ貽シ暗赤褐色ヲ呈シ表面波紋狀ニ

白ク落屑ス。

診斷 一般症狀ハ犯サレズシテ又デフテリー性義膜形式ノ顯著ナラザルハ注意スベキ事ニシテ臨床上デフテリーノ疑ヲ

懷カシメタル點ハ唯僅ニ眼險結膜ニ散在性ニ孤立セシ菲薄ナル白膜ノ存スルコトナリ。

意義 今日比較的皮膚デフテリーノ等閑ニ附セラル、所以ハ一般症候輕微ナル爲メナルベクレドモ臨床上見逃サレ易ク永ラク

放置サレテデフテリー菌ノ巢窟トナリ傳染源タル事ハ衛生學上傳染病學上重大ナル意義ヲ有スルモノト謂フベシ(田村)。

寫眞説明 第一圖及第二圖 治療前、第三圖及第四圖 治療後。



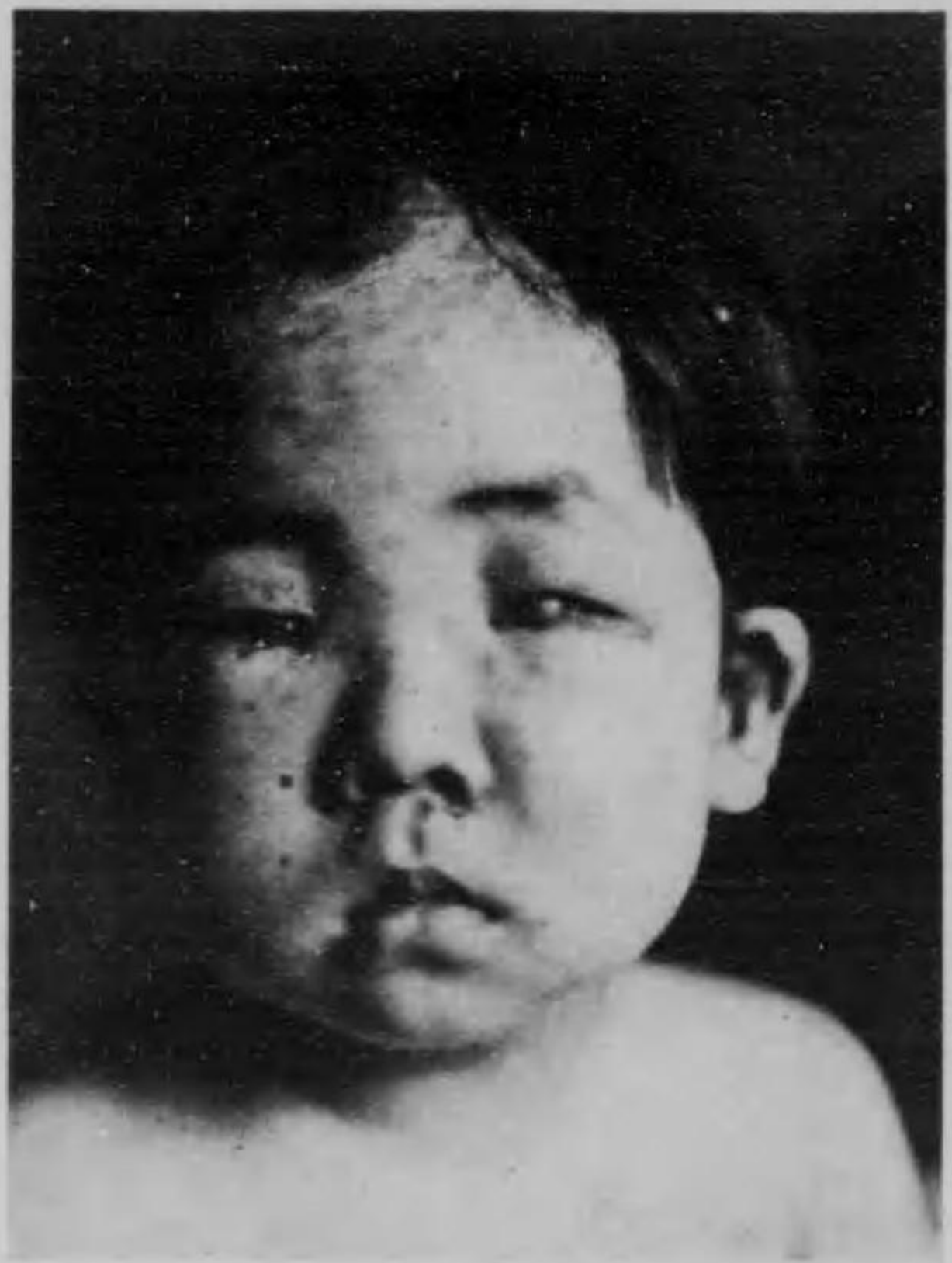

第一圖



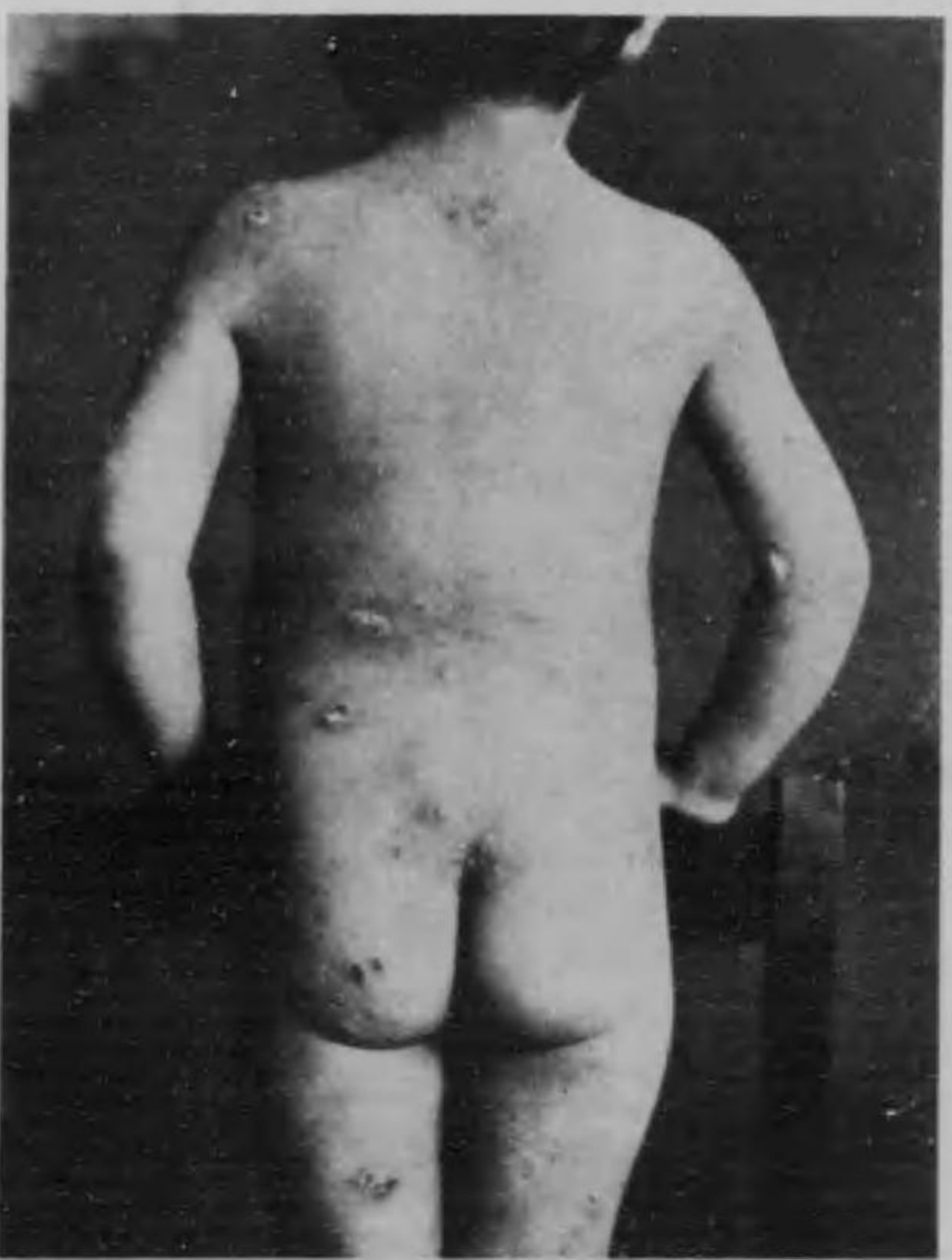

第二圖



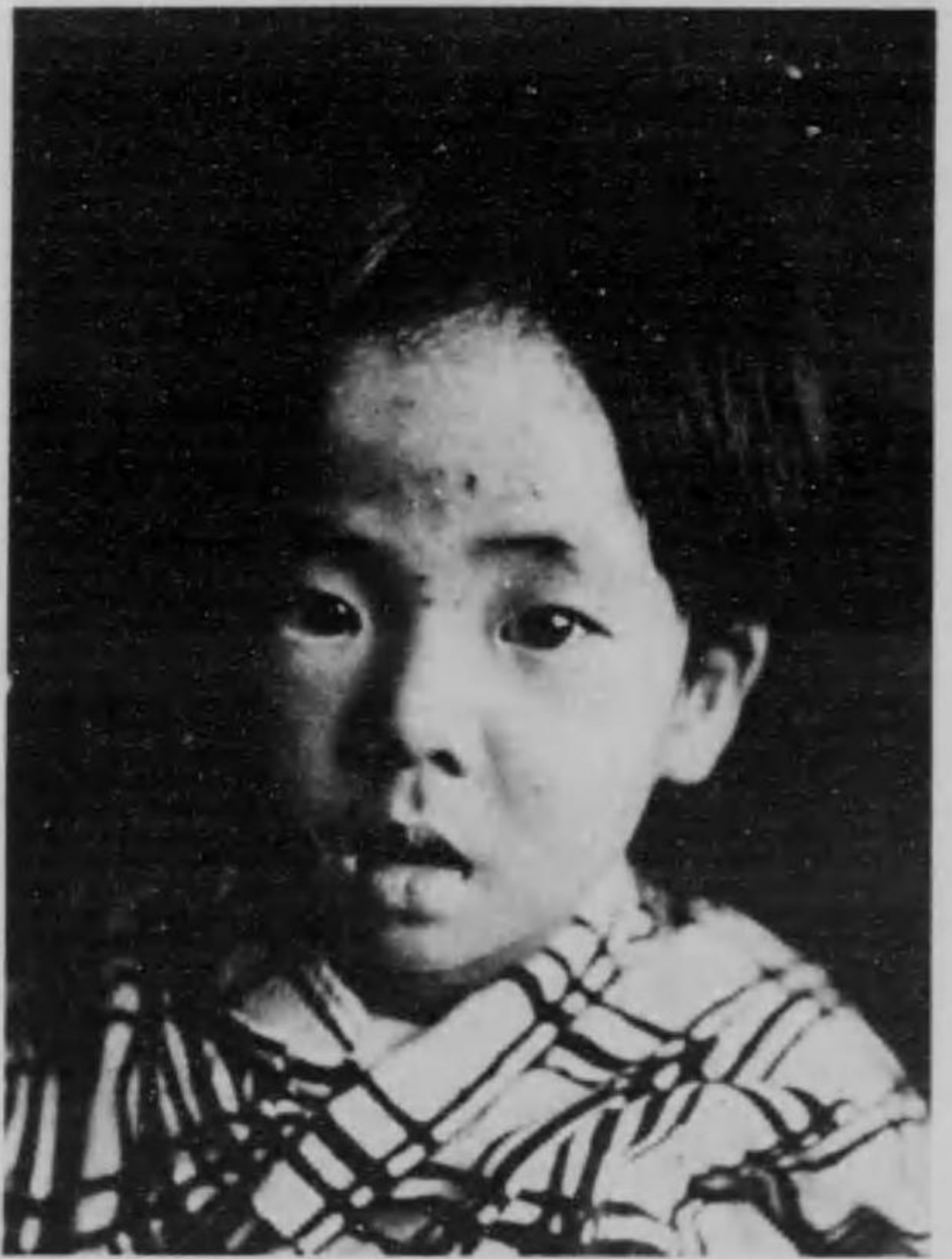

第三圖



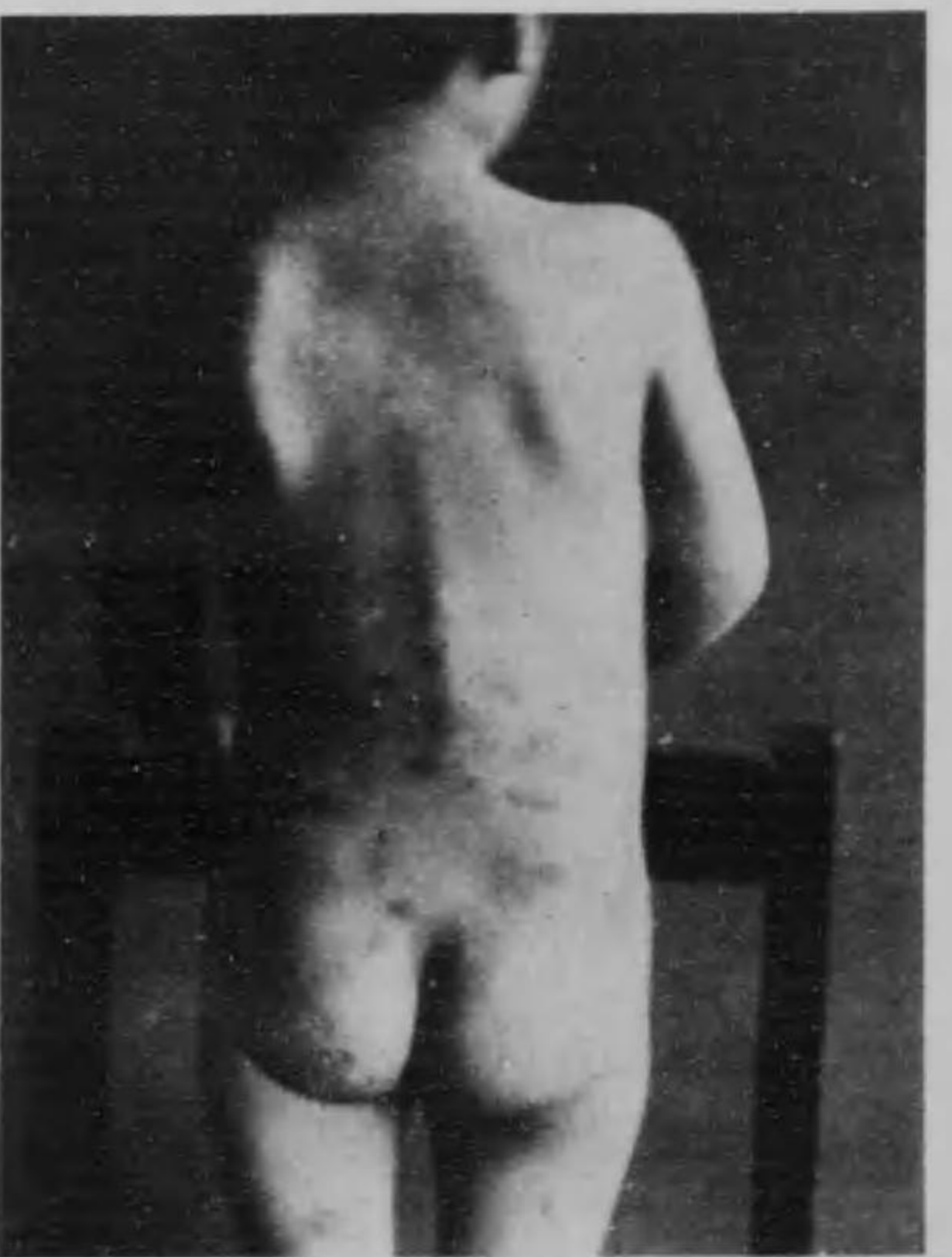

第四圖

Impetiginöse Hautdiphtherie

大正十四年九月一日第一版印刷

大正十四年九月五日第一版發行

實費金七圓五拾錢

皮膚泌尿器科寫真圖譜

編輯兼發行者

植

松慶治



印刷者

宮

下義男

印刷所

東京醫學寫真協會技術部

東京市外日暮里町一〇五七番地

發行所

東京醫學寫真協會

東京市本郷區森川町一番地

振替口座東京四〇九九八番

發賣元

會合社名 金原商店

東京市本郷區湯島切通坂町二一

特約店

南江堂書店

東京市本郷區春木町三丁目

60
1277

終