

小学人身理学附图

特278-187



•76811125•

特

278
187



始



浦谷義春著述

官許

小學人身窮理書附圖

內臟之位置

但シ
大綱



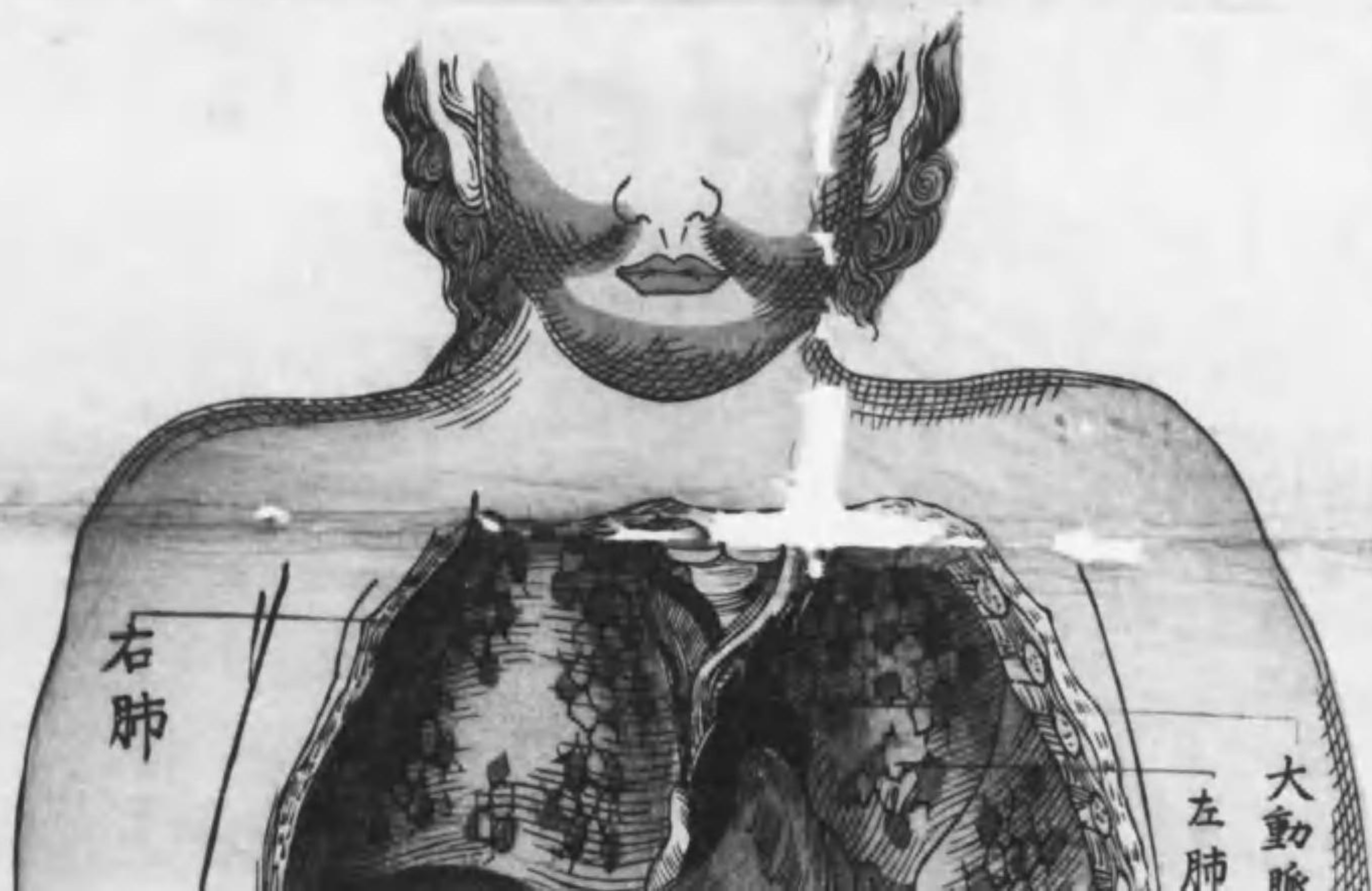

肺臟及心

左肺上葉

環狀軟骨

甲状軟骨

氣管

小學人身窮理書附圖

明治十三年二月廿日
版權免許
同 四月出版



肺臟及心



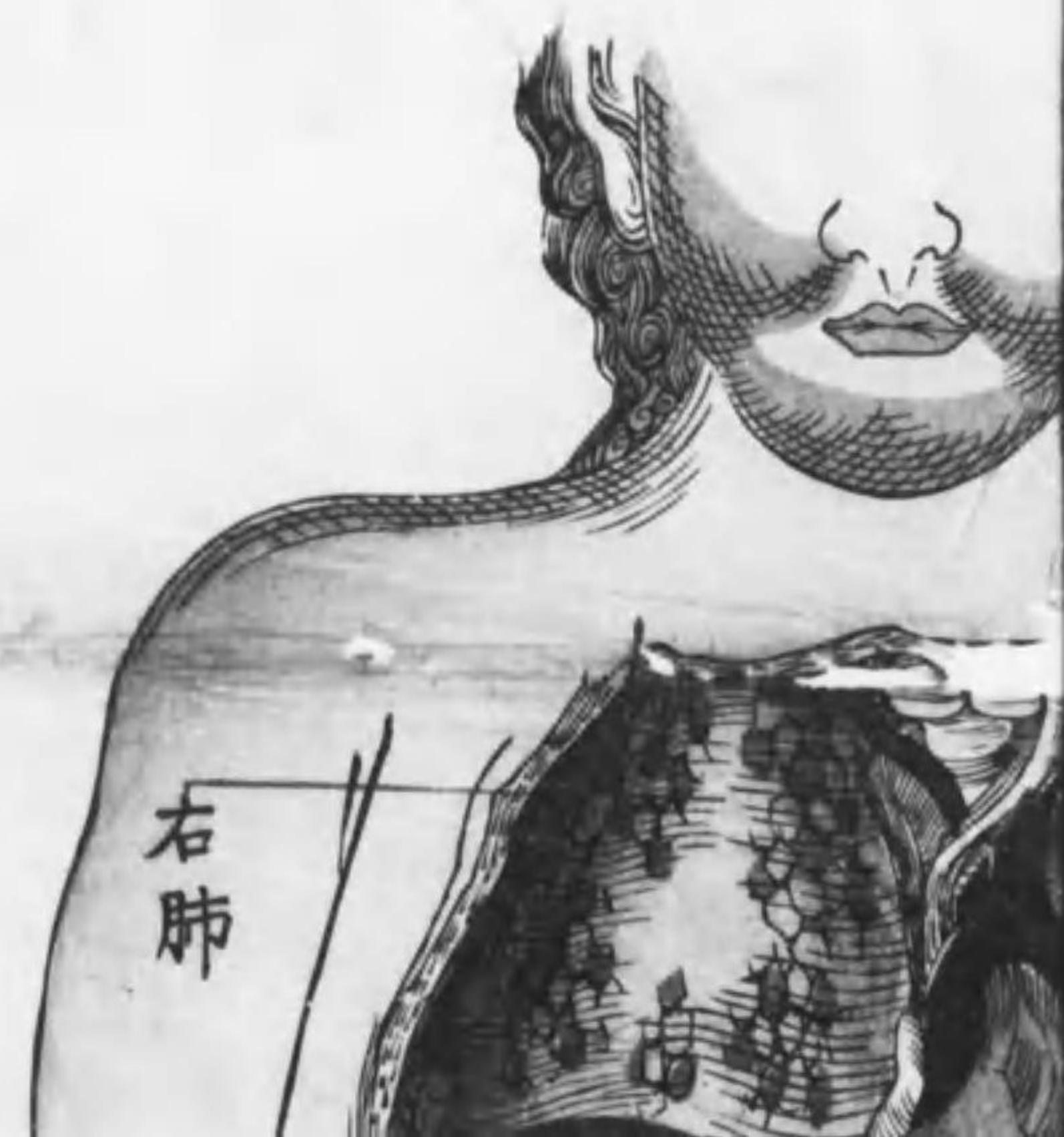

内臓之位置

但シ肝臓ヲ繰展シ
大網膜ヲ除去スル者

乙之部

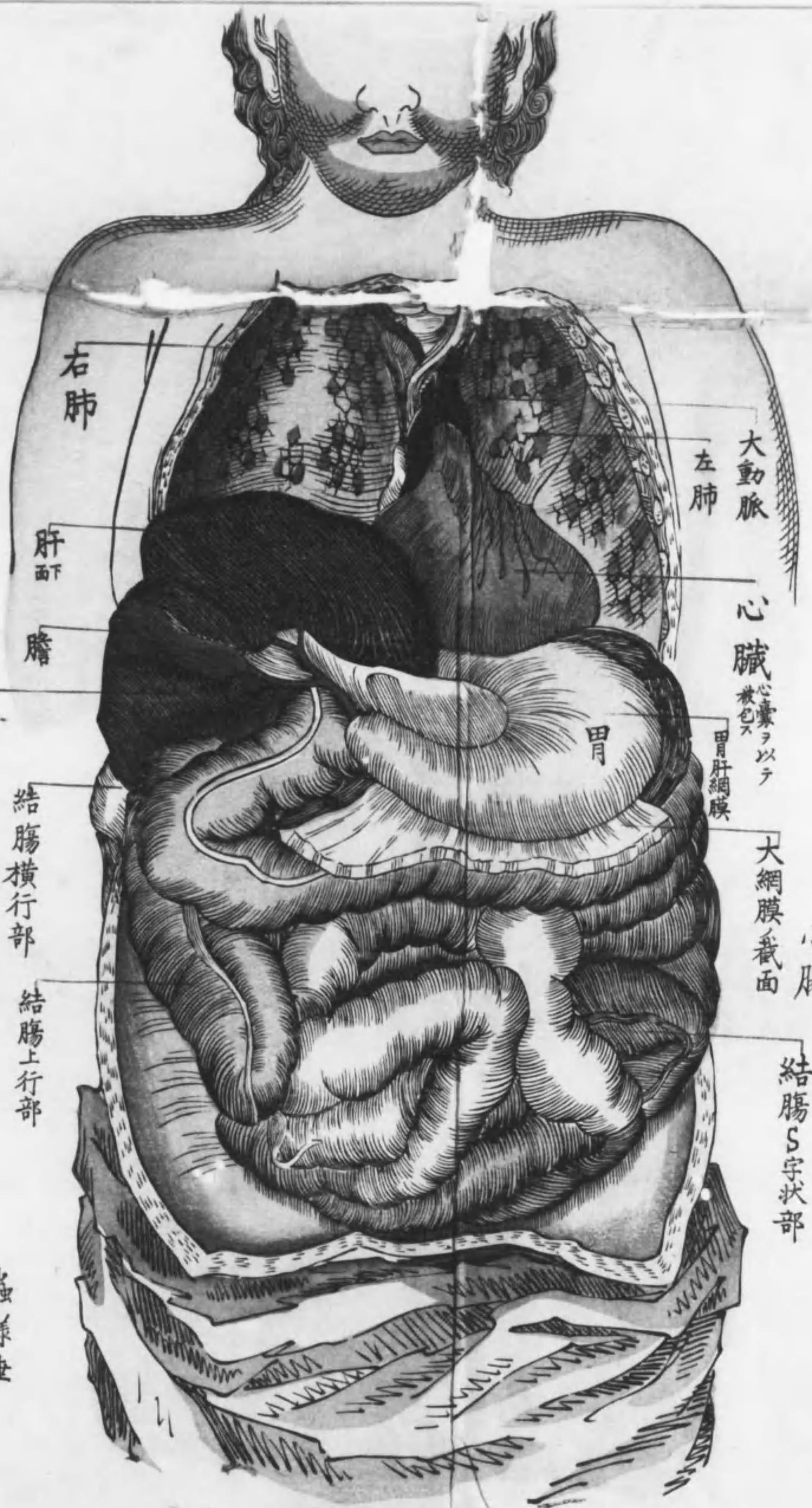

肺臓及心臟之圖

肺動脈ハ藍色
肺静脈ハ紅色
気管支ハ白褐色



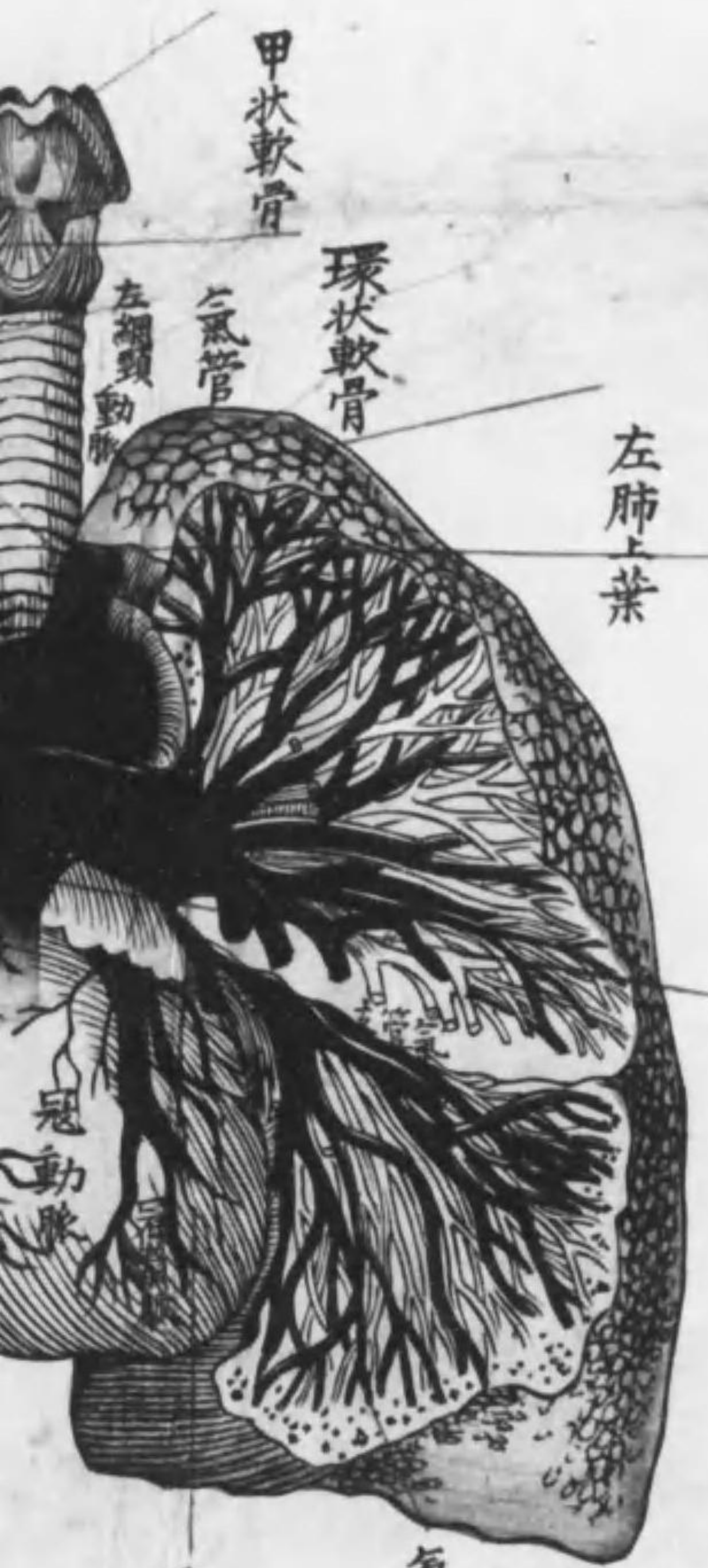

泌尿器之位置

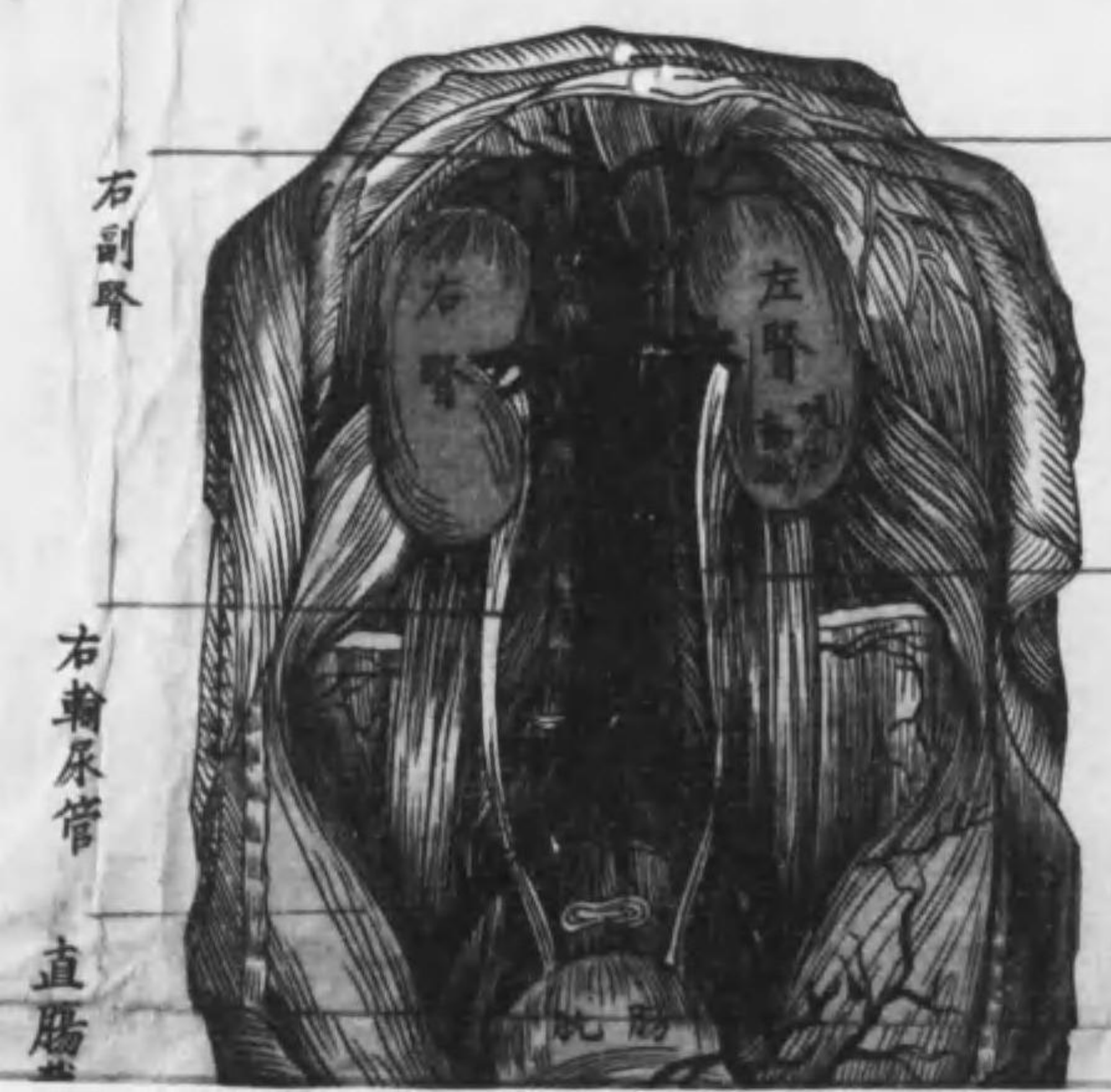

肺臟及心臟之圖



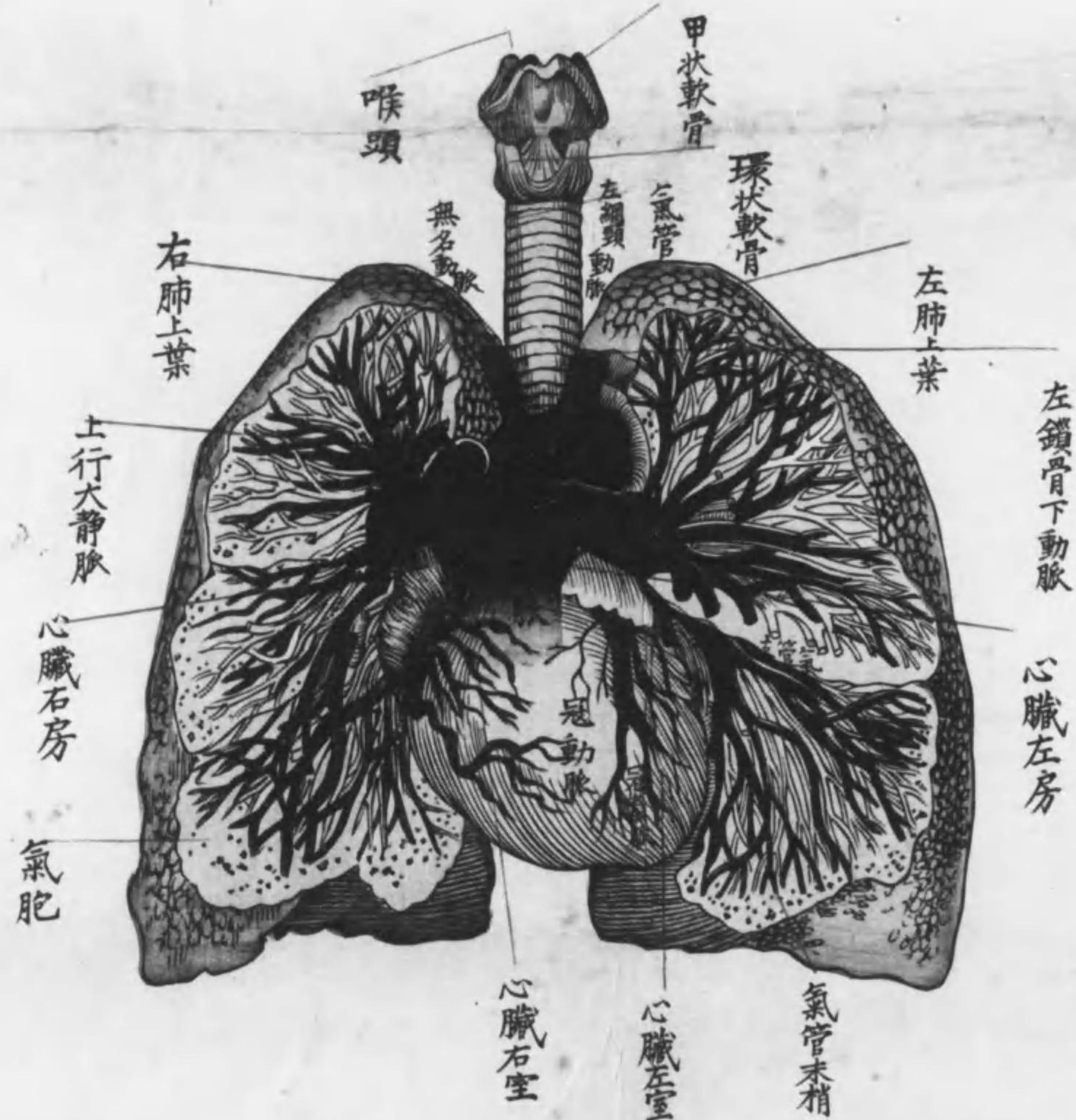

肺動脈ハ藍色
肺静脈ハ紅色
氣管支ハ白褐色

泌尿器之位置



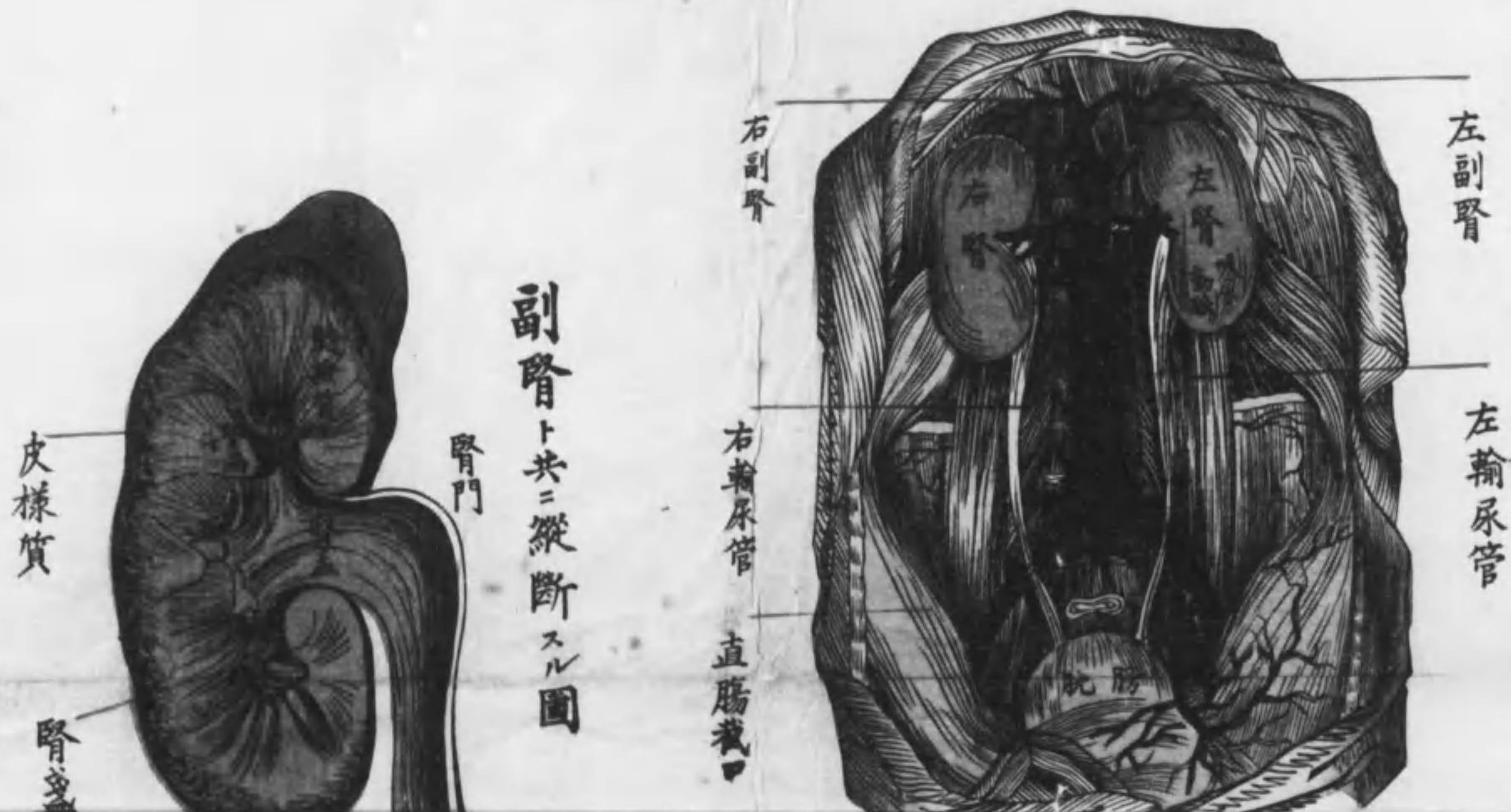

副腎ト共ニ縦斷スル圖



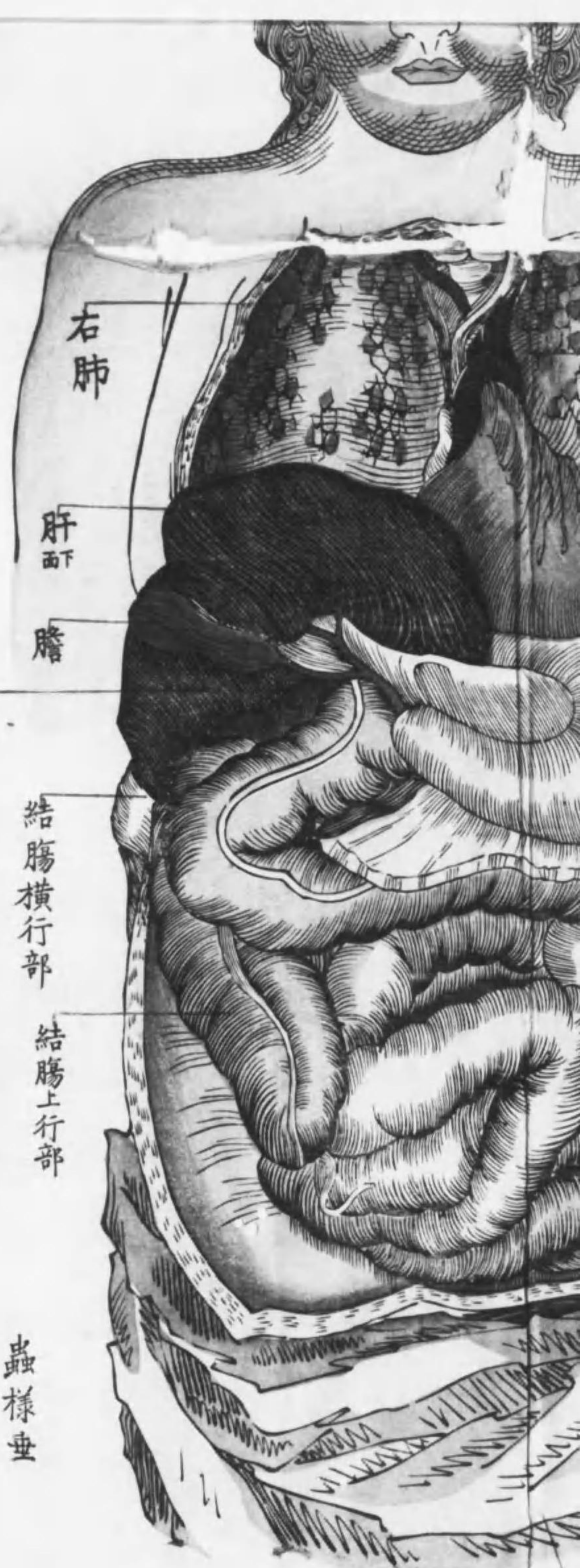

肝膽ノ兩管相續ナリテ總管トナル處

蟲様垂



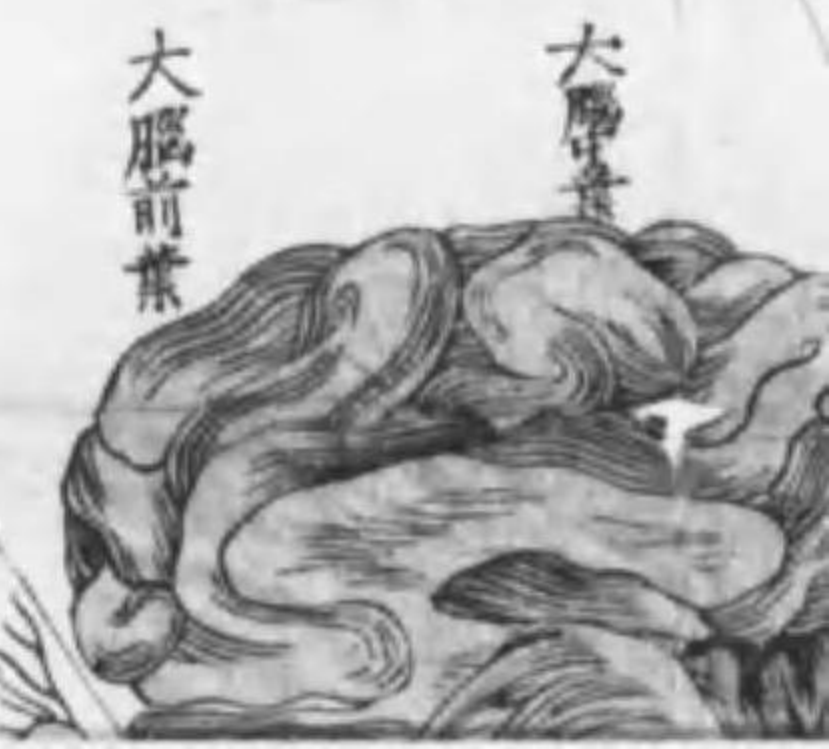

第對棘神經

肺臟及心臟之圖



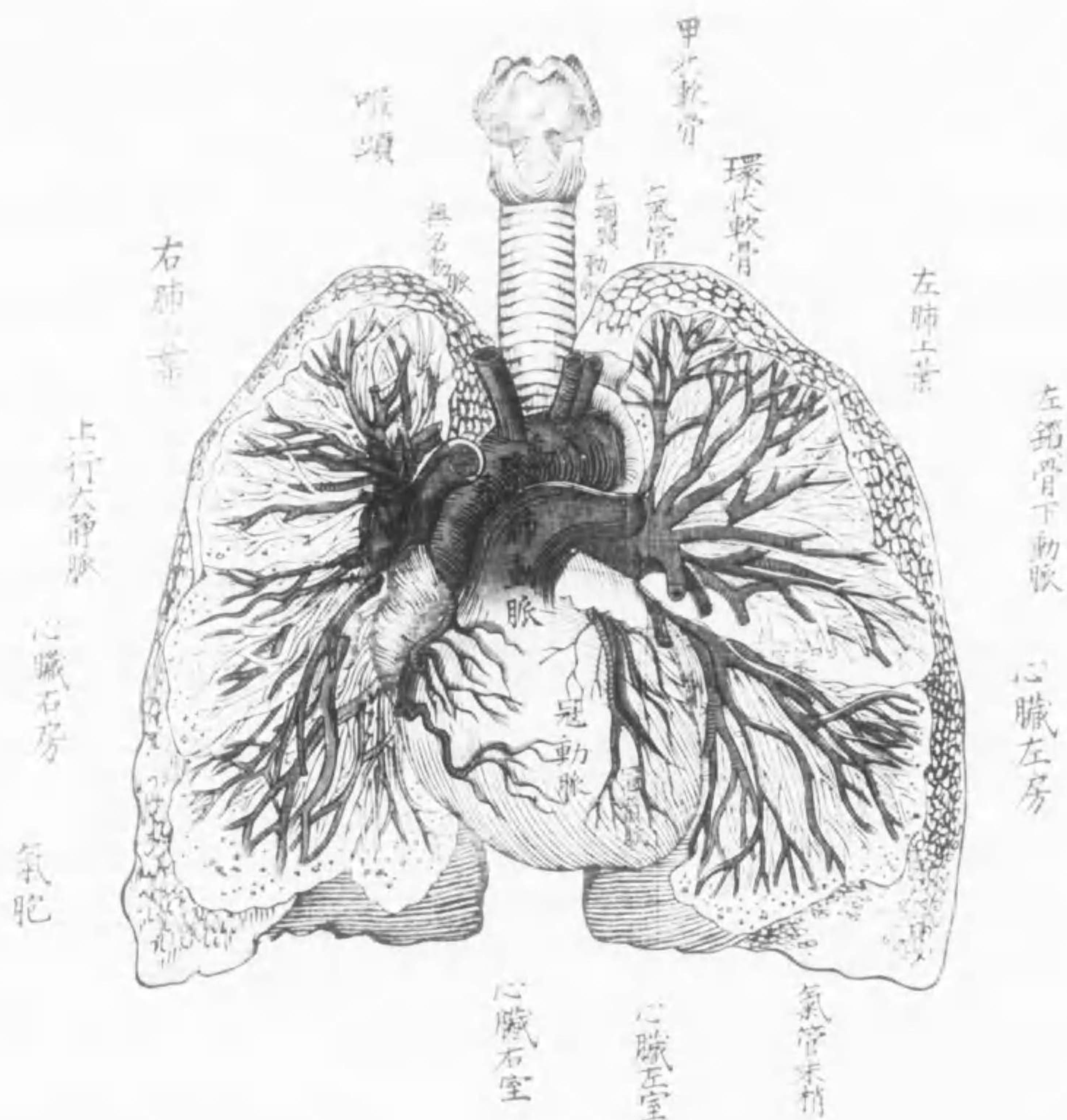

肺動脈ハ藍色
肺静脈ハ紅色
氣管支ハ白褐色

泌尿器之位置



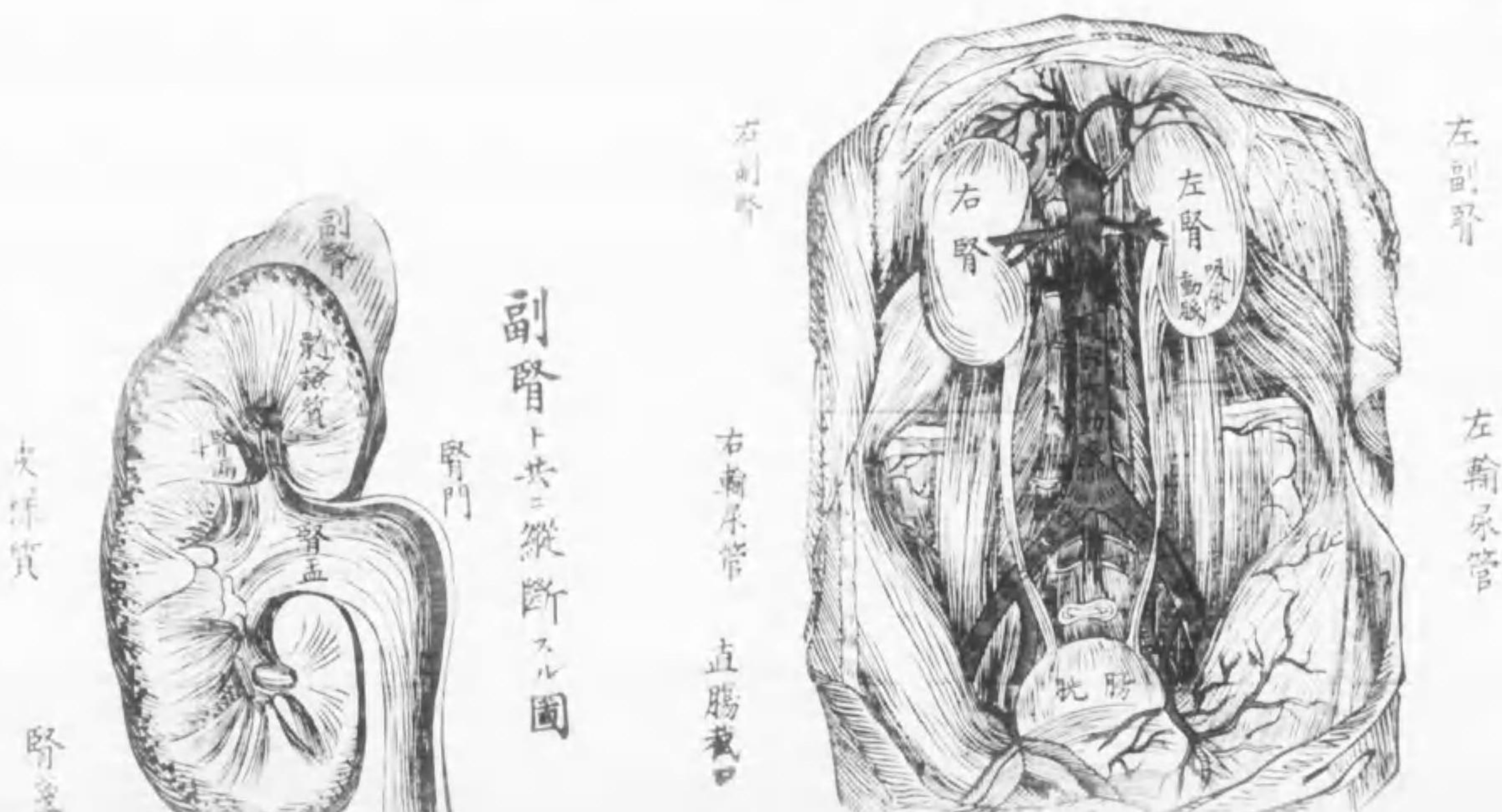

副腎ト共ニ縱断スル圖



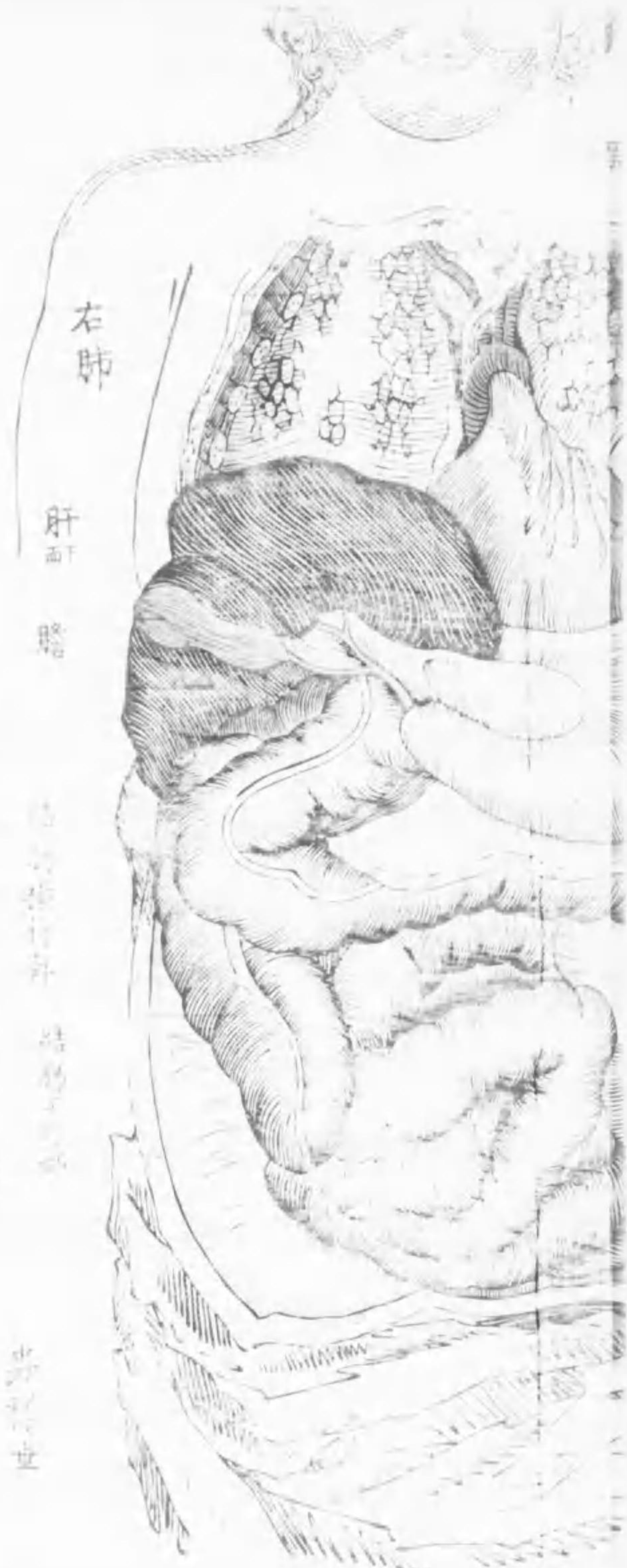

肝臓ノ位置

大腸質

腎盂

右輸尿管 直腸截口

左副腎

左輸尿管

部

狀部



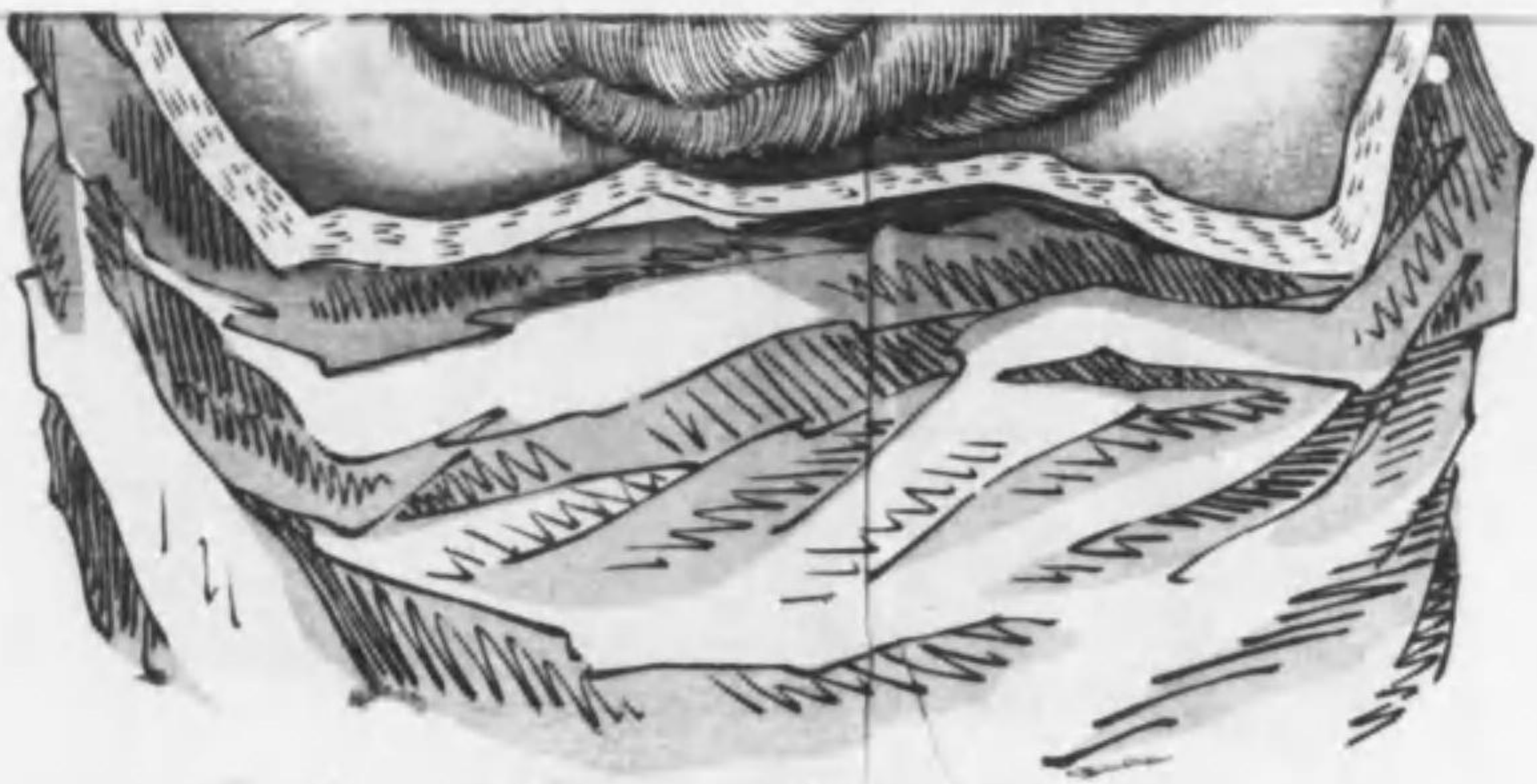

蟲樣垂



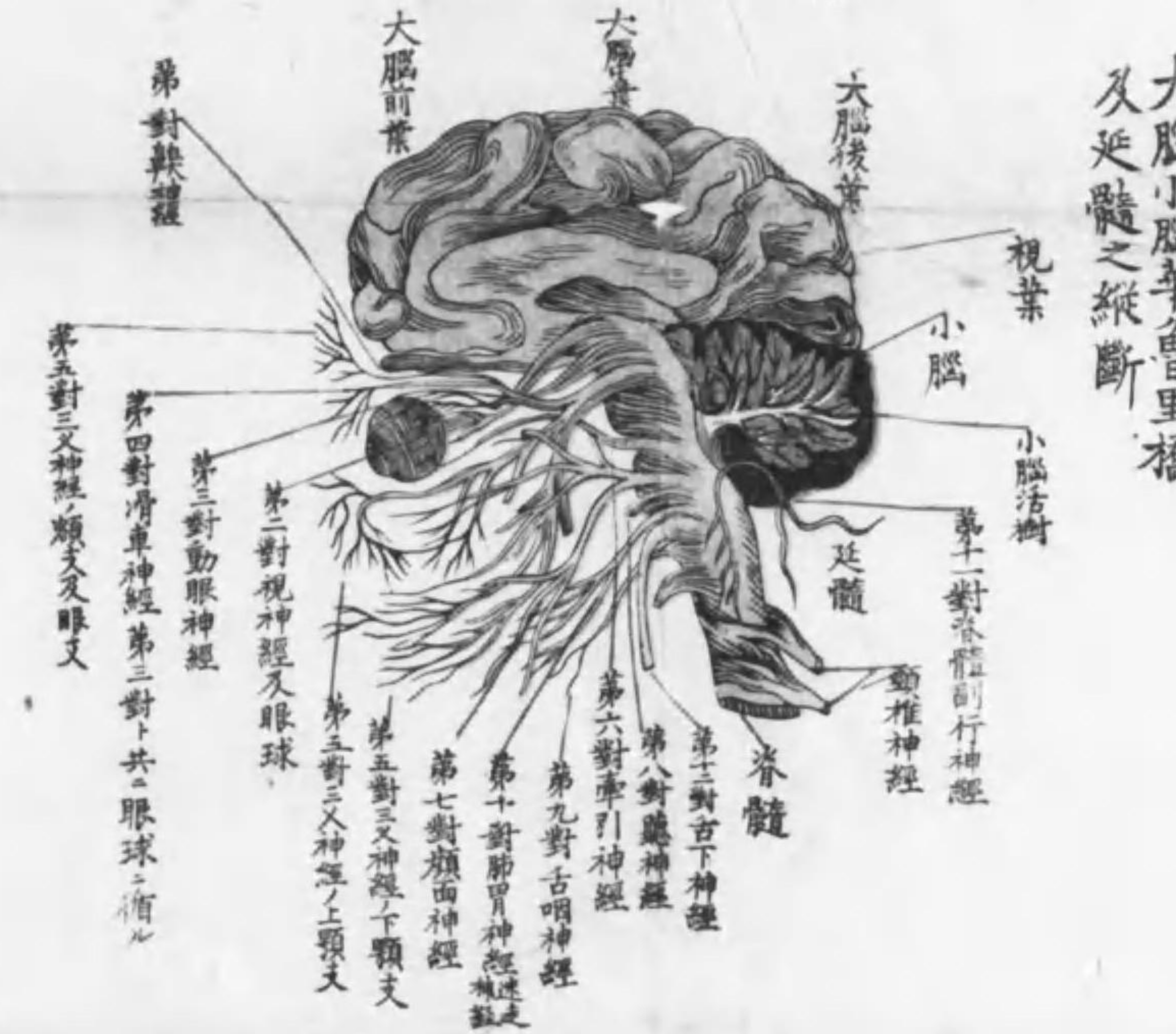

大腦小腦華魯里橋
及延髓之縱斷

- 視葉
- 小腦
- 小腦活樹
- 第十一對脊神經前神經
- 延髓
- 頸椎神經
- 脊髓
- 第三對舌下神經
- 第八對聽神經
- 第六對牽引神經
- 第九對舌咽神經
- 第十對迷走神經
- 第七對顏面神經
- 第五對三叉神經下額支
- 第五對三叉神經上額支
- 第三對三叉神經
- 第二對視神經及眼球
- 第三對動眼神經
- 第四對滑車神經
- 第三對上共眼球之衛
- 第五對三叉神經頰支及眼支
- 大腦前葉
- 大腦後葉
- 第對鞍體

尿管之位置



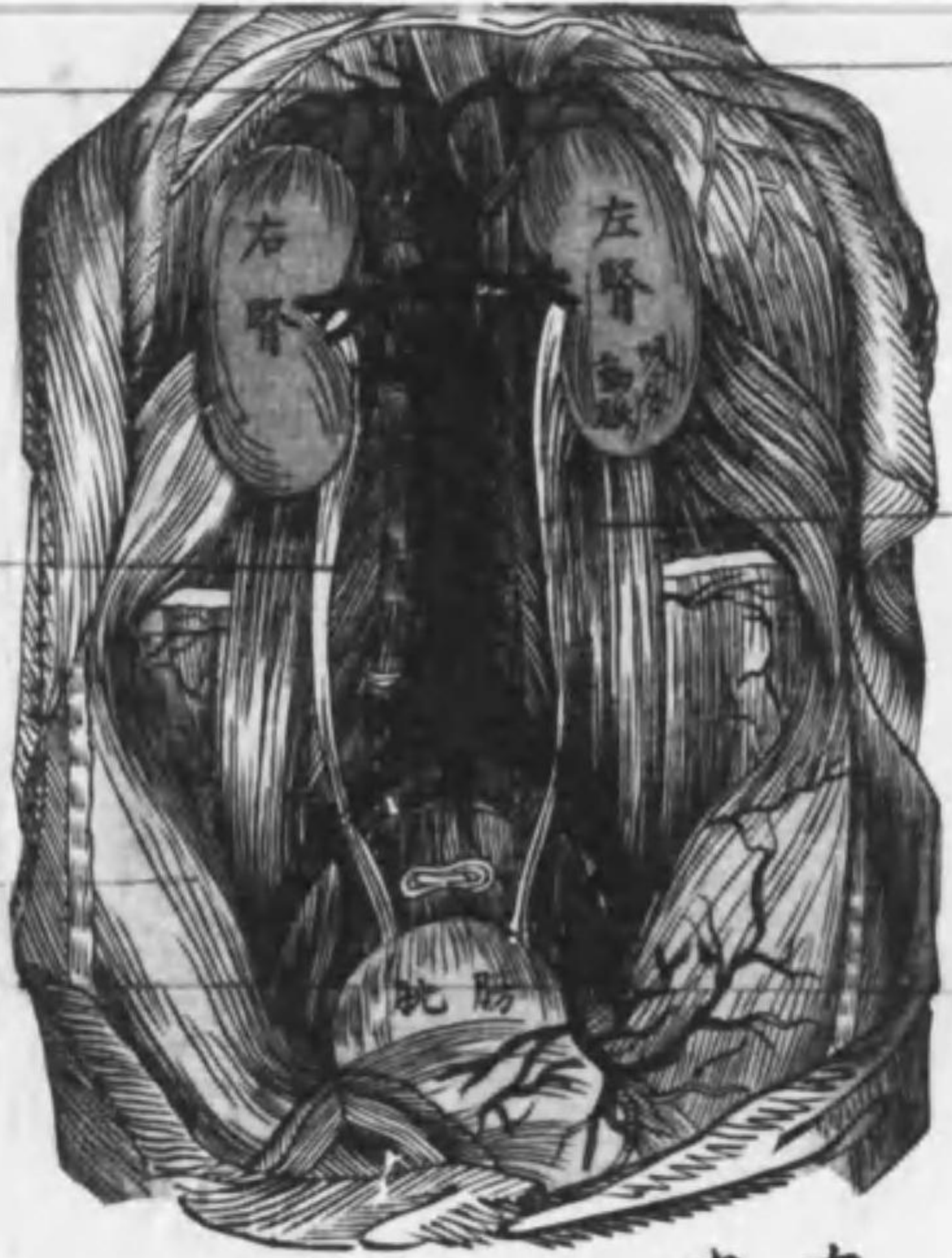

左副腎

左尿管

左腸骨總動脈
右腸骨總動脈

右副腎

右尿管

直腸截

水脈管之圖



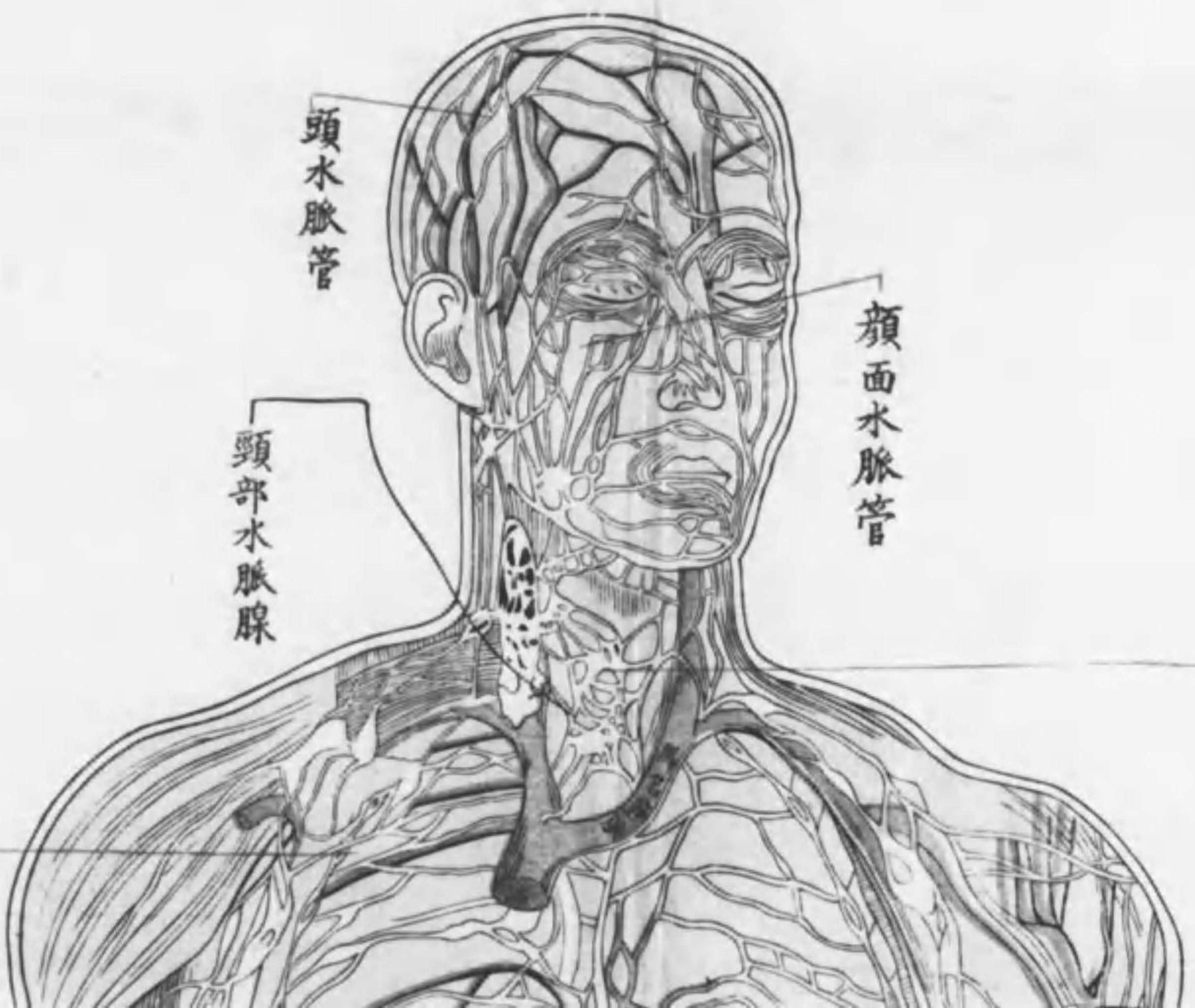

鎖骨下靜脈

顏面水脈管

頭水脈管

頸部水脈管

下向大靜

視官 眼球之縱斷



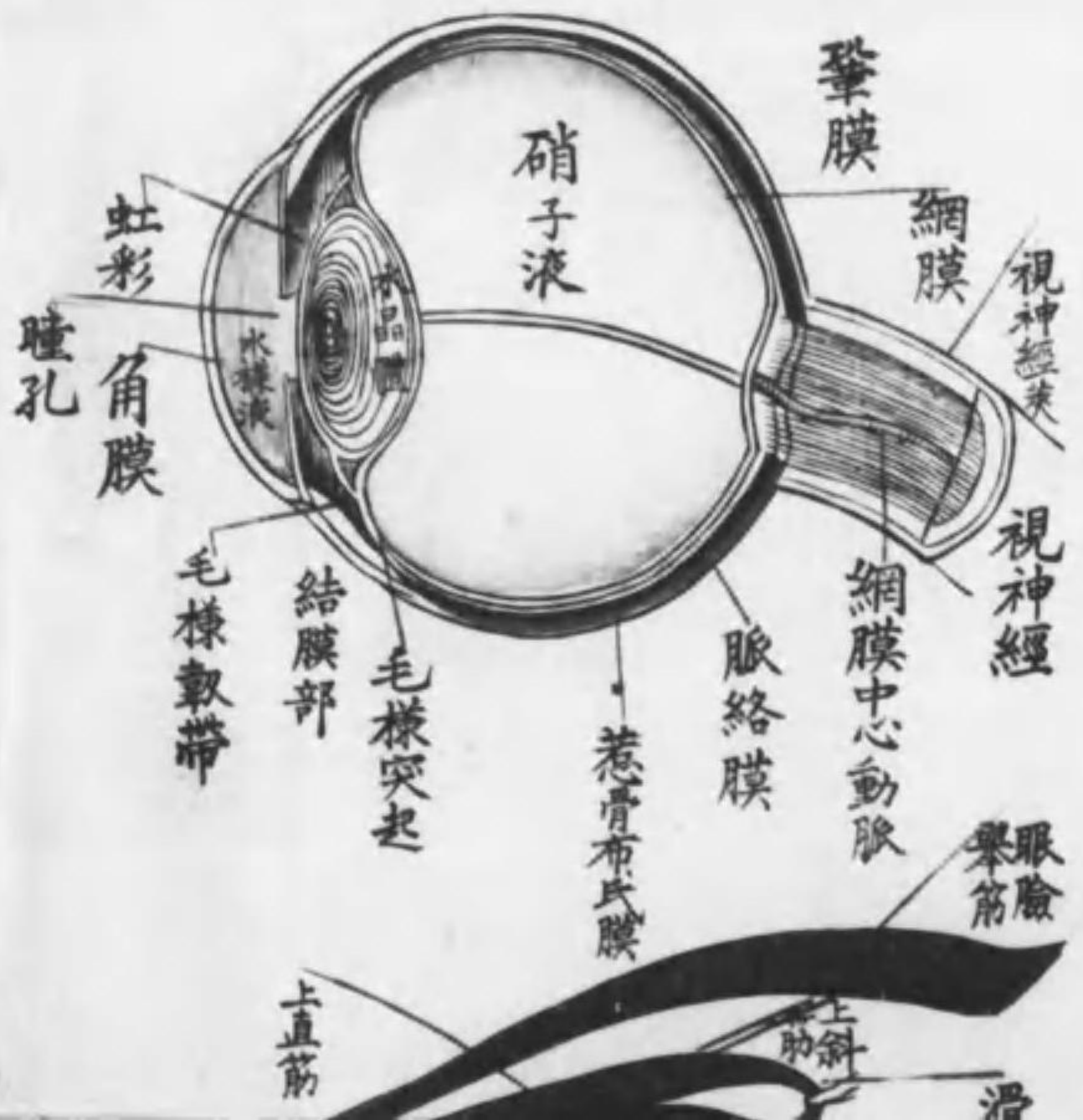

眼球之諸筋

鞏膜

網膜

硝子液

虹彩

角膜

腫孔

視神經

視神經

網膜中心動脈

眼筋

脈絡膜

惹骨布氏膜

毛樣突起

上直筋

毛樣數帶

下直筋



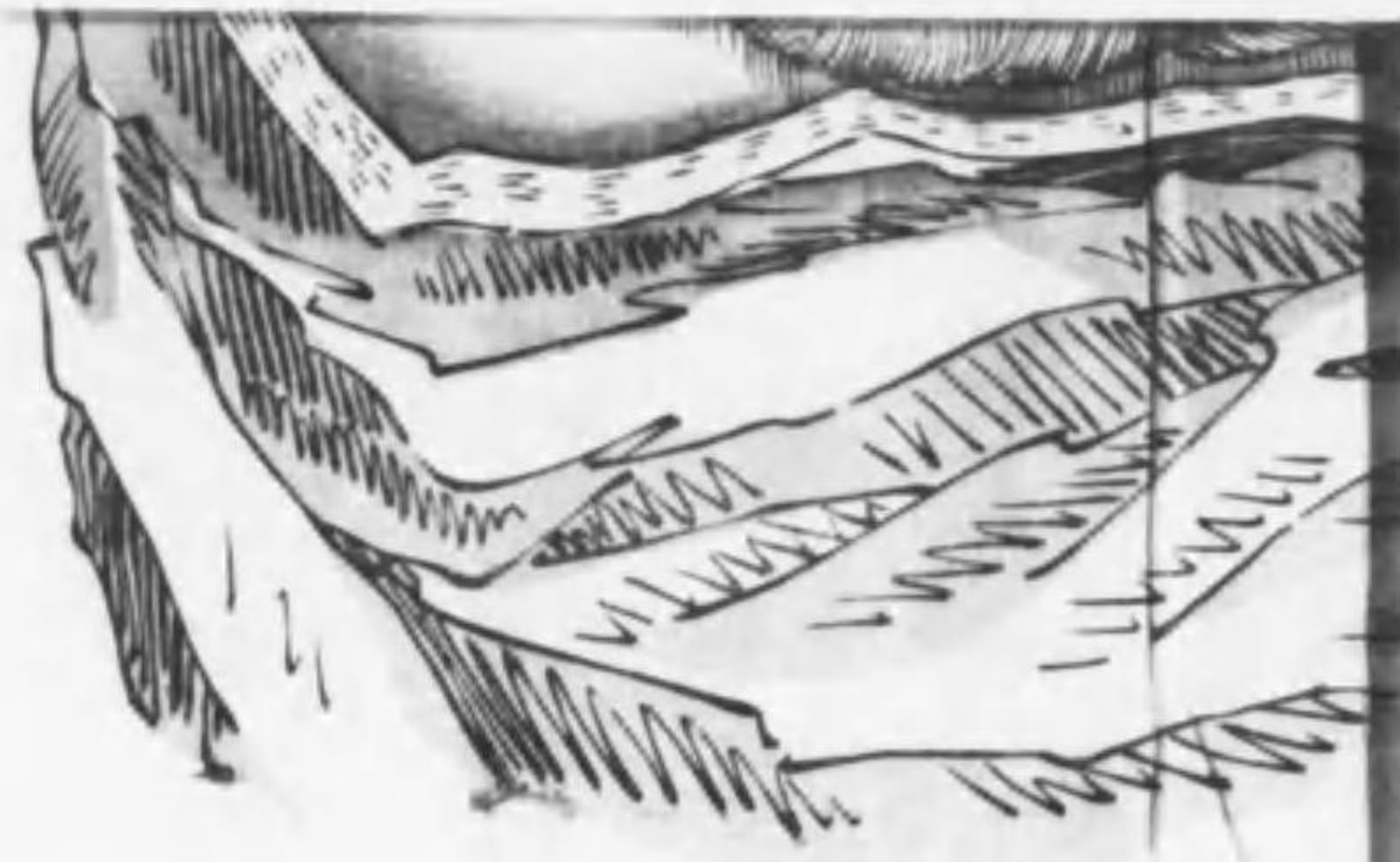

蟲樣垂



第一對古下神經
第二對動眼神經
第三對滑車神經
第四對三叉神經
第五對三叉神經之顱支
第六對眼神經
第七對面神經
第八對聽神經
第九對舌咽神經
第十對迷走神經
第十一對副神經
第十二對脊神經

小器之位置



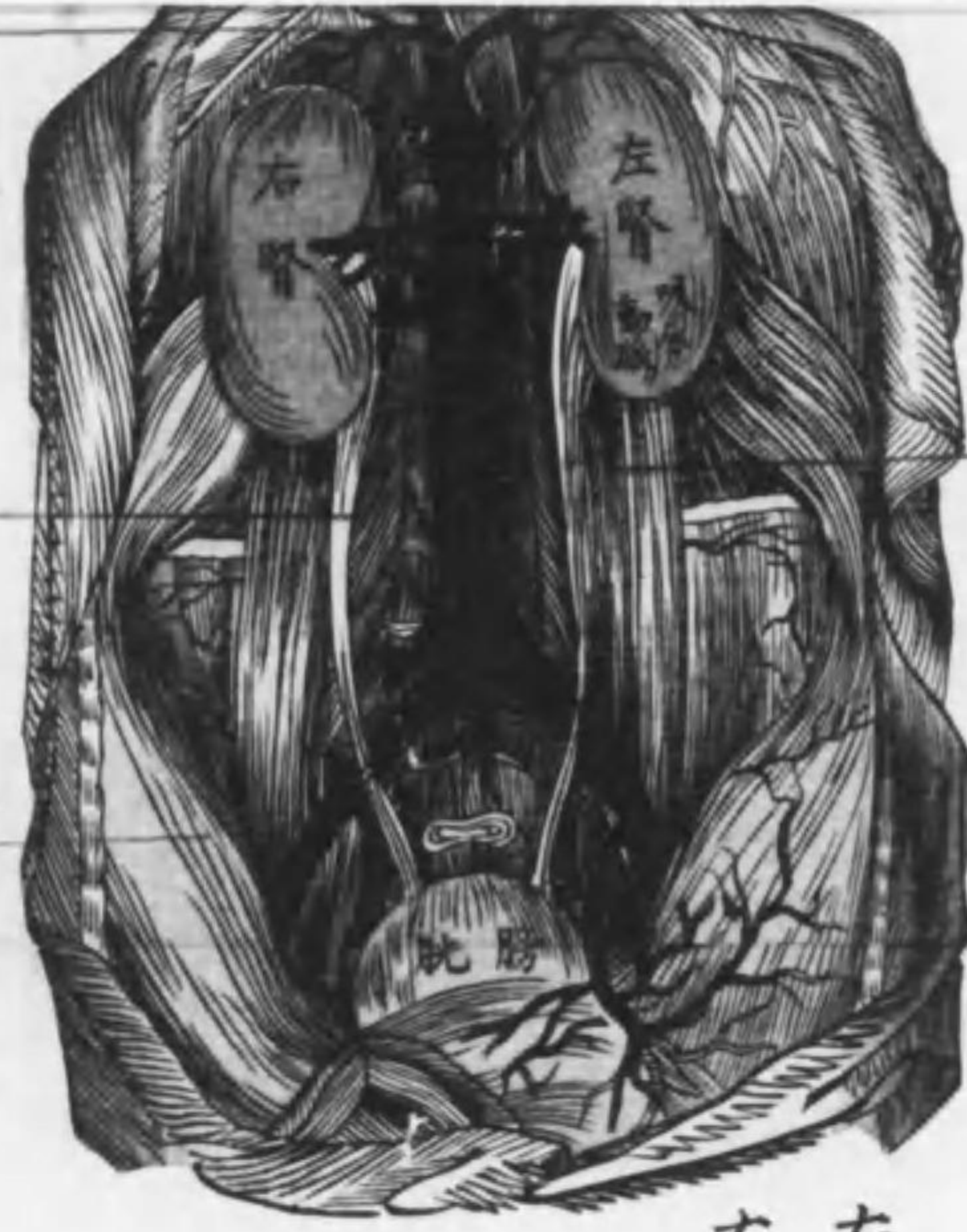

左副腎
左輸尿管
右副腎
右輸尿管
直腸截口

左腸骨總動脈
右腸骨總動脈

副腎ト共ニ縱斷スル圖



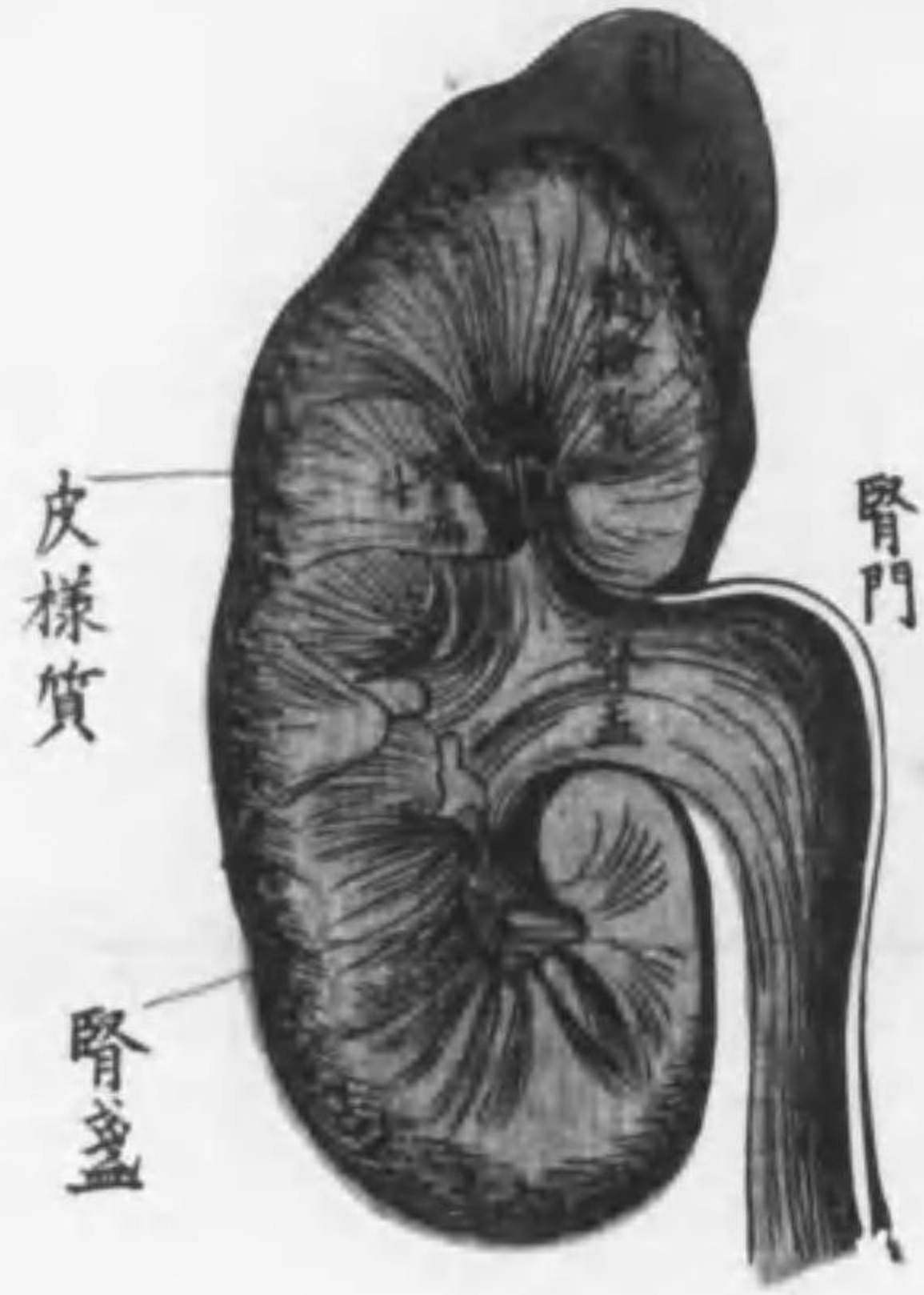

腎門
皮樣質
腎盂
輸尿管

視官

眼球之
縱斷



眼球之
諸筋

味官 舌

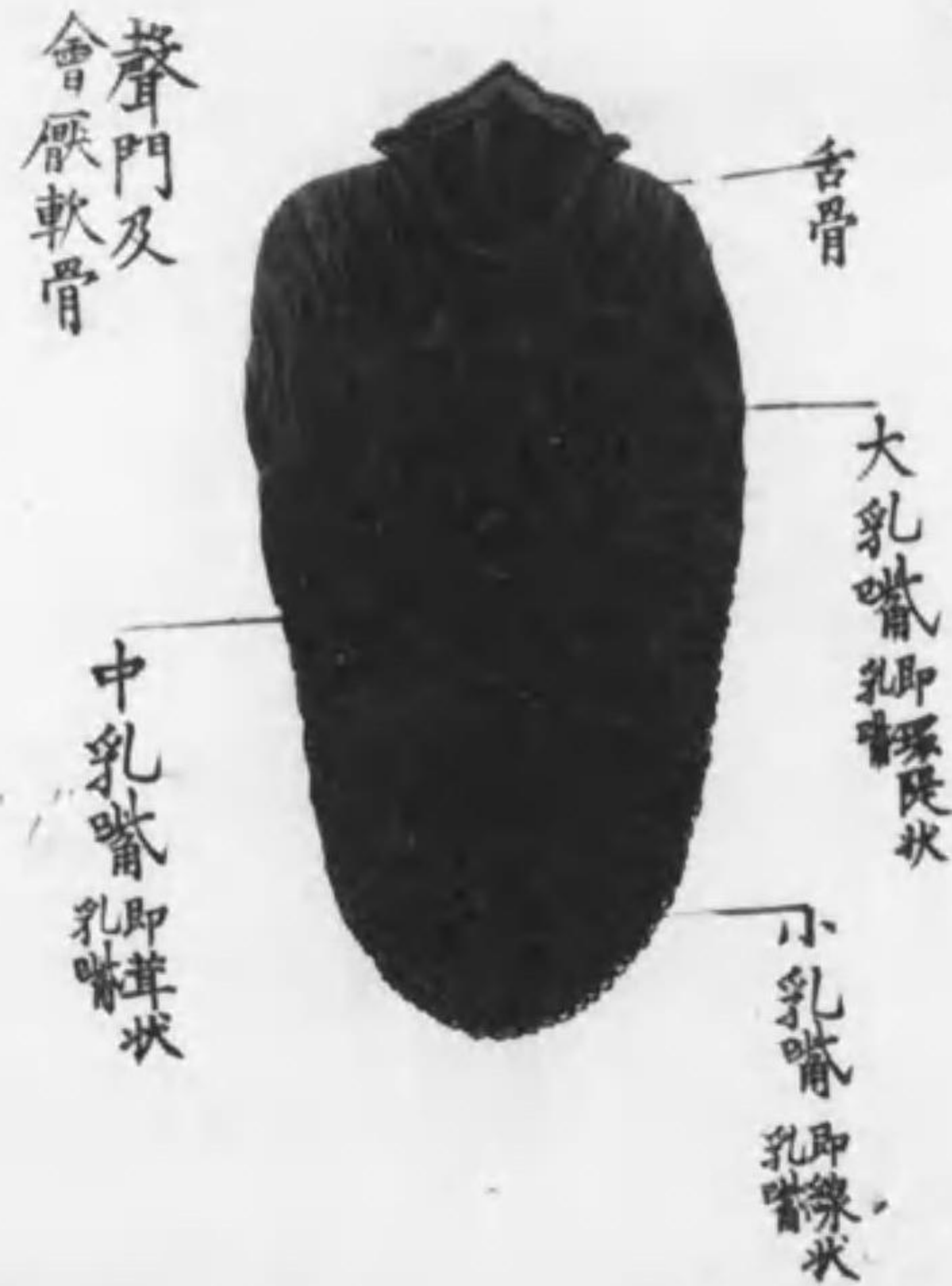

舌骨
大乳嘴即環狀
小乳嘴即葉狀
中乳嘴即葉狀
聲門及會厭軟骨

頭水脈管

頸部水脈管

下向大靜脈



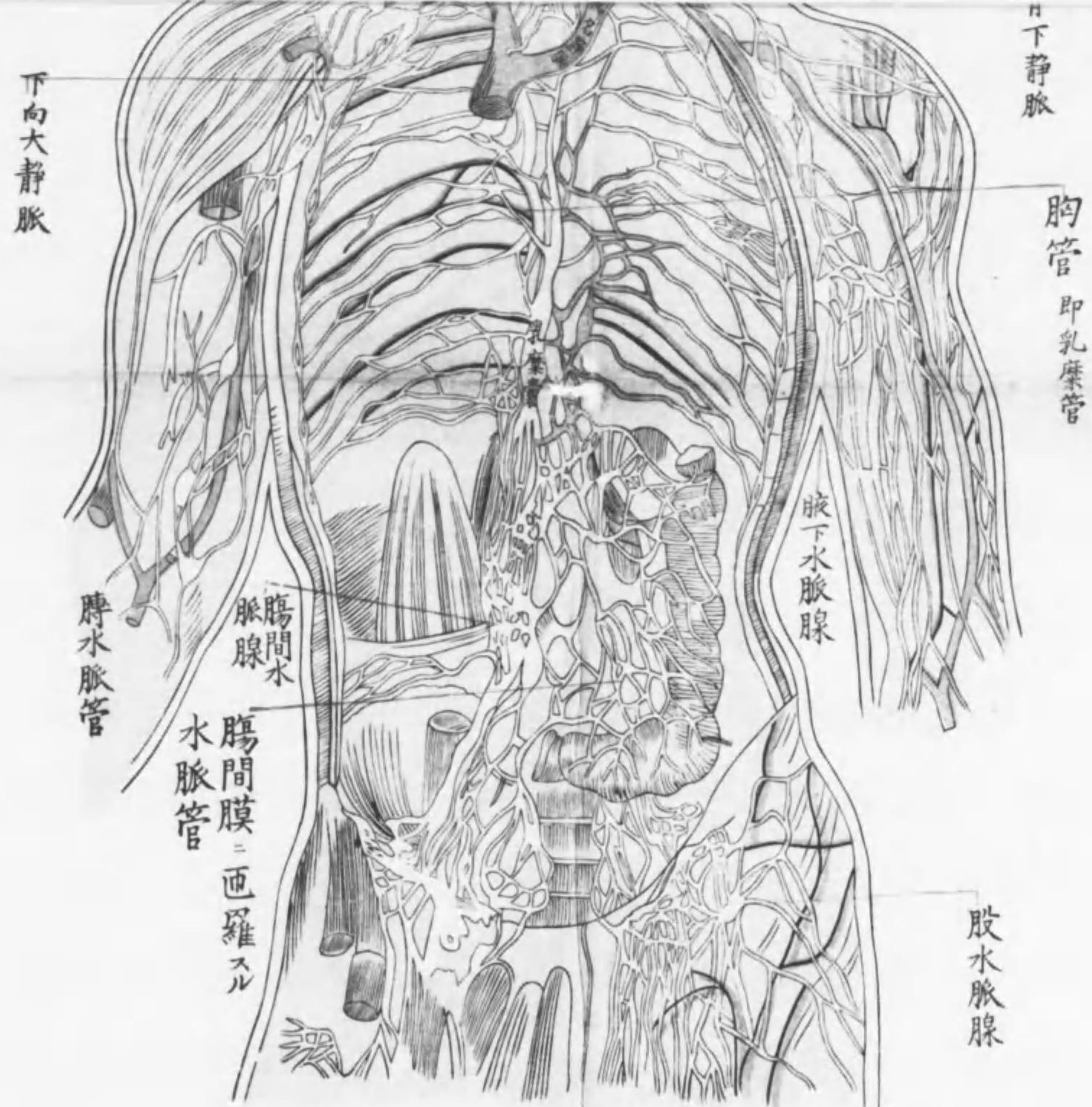

脾臟、脾、膽、十二指腸及門脈之圖



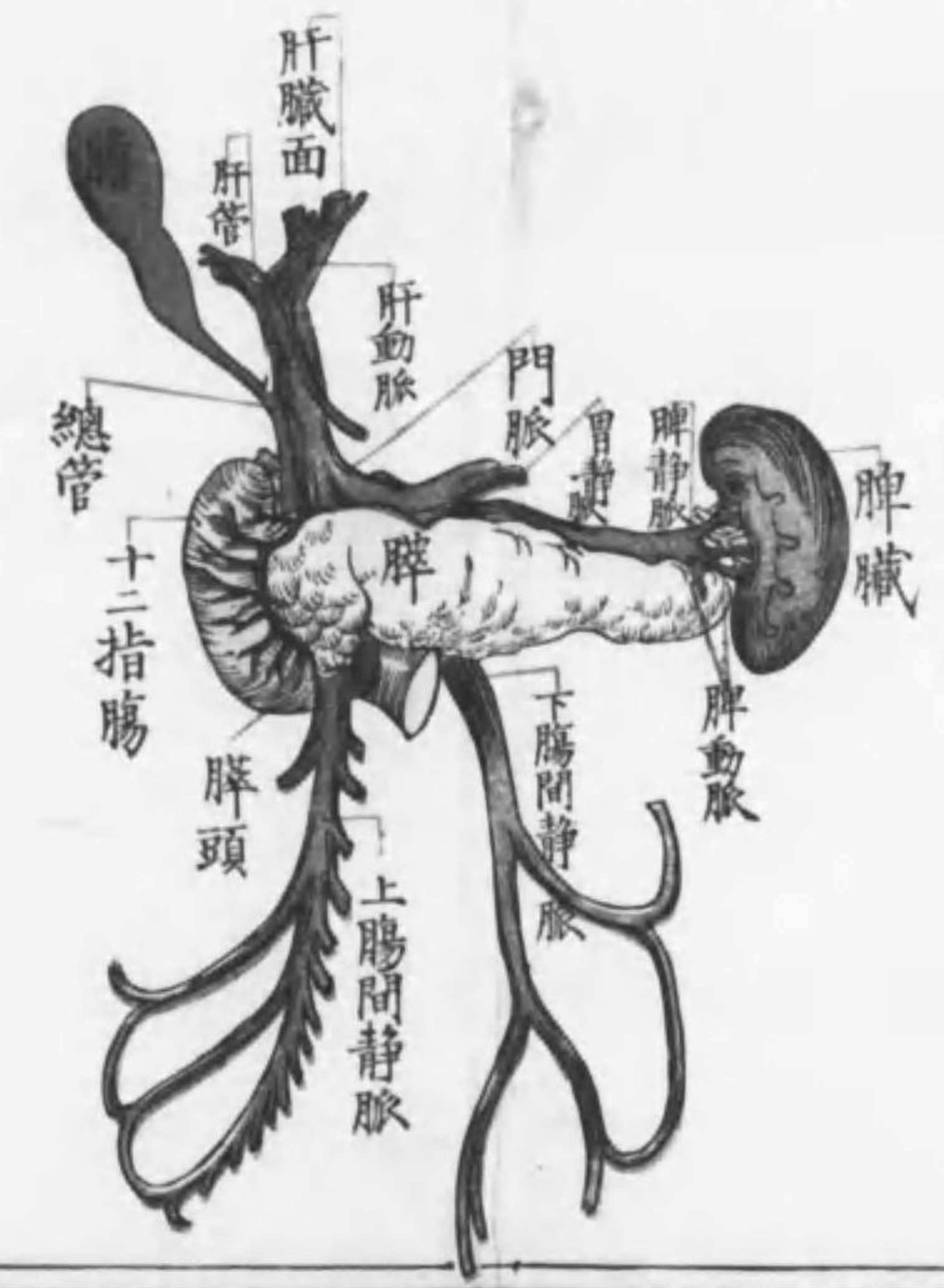

眼球之諸筋



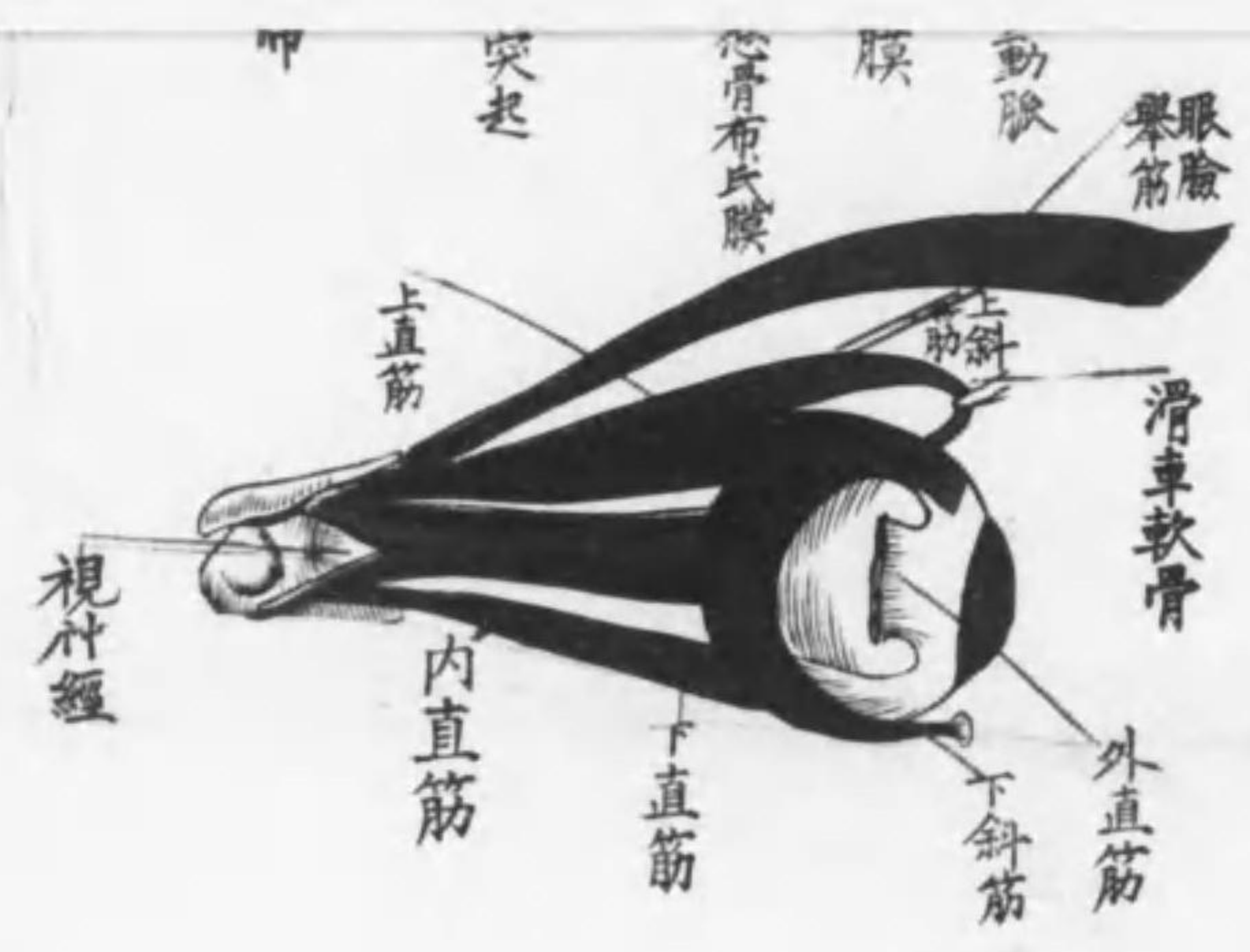

鼻官



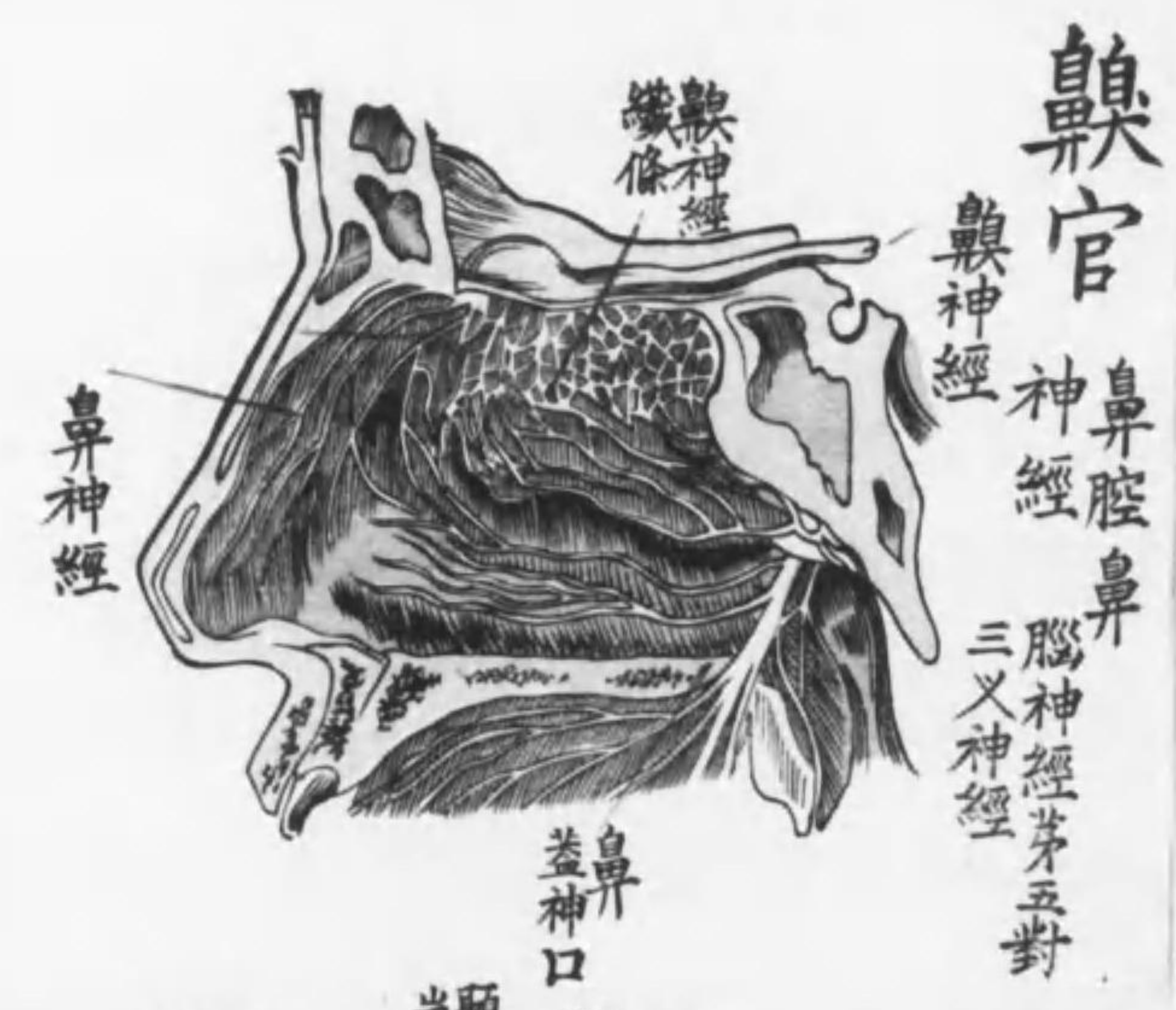

聽官



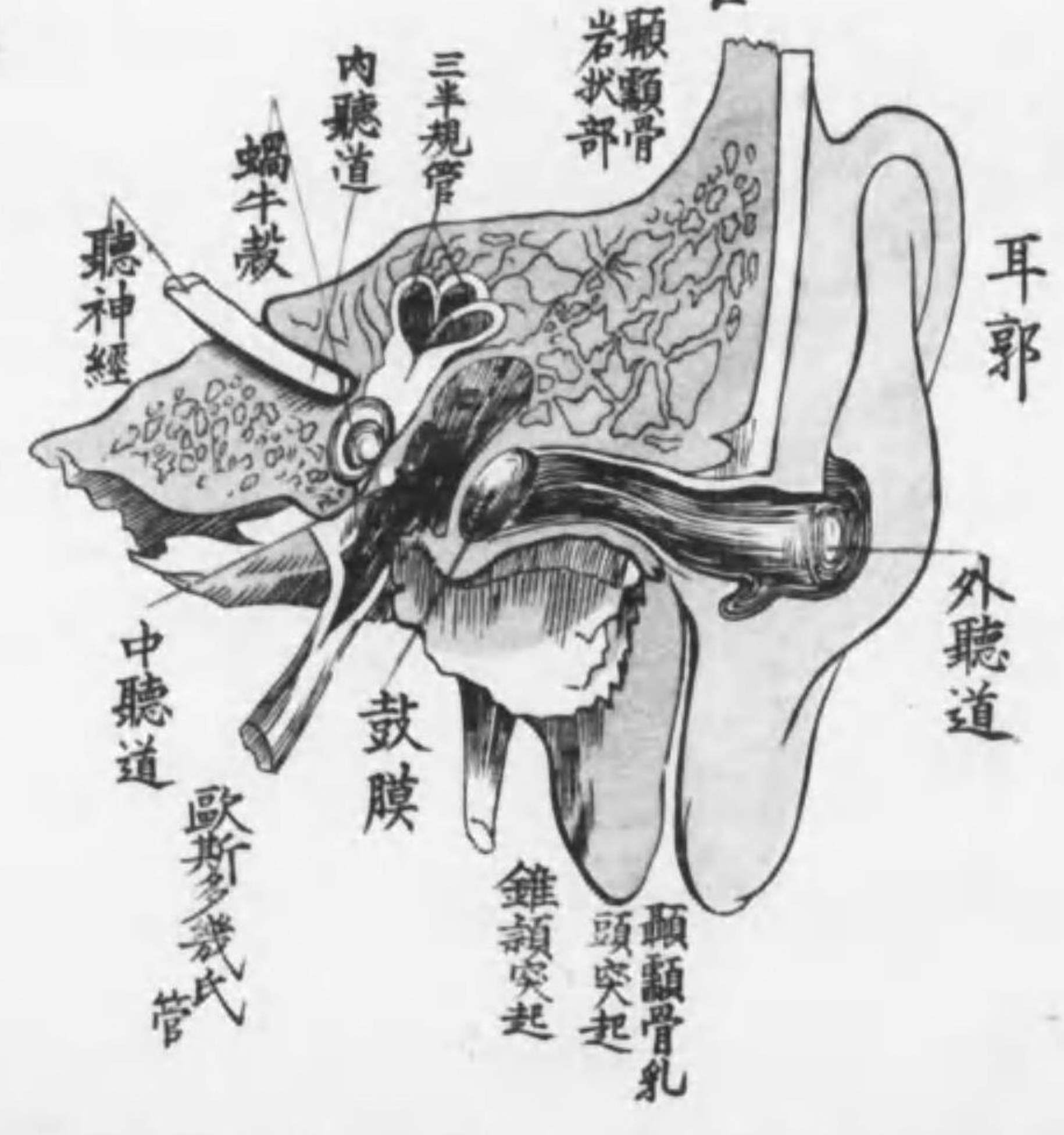

蜀覺宮 皮膚ヲ顯微

靜脈 耳中小骨



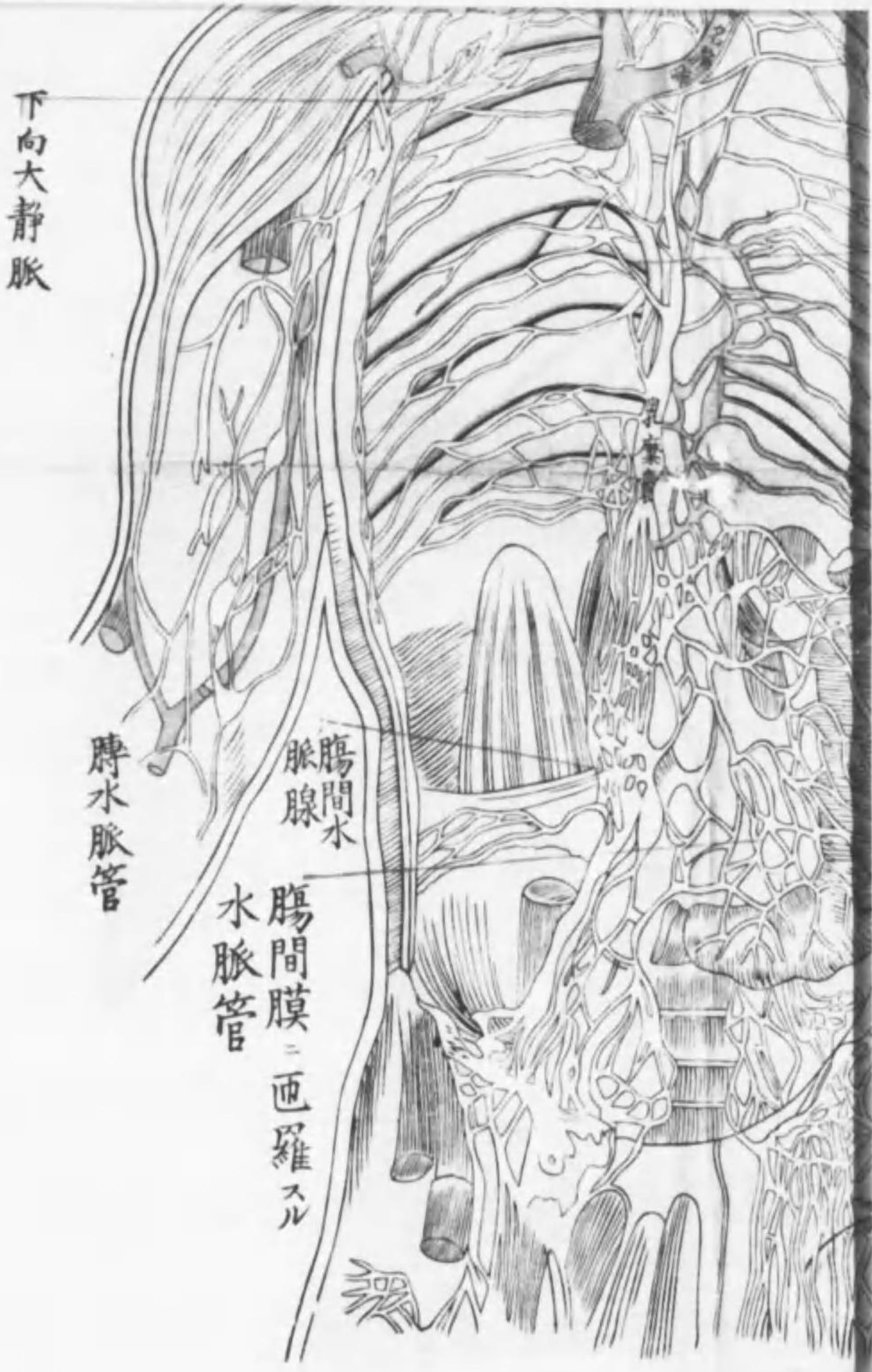

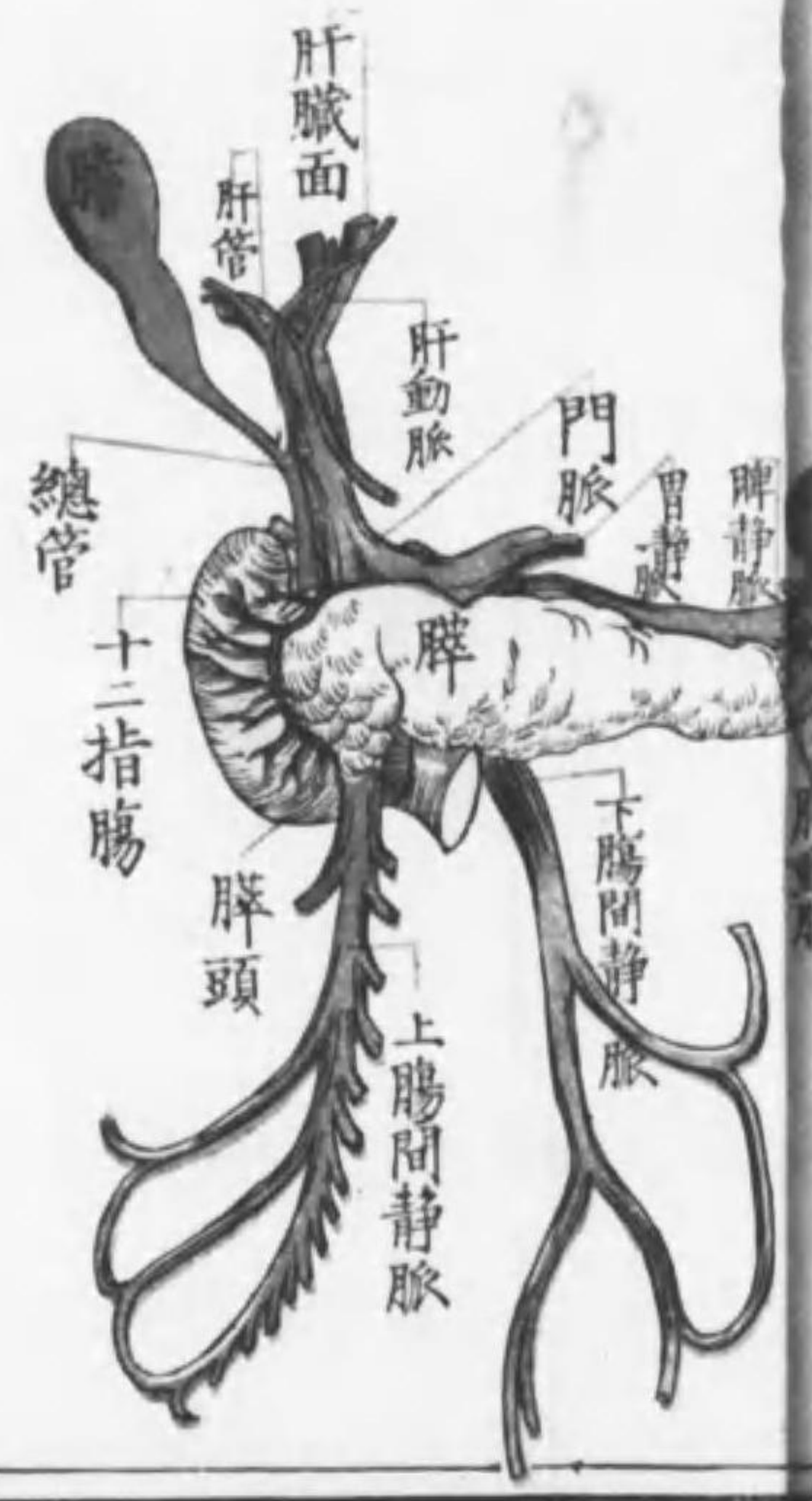

眼球之諸筋



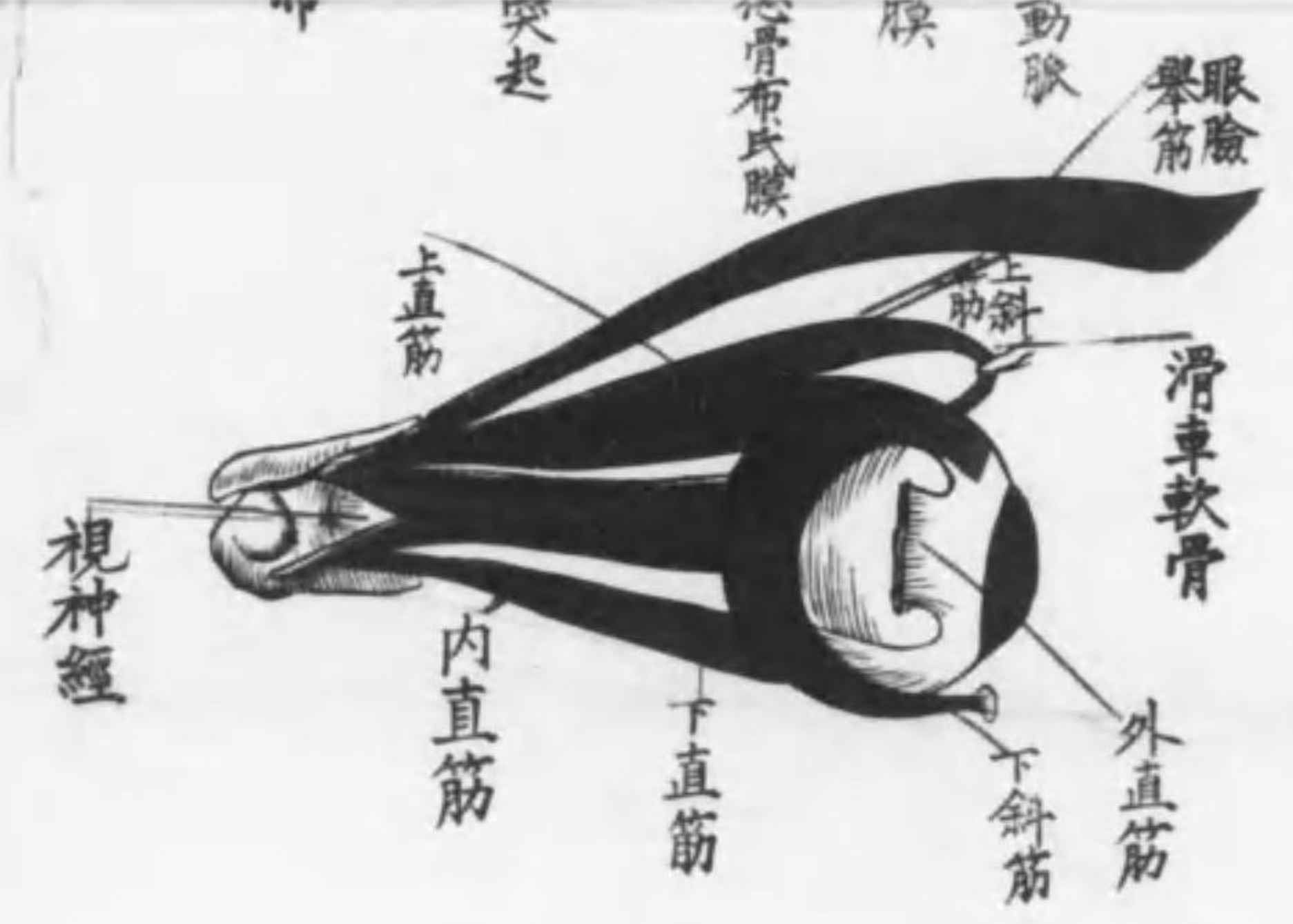

鼻官



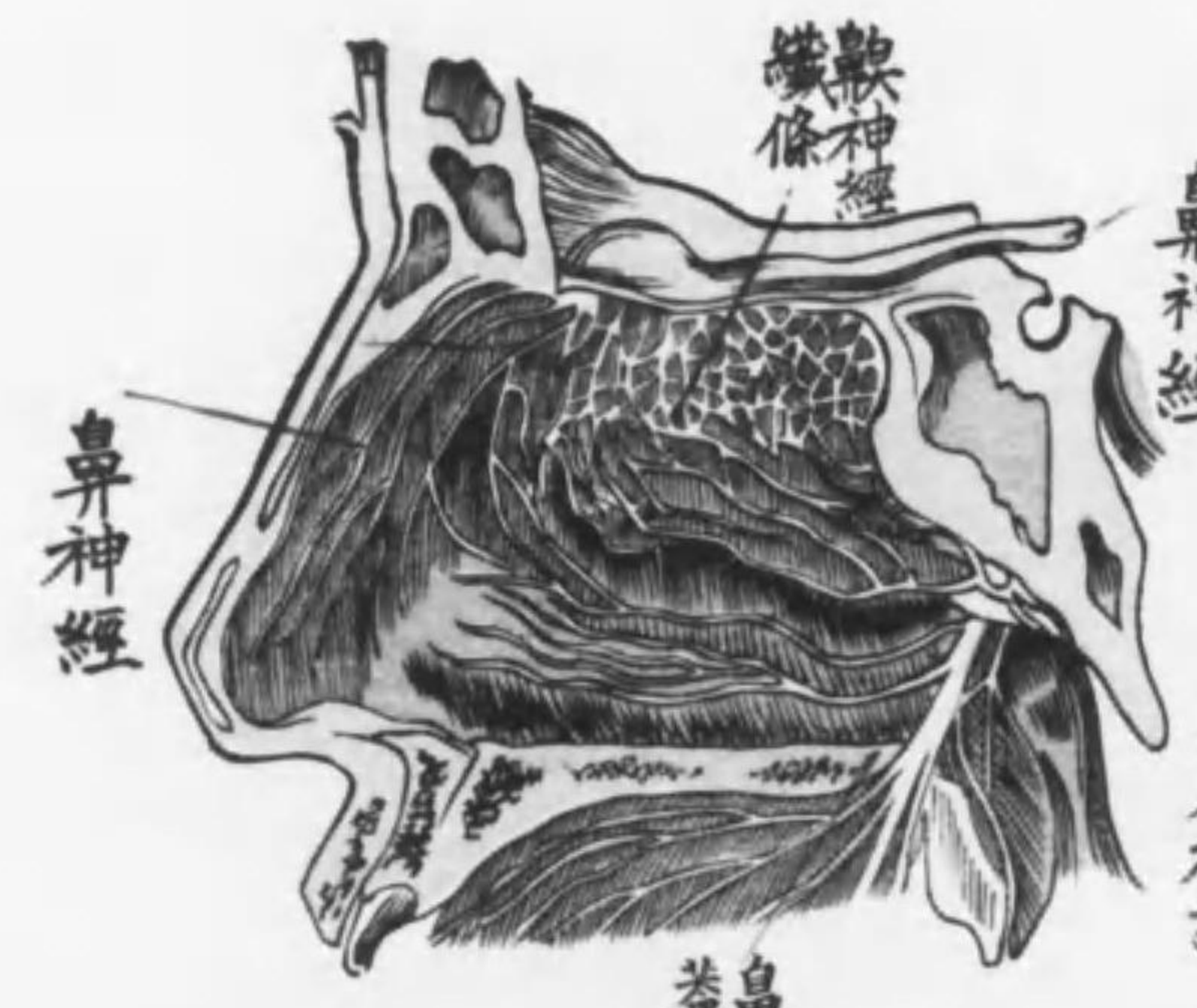

鼻腔鼻神經 腦神經第五對 三叉神經

聽官



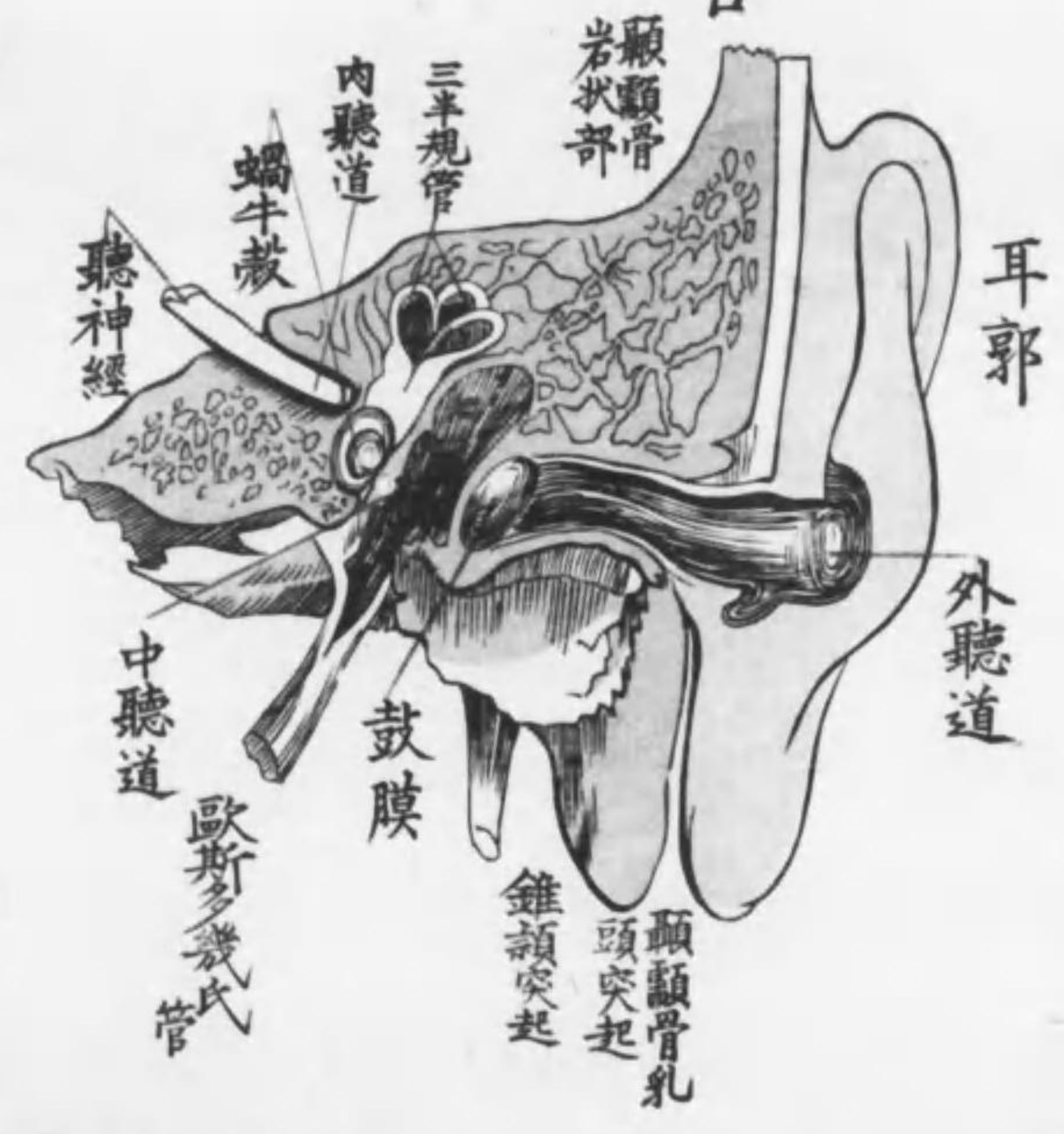

觸覺官

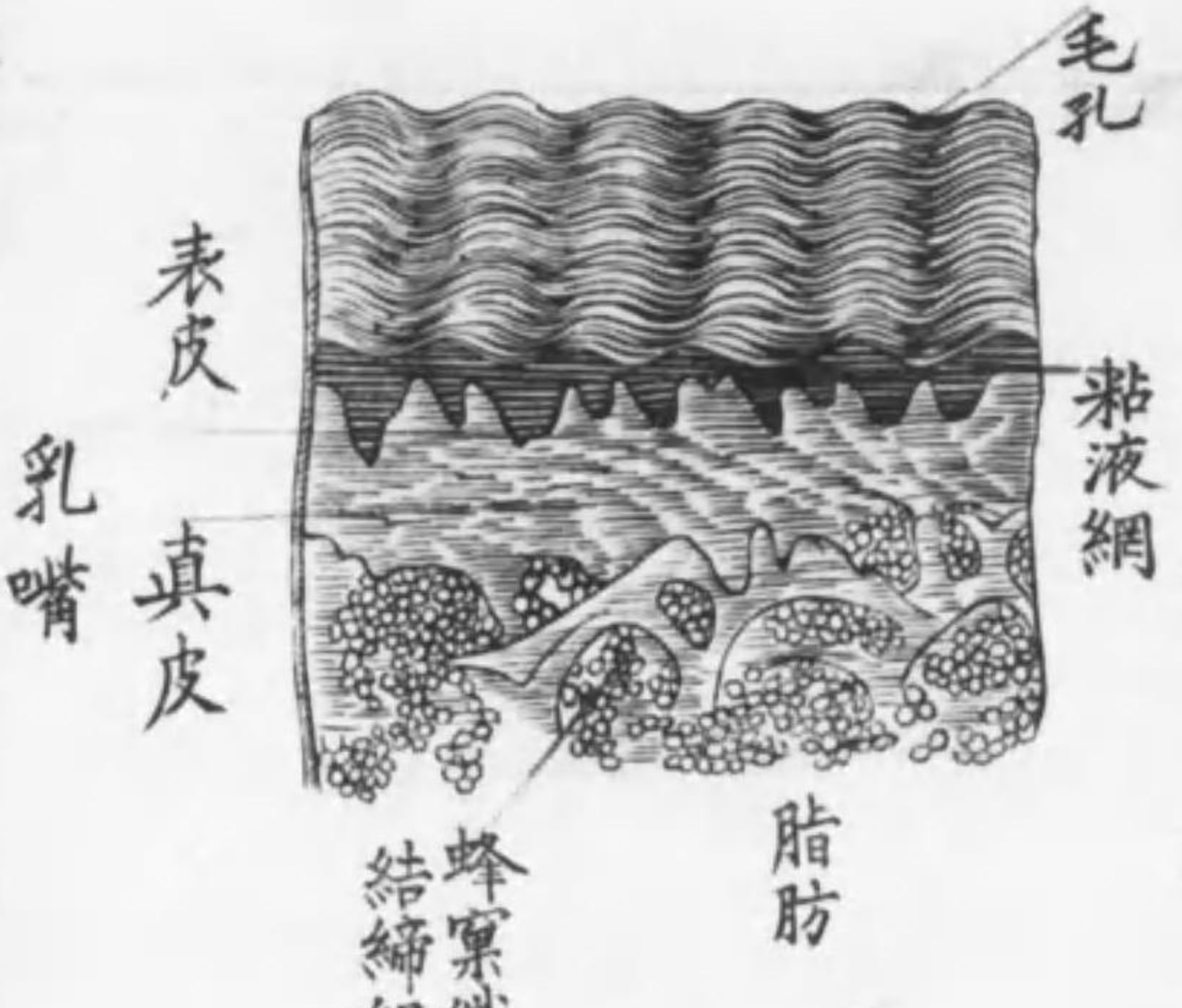

皮膚ヲ顯微鏡ニテ見ル

舌ノ乳嘴ヲ顯微鏡ニテ見ル



手掌之乳嘴ヲ顯微鏡ニ照見ス

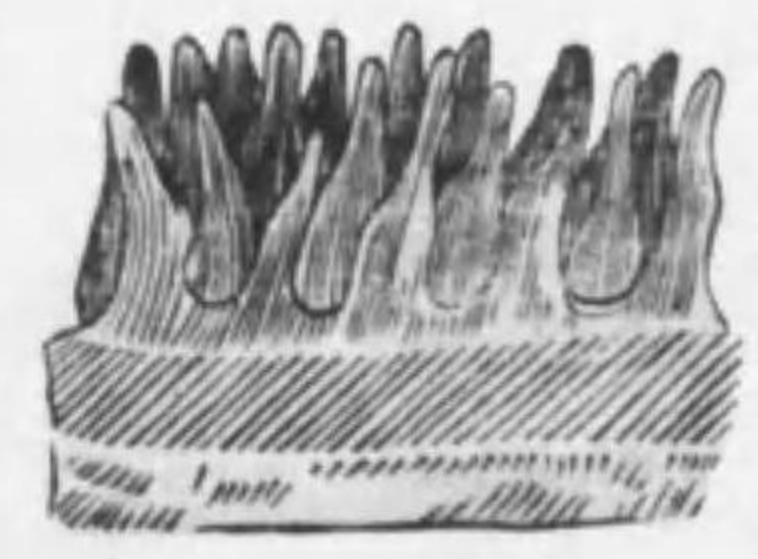

著者

大阪府平氏 浦谷義春
大阪東區南久寶寺丁
二丁目二番地

出版人

岐阜縣平氏 山崎彌平
大阪東區北濱二丁目
四丁目番地



終