

中華民國三十二年七月

教育部公布

人體解剖學名詞

國立編譯館出版
正中書局印行

R
393.04
863
5

人體解剖學名詞審查委員會委員

魯 德 馨

(主任委員)

王	子	玕	張	查	理
王	仲	僑	郭	紹	周
王	肇	勳	陳	友	浩
吳	濟	時	陳	恆	義
李	宣	果	葉	鹿	鳴
沈	克	非	趙	士	卿
宋	國	賓	潘	銘	紫
谷	鏡	沂	盧	于	道
秉		志	應	樂	仁
張		整	韓	次	明



3 0645 6708 8

67699

序

解剖學名詞之翻譯，當自民國十六年科學名詞審查會編訂之解剖學名詞彙編始。全編計名詞四千八百二十二則，搜羅堪稱豐富。本館成立後，鑒於該名詞雖沿用已久，尚有脫漏，且未經明令公布，不能使國內學者一致採用，乃於民國二十五年由編纂趙士卿先生從事修訂，以爲公布之準備，業已送請專家審查矣，乃以抗戰軍興，付審稿本強半散失，以致未能即達公布之目的。

民國二十五年以前，各國所通用之解剖學名詞，乃國際解剖學會在瑞士巴賽爾(Basel)城會議所決定之標準名詞，即所謂 B. N. A. (Baseler Nomina Anatomica) 者是也。沿用四十年來，漸發見其定名有未盡妥善者，故國際解剖學專家，復於一九三五年集會於德國之咸那(Jéna)城，從事修訂。翌年修正之標準名詞公布，定名爲 J. N. A. (Jenaer Nomina Anatomica)，所以示別於 B. N. A. 也。

二十九年冬，本館復根據 Kopsch 所編之此項新舊解剖學名詞原本譯成中名；三十年七月送請教育部聘請之人體解剖學名詞審查委員會主任委員魯德馨，委員王子珩、王仲儔、王肇勳、吳濟時、李宣果、沈克非、宋國賓、谷鏡沂、秉志、張整、張查理、郭紹周、陳友浩、陳恆義、葉鹿鳴、趙士卿、潘銘紫、盧于道、應樂仁、韓次明等二十餘人，詳加審查。三十二年五月五日，教育部召開醫學名詞審查委員會議於四川之北碚，本名詞經蒞會委員三日夜之熱烈討論後，全部審查完竣，復由趙士卿先生加以修整，於同年七月二十七日，由部令公布之。

當開會之時，交通梗阻，委員會諸公不殫辛勞，遠道蒞止，更繼之以不分晝夜之探討，卒使本名詞得底於成，其熱忱至堪欽佩！今於付梓之際，略贊數語於此，以紀編訂之經過，並向審查委員會諸公致謝忱焉。

陳可忠

三十四年九月

凡 例

- 一、本名詞內容，計分四項，首項爲拉丁舊名(即 B. N. A.)，次項爲拉丁新名(即 J. N. A.)，三項爲漢譯舊名，末項爲漢譯新名。
- 二、名詞之排列，係依照舊名之字母次序而編，至於新名之字母次序與舊名歧異者，另編索引於書末，以便檢查。
- 三、新舊名詞之差別，僅及於字體之改善者，如：iliacus 改爲 ilicus, meningeus 改爲 meningicus, squamosus 改爲 squamalis 之類，不另加標識。變動較大，如：Arcus posterior 改爲 Arcus dorsalis, Area acustica 改爲 Area vestibularis, A. auditiva interna 改爲 A. labyrinthi 之類，則於新名之首，加一個星號(即 *)。變動更大，如：A. sacralis media 改爲 Aorta caudalis, A. anonyma 改爲 Truncus brachiocephalus, A. maxillaris externa 改爲 A. facialis 之類，則於新名之首，加兩個星號(即 **)，以示區別。
- 四、凡新名欄中有字而舊名欄成空白者(如：Ampulla urethræ, Aponeurosis linguæ, A. subcostalis 等)，則爲 J. N. A. 新收之字；舊名欄中有字，新名欄成空白者，則爲 J. N. A. 所不收之舊名。
- 五、在教學方面當以採用新名爲主；然舊名右上角加有星號(*)者，亦在通用之列，其未加星號者，除譯書外，以不採用爲原則。
- 六、若干名詞同時有兩種譯法，均可通用者，列舉如下：髂(腸骨)、骶(薦骨)、髌(膝蓋骨)、腭(口蓋)、腹股溝(鼠蹊)、(神經)核(巢)、闌尾(蚓突)等。在一譯名中遇有「髂」、「骶」等字樣，得以「腸骨」、「薦骨」等代之。

號碼	舊名 (B.N.A.)	新名 (J.N.A.)	舊名	新名
1.	Abdomen		腹*	
2.	Acervulus		腦沙	
3.	Acetabulum	Acetabulum	髌臼	髌臼
4.	Acromion	Acromion	肩峯	肩峯
5.	Aditus ad aquæductum cerebri		大腦導水管口	
6.	Aditus glottidis inferior		聲門下口	
7.	Aditus glottidis superior		聲門上口	
8.	Aditus laryngis	Aditus laryngis	喉口	喉口
9.	Aditus orbitæ	*Aditus ad orbitam	眶口	眶口
10.	Adnunculum lineæ albæ	Adnunculum lineæ albæ	白線支座	白線支座
11.	Æquator (bulbi oculi)	Æquator	(眼球)中緯線	中緯線
12.	Æquator lentis	Æquator lentis	晶狀體中緯線	晶狀體中緯線
13.	Agger nasi	Agger nasi	鼻丘	鼻丘
14.	Ala cinerea	Ala cinerea	灰翼	灰翼
15.	Ala lobuli centralis	Ala lobuli centralis	中央葉翼	中央葉翼
16.	Ala magna (ossis sphenoidalis)	Ala magna	(蝶骨)大翼	大翼
17.	Ala nasi	Ala nasi	鼻翼	鼻翼
18.	Ala ossis ilium	Ala ossis ilium	髌(骨)翼	髌(骨)翼
19.	Ala parva (ossis sphenoidalis)	Ala parva	(蝶骨)小翼	小翼
20.	Ala vomeris	Ala vomeris	犁骨翼	犁骨翼
21.	Alveoli dentales (mandibulæ)	Alveoli dentales	(下頷)齒槽	齒槽
22.	Alveoli dentales (maxillæ)	Alveoli dentales	(上頷)齒槽	齒槽
23.	Alveoli pulmonum	Alveoli pulmonis	肺泡	肺泡
24.	Amphiarthrosis	Amphiarthrosis	微動關節	微動關節
25.	Ampulla ductus deferentis	Ampulla ductus deferentis	輸精管壺腹	輸精管壺腹
26.	Ampulla ductus lacrimalis	Ampulla ductuli lacrimalis	淚管壺腹	淚管壺腹
27.	Ampullæ membranaceæ	Ampullæ membranaceæ	膜壺腹	膜壺腹
28.	Ampulla membranacea lateralis	Ampulla membranacea lateralis	外膜壺腹	外膜壺腹
29.	Ampulla membranacea posterior	Ampulla membranacea posterior	後膜壺腹	後膜壺腹
30.	Ampulla membranacea superior	Ampulla membranacea superior	上膜壺腹	上膜壺腹
31.	Ampullæ osseæ	Ampullæ osseæ	骨壺腹	骨壺腹
32.	Ampulla ossea lateralis	Ampulla ossea lateralis	外骨壺腹	外骨壺腹



33. Ampulla ossea posterior	Ampulla ossea posterior	後骨壺腹	後骨壺腹
34. Ampulla ossea superior	Ampulla ossea superior	上骨壺腹	上骨壺腹
35. Ampulla recti	**Pars ampullaris	直腸壺腹	壺腹部
36. Ampulla tubæ uterinæ	Ampulla	輸卵管壺腹	壺腹
37.	Ampulla urethræ (masculinæ)		(男)尿道壺腹
38. Angiologia	**Systema vasorum	血管學	血管系
39. Angulus anterior pyramidis		錐前角	
40. Angulus costæ	Angulus costæ	肋角	肋角
41. Angulus frontalis (oss. parietalis)	Angulus frontalis	(頂骨)額角	額角
42. Angulus inferior (scapulæ)	Angulus caudalis	(肩胛骨)下角	尾側角
43. Angulus infrasternalis	*Angulus arcuum costarum	胸骨下角	肋弓角
44. Angulus iridis	*Angulus iridocornealis	虹膜角	虹角膜角
45. Angulus mandibulæ	Angulus mandibulæ	下頷角	下頷角
46. Angulus lateralis (scapulæ)	*Angulus articularis	(肩胛骨)外側角	關節角
47. Angulus mastoideus (oss. parietalis)	Angulus mastoideus	(頂骨)乳突角	乳突角
48. Angulus medialis (scapulæ)	*Angulus cranialis	(肩胛骨)內側角	顛側角
49. Angulus occipitalis (oss. parietalis)	Angulus occipitalis	(頂骨)枕角	枕角
50. Angulus oculi lateralis	*Angulus oculi temporalis	眼外角; 外眥*	眼顴角
51. Angulus oculi medialis	*Angulus oculi nasalis	眼內角; 內眥*	眼鼻角
52. Angulus oris	Angulus oris	口角	口角
53. Angulus parietalis (alæ magnæ)	Angulus parietalis	(大翼)頂角	頂角
54. Angulus posterior pyramidis		錐後角	
55. Angulus pubis	Angulus pubis	恥骨角	恥骨角
56. Angulus sphenoidalis (oss. parietalis)	Angulus sphenoides	(頂骨)蝶角	蝶角
57. Angulus sterni	Angulus sterni	胸骨角	胸骨角
58. Angulus superior pyramidis		錐上角	
59. Annulus conjunctivæ		結合膜環	
60. Annulus femoralis	Anulus femoralis	股環	股環
61. Annulus fibrocartilagineus (membranæ tympani)	Anulus fibrocartilagineus	(鼓膜)纖維軟骨環	纖維軟骨環
62. Anuli fibrosi (cordis)	Anuli fibrosi	(心)纖維環	纖維環
63. Annulus fibrosus	Anulus fibrosus	纖維環	纖維環
64. Annulus hæmorrhoidalis	Anulus hæmorrhoidalis	痔環	痔環

65. Annulus inguinalis abdominalis	*Anulus inguinalis præperitonealis	腹股溝腹環	腹股溝腹膜前環
66. Annulus inguinalis subcutaneus	Anulus inguinalis subcutaneus	腹股溝皮下環	腹股溝皮下環
67. Annulus iridis major	Anulus iridis major	虹膜大環	虹膜大環
68. Annulus iridis minor	Anulus iridis minor	虹膜小環	虹膜小環
69. Annulus tendineus communis [Zinni]	Anulus tendineus communis	腱總環	腱總環
70. Annulus tympanicus	Anulus tympanicus	鼓環	鼓環
71. Annulus umbilicalis	Anulus umbilicalis	臍環	臍環
72. Annulus urethralis	Anulus urethralis	尿道環	尿道環
73. Ansa (nn. spinalium)	Ansa	(脊神經)襻	襻
74.	Ansa cervicalis superficialis		頸淺襻
75. Ansa n. hypoglossi	Ansa hypoglossi	舌下襻	舌下襻
76. Ansa lenticularis	Ansa lenticularis	豆狀襻	豆狀襻
77. Ansa peduncularis	*Ansa cruralis	腦腳襻	腦腳襻
78.	Ansa sacrococcygica		骶尾襻
79. Ansa subclavia [Vieussenii]	Ansa subclavia	鎖骨下襻	鎖骨下襻
80. Antibrachium		前臂	
81. Anthelix	Anthelix	對耳輪	對耳輪
82. Antitragus	Antitragus	對耳屏	對耳屏
83. (Antrum cardiacum)		(黃門竇)	
84. Antrum pyloricum		幽門竇	
85. Antrum tympanicum	*Antrum mastoideum	鼓竇; 鼓房	乳突竇
86. Anus		肛門*	
87. Aorta	Aorta	主動脈	主動脈
88. Aorta abdominalis	Aorta abdominalis	腹主動脈	腹主動脈
89. Aorta ascendens	Aorta ascendens	升主動脈	升主動脈
90. Aorta descendens	Aorta descendens	降主動脈	降主動脈
91. Aorta thoracalis	Aorta thoracica	胸主動脈	胸主動脈
92. Apertura externa aquæductus vestib.	*Apertura interna can. vestibuli	前庭管外口	前庭小管內口
93. Apertura externa canaliculi cochleæ	Apertura externa canaliculi cochl.	蝸小管外口	蝸小管外口
94. Apertura inferior canaliculi tympanici	*Apertura externa canaliculi tympanici	鼓小管下口	鼓小管外口
95.	Apertura externa canalis carotici		頸動脈管外口
96.	Apertura interna canalis carotici		頸動脈管內口

97.	Apertura labyrinthica canaliculi cochleæ		蝸小管迷路口
98. (Apertura lateralis ventriculi quarti)	*Apertura lateralis rhombencephali	(第四腦室外側孔)	菱腦外側孔
99. (Apertura medialis ventriculi quarti (Foramen Magendii))	*Apertura mediana rhombencephali	(第四腦室內側孔)	菱腦正中孔
100. Apertura pelvis (minoris) inferior	*Exitus pelvis	骨盆下口	骨盆出口
101. Apertura pelvis (minoris) superior	*Aditus pelvis	骨盆上口	骨盆入口
102. Apertura piriformis	Apertura piriformis	梨狀孔	梨狀孔
103.	Apertura sinus frontalis		額竇口
104. Apertura sinus sphenoidalis	Apertura sinus sphenoidi	蝶竇口	蝶竇口
105. Apertura superior canaliculi tympanici	**Apertura interna canaliculi n. petrosi superficialis minoris	鼓小管上口	巖淺小神經管內口
106. Apertura thoracis inferior	*Apertura thoracis caudalis	胸廓下口*	胸廓尾側口
107. Apertura thoracis superior	*Apertura thoracis cranialis	胸廓上口*	胸廓頭側口
108. Apertura tympanica canaliculi chordæ	Apertura tympanica canaliculi chordæ	鼓索小管鼓室口	鼓索小管鼓室口
109.	Apertura tympanica canaliculi n. petrosi superficialis minoris		巖淺小神經管鼓室口
110.	Apertura tympanica canaliculi tympanici		鼓小管鼓室口
111.	Apertura vestibularis can. vestibuli		前庭小管前庭口
112. (Apex auriculæ (Darwini))	var. Apex auriculæ	(耳廓尖)	耳廓尖(變)
113. Apex capituli fibulæ	Apex capituli fibulæ	腓骨小頭尖	腓骨小頭尖
114. Apex [cartilaginis arytænoidæ]	Apex	(杓狀軟骨)尖	尖
115. Apex columnæ posterioris (medullæ spin.)	*Crista columnæ dorsalis	(脊髓)尖	背柱嵴
116. Apex cordis	Apex cordis	心尖	心尖
117.	Apex dentis (epistrophei)		(樞椎)齒突尖
118. Apex linguae	Apex linguae	舌尖	舌尖
119. Apex nasi	Apex nasi	鼻尖	鼻尖
120. Apex ossis sacri	Apex ossis sacri	骶尖	骶尖
121. Apex patellæ	Apex patellæ	髌尖	髌尖
122. Apex prostatæ		前列腺尖*	
123. Apex pulmonis	Apex pulmonis	肺尖	肺尖
124. Apex pyramidis	Apex pyramidis	錐尖	錐尖

125. Apex radice dentis	Apex radice dentis	齒根尖	齒根尖
126.	Apex rami radice		根枝尖
127. Apex suprarenalis [gl. dextræ]		腎上腺尖*	
128. Aponeurosis		腱膜*	
129.	Aponeurosis linguæ		舌腱膜
130.	Aponeurosis lumbalis		腰腱膜
131. Aponeurosis palmaris	Aponeurosis palmaris	掌腱膜	掌腱膜
132. Aponeurosis plantaris	Aponeurosis plantaris	跖腱膜; 足底 腱膜	跖腱膜; 足底 腱膜
133. Apophysis		骨凸	
134. Apparatus digestorius	*Systema digestorium	消化器	消化系
135. Apparatus lacrimalis	*Organa lacrimalia	淚器	淚器官
136. Apparatus respiratorius	*Systema respiratorium	呼吸器	呼吸系
137. Apparatus urogenitalis	*Systema urogenitale	尿生殖器	尿生殖系
138. Appendices epiploicæ	Appendices epiploicæ	腸脂垂	腸脂垂
139. Appendices testis		辜丸附件*	
140. Appendices vesiculosi [Morgagnii] (d. Epcophoron)	Appendix vesiculosa	(卵巢冠)囊狀 附件	囊狀附件
141.	Appendix vesiculosa (tubæ uterinæ)		(輸卵管)囊狀 附件
142. (Appendix epididymidis)	Appendix epididymidis	(附辜附件)	附辜附件
143. (Appendix fibrosus hepatis)	Appendix fibrosa hepatis	肝纖維附件	肝纖維附件
144. Appendix testis [Morgagnii]	Appendix testis	辜丸附件	辜丸附件
145. Appendix ventriculi laryngis	Appendix ventriculi laryngis	喉室附屬部	喉室附屬部
146. Aquæductus cerebri [Sylvii]	*Aquæductus mesencephali	大腦導水管	中腦導水管
147. Aquæductus vestibuli	*Canaliculus vestibuli	前庭管	前庭小管
148.	Arachnoides		蜘蛛膜
149. Arachnoidea encephali	Arachnoides encephali	腦蜘蛛膜	腦蜘蛛膜
150. Arachnoidea spinalis	Arachnoides spinalis	脊蜘蛛膜	脊蜘蛛膜
151. Arbor vitæ	Arbor vitæ	腦樹	腦樹
152. Arcus anterior (atlantis)	*Arcus ventralis	(寰椎)前弓	腹側弓
153. Arcus aortæ	Arcus aortæ	主動脈弓	主動脈弓
154. Arcus [cartilagineis cricoides]	Arcus	[環狀軟骨]弓	弓
155. Arcus costarum	Arcus costarum	肋弓	肋弓
156. Arcus dentalis inferior	*Arcus dentalis mandibularis	下齒弓	下頷齒弓

157. Arcus dentalis superior	*Arcus dentalis maxillaris	上齒弓	上頷齒弓
158. Arcus glossopalatinus	Arcus glossopalatinus	舌腭弓	舌腭弓
159. Arcus lumbocostalis lateralis (Halleri)	Arcus lumbocostalis lateralis	腰肋外側弓	腰肋外側弓
160. Arcus lumbocostalis medialis (Halleri)	Arcus lumbocostalis medialis	腰肋內側弓	腰肋內側弓
161. Arcus palatini	Arcus palatini	腭弓	腭弓
162. Arcus pharyngopalatinus	Arcus pharyngopalatinus	咽腭弓	咽腭弓
163. Arcus plantaris	Arcus plantaris	足底弓	足底弓, 蹠弓
164. Arcus posterior (atlantis)	*Arcus dorsalis	(寰椎)後弓	背側弓
165. Arcus pubis	Arcus pubis	恥骨弓	恥骨弓
166. Arcus superciliaris	Arcus superciliaris	眉弓	眉弓
167. Arcus tarseus inferior	Arcus tarseus inferior	下脛板弓	下脛板弓
168. Arcus tarseus superior	Arcus tarseus superior	上脛板弓	上脛板弓
169. Arcus tendineus		腱弓	
170. Arcus tendineus fasciæ pelvis	Arcus tendineus fasciæ pelvis	盆筋膜腱弓	盆筋膜腱弓
171. Arcus tendineus m. levatoris ani	*Arcus tendineus fasciæ oburatoria	提肛門肌腱弓	閉孔筋膜腱弓
172. Arcus tendineus m. solei	Arcus tendineus musculi solei	比目魚肌腱弓	比目魚肌腱弓
173. Arcus venosi digitales	Arcus venosi digitales	指靜脈弓	指靜脈弓
174. Arcus venosus dorsalis pedis	Arcus venosus dorsalis pedis	足背靜脈弓	足背靜脈弓
175. Arcus venosus juguli	Arcus venosus juguli	頸靜脈弓	頸靜脈弓
176. Arcus venosus plantaris		足底靜脈弓	
177. Arcus vertebræ	Arcus vertebræ	椎弓	椎弓
178. Arcus volaris profundus	Arcus volaris profundus	掌深弓	掌深弓
179. Arcus volaris superficialis	Arcus volaris superficialis	掌淺弓	掌淺弓
180. Arcus volaris venosus profundus		掌深靜脈弓	
181. Arcus volaris venosus superficialis		掌淺靜脈弓	
182. Arcus zygomaticus	Arcus zygomaticus	顴弓	顴弓
183. Area acustica	*Area vestibularis (fossæ rhomboideæ)	聽區	(菱形窩)前庭區
184. Area cochleæ	Area cochleæ	(耳)蝸區	(耳)蝸區
185. Area cribrosa (papillæ renalis)	Area cribriformis	(腎乳頭)篩區	篩狀區
186. Area gastricæ	Area gastricæ	胃區	胃區
187. Area n. facialis	*Introitus canalis n. facialis	面神經區	面神經管入口
188. Area parolfactoria (Brocæ)	*Area adolfactoria	旁嗅區	附嗅區

189.	Area postrema (fossæ rhomboideæ)		(菱形窩)最後區
190. Area vestibularis inferior	*Area vestibularis saccularis	前庭下區	前庭囊區
191. Area vestibularis superior	*Area vestibularis utriculoampullaris	前庭上區	前庭橢圓囊壺腹區
192. Areola mammae	Areola mammae	乳房暈	乳房暈
193. Arteria	Arteria	動脈	動脈
194. Arteriæ	Arteriæ	動脈	動脈
195. A. acetabuli	*Ramus acetabularis (a. obturatoria)	髓白動脈	(閉孔動脈)髓白枝
196. Aa. alveol. superiores anteriores	*Aa. alveolares maxillares anteriores	上齒槽前動脈	上頷齒槽前動脈
197. A. alveolaris inferior	*A. alveolaris mandibularis	下齒槽動脈	下頷齒槽動脈
198. A. alveolaris superior posterior	*A. alveolaris maxillaris posterior	上齒槽後動脈	上頷齒槽後動脈
199. A. angularis	A. angularis	內眥動脈	內眥動脈
200. A. anonyma	**Truncus brachiocephalicus	無名動脈	頭臂幹, 頭臂動脈幹
201. A. appendicularis	A. appendicularis	蚓突動脈*	闌尾動脈
202. Aa. arciformes (renis)		(腎)弓狀動脈*	
203. A. arcuata	A. arcuata	弓形動脈	弓形動脈
204. A. auditiva interna	*A. labyrinthi	內聽動脈	[耳]迷路動脈
205. A. auricularis posterior	*A. retroauricularis	耳後動脈	耳後動脈
206. A. auricularis profunda	A. auricularis profunda	耳深動脈	耳深動脈
207. A. axillaris	A. axillaris	腋動脈	腋動脈
208. A. basilaris	A. basialis	基底動脈	基底動脈
209. A. brachialis	A. brachialis	肱動脈	肱動脈
210. Aa. bronchiales	Aa. bronchiales	枝氣管動脈	枝氣管動脈
211. A. buccinatoria	A. buccalis	頰肌動脈	頰動脈
212. A. bulbi urethræ	A. bulbi urethræ	尿道球動脈	尿道球動脈
213. A. bulbi vestibuli (vaginæ)	A. bulbi vestibuli vaginæ	[陰道]前庭球動脈	陰道前庭球動脈
214. A. canalis pterygoidei [Vidii]	A. canalis pterygoidei	翼管動脈	翼管動脈
215. A. carotis communis	A. carotis communis	頸總動脈	頸總動脈
216. A. carotis externa	A. carotis externa	頸外動脈	頸外動脈
217. A. carotis interna	A. carotis interna	頸內動脈	頸內動脈
218. A. centralis retinæ	A. centralis retinæ	視網膜中央動脈	視網膜中央動脈
219. A. cerebelli inferior anterior	A. cerebellaris inferior anterior	小腦下前動脈	小腦下前動脈

220. A. cerebelli inferior posterior	A. cerebellaris inferior posterior	小腦下後動脈	小腦下後動脈
221. A. cerebelli superior	A. cerebellaris superior	小腦上動脈	小腦上動脈
222. Aa. cerebri	*A. encephali	大腦動脈	腦動脈
223. A. cerebri anterior	A. cerebralis anterior	大腦前動脈	大腦前動脈
224. A. cerebri media	A. cerebralis media	大腦中動脈	大腦中動脈
225. A. cerebri posterior	A. cerebralis posterior	大腦後動脈	大腦後動脈
226. A. cervicalis ascendens	A. cervicalis ascendens	頸升動脈	頸升動脈
227. A. cervicalis profunda	A. cervicalis profunda	頸深動脈	頸深動脈
228. A. cervicalis superficialis	A. cervicalis superficialis	頸淺動脈	頸淺動脈
229. A. chorioidea	A. chorioidea	脈絡膜動脈	脈絡膜動脈
230. Aa. ciliares anteriores	*Ramuli ciliares	睫狀前動脈	睫狀(體)小枝
231. Aa. ciliares posteriores breves	**Aa. chorioideæ	睫狀後短動脈	脈絡膜動脈
232. Aa. ciliares posteriores longæ	**Aa. iridis { A. iridis nasalis A. iridis temporalis	睫狀後長動脈	虹膜鼻側動脈 虹膜側動脈 虹膜顳側動脈
233. A. circumflexa femoris lateralis	*A. circumflexa femoris fibularis	旋股外側動脈	旋股腓側動脈
234. A. circumflexa femoris medialis	*A. circumflexa femoris tibialis	旋股內側動脈	旋股脛側動脈
235. A. circumflexa humeri anterior	*A. circumflexa humeri volaris	旋肱前動脈	旋肱掌側動脈
236. A. circumflexa humeri posterior	*A. circumflexa humeri dorsalis	旋肱後動脈	旋肱背側動脈
237. A. circumflexa ilium profunda	A. circumflexa ilium profunda	旋髂深動脈	旋髂深動脈
238. A. circumflexa ilium superficialis	A. circumflexa ilium superficialis	旋髂淺動脈	旋髂淺動脈
239. A. circumflexa scapulæ	A. circumflexa scapulæ	旋肩胛動脈	旋肩胛動脈
240. A. clitoridis	A. clitoridis	陰蒂動脈	陰蒂動脈
241. A. coeliaca	A. coeliaca	腹腔動脈	腹腔動脈
242. A. colica dextra	A. colica dextra	右結腸動脈	右結腸動脈
243. A. colica media	A. colica media	中結腸動脈	中結腸動脈
244. A. colica sinistra	A. colica sinistra	左結腸動脈	左結腸動脈
245. A. collateralis media	A. collateralis media	中側副動脈	中側副動脈
246. A. collateralis radialis	A. collateralis radialis	橈側副動脈	橈側副動脈
247. A. collateralis ulnaris inferior	*A. collateralis ulnaris distalis	尺側下副動脈	尺遠側副動脈
248. A. collateralis ulnaris superior	*A. collateralis ulnaris proximalis	尺側上副動脈	尺近側副動脈

249. A. comitans n. ischiadici	A. comitans n. ischiadici	坐骨神經並行動脈	坐骨神經並行動脈
250. A. communicans anterior	A. communicans anterior	前交通動脈	前交通動脈
251. A. communicans posterior	A. communicans posterior	後交通動脈	後交通動脈
252. { Aa. conjunctivales anteriores, Aa. conjunctivales posteriores }	*Ramuli conjunctivales	{ 結合膜前動脈 } { 結合膜後動脈 }	結合膜小枝
253. A. coronaria [cordis] dextra	A. coronaria [cordis] dextra	右(心)冠狀動脈	右(心)冠狀動脈
254. A. coronaria [cordis] sinistra	A. coronaria [cordis] sinistra	左(心)冠狀動脈	左(心)冠狀動脈
255. A. cystica	*A. vesicae felleae	膽囊動脈	膽囊動脈
256. A. deferentialis	A. deferentialis	輸精管動脈	輸精管動脈
257. Aa. digitales dorsales (manus)	Aa. digitales dorsales	指背動脈	指背動脈
258. Aa. digitales dorsales (pedis)	Aa. digitales dorsales	趾背動脈	趾背動脈
259. Aa. digitales plantares	Aa. digitales plantares	趾底動脈	趾底動脈
260. Aa. digitales volares communes	Aa. digitales volares communes	指掌側總動脈	指掌側總動脈
261. Aa. digitales volares propriae	Aa. digitales volares propriae	指掌側固有動脈	指掌側固有動脈
262. A. dorsalis clitoridis	A. dorsalis clitoridis	陰蒂背動脈	陰蒂背動脈
263. A. dorsalis nasi	A. dorsalis nasi	鼻梁動脈	鼻梁動脈
264. A. dorsalis pedis	A. dorsalis pedis	足背動脈	足背動脈
265. A. dorsalis penis	A. dorsalis penis	陰莖背動脈	陰莖背動脈
266. A. epigastrica inferior	*A. epigastrica caudalis	腹壁下動脈*	腹壁尾側動脈
267. A. epigastrica superficialis	A. epigastrica superficialis	腹壁淺動脈	腹壁淺動脈
268. A. epigastrica superior	*A. epigastrica cranialis	腹壁上動脈*	腹壁頭側動脈
269. Aa. episclerales	*Ramuli episclerales	鞏膜外動脈	鞏膜外小枝
270. A. ethmoidalis anterior	A. ethmoidea anterior	篩前動脈	篩前動脈
271. A. ethmoidalis posterior	A. ethmoidea posterior	篩後動脈	篩後動脈
272. A. femoralis	A. femoralis	股動脈	股動脈
273. A. frontalis	*A. frontalis medialis	額動脈	額內側動脈
274. A. gastrica dextra	A. gastrica dextra	胃右動脈	胃右動脈
275. A. gastrica sinistra	A. gastrica sinistra	胃左動脈	胃左動脈
276. Aa. gastricae breves	Aa. gastricae breves	胃短動脈	胃短動脈
277. A. gastroduodenalis	A. gastroduodenalis	胃十二指腸動脈	胃十二指腸動脈

278. A. gastroepiploica dextra	A. gastroepiploica dextra	胃網膜右動脈	胃網膜右動脈
279. A. gastroepiploica sinistra	A. gastroepiploica sinistra	胃網膜左動脈	胃網膜左動脈
280. A. genu inferior lateralis	A. genus distalis fibularis	膝下外動脈	膝腓遠側動脈
281. A. genu inferior medialis	*A. genus distalis tibialis	膝下內動脈	膝脛遠側動脈
282. A. genu media	A. genus media	膝中動脈	膝中動脈
283. A. genu superior lateralis	*A. genus proximalis fibularis	膝上外動脈	膝腓近側動脈
284. A. genu superior medialis	*A. genus proximalis tibialis	膝上內動脈	膝脛近側動脈
285. A. genu suprema	*A. genus descendens	膝最上動脈	膝降動脈
286. A. glutæa inferior	*A. glutæa caudalis	臀下動脈*	臀尾側動脈
287. A. glutæa superior	*A. glutæa cranialis	臀上動脈*	臀顛側動脈
288. A. hæmorrhoidalis inferior	**A. analis	痔下動脈	肛門動脈
289. A. hæmorrhoidalis media	**A. rectalis caudalis	痔中動脈	直腸尾側(下)動脈
290. A. hæmorrhoidalis superior	**A. rectalis cranialis	痔上動脈	直腸顛側(上)動脈
291. Aa. helicinæ	Aa. helicinæ	螺旋動脈	螺旋動脈
292. A. hepatica	*A. hepatica communis	肝動脈	肝總動脈
293. A. hepatica propria	A. hepatica propria	肝固有動脈	肝固有動脈
294. A. hyaloidea	var. A. hyaloidea	玻璃狀體動脈	玻璃狀體動脈(變)
295. A. hypogastrica	**A. ilica interna	腹下動脈	髂內動脈
296. Aa. ilicæ	Aa. ilicæ	迴腸動脈	迴腸動脈
297. A. ileocolica	A. iliocolica	迴結腸動脈	迴結腸動脈
298. A. iliaca communis	A. ilica communis	髂總動脈	髂總動脈
299. A. iliaca externa	A. ilica externa	髂外動脈	髂外動脈
300. A. iliolumbalis	A. iliolumbalis	髂腰動脈	髂腰動脈
301. A. infraorbitalis	A. infraorbitalis	眶下動脈	眶下動脈
302. Aa. intercostales	Aa. intercostales	肋間動脈	肋間動脈
303. A. intercostalis suprema	A. intercostalis suprema	最上肋間動脈	最上肋間動脈
304. Aa. interlobares renis	Aa. interlobares renis	腎葉間動脈	腎葉間動脈
305. Aa. interlobulares renis	**Aa. corticales radiatæ	腎小葉間動脈	皮質放射線動脈
306. A. interossea communis	A. interossea communis	骨間總動脈	骨間總動脈
307. A. interossea dorsalis	A. interossea dorsalis	骨間背側動脈	骨間背側動脈
308. A. interossea recurrens	A. interossea recurrens	骨間返動脈	骨間返動脈
309. A. interossea volaris	A. interossea volaris	骨間掌側動脈	骨間掌側動脈
310. Aa. intestinales		腸動脈	
311. Aa. jejunalis	Aa. jejunalis	空腸動脈	空腸動脈

312. Aa. labiales anteriores (pudendi muliebris)	*Rami labiales	(陰脣)前動脈	陰脣枝
313. Aa. labiales posteriores (pudendi muliebris)	*Aa. labiales	(陰脣)後動脈	陰脣動脈
314. A. labialis inferior	*A. labialis mandibularis	下脣動脈*	下頷脣動脈
315. A. labialis superior	*A. labialis maxillaris	上脣動脈*	上頷脣動脈
316. A. lacrimalis	A. lacrimalis	淚腺動脈	淚腺動脈
317. A. laryngea inferior	*A. laryngica caudalis	喉下動脈*	喉尾側動脈
318. A. laryngea superior	*A. laryngica cranialis	喉上動脈*	喉顛側動脈
319. A. lienalis	A. lienalis	脾動脈	脾動脈
320. A. lig. teretis uteri	**A. chordæ uteroinguinalis	子宮圓韌帶動脈	子宮腹股溝索動脈
321. A. lingualis	A. lingualis	舌動脈	舌動脈
322. Aa. lumbales	Aa. lumbales	腰動脈	腰動脈
323. A. lumbalis ima	A. lumbalis ima	最下腰動脈	最下腰動脈
324. A. malleolaris anterior lateralis	*A. malleolaris fibularis anterior	外踝前動脈*	腓側踝前動脈
325. A. malleolaris anterior medialis	*A. malleolaris tibialis anterior	內踝前動脈*	脛側踝前動脈
326. A. malleolaris posterior lateralis	*A. malleolaris fibularis posterior	外踝後動脈*	腓側踝後動脈
327. A. malleolaris posterior medialis	*A. malleolaris tibialis posterior	內踝後動脈*	脛側踝後動脈
328. A. mammaria interna	**A. thoracica interna	乳房內動脈	胸廓內動脈
329. A. masseterica	A. masseterica	嚼肌動脈	嚼肌動脈
330. A. maxillaris externa	**A. facialis	頷外動脈	面動脈
331. A. maxillaris interna	*A. maxillaris	頷內動脈	頷動脈
332. A. mediana	A. mediana	正中動脈	正中動脈
333. Aa. mediastinales anteriores	*Aa. mediastinales ventrales	縱隔前動脈	縱隔腹側動脈
334. A. meningea anterior	*A. meningica frontalis	腦膜前動脈	腦膜額側動脈
335. A. meningea media	A. meningica media	腦膜中動脈	腦膜中動脈
336. A. meningea posterior	*A. meningica occipitalis	腦膜後動脈	腦膜枕側動脈
337. A. mentalis	A. mentalis	頰動脈	頰動脈
338. A. mesenterica inferior	*A. mesenterica caudalis	腸系膜下動脈*	腸系膜尾側動脈
339. A. mesenterica superior	*A. mesenterica cranialis	腸系膜上動脈*	腸系膜顛側動脈
340. Aa. metacarpæ dorsales	Aa. metacarpicæ dorsales	掌背動脈	掌背動脈
341. Aa. metacarpæ volares	Aa. metacarpicæ volares	掌側掌動脈	掌心動脈
342. Aa. metatarsæ dorsales	Aa. metatarsæ dorsales	趾骨背側動脈	趾骨背側動脈
343. Aa. metatarsæ plantares	Aa. metatarsæ plantares	趾骨底側動脈	趾骨底側動脈

344. A. musculophrenica	A. musculophrenica	肌膈動脈	肌膈動脈
345. Aa. nasales posteriores laterales et septi	Aa. nasales posteriores laterales et septi	鼻後外側及中膈動脈	鼻後外側及中膈動脈
346. A. nutricia femoris inferior	*A. nutricia femoris distalis	股骨下滋養動脈	股骨遠側滋養動脈
347. A. nutricia femoris superior	*A. nutricia femoris proximalis	股骨上滋養動脈	股骨近側滋養動脈
348. A. nutricia fibulae	A. nutricia fibulae	腓骨滋養動脈	腓骨滋養動脈
349. A. nutricia humeri	Aa. nutriciae humeri	肱骨滋養動脈	肱骨滋養動脈
350. Aa. nutriciae pelvis renalis		腎盂滋養動脈	
351. A. nutricia tibiae	Aa. nutriciae tibiae	脛骨滋養動脈	脛骨滋養動脈
352. A. obturatoria	A. obturatoria	閉孔動脈	閉孔動脈
353. A. occipitalis	A. occipitalis	枕動脈	枕動脈
354. Aa. oesophageae	Aa. oesophagicae	食管動脈	食管動脈
355. A. ophthalmica	A. ophthalmica	眼動脈	眼動脈
356. A. ovarica	A. ovarica	卵巢動脈	卵巢動脈
357. A. palatina ascendens	A. palatina ascendens	腭升動脈	腭升動脈
358. A. palatina descendens	A. palatina descendens	腭降動脈	腭降動脈
359. A. palatina major	A. palatina major	腭大動脈	腭大動脈
360. Aa. palatinae minores	Aa. palatinae minores	腭小動脈	腭小動脈
361. Aa. palpebrales laterales	Aa. palpebrales temporales	臉外側動脈	臉顳側動脈
362. Aa. palpebrales mediales	Aa. palpebrales nasales	臉內側動脈	臉鼻側動脈
363. A. pancreaticoduodenalis inferior	*A. pancreaticoduodenalis caudalis	胰十二指腸下動脈*	胰十二指腸尾側動脈
364. A. pancreaticoduodenalis superior	*A. pancreaticoduodenalis cranialis	胰十二指腸上動脈*	胰十二指腸顛側動脈
365. A. penis	A. penis	陰莖動脈	陰莖動脈
366. A. perforans prima	A. perforans prima	第一穿動脈	第一穿動脈
367. A. perforans secunda	A. perforans secunda	第二穿動脈	第二穿動脈
368. A. perforans tertia	A. perforans tertia	第三穿動脈	第三穿動脈
369. A. pericardiophrenica	A. pericardiophrenica	心包膈動脈	心包膈動脈
370. A. perinei	A. perinealis	會陰動脈	會陰動脈
371. A. peronea	*A. fibularis	腓骨動脈	腓動脈
372. A. pharyngea ascendens	A. pharyngica ascendens	咽升動脈	咽升動脈
373. A. phrenica inferior	*A. phrenica abdominalis	膈下動脈	膈腹面動脈
374. Aa. phrenicae superiores	*Aa. phrenicae thoracicae	膈上動脈	膈胸面動脈
375. A. plantaris lateralis	*A. plantaris fibularis	足底外側動脈	足底腓側動脈
376. A. plantaris medialis	*A. plantaris tibialis	足底內側動脈	足底脛側動脈
377. A. poplitea	A. poplitea	腘動脈	腘動脈

378. A. princeps pollicis	A. princeps pollicis	拇主要動脈	拇主要動脈
379. A. profunda brachii	A. profunda brachii	肱深動脈	肱深動脈
380. A. profunda clitoridis	A. profunda clitoridis	陰蒂深動脈	陰蒂深動脈
381. A. profunda femoris	A. profunda femoris	股深動脈	股深動脈
382. A. profunda linguæ	A. profunda linguæ	舌深動脈	舌深動脈
383. A. profunda penis	A. profunda penis	陰莖深動脈	陰莖深動脈
384. Aa. pudendæ externæ	Aa. pudendales externæ	陰部外動脈	陰部外動脈
385. A. pudenda interna	A. pudendalis interna	陰部內動脈	陰部內動脈
386. A. pulmonalis	A. pulmonalis	肺動脈	肺動脈
387. A. radialis	A. radialis	橈動脈	橈動脈
388. A. recurrens radialis	A. recurrens radialis	橈返動脈	橈返動脈
389. A. recurrens tibialis anterior	A. recurrens tibialis anterior	脛前返動脈	脛前返動脈
390. (A. recurrens tibialis posterior)	A. recurrens tibialis posterior	(脛後返動脈)	脛後返動脈
391. Aa. recurrentes ulnares	*A. recurrens ulnaris	尺返動脈	尺返動脈
392. A. renalis	A. renalis	腎動脈	腎動脈
393. Aa. renis	Arteriæ renis	腎動脈	腎動脈
394. A. sacralis lateralis	A. sacralis lateralis	骶外側動脈	骶外側動脈
395. A. sacralis media	**Aorta caudalis	骶中動脈	尾側主動脈
396. Aa. scrotales anteriores	*Rami scrotales	陰囊前動脈	陰囊枝
397. Aa. scrotales posteriores	*Aa. scrotales	陰囊後動脈	陰囊動脈
398. Aa. sigmoideæ	Aa. sigmoideæ	乙狀結腸動脈	乙狀結腸動脈
399. A. spermatica externa	**A. m. cremasteris	精索外動脈	提舉肌動脈
400. A. spermatica interna	*A. spermatica	精索內動脈	精索動脈
401. A. sphenopalatina	*A. pterygopalatina	蝶腭動脈	翼腭動脈
402. A. spinalis anterior	*A. spinalis ventralis	脊髓前動脈	脊髓腹側動脈
403. A. spinalis posterior	*A. spinalis dorsalis	脊髓後動脈	脊髓背側動脈
404. A. sternocleidomastoidea	A. sternocleidomastoidea	胸鎖乳突肌動脈	胸鎖乳突肌動脈
405. A. stylo mastoidea	A. stylo mastoidea	莖乳突動脈	莖乳突動脈
406. A. subclavia	A. subclavia	鎖骨下動脈	鎖骨下動脈
407.	A. subcostalis	肋下動脈	肋下動脈
408. A. sublingualis	A. sublingualis	舌下動脈	舌下動脈
409. A. submentalis	A. submentalis	頰下動脈	頰下動脈
410. A. subscapularis	A. subscapularis	肩胛下動脈	肩胛下動脈
411. A. supraorbitalis	**A. frontalis lateralis	眶上動脈	額外側動脈
412. A. suprarenalis inferior	**Rami suprarenales (a. renalis)	腎上腺下動脈	(腎動脈)腎上體枝
413. A. suprarenalis media	*A. suprarenalis	腎上腺中動脈	腎上體動脈

414. Aa. surales	Aa. surales	腓腸肌動脈	腓腸肌動脈
415. A. tarsea lateralis	*A. tarsea fibularis	跗外側動脈	跗腓側動脈
416. Aa. tarseæ mediales	*Aa. tarseæ tibiales	跗內側動脈	跗脛側動脈
417. A. temporalis media	A. temporalis media	顳中動脈	顳中動脈
418. A. temporalis profunda anterior	A. temporalis profunda anterior	顳深前動脈	顳深前動脈
419. A. temporalis profunda posterior	A. temporalis profunda posterior	顳深後動脈	顳深後動脈
420. A. temporalis superficialis	A. temporalis superficialis	顳淺動脈	顳淺動脈
421. A. testicularis		睪丸動脈	
422. A. thoracalis lateralis	A. thoracica lateralis	胸外側動脈	胸外側動脈
423. A. thoracalis suprema	A. thoracica suprema	胸最上動脈	胸最上動脈
424. A. thoracoacromialis	A. thoracoacromialis	胸肩峯動脈	胸肩峯動脈
425. A. thoracodorsalis	A. thoracodorsalis	胸背動脈	胸背動脈
426. Aa. thymicae	Aa. thymicae	胸腺動脈	胸腺動脈
427. (A. thyreoidea ima)	var. A. thyreoidea ima	(甲狀腺最下動脈)	甲狀腺最下動脈(變)
428. A. thyreoidea inferior	*A. thyreoidea caudalis	甲狀腺下動脈	甲狀腺尾側動脈
429. A. thyreoidea superior	*A. thyreoidea cranialis	甲狀腺上動脈	甲狀腺顳側動脈
430. A. tibialis anterior	A. tibialis anterior	脛前動脈	脛前動脈
431. A. tibialis posterior	A. tibialis posterior	脛後動脈	脛後動脈
432. A. transversa colli	A. transversa colli	頸橫動脈	頸橫動脈
433. A. transversa faciei	A. transversa faciei	面橫動脈	面橫動脈
434. A. transversa scapulae	*A. suprascapularis	肩胛橫動脈	肩胛上動脈
435. A. tympanica anterior	A. tympanica anterior	鼓前動脈	鼓前動脈
436. A. tympanica inferior	A. tympanica inferior	鼓下動脈	鼓下動脈
437. A. tympanica posterior	*Ramus tympanicus posterior (a. stylomastoidea)	鼓後動脈	(莖乳突動脈) 鼓後枝
438. A. tympanica superior	*Ramus tympanicus superior	鼓上動脈	鼓上枝
439. A. ulnaris	A. ulnaris	尺動脈	尺動脈
440. A. umbilicalis	A. umbilicalis	臍動脈	臍動脈
441. A. urethralis	A. urethralis	尿道動脈	尿道動脈
442. A. uterina	A. uterina	子宮動脈	子宮動脈
443. A. vaginalis	A. vaginalis	陰道動脈	陰道動脈
444. A. vertebralis	A. vertebralis	椎動脈	椎動脈
445. Aa. vesicales inferiores	*Aa. vesicales caudales	膀胱下動脈*	膀胱尾側動脈
446. A. vesicalis superior	*Aa. vesicales craniales	膀胱上動脈*	膀胱顳側動脈
447. A. volaris indicis radialis	A. volaris indicis radialis	食指橈掌側動脈	食指橈掌側動脈

448. A. zygomaticoorbitalis	A. zygomaticoorbitalis	額眶動脈	額眶動脈
449. Arteriola	Arteriola	小動脈	小動脈
450. { Arteriola [Venula] macularis inferior Arteriola [Venula] macularis superior }	Arteriola et venula maculares (superior, inferior)	{ 黃斑下(靜脈)動脈 黃斑上(靜脈)動脈 }	黃斑(上,下)小動脈及小靜脈
451. Arteriola [Venula] nasalis retinae inferior	Arteriola et venula nasalis retinae inferior	視網膜鼻側下小(靜脈)動脈	視網膜鼻側下小動脈及小靜脈
452. Arteriola [Venula] nasalis retinae superior	Arteriola et venula nasalis retinae superior	視網膜鼻側上小(靜脈)動脈	視網膜鼻側上小動脈及小靜脈
453. Arteriola rectae (renis)	*Arteriola rectae medullares	(腎)直小動脈	髓質直小動脈
454. Arteriola [Venula] retinae medialis		視網膜內側小(靜脈)動脈	
455. Arteriola [Venula] temporalis retinae inferior	Arteriola et venula temporalis retinae inferior	視網膜顳側下小(靜脈)動脈	視網膜顳側下小動脈及小靜脈
456. Arteriola [Venula] temporalis retinae superior	Arteriola et venula temporalis retinae superior	視網膜顳側上小(靜脈)動脈	視網膜顳側上小動脈及小靜脈
457. Arthrodia		摩動關節	
458. Articulatio	*Articulus	關節	關節
459. Articulatio acromioclavicularis	Articulus acromioclavicularis	肩鎖關節	肩鎖關節
460.	Articulus atlantodentalis dorsalis		寰齒背側關節
461.	Articulus atlantodentalis ventralis		寰齒腹側關節
462. Articulatio atlantoepistrophica	*Articuli atlantoepistrophici	寰樞關節	寰樞關節
463.	Articuli atlantoepistrophici laterales		寰樞外側關節
464. Articulatio atlantooccipitalis	*Articuli atlantooccipitales	寰枕關節	寰枕關節
465. Articulatio calcaneocuboidea	Articulus calcaneocuboideus	跟骰關節	跟骰關節
466. Articulationes capitulorum (costarum)	Articuli capitulorum	肋頭關節	肋頭關節
467. Articulatio carpometacarpea pollicis	Articulus carpometacarpicus I	拇指腕掌關節	拇指腕掌關節
468. Articulationes carpometacarpeae	*Articulus carpometacarpicus communis	腕掌關節	總腕掌關節
469. Articulatio cochlearis		蝸狀關節	
470. Articulatio composita	Articulus compositus	複關節	複關節
471. Articulationes costotransversariae	Articuli costotransversarii	肋橫突關節	肋橫突關節

472. Articulationes costovertebrales	Articuli costovertebrales	肋椎關節	肋椎關節
473. Articulatio coxæ	Articulus coxæ	髖關節	髖關節
474. Articulatio cricoarytænoidea	Articulus cricoarytænoideus	環杓關節	環杓關節
475. Articulatio cricothyreoidea	Articulus cricothyreoideus	環甲關節	環甲關節
476. Articulatio cubiti	Articulus cubiti	肘關節	肘關節
477.	Articulus cuneocuboideus		楔骰關節
478. Articulatio cuneonavicularis	**Articulus cuneonavicularis + Articulus tarsometatarsus II + III + Articulus intermetatarsus I + II	楔舟關節	楔舟關節+趾蹠關節 II + III + 趾間關節 I + II
479.	Articulus cylindroideus		圓柱關節
480. Articulationes digitorum manus	Articuli digitorum manus	指關節	指關節
481. Articulationes digitorum pedis	Articuli digitorum pedis	趾關節	趾關節
482. Articulatio ellipsoidea	Articulus ellipsoideus	橈狀(橢圓)關節	橢圓關節
483. Articulatio genu	Articulus genus	膝關節	膝關節
484. Articulatio humeri	Articulus humeri	肩關節	肩關節
485. Articulatio humeroradialis	Pars humeroradialis	肱桡關節	肱桡部
486. Articulatio humeroulnaris	Pars humeroulnaris	肱尺關節	肱尺部
487. Articulatio incudomalleolaris	Articulus incudomalleolaris	砧錘關節	砧錘關節
488. Articulatio incudostapedia	Articulus incudostapedius	砧鐙關節	砧鐙關節
489. Articulatio intercarpea	Articulus intercarpicus	腕骨間關節	腕骨間關節
490. Articulationes interchondrales	Articuli intercartilaginei	軟骨間關節	軟骨間關節
491. Articulationes intermetacarpeæ		掌骨間關節	
492. Articulationes intermetatarsæ		趾骨間關節	
493. Articulationes intertarsæ		跗骨間關節	
494.	Articuli intervertebrales		椎間關節
495. Articulatio mandibularis	Articulus mandibularis	下頷關節	下頷關節
496. Articulatio manus	Articuli manus	手關節	手關節
497. Articulationes metacarpophalangeæ	Articuli metacarpophalangici	掌指關節	掌指關節
498. Articulationes metatarsophalangeæ	Articuli metatarsophalangici	趾趾關節	趾趾關節
499.	var. Articulus naviculocuboideus		舟骰關節(變)
500. Articulationes ossiculorum auditus	**Juncturæ ossiculorum tympani	聽骨關節	鼓室小骨結合

501. Articulatio ossis pisiformis	Articulus ossis pisiformis	豌豆關節	豌豆關節
502. Articulationes pedis	Articuli pedis	足關節	足關節
503.	Articulus planus		平面關節
504. Articulatio radiocarpea	Articulus radiocarpicus	橈腕關節	橈腕關節
505. Articulatio radioulnaris distalis	Articulus radioulnaris distalis	橈尺遠側關節	橈尺遠側關節
506. Articulatio radioulnaris proximalis	*Pars radioulnaris articuli cubiti	橈尺近側關節	肘關節橈尺部
507. Articulatio sacroiliaca	Articulus sacroiliacus	骶髂關節	骶髂關節
508. Articulatio sellaris	Articulus sellaris	鞍狀關節	鞍狀關節
509. Articulatio simplex	Articulus simplex	單關節	單關節
510. Articulatio sphaeroidea	Articulus sphaeroideus	球窩關節	球窩關節
511. Articulatio sternoclavicularis	Articulus sternoclavicularis	胸鎖關節	胸鎖關節
512. Articulationes sternocostales	Articuli sternocostales	胸肋關節	胸肋關節
513. Articulatio talocalcanea	Articulus talocalcanearis	距跟關節	距跟關節
514. Articulatio talocalcaneonavicularis	Articulus talocalcaneonavicularis	距跟舟關節	距跟舟關節
515. Articulatio talocruralis	Articulus talocruralis	踝關節；距骨 小腿關節	踝關節；距骨 小腿關節
516. Articulatio talonavicularis		距舟關節	
517. Articulatio tarsi transversa [Choparti]		跗橫關節	
518. Articulationes tarsometatarsee	*Articuli tarsometatarsei et intermetatarsei	跗蹠諸關節	跗蹠及蹠間關節
519.	Articulus tarsometatarseus I		跗蹠關節 I
520.	Articulus tarsometatarseus IV + V + Articulus intermetatarseus III		跗蹠關節 IV + V 及蹠間關節 III
521. Articulatio tibiofibularis	Articulus tibiofibularis	脛腓關節	脛腓關節
522. Articulatio trochoidea	Articulus trochoideus	車軸關節	車軸關節
523. Atlas	Atlas	寰椎；(第一頸椎)	寰椎；(第一頸椎)
524. Atrium cordis	Atria cordis	心房	心房
525. Atrium dextrum	Atrium dextrum	右房	右房
526. Atrium meatus medii (cavi nasi)	Atrium meatus nasi medii	鼻中道前房	鼻中道前房
527. Atrium sinistrum	Atrium sinistrum	左房	左房
528. Auricula	Auricula	耳郭	耳郭
529. Auricula cordis	Auriculæ cordis	心耳	心耳
530. Auricula dextra	Auricula dextra	心右耳	心右耳
531. Auricula sinistra	Auricula sinistra	心左耳	心左耳

532. Auris		耳*	
533.	Auris externa		外耳
534. Auris interna	Auris interna	內耳	內耳
535. Axilla		腋*	
536. Axis lentis	Axis lentis	晶狀體軸	晶狀體軸
537. Axis oculi externa	Axis oculi externus	眼外軸	眼外軸
538. Axis oculi interna	Axis oculi internus	眼內軸	眼內軸
539. Axis optica (bulbi oculi)	Axis opticus	(眼球)視軸	視軸
540. Axis pelvis	Axis pelvis	骨盆軸	骨盆軸
B			
541. Barba	Barba	鬚	鬚
542. Basis [cartilaginis arytænoideæ]	Basis	(杓狀軟骨)基底	基底; 底
543. Basis cerebri	*Facies basialis cerebri	大腦底	大腦底面
544. Basis cochleæ	Basis cochleæ	蝸底	蝸底
545. Basis cordis	Basis cordis	心底	心底
546.	Basis cranii		顛底
547. Basis cranii externa	*Facies externa (baseos cranii)	顛底外面	(顛底)外面
548. Basis cranii interna	*Facies interna (baseos cranii)	顛底內面	(顛底)內面
549. Basis gl. suprarenalis	*Facies renalis	腎上腺底	腎面
550. Basis mandibulæ		下頷底	
551. Basis modioli	Basis modioli	蝸軸底	蝸軸底
552. Basis nasi		鼻底	
553. Basis ossis sacri	**Facies terminalis cranialis	骶骨底	顛側(上)界面
554. Basis (oss. metacarpalium)	Basis (oss. metacarpi)	(掌骨)底	(掌骨)底
555. Basis (oss. metatarsalium)	Basis (oss. metatarsi)	(跖骨)底	(跖骨)底
556. Basis patellæ	Basis patellæ	髌底	髌底
557. Basis pedunculi (cerebri)		(大腦)腳底	
558. Basis phalangis	Basis phalangis	指(趾)骨底	指(趾)骨底
559. Basis prostatæ	**Facies vesicalis	前列腺底	膀胱面
560. Basis pulmonis	Basis pulmonis	肺底	肺底
561. Basis pyramidis (renalis)	Basis pyramidis	(腎)錐底	錐底
562. Basis stapedis	Basis stapedis	鐮骨底	鐮骨底
563. Bifurcatio tracheæ	Bifurcatio tracheæ	氣管杈	氣管杈
564. Brachium		臂	
565. Brachium conjunctivum [cerebelli]	**Crus cerebellocerebrale = Brachium conjunctivum	結合臂	大小腦腳 = 結合臂

566. Brachium pontis	Brachium pontis = **Crus pontocerebellare	橋腦臂	橋腦臂 = 橋小腦腳
567. Brachium quadrigeminum inferius	*Brachium colliculi caudalis	四疊體下臂	尾側(下)丘臂
568. Brachium quadrigeminum superius	*Brachium colliculi rostralis	四疊體上臂	嘴側(上)丘臂
569. Bronchioli	Bronchuli	細枝氣管	細枝氣管
570. Bronchioli respiratorii	Bronchuli respiratorii	呼吸網枝氣管	呼吸細枝氣管
571. Bronchus (dexter et sinister)	Bronchus (dexter et sinister)	右及左枝氣管	右及左枝氣管
572. Bucca (Mala)	Bucca	頰	頰
573. Bulbus aortæ	Bulbus aortæ	主動脈球	主動脈球
574. (Bulbus cornu posterioris)		(後角球)	
575. Bulbus oculi	Bulbus oculi	眼球	眼球
576. Bulbus olfactorius	Bulbus olfactorius	嗅球	嗅球
577. Bulbus pili	Bulbus pili	毛球	毛球
578. Bulbus urethræ	*Bulbus corporis cavernosi urethræ	尿道球	尿道海綿體球
579. Bulbus v. jugularis inferior	**Bulbus valvularis v. jugularis	頸靜脈下球*	頸靜脈瓣側球
580. Bulbus venæ jugularis superior	*Bulbus cranialis v. jugularis	頸靜脈上球*	頸靜脈斷側球
581. Bulbus vestibuli	Bulbus vestibuli	前庭球	前庭球
582. Bulla ethmoidalis (oss. ethmoidalis; cavi nasi)	Bulla ethmoidea	(篩骨; 鼻腔)篩骨泡	篩骨泡
583. Bursa	Bursa	黏液囊, 囊	黏液囊, 囊
584. Bursa anserina	B. anserina	鵝趾囊 (膝內側)	鵝趾囊 (膝內側)
585. Bursa bicipitogastrocnemialis	var. B. bicipitogastrocnemialis	股二頭肌腸(淺)肌囊	股二頭肌腸肌囊(變)
586. Bursa bicipitoradialis	B. bicipitoradialis	肱二頭肌橈骨囊	肱二頭肌橈骨囊
587. Bursa coccygea	B. coccygica	尾骨囊	尾骨囊
588. Bursa cubitalis interossea	(B. cubiti interossea)	肘骨間囊	(肘骨間囊)
589. Bursæ et Vaginæ mucosæ	-	黏液囊及鞘	
590.	B. gastrocnemiosemimembranacea		腓腸半膜肌囊
591. Bursæ glutæofemorales	Bursæ glutæofemorales	臀肌股骨囊	臀肌股骨囊
592. Bursa iliaca subtendinea	var. B. iliaca subtendinea	髂腱下囊	髂腱下囊(變)
593. Bursa ilipectinea	B. ilipectinea	髂肌囊	髂肌囊
594. Bursa infrapatellaris profunda	B. infrapatellaris profunda	膝下深囊	膝下深囊
595. Bursa infrapatellaris subcutanea	B. infrapatellaris subcutanea	膝下皮下囊	膝下皮下囊
596. Bursæ intermetacarpo-phalangeæ	Bursæ intermetacarpo-phalangeæ	掌指間囊	掌指間囊

597. Bursa intermetatarso-phalangeæ	Bursæ intermetatarso-phalangeæ	趾趾間囊	趾趾間囊
598. Bursa intratendinea olecrani	B. intratendinea olecrani	鷹嘴腱內囊	鷹嘴腱內囊
599. Bursa ischiadica m. glutæi maximi	B. ischiadica m. glutæi maximi	臀大肌坐骨囊	臀大肌坐骨囊
600. Bursa mucosa		黏液囊	
601. *	Bursæ et vaginæ synoviales		滑液箱及囊
602. Bursa mucosa subcutanea		皮下黏液囊	
603. Bursa mucosa subfascialis		筋膜下黏液囊	
604. Bursa mucosa submuscularis		肌下黏液囊	
605. Bursa mucosa subtendinea		腱下黏液囊	
606. Bursa m. bicipitis femoris inferior	*B. m. bicipitis femoris distalis	股二頭肌下囊	股二頭肌遠囊
607. Bursa m. bicipitis femoris superior	*B. m. bicipitis femoris proximalis	股二頭肌上囊	股二頭肌近囊
608. Bursa m. coracobrachialis	B. m. coracobrachialis	喙肱肌囊	喙肱肌囊
609. Bursa m. extensoris carpi radialis brevis	B. m. extensoris carpi radialis brevis	橈側伸腕短肌囊	橈側伸腕短肌囊
610. Bursa m. flexoris carpi radialis	*Vagina tendinis m. flexoris carpi radialis	橈側屈腕肌囊	橈側屈腕肌囊
611. Bursa m. flexoris carpi ulnaris		尺側屈腕肌囊	韌
612. Bursa m. gastrocnemii lateralis		腓腸肌外側囊	
613. Bursa m. gastrocnemii medialis	*B. capitis tibialis m. gastrocnemii	腓腸肌內側囊	腓腸肌脛側頭囊
614. Bursa m. infraspinati	*B. m. infra spinam	岡下肌囊	岡下肌囊
615. Bursa m. latissimi dorsi	B. m. latissimi dorsi	背闊肌囊	背闊肌囊
616. Bursæ mm. lumbricalium pedis	Bursæ mm. lumbricalium pedis	足蚓狀肌囊	足蚓狀肌囊
617. Bursa m. obturatorii interni	B. m. obturatoris interni	閉孔內肌囊	閉孔內肌囊
618. Bursa m. pectinei	B. m. pectinei	恥骨肌囊	恥骨肌囊
619. Bursa m. piriformis	B. m. piriformis	梨狀肌囊	梨狀肌囊
620. Bursa m. poplitei	B. m. poplitei	腓肌囊	腓肌囊
621. Bursa m. recti femoris	B. m. recti femoris	股直肌囊	股直肌囊
622. Bursa m. sartorii propria	B. m. sartorii propria	縫匠肌固有囊	縫匠肌固有囊
623. Bursa m. semimembranacei fibularis	*B. m. semimembranacei fibularis	半膜肌囊	半膜肌腓側囊
624.	B. m. semimembranacei tibialis		半膜肌脛側囊
625. Bursa m. sternohyoidei	B. m. sternohyoidei	胸舌骨肌囊	胸舌骨肌囊
626. Bursa m. subscapularis	*Bursa tendinis m. subscapularis	肩胛下肌囊	肩胛下肌囊

627. Bursa m. tensoris veli palatini	* (B. synovialis tendinis m. tensoris veli palatini)	張聘帆肌囊	(張聘帆肌囊滑液囊)
628. Bursa m. teretis majoris	var. B. m. teretis majoris	大圓肌囊	大圓肌囊(變)
629. Bursa m. thyreochoidei	B. m. thyreochoidei	甲舌骨肌囊	甲舌骨肌囊
630. Bursa musculi trochlearis	Vagina synovialis trochleæ	滑車囊	滑車滑液鞘
631. Bursa omentalis	Bursa omentalis	網膜囊	網膜囊
632. Bursa ovarica		卵巢囊	
633. (Bursa pharyngea)	(Bursa pharyngica)	(咽囊)	(咽囊)
634. Bursa præpatellaris subcutanea	B. præpatellaris subcutanea	額前皮下囊	額前皮下囊
635. Bursa præpatellaris subfascialis	B. præpatellaris subfascialis	額前筋膜下囊	額前筋膜下囊
636. Bursa præpatellaris subtendinea	* B. præpatellaris subaponeurotica	額前腱下囊	額前腱膜下囊
637. Bursa sinus tarsi	B. sinus tarsi	跗骨竇囊	跗骨竇囊
638. Bursa subacromialis	B. subacromialis	肩峯下囊	肩峯下囊
639.	B. subcoracoidea		喙突下囊
640. Bursa subcutanea acromialis	B. subcutanea acromialis	肩峯皮下囊	肩峯皮下囊
641. Bursa subcutanea calcanea	B. subcutanea calcanearis	跟皮下囊	跟皮下囊
642. Bursæ subcutaneæ digitorum dorsales	Bursæ subcutaneæ digitorum dorsales	指背皮下囊	指背皮下囊
643. Bursa subcutanea epicondyli (humeri) lateralis	* B. subcutanea epicondyli humeri radialis	外上踝皮下囊 (肱骨)	肱骨橈側上踝皮下囊
644. Bursa subcutanea epicondyli (humeri) medialis	* B. subcutanea epicondyli humeri ulnaris	內上踝皮下囊 (肱骨)	肱骨尺側上踝皮下囊
645. Bursa subcutanea malleoli lateralis	* B. subcutanea malleoli fibulæ	外踝皮下囊*	腓側踝皮下囊
646. Bursa subcutanea malleoli medialis	* B. subcutanea malleoli tibiæ	內踝皮下囊*	脛側踝皮下囊
647. Bursæ subcutaneæ metacarpophalangeæ dorsales	Bursæ subcutaneæ metacarpophalangeæ dorsales	掌指背側皮下囊	掌指背側皮下囊
648. Bursa subcutanea olecrani	B. subcutanea olecrani	鷹嘴皮下囊	鷹嘴皮下囊
649. Bursa subcutanea præmentalis		頰前皮下囊	
650. Bursa subcutanea prominentiæ laryngæ	B. subcutanea prominentiæ laryngicæ	結喉皮下囊	結喉皮下囊
651. Bursa subcutanea sacralis	B. subcutanea sacralis	骶皮下囊	骶皮下囊
652. Bursa subcutanea tuberositatis tibiæ	B. subcutanea tuberositatis tibiæ	脛骨粗隆皮下囊	脛骨粗隆皮下囊
653. Bursa subdeltoidea	B. subdeltoidea	三角肌下囊	三角肌下囊
654. Bursa subtendinea m. tibialis anterioris	B. subtendinea m. tibialis anterioris	脛骨前肌腱下囊	脛骨前肌腱下囊

655. Bursa subtendinea m. tibialis posterioris	B. subtendinea m. tibialis posterioris	脛骨後肌腱下囊	脛骨後肌腱下囊
656. Bursa subtendinea olecrani	B. subtendinea olecrani	鷹嘴腱下囊	鷹嘴腱下囊
657. Bursa suprapatellaris	B. suprapatellaris	脛上囊	脛上囊
658. Bursa tendinis calcanei (Achillis)	*B. tendinis m. tricipitis surae	跟腱囊	小腓三頭肌囊
659. Bursa trochanterica m. glutæi maximi		臀大肌粗隆囊	
660. Bursa trochanterica m. glutæi medii anterior	*B. trochanterica m. glutæi medii superficialis	前臀中肌粗隆囊	臀中肌淺粗隆囊
661. Bursa trochanterica m. glutæi medii posterior	*B. trochanterica m. glutæi medii profunda	後臀中肌粗隆囊	臀中肌深粗隆囊
662. Bursa trochanterica m. glutæi minimi	B. trochanterica m. glutæi minimi	臀小肌粗隆囊	臀小肌粗隆囊
663. Bursa trochanterica subcutanea	B. trochanterica subcutanea	皮下粗隆囊	皮下粗隆囊
664.	B. trochanterica subfascialis		筋膜下粗隆

C

665. Cæcum cupulare	Cæcum cupulare	頂盲端	頂盲端
666. Cæcum vestibulare	Cæcum vestibulare	前庭盲端	前庭盲端
667. [Calamus scriptorius]	Calamus scriptorius	寫翻	寫翻
668. Calcaneus	Calcaneus	跟骨	跟骨
669. Calcar avis	Calcar avis	禽距	禽距
670. Caliculus ophthalmicus		眼杯*	
671. Calvaria	Calvaria	頭頂; 顛頂	頭頂; 顛頂
672. Calx		踵; 跟*	
673. Calyces renales	Calices renales	腎盞	腎盞
674. Calyces renales majores		腎大盞	
675. Calyces renales minores		腎小盞	
676. Calyculi gustatorii	Caliculi gustatorii	味蕾	味蕾
677. Camera oculi anterior	Camera oculi anterior	眼前房	眼前房
678. Camera oculi posterior	Camera oculi posterior	眼後房	眼後房
679. Canaliculi caroticotympatici	Canaliculi caroticotympatici	頸鼓小管	頸鼓小管
680. Canaliculus chordæ tympani	Canaliculus chordæ tympani	鼓索小管	鼓索小管
681. Canaliculus cochleæ	Canaliculus cochleæ	蝸小管	蝸小管
682. Canaliculi dentales		齒小管	
683. Canaliculus mastoideus	Canaliculus mastoideus	乳突小管	乳突小管
684.	Canaliculus nervi petrosi superficialis minoris		巖淺小神經管
685. Canaliculus tympanicus	Canaliculus tympanicus	鼓小管	鼓小管

686. Canalis adductorius [Hunteri]	Canalis adductorius	內收肌管	內收肌管
687. Canales alveolares	Canales alveolares	齒槽管	齒槽管
688. Canalis basipharyngeus	Canalis basipharyngicus	基底咽管	基底咽管
689. Canalis caroticus	Canalis caroticus	頸動脈管	頸動脈管
690. Canalis carpi	Canalis carpi	腕管	腕管
691. Canalis centralis	Canalis centralis	中央管	中央管
692. Canalis cervicis uteri	Canalis cervicis	子宮頸管	頸管
693. Canalis condyloideus	Canalis condylicus	髁管	髁管
694. Canales diploici [Brescheti]	Canales diploici	板障管	板障管
695. Canalis facialis [Fallopil]	Canalis nervi facialis	面神經管	面神經管
696. Canalis femoralis	Canalis femoralis	股管	股管
697. Canalis hyaloideus		玻璃狀管	
698. Canalis hypoglossi	Canalis nervi hypoglossi	舌下神經管	舌下神經管
699. Canalis incisivus	Canalis incisivus	門齒管	門齒管
700. Canalis infraorbitalis	Canalis infraorbitalis	眶下管	眶下管
701. Canalis inguinalis	Canalis inguinalis	腹股溝管	腹股溝管
702.	Canalis isthmi (uteri)		(子宮)峽管
703. Canales longitudinales modioli	Canales longitudinales modioli	蝸軸縱管	蝸軸縱管
704. Canalis mandibulæ	Canalis mandibulæ	下頷管	下頷管
705. Canalis musculotubarius	Canalis musculotubalis	肌咽鼓管管	肌咽鼓管管
706. Canalis nasolacrimalis	Canalis nasolacrimalis	鼻淚管	鼻淚管
707. Canalis nutricius	Canalis nutricius	滋養管	滋養管
708. Canalis obturatorius	Canalis obturatorius	閉膜管	閉膜管
709. Canales palatini	Canales palatini	腭管	腭管
710. Canalis pharyngeus	Canalis pharyngicus	咽管	咽管
711. Canalis pterygoideus [Vidii]	Canalis pterygoideus	翼管	翼管
712. Canalis pterygopalatinus	Canalis pterygopalatinus	翼腭管	翼腭管
713. Canalis radices dentis	Canalis radices dentis	齒根管	齒根管
714.	Canalis rami radices		根枝管
715. Canalis sacralis	Canalis sacralis	甍管	甍管
716. Canales semicirculares ossei	Canales semicirculares	骨半規管	半規管
717. Canalis semicircularis lateralis	Canalis semicircularis lateralis	外半規管	外半規管
718. Canalis semicircularis posterior	Canalis semicircularis posterior	後半規管	後半規管
719. Canalis semicircularis superior	Canalis semicircularis superior	上半規管	上半規管
720. Canalis spinalis		脊管	

721. Canalis spiralis cochleæ	Canalis spiralis cochleæ	蝸螺旋管	蝸螺旋管
722. Canalis spiralis modioli	Canalis spiralis modioli	蝸軸螺旋管	蝸軸螺旋管
723.	Canalis tendinis musculi flexoris carpi radialis		橈側屈腕肌腱管
724. Canalis vertebralis	Canalis vertebralis	椎管	椎管
725. Capilli	Capilli	髮	髮
726. Capitulum costæ	Capitulum costæ	肋骨小頭	肋骨小頭
727. Capitulum fibulæ	Capitulum fibulæ	腓骨小頭	腓骨小頭
728. Capitulum humeri	Capitulum humeri	肱骨小頭	肱骨小頭
729. Capitulum mallei	Capitulum mallei	錘骨小頭	錘骨小頭
730. Capitulum (proc. condyl.) mandibulæ	Capitulum mandibulæ	下頷小頭(髁突)	下頷小頭
731. Capitulum (oss. metacarpalium)	Capitulum (oss. metacarpi)	(掌骨)小頭	(掌骨)小頭
732. Capitulum (oss. metatarsalium)	Capitulum (oss. metatarsi)	(跖骨)小頭	(跖骨)小頭
733. Capitulum radii	Capitulum radii	橈骨小頭	橈骨小頭
734. Capitulum stapedis	Capitulum stapedis	鐙骨小頭	鐙骨小頭
735. Capitulum ulnæ	Capitulum ulnæ	尺骨小頭	尺骨小頭
736. Capsula adiposa (renis)	Capsula adiposa	(腎)脂囊	脂囊
737. Capsula articularis	Capsula articularis	關節囊	關節囊
738. Capsula articularis cricoarytænoidea		環杓關節囊*	
739. Capsula articularis cricothyreoidea		環甲關節囊*	
740. Capsula externa	Capsula externa nuclei lentiformis	外囊	豆狀核外囊
741. Capsula fibrosa [Glissoni]	*Capsula hepatis	纖維囊	肝囊
742.	‡Capsula glandulæ thyreoideæ		甲狀腺囊
743. Capsula glomeruli		小球囊	
744. Capsula interna	Capsula interna nuclei lentiformis	內囊	豆狀核內囊
745. Capsula lentis	Capsula lentis	晶狀體囊	晶狀體囊
746. Capsula nuclei dentati		齒狀核囊	
747. Caput		頭;首*	
748. Caput angulare (m. quadrati labii sup.)	M. levator nasi et labii maxillaris medialis	(上唇方肌)角頭	提鼻及上(頷)唇內側肌
749. Caput breve (m. bicipitis brachii)	Caput breve	(肱二頭肌)短頭	短頭
750. Caput breve (m. bicipitis femoris)	Caput breve	(股二頭肌)短頭	短頭

751. Caput epididymidis	Caput epididymidis	附辜頭	附辜頭
752. Caput femoris	Caput femoris	股骨頭	股骨頭
753. Caput humerale (m. flex. carpi ulnaris)	Caput humerale	(尺側屈腕肌) 肱頭	肱頭
754. Caput humerale (m. flex. digit. sublimis)	Caput humerale	(屈指淺肌) 肱頭	肱頭
755.	(var. caput humerale) (m. flex. pollicis longi)		(屈指長肌) 肱頭(變)
756. Caput humerale (m. pronat. teretis)	Caput humerale	(旋前圓肌) 肱頭	肱頭
757. Caput humeri	Caput humeri	肱骨頭	肱骨頭
758. Caput infraorbitale (m. quadrati labii sup.)	**M. levator nasi et labii maxillaris lateralis	(上唇方肌) 眶下頭	提鼻及上(頰)唇外側肌
759. Caput laterale (m. gastrocnemii)	*Caput fibulare	(腓腸肌) 外側頭	腓側頭
760. Caput laterale (m. tricipitis brachii)	*Caput radiale	(肱三頭肌) 外側頭	橈側頭
761. Caput longum (m. bicipitis brachii)	Caput longum	(肱二頭肌) 長頭	長頭
762. Caput longum (m. bicipitis femoris)	Caput longum	(股二頭肌) 長頭	長頭
763. Caput longum (m. tricipitis brachii)	Caput longum	(肱三頭肌) 長頭	長頭
764. Caput mediale (m. gastrocnemii)	*Caput tibiale	(腓腸肌) 內頭	脛側頭
765. Caput mediale (m. tricipitis brachii)	*Caput ulnare	(肱三頭肌) 內頭	尺側頭
766. Caput (musculi)		(肌) 頭	
767. Caput nuclei caudati	Caput nuclei caudati	尾狀核頭	尾狀核頭
768. Caput obliquum (m. adductor hallucis)	Caput obliquum	(內收踇肌) 斜頭	斜頭
769.	Caput obliquum (m. adductor pollicis)		(內收拇肌) 斜頭
770.	Caput ossis capitati		頭狀骨頭
771. Caput pancreatis	Caput pancreatis	胰腺頭	胰腺頭
772.	Caput profundum (m. flex. pollicis brevis)		(屈指短肌) 深頭
773. Caput radiale (m. flex. digit. sublimis)	Caput radiale	(屈指淺肌) 橈頭	橈頭
774.	Caput superficiale (m. flex. pollicis brevis)		(屈指短肌) 淺頭
775. Caput tali	Caput tali	距骨頭	距骨頭
776. Caput transversum (m. adductor hallucis)	Caput transversum	(內收踇肌) 橫頭	橫頭

777.	Caput transversum (m. adductoris pollicis)		(內收海肌)橫頭
778. Caput ulnare (m. flex. carpi ulnaris)	Caput ulnare	(尺側屈腕肌)尺頭	尺頭
779. Caput ulnare (m. pronator teretis)	Caput ulnare	(旋前圓肌)尺頭	尺頭
780. Caput zygomaticum (m. quadrati labii sup.)	**M. zygomaticus minor	(上唇方肌)類骨頭	類小肌
781. Cardia	Cardia	賁門	賁門
782. Carina urethralis vaginæ	Carina urethralis vaginæ	陰道尿道隆凸	陰道尿道隆凸
783. Carpus		腕	
784. Cartilago alaris major	**Cartilago apicis nasi	大翼軟骨	鼻尖軟骨
785. Cartilagine alares minores	**Processus alaris cruris lateralis (cartilaginis apicis nasi)	小翼軟骨	(鼻尖軟骨)外側翼突
786. Cartilago articularis	Cartilago articularis	關節軟骨	關節軟骨
787. Cartilago arytenoidea	Cartilago arytenoides	杓狀軟骨	杓狀軟骨
788. Cartilago auriculæ	Cartilago auriculæ	耳軟骨	耳軟骨
789. Cartilago corniculata (Santorini)	Cartilago corniculata	小角狀軟骨	小角狀軟骨
790. Cartilago costalis	Cartilago costalis	肋軟骨	肋軟骨
791. Cartilago cricoidea	Cartilago cricoides	環狀軟骨	環狀軟骨
792. Cartilago cuneiformis (Wrisbergi)	Cartilago cuneiformis	楔狀軟骨	楔狀軟骨
793. Cartilago epiglottica	Cartilago epiglottidis	會厭軟骨	會厭軟骨
794. Cartilagine laryngis	Cartilagine laryngis	喉軟骨	喉軟骨
795. Cartilago meatus acustici externi	Cartilago meatus acustici externi	外耳道軟骨	外耳道軟骨
796. Cartilagine nasi	Cartilagine nasi	鼻軟骨	鼻軟骨
797. Cartilago nasi lateralis	**Lamina dorsi nasi (cartilag. septodors.)	鼻外側軟骨	(隔背軟骨)鼻背板
798. Cartilago septi nasi	*Lamina septi (cartilag. septodors.)	鼻中隔軟骨	(隔背軟骨)鼻隔板
799.	Cartilago septodorsalis		隔背軟骨
800. (Cartilago sesamoidea) (laryngis)	(Cartilago sesamoides)	(喉頭)(種子狀軟骨)	種子狀軟骨
801. Cartilagine sesamoideæ nasi	Cartilagine nasales accessorie	鼻種子狀軟骨	鼻副軟骨
802. Cartilago thyreoidea	Cartilago thyreoides	甲狀軟骨	甲狀軟骨
803. Cartilagine tracheales	Cartilagine tracheales	氣管軟骨	氣管軟骨
804. Cartilago triticea	Cartilago triticea	麥粒軟骨	麥粒軟骨
805. Cartilago tubæ auditivæ	*Cartilago tubæ pharyngo-tympanicæ	耳咽管軟骨	咽鼓管軟骨

806. Cartilago vomeronasalis (Jacobsoni)	Cartilago vomeronasalis	犁鼻軟骨	犁鼻軟骨
807. Carunculæ hymenales	Carunculæ hymenales	處女膜痕	處女膜痕
808. Caruncula lacrimalis	Caruncula lacrimalis	淚阜	淚阜
809. Caruncula sublingualis	**Papilla salivaria sublingualis	舌下肉阜	舌下涎腺乳頭
810.	Carunculæ sublinguales		舌下肉阜
811. Cauda epididymidis	Cauda epididymidis	附睾尾	附睾尾
812. Cauda equina	Cauda equina	馬尾	馬尾
813. Cauda heliceis	Cauda heliceis	耳輪尾	耳輪尾
814. Cauda nuclei caudati	Cauda nuclei caudati	尾狀核尾	尾狀核尾
815. Cauda pancreatis	Cauda pancreatis	胰(腺)尾	胰(腺)尾
816. Cavernæ corporum cavernosorum	Cavernæ corporis cavernosi	海綿體腔	海綿體腔
817. Cavitas glenoidalis (scapulae)	**Fossa articularis	(肩胛骨)關節 孟	關節窩
818. Cavum abdominis	Cavum abdominis	腹腔	腹腔
819. Cavum articulare	Cavum articulare	關節腔	關節腔
820. Cavum conchæ	Cavum conchæ	耳甲腔	耳甲腔
821. Cavum dentis	Cavum dentis	齒腔	齒腔
822. Cavum epidurale	Cavum extradurale	硬膜外腔	硬膜外腔
823. Cavum laryngis	Cavum laryngis	喉腔	喉腔
824. Cavum mediastinale ante- rius	**Pars ventralis (mediastini)	縱隔前腔	(縱隔)腹側部
825. Cavum mediastinale posterius	**Pars dorsalis (mediastini)	縱隔後腔	(縱隔)背側部
826. Cavum medullare	Cavum medullare	髓腔	髓腔
827. Cavum nasi	Cavum nasi ossei	鼻腔	鼻骨腔
828. Cavum oris	Cavum oris	口腔	口腔
829. Cavum oris proprium		固有口腔	
830. Cavum pelvis		骨盆腔	
831. Cavum peritonæi	Cavum peritonæi	腹膜腔	腹膜腔
832. Cavum pharyngis	Cavum pharyngis	咽腔	咽腔
833. Cavum pleuræ	Cavum pleuræ (dextrum et sinistrum)	胸膜腔	(左及右)胸膜 腔
834. Cavum septi pellucidi	Cavum septi pellucidi	透明隔腔	透明隔腔
835. Cavum subarachnoidale	*Cavum leptomeningicum	蜘蛛膜下腔	軟腦膜腔
836. Cavum subdurale	Cavum subdurale	硬膜下腔	硬膜下腔
837. Cavum thoracis	Cavum thoracis	胸腔	胸腔
838. Cavum tympani	{ Cavum tympani *Tympanum	鼓腔	{ 鼓腔 {鼓(室)

839. Cavum uteri	Cavum corporis uteri	子宮腔	子宮體腔
840. Cellulae ethmoidales (oss. ethmoidalis; cavi nasi)	*Sinus ethmoidei	(篩骨; 鼻腔) 篩房	篩竇
841.	Sinus ethmoidei anteriores		前篩竇
842.	Sinus ethmoidei posteriores		後篩竇
843. Cellulae mastoideae	Cellulae mastoideae	乳突小房	乳突小房
844. Cellulae pneumaticae tubariae	Cellulae pneumaticae tubales	耳咽管含氣小房	咽鼓管含氣小房
845. Cellulae tympanicae	Cellulae tympanicae	鼓小房	鼓小房
846. Centrum semiovale	Centrum semiovale	半卵圓中央	半卵圓中央
847. Centrum tendineum	Centrum tendineum	中心腱	中心腱
848. Cerebellum	Cerebellum	小腦	小腦
849. Cerebrum	Cerebrum	大腦	大腦
850. Cerumen		耳聾	
851. Cervix		項; 頸*	
852. Cervix columnae posterioris (medullae spin.)	**Isthmus columnae dorsalis	(脊髓)後柱頸	背(脊髓)柱峽
853. Cervix uteri	Cervix uteri	子宮頸	子宮頸
854. Chiasma opticum	*Chiasma fasciculorum opticorum	視徑交叉	視束交叉
855. Chiasma tendinum	Chiasma tendinum	腱交叉	腱交叉
856. Choanae	Choana	鼻後孔	鼻後孔
857. Chorda obliqua	Chorda obliqua	斜索	斜索
858. Chordae tendinae	Chordae tendinae	腱索	腱索
859. Chorda tympani	Chorda tympani	鼓索	鼓索(神經)
860. Chorioidea	Chorioidea	脈絡膜	脈絡膜
861. Chylus		乳糜*	
862. Chymus		食糜*	
863. Cilia	Cilia	睫	睫
864. Cingulum (cerebri)	Cingulum	(大腦)扣帶	扣帶
865. Cingulum extremitatis inferioris	*Ossa cinguli extremitatum pelvinarum	下肢帶	盆肢帶骨
866. Cingulum extremitatis superioris	*Ossa cinguli extremitatum thoracicarum	上肢帶	胸肢帶骨
867. Circulus arteriosus (iris) major	Circulus arteriosus iridis major	(虹膜)動脈大環	虹膜動脈大環
868. Circulus arteriosus (iris) minor	Circulus arteriosus iridis minor	(虹膜)動脈小環	虹膜動脈小環
869. Circulus arteriosus [Willisi]	Circulus arteriosus cerebri	動脈環	大腦動脈環
870. Circulus vasculosus n. optici [Halleri]	*Circulus vasculosus fasciculi optici	視神經血管環	視束血管環

871. Circumferentia articularis (radii)	Circumferentia articularis	(橈骨)關節環狀面	關節環狀面
872. Circumferentia articularis (ulnæ)	Circumferentia articularis	(尺骨)關節環狀面	關節環狀面
873. Cisterna	Cisterna	池	池
874. Cisterna ambiens	Cisterna ambiens	環池	環池
875. Cisterna cerebellomedullaris	Cisterna cerebellomedullaris	小腦延髓池	小腦延髓池
876.	Cisterna corporis callosi		胼胝體池
877. Cisterna chiasmatis	Cisterna chiasmatis	交叉池	交叉池
878. Cisterna chyli	Cisterna chyli	乳糜池	乳糜池
879. Cisterna fossæ lateralis cerebri (Sylvii)	*Cisterna valliculæ lateralis cerebri	大腦外側窩池	大腦外側窩池
880. Cisterna interpeduncularis	*Cisterna intercruialis	(腦)腳間池	(腦)腳間池
881. Cisternæ subarachnoidales	*Cisternæ leptomeningicæ	蜘蛛膜下池	柔腦膜池
882. Cisterna venæ magnæ cerebri	Cisterna venæ cerebri magnæ	大腦大靜脈池	大腦大靜脈池
883. Claustrum	Claustrum	帶狀核	帶狀核
884. Clava	Clava	棒狀體	棒狀體
885. Clavicula	Clavicula	鎖骨	鎖骨
886. Clitoris	Clitoris	陰蒂	陰蒂
887. Clivus (oss. occipitalis)		(枕骨)斜坡	
888. Clivus (oss. sphenoidalis)	Clivus	(蝶骨)斜坡	斜坡
889. Cochlea	Cochlea	(耳)蝸	(耳)蝸
890. Colliculus (cartilaginæ arytenoidæ)	Colliculus	(杓狀軟骨)小阜	小阜, 丘
891. Colliculus facialis	Colliculus facialis	面神經丘	面神經丘
892. Colliculus inferior (corporum quadrigem.)	*Colliculus caudalis	(四疊體)下丘*	尾丘
893. Colliculus seminalis	Colliculus seminalis	精阜	精阜
894. Colliculus superior (corporum quadrigem.)	*Colliculus rostralis	(四疊體)上丘*	嘴丘
895. Collum		頸	
896. Collum anatomicum (humeri)	Collum anatomicum	(肱骨)解剖頸	解剖頸
897. Collum chirurgicum (humeri)	Collum chirurgicum	(肱骨)外科頸	外科頸
898. Collum costæ	Collum costæ	肋頸	肋頸
899. Collum dentis	Collum dentis	齒頸	齒頸
900. Collum femoris	Collum femoris	股骨頸	股骨頸
901. Collum folliculi pili		毛囊頸	
902. Collum glandis (penis)	Collum glandis	陰莖頭頸	陰莖頭頸

903. Collum mallei	Collum mallei	槌骨頸	錘骨頸
904. Collum [proc. condyloidei] mandibulæ	Collum mandibulæ	下頷(髁突)頸	下頷頸
905. Collum radii	Collum radii	橈骨頸	橈骨頸
906. Collum scapulæ	Collum scapulæ	肩胛骨頸	肩胛骨頸
907. Collum tali	Collum tali	距骨頸	距骨頸
908. Collum vesicæ felleæ	Collum vesicæ felleæ	膽囊頸	膽囊頸
909. Colon	*Intestinum colon	結腸	結腸
910. Colon ascendens	Colon ascendens	升結腸	升結腸
911. Colon descendens	Colon descendens	降結腸	降結腸
912. Colon sigmoideum	Colon sigmoides	乙狀結腸	乙狀結腸
913. Colon transversum	Colon transversum	橫結腸	橫結腸
914. Colostrum		初乳	
915. Columna anterior (medullæ spin.)	*Columna ventralis	(脊髓)前柱	腹柱
916. Columna fornicis	Columna fornicis	穹窿柱	穹窿柱
917. Columnæ griseæ (medullæ spinalis)	Columnæ griseæ	(脊髓)灰柱	灰柱
918. Columna lateralis (medulla spinalis)	Columna lateralis	(脊髓)側柱	側柱
919. Columna posterior (medullæ spinalis)	*Columna dorsalis	(脊髓)後柱	背柱
920. Columnæ rectales [Morgagnii]	Columnæ rectales	直腸柱	直腸柱
921. Columnæ renales [Bertini]	Columnæ renales	腎柱	腎柱
922. Columnæ rugarum		皺襞柱	
923. Columna rugarum anterior	*Columna rugarum ventralis	前皺襞柱	腹側皺襞柱
924. Columna rugarum posterior	*Columna rugarum dorsalis	後皺襞柱	背側皺襞柱
925. Columna vertebralis	Columna vertebralis	脊柱	脊柱
926. Commissura anterior alba (medullæ spinalis)	*Commissura ventralis alba	(脊髓)白質前連合*	白質腹側連合
927. Commissura anterior [cerebri]	*Commissura rostralis	(大腦)前連合*	嘴側連合
928. Commissura anterior grisea (medullæ spinalis)		(脊髓)灰質前連合	
929. Commissura habenularum	*Commissura pinealis = habenularum	種連合	松果連合 = 種連合
930. Commissura hippocampi		海馬連合	
931. Commissura inferior [Guedeni]	*Commissura basialis	下連合	底連合
932. Commissura labiorum (oris)	Commissura labiorum	(口)脣連合	脣連合
933. Commissura labiorum (pudendi) anterior	*Commissura labiorum ventralis	(陰)脣前連合	陰脣腹側連合

934. Commissura labiorum (pudendi) posterior	*Commissura labiorum dorsalis	(陰)唇後連合	陰唇背側連合
935. Commissura palpebrarum lateralis	*Commissura palpebrarum temporalis	臉外側連合	臉顳側連合
936. Commissura palpebrarum medialis	*Commissura palpebrarum nasalis	臉內側連合	臉鼻側連合
937. Commissura posterior (medullæ spinalis)	*Commissura grisea	(脊髓)後連合*	灰質連合
938. Commissura posterior (cerebri)	*Commissura caudalis	(大腦)後連合*	尾側連合
939. Commissura superior (Meynerti)	*Commissura dorsalis	上連合	背側連合
940. Conchæ auriculæ	Concha auriculæ	耳甲	耳甲
941. Concha nasalis inferior (os; cavi nasi)	Concha nasalis inferior	(骨·鼻腔)下鼻甲	下鼻甲
942. Concha nasalis media (oss. ethm.; cavi nasi)	Concha nasalis media	(篩骨; 鼻腔)中鼻甲	中鼻甲
943. Concha nasalis superior (oss. ethm.; cavi nasi)	Concha nasalis superior	(篩骨; 鼻腔)上鼻甲	上鼻甲
944. (Concha nasalis suprema) (oss. ethm.)	(Concha nasalis suprema)	(篩骨)最上鼻甲	(最上鼻甲)
945. Concha nasalis suprema (Santorini) (cavi nasi)	Concha nasalis suprema	(鼻腔)最上鼻甲	最上鼻甲
946. Conchæ sphenoidales	Concha ossis sphenoidis	蝶甲	蝶骨甲
947.	Condylus humeri		肱骨髁
948. Condylus lateralis (femoris)	*Condylus fibularis	(股骨)外髁	腓側髁
949. Condylus lateralis (tibiæ)	*Condylus fibularis	(脛骨)外髁	腓側髁
950. Condylus medialis (femoris)	*Condylus tibialis	(股骨)內髁	脛側髁
951. Condylus medialis (tibiæ)	*Condylus tibialis	(脛骨)內髁	脛側髁
952. Condylus occipitalis	Condylus occipitalis	枕骨髁	枕骨髁
953. Confluens sinuum	Confluens sinuum	竇匯	竇匯
954. Conjugata	**Diameter mediana (Conjugata vera)	直(前後)徑	中直徑(真直徑)
955. Conjunctiva	*Tunica conjunctiva	結合膜	結合膜
956. Conus arteriosus	Conus arteriosus	動脈圓錐	動脈圓錐
957. Conus elasticus (laryngis)	Conus elasticus	(喉)彈力圓錐	彈力圓錐
958. Conus medullaris	Conus medullaris	脊髓圓錐	脊髓圓錐
959.	Coni vasculosi		血管圓錐
960. Cor	Cor	心; 心臟	心; 心臟
961. Corium	Corium	真皮	真皮
962. Cornea	Cornea	角膜	角膜

963. Cornu anterius (ventriculi lat.)	*Cornu frontale	(腦側室)前角*	額側角
964. Cornua coccygea	Cornu ossis coccygis	尾骨角	尾骨角
965. Cornu inferius (cartilag. thyreoideæ)	*Cornu cricoideum	(甲狀軟骨)下 角*	環側角
966. Cornu inferius (fossæ ovalis)	*Cornu distale	(卵圓窩)下角	遠側角
967. Cornu inferius (ventriculi lat.)	*Pars temporalis	(腦側室)下角	額側部
968. Cornu majus (ossis hyoidei)	Cornu majus	(舌骨)大角	大角
969. Cornu minus (ossis hyoidei)	Cornu minus	(舌骨)小角	小角
970. Cornu posterius (ventriculi lat.)	*Cornu occipitale	(腦側室)後角	枕側角
971. Cornua sacralia	Cornu ossis sacri	骶角	骶角
972. Cornu superius (cartilag. thyreoideæ)	*Cornu hyoideum	(甲狀軟骨)上 角*	舌骨側角
973. Cornu superius (fossæ ovalis)	*Cornu proximale	(卵圓窩)上角	近側角
974. Corona ciliaris	Corona ciliaris	睫狀冠	睫狀冠
975. Corona dentis	Corona dentis	齒冠	齒冠
976. Corona glandis (penis)	Corona glandis	陰莖頭冠	陰莖頭冠
977. Corona radiata	Corona radiata	放線冠	放線冠
978. Corpuscula bulboides [Krausii]	Corpuscula bulboides	球狀小體	球狀小體
979. Corpuscula lamellosa [Vateri, Pacini]	Corpuscula lamellosa	環層小體	環層小體
980. Corpuscula nervorum articularia	Corpuscula nn. articularium	關節神經小體	關節神經小體
981. Corpuscula nervorum genitalia	Corpuscula nn. genitalium	生殖神經小體	生殖神經小體
982. Corpuscula nervorum terminalia	Corpuscula nervorum terminalia	神經梢小體	神經梢小體
983. Corpuscula renis [Malpighii]	Corpuscula renis	腎小體	腎小體
984. Corpuscula tactus [Meissneri]	Corpuscula tactus	觸覺小體	觸覺小體
985. Corpus adiposum buccæ	Corpus adiposum buccæ	頰脂體	頰脂體
986.	Corpus adiposum genis		膝脂體
987. Corpus adiposum orbitæ	Corpus adiposum orbitæ	眶脂體	眶脂體
988. Corpus albicans	Corpus albicans	白體	白體
989.	Corpus atreticum		閉鎖體
990. Corpus calcanei	Corpus calcanei	跟骨體	跟骨體

991. Corpus callosum	Corpus callosum	胼胝體	胼胝體
992. Corpus cavernosum	Corpus cavernosum	海綿體	海綿體
993. Corpus cavernosum clitoridis	Corpus cavernosum clitoridis	陰蒂海綿體	陰蒂海綿體
994. Corpus cavernosum penis	Corpus cavernosum penis	陰莖海綿體	陰莖海綿體
995. Corpus cavernosum urethræ	Corpus cavernosum urethræ	尿道海綿體	尿道海綿體
996. Corpus ciliare	Corpus ciliare	睫狀體	睫狀體
997. Corpus clitoridis	Corpus clitoridis	陰蒂體	陰蒂體
998. Corpus costæ	Corpus costæ	肋骨體(肋幹)	肋骨體(肋幹)
999. Corpus epididymidis	Corpus epididymidis	附睾體	附睾體
1000. Corpus femoris	Corpus femoris	股骨體	股骨體
1001. Corpus fibulæ	Corpus fibulæ	腓骨體	腓骨體
1002. Corpus fornicis	Corpus fornicis	穹窿體	穹窿體
1003. Corpus geniculatum laterale	Corpus geniculatum laterale	外側膝狀體	外側膝狀體
1004. Corpus geniculatum mediale	Corpus geniculatum mediale	內側膝狀體	內側膝狀體
1005. Corpus gl. bulbourethralis	Corpus gl. bulbourethralis	尿道球腺體	尿道球腺體
1006. Corpus gl. sudoriferæ	Corpus gl. sudoriferæ	汗腺體	汗腺體
1007. Corpus glandulare (prostatæ)		前列腺體	
1008. Corpus (humeri)	Corpus humeri	肱骨體	肱骨體
1009. Corpus incudis	Corpus incudis	砧骨體	砧骨體
1010. Corpus linguæ	Corpus linguæ	舌體	舌體
1011. Corpus luteum	Corpus luteum (menstruationis, graviditatis)	黃體	黃體(經期或孕期)
1012. Corpus mamillare	Corpus mamillare	乳頭狀體	乳頭狀體
1013. Corpus mammæ	Corpus mammæ	乳房體	乳房體
1014. Corpus mandibulæ	Corpus mandibulæ	下頷體	下頷體
1015. Corpus maxillæ	Corpus maxillæ	上頷體	上頷體
1016. Corpus medullare (cerebelli)	Corpus medullare	(小腦)髓體	髓體
1017. Corpus oss. hyoidei	Corpus ossis hyoidei	舌骨體	舌骨體
1018. Corpus oss. ilium	Corpus ossis ilium	髌體	髌體
1019. Corpus oss. ischii	Corpus ossis ischii	坐骨體	坐骨體
1020. Corpus oss. pubis	Corpus ossis pubis	恥骨體	恥骨體
1021. Corpus (oss. sphenoidalis)	Corpus	(蝶骨)體	體
1022. Corpus (oss. metacarpi- lium)	Corpus (oss. metacarpi)	(掌骨)體	(掌骨)體
1023. Corpus (oss. metatarsa- lium)	Corpus (oss. metatarsi)	(跖骨)體	(跖骨)體
1024. Corpus pancreatis	Corpus pancreatis	胰(腺)體	胰(腺)體
1025. Corpus papillare (corii)	*Stratum papillare	乳頭體	乳頭層

1026. Corpus penis	Corpus penis	陰莖體	陰莖體
1027. Corpus phalangis	Corpus phalangis	指(趾)骨體	指(趾)骨體
1028. Corpus pineale	Corpus pineale	松果體	松果體
1029. Corpora quadrigemina	Corpora quadrigemina	四疊體	四疊體
1030. Corpus radii	Corpus radii	橈骨體	橈骨體
1031. Corpus restiforme	*Corpus restiforme Crus medullo-cerebellare	繩狀體	繩狀體=延髓 小腦腳
1032. Corpus spongiosum urethræ (muliebris)	Corpus spongiosum urethræ	尿道海綿體	尿道海綿體
1033. Corpus sterni	Corpus sterni	胸骨體	胸骨體
1034. Corpus striatum	Corpus striatum	紋狀體	紋狀體
1035. Corpus tali	Corpus tali	距骨體	距骨體
1036. Corpus tibiæ	Corpus tibiæ	脛骨體	脛骨體
1037. Corpus trapezoidæum	Corpus trapezoides	斜方體	斜方體
1038. Corpus ulnæ	Corpus ulnæ	尺骨體	尺骨體
1039. Corpus unguis	Corpus unguis	爪甲體	爪甲體
1040. Corpus uteri	Corpus uteri	子宮體	子宮體
1041. Corpus ventriculi	Corpus ventriculi	胃體	胃體
1042. Corpus vertebræ	Corpus vertebræ	椎體	椎體
1043. Corpus vesicæ felleæ	Corpus vesicæ felleæ	膽囊體	膽囊體
1044. Corpus vesicæ (urinariæ)	Corpus vesicæ	膀胱體	膀胱體
1045. Corpus vesiculæ seminalis		精囊體	
1046. Corpus vitreum	Corpus vitreum	玻璃狀體	玻璃狀體
1047. Corpus Wolffii		午非氏體	
1048. Costæ	Costæ	肋; 肋骨	肋; 肋骨
1049. Costæ spuris	*Costæ arcuaris	假肋	弓肋
1050.	Costæ arcuaris affixæ		附着弓肋
1051.	Costæ arcuaris fluctuantes		浮動弓肋
1052. Costæ veræ	*Costæ sternales	真肋	胸骨肋
1053. Coxa		髌*	
1054. Cranium	Cranium	顛	顛
1055. Cranium cerebrale		腦顛	
1056. Cranium visceralæ		面骨; 頭面骨	
1057. Crenæ ani		臀裂	
1058. Crista ampullaris	Crista ampullaris	壺腹嵴	壺腹嵴
1059. Crista anterior (fibulæ)	Crista anterior	(腓骨)前嵴	前嵴
1060. Crista anterior (tibiæ)	Crista anterior	(脛骨)前嵴	前嵴
1061. Crista arcuata (cartilag. arytenoideæ)	Crista arcuata	(杓狀軟骨)弓形嵴	弓形嵴

1062. (Crista buccinatoria)		頰肌嵴	
1063. Crista capituli (costæ)	Crista capituli	(肋骨)小頭嵴	小頭嵴
1064. Crista colli costæ	Crista colli costæ	肋頸嵴	肋頸嵴
1065. Crista conchalis(ossis palatini)	Crista conchalis	(腭骨)鼻甲嵴	鼻甲嵴
1066. Crista conchalis (maxillæ)	Crista conchalis	(頤骨)鼻甲嵴	鼻甲嵴
1067. Cristæ cutis	Cristæ cutis	皮嵴	皮嵴
1068. Crista ethmoidalis(ossis palatini)	Crista ethmoidea	(腭骨)篩骨嵴	篩骨嵴
1069. Crista ethmoidalis (maxillæ)	Crista ethmoidea	(頤骨)篩骨嵴	篩骨嵴
1070. Crista fenestræ cochleæ	Crista fenestræ cochleæ	蝸窗嵴	蝸窗嵴
1071. Crista frontalis(oss. frontalis)	Crista frontalis	(額骨)額嵴	額嵴
1072. Crista galli	Crista galli	雞冠	雞冠
1073. Crista iliaca	Crista ilica	髂嵴	髂嵴
1074. Crista infratemporalis	Crista infratemporalis	顳下嵴	顳下嵴
1075.	Crista infrazygomatica		顳下嵴
1076. Crista interossea (fibulæ)	Crista interossea	(腓骨)骨間嵴	骨間嵴
1077. Crista interossea (radii)	Crista interossea	(橈骨)骨間嵴	骨間嵴
1078. Crista interossea (tibiæ)	Crista interossea	(脛骨)骨間嵴	骨間嵴
1079. Crista interossea (ulnæ)	Crista interossea	(尺骨)骨間嵴	骨間嵴
1080. Crista intertrochanterica	Crista intertrochanterica	粗隆間嵴	粗隆間嵴
1081. Crista lacrimalis anterior	Crista lacrimalis anterior	淚前嵴	淚前嵴
1082. Crista lacrimalis posterior	Crista lacrimalis posterior	淚後嵴	淚後嵴
1083. Crista lateralis (fibulæ)	*Crista fibularis	(腓骨)外嵴	腓側嵴
1084. Cristæ matricis unguis	*Cristæ lectuli unguis	甲牀嵴	甲牀嵴
1085. Crista medialis (fibulæ)	*Crista tibialis	(腓骨)內嵴	脛側嵴
1086. Crista m. supinatoris	Crista supinatoria	旋後肌嵴	旋後肌嵴
1087. Crista nasalis (maxillæ)	Crista nasalis	(頤骨)鼻嵴	鼻嵴
1088. Crista nasalis(ossis palatini)	Crista nasalis	(腭骨)鼻嵴	鼻嵴
1089. Crista obturatoria	Crista obturatoria	閉孔嵴	閉孔嵴
1090. Crista occipitalis externa	Crista occipitalis externa	枕外嵴	枕外嵴
1091.	Crista phallica		陰莖嵴
1092.	Crista pyramidis		錐嵴
1093. Cristæ sacrales articulares	Crista sacralis articularis	骶關節嵴	骶關節嵴
1094. Cristæ sacrales laterales	Crista sacralis lateralis	骶外側嵴	骶外側嵴
1095. Crista sacralis media	Crista sacralis media	骶內側嵴	骶內側嵴
1096. Crista sphenoidalis	Crista sphenoida	蝶嵴	蝶嵴

1097. Crista supraventricularis	Crista supraventricularis	室上嵴	室上嵴
1098.	Crista tegmentalis		蓋嵴
1099. Crista terminalis (atrii dextri)	Crista terminalis	(右心房)界嵴	界嵴
1100. Crista transversa (fundus meatus acust. int.)	Crista transversa	(內耳道底)橫 嵴	橫嵴
1101. Crista tuberculi majoris	Crista tuberculi majoris	大結節嵴	大結節嵴
1102. Crista tuberculi minoris	Crista tuberculi minoris	小結節嵴	小結節嵴
1103.	Crista tympanica		鼓嵴
1104. Crista urethralis (urethræ muliebris)	Crista urethralis	(男尿道)尿道 嵴	尿道嵴
1105. Crista urethralis (urethræ virilis)	Crista urethralis	(女尿道)尿道 嵴	尿道嵴
1106. Crista vestibuli	Crista vestibuli	前庭嵴	前庭嵴
1107.	Cruces pilorum		毛交叉
1108. Crus		腳; 小腿*	
1109. Crura ampullaria (labyrinthi ossei)	Crura ampullaria	(骨迷路)壺腹 端腳	壺腹端腳
1110. Crus anterius (stapedis)	*Crus rectilineum	(鐮骨)前腳	直腳
1111. Crura anthelialis	Crura anthelialis	對耳輪腳	對耳輪腳
1112. Crus brevis (incudis)	Crus brevis	(砧骨)短腳	短腳
1113.	Crura cerebelli		小腦腳
1114. Crus clitoridis	Crura clitoridis	陰蒂腳	陰蒂腳
1115. Crus commune (labyrinthi ossei)	Crus commune	(骨迷路)總腳	總腳
1116.	Crura (fasciculi atrioventricularis)		(房室束)腳
1117. Crus fornicis	Crus fornicis	穹隆腳	穹隆腳
1118. Crus helialis	Crus helialis	耳輪腳	耳輪腳
1119. Crus inferius (annuli inguinalis subcutanei)	*Crus laterale	(腹股溝皮下 環)下腳	外側腳
1120. Crus intermedium (diaphragmatis)		(膈)中間腳	
1121. Crus laterale (cartilag. alaris majoris)	Crus laterale (cartilag. apicis nasi)	(大翼軟骨)外 側腳	(鼻尖軟骨)外 側腳
1122. Crus laterale (diaphragmatis)	Crus laterale	(膈)外側腳	外側腳
1123. Crus longum (incudis)	Crus longum	(砧骨)長腳	長腳
1124. Crus mediale (cartilag. alaris majoris)	Crus mediale (cartilag. apicis nasi)	(大翼軟骨)內 側腳	(鼻尖軟骨)內 側腳
1125. Crus mediale (diaphragmatis)	Crus mediale	(膈)內側腳	內側腳

1126. Crus penis	*Crura corporis cavernosi penis	陰莖腳	陰莖海绵體腳
1127. Crus posterior (stapedis)	*Crus curvilineum	(鐮骨)後腳	曲腳
1128. Crus simplex (labyrinthi ossei)	Crus simplex	(骨迷路)單腳	單腳
1129. Crus superius (annuli inguinalis subcutanei)	*Crus mediale	(腹股溝皮下環)上腳	內側腳
1130. Cubitus		肘*	
1131. Culmen (monticuli cerebelli)	Culmen	(小腦小山)山頂	山頂
1132. Cumulus oophorus		卵丘*	
1133. Cuneus	Cuneus	楔狀葉	楔狀葉
1134. Cupula (cochleæ)	Cupula	(耳蝸)頂	頂
1135.	Cupula pericardii		心包頂
1136. Cupula pleuræ	Cupula	胸膜頂	頂
1137. Curvatura ventriculi major	Curvatura ventriculi major	胃大彎	胃大彎
1138. Curvatura ventriculi minor	Curvatura ventriculi minor	胃小彎	胃小彎
1139. Cuspis anterior (valvulæ bicuspidalis)	*Cuspis ventralis	(二尖瓣)前尖	腹側尖
1140. Cuspis anterior (valvulæ tricuspidalis)	*Cuspis ventralis	(三尖瓣)前尖	腹側尖
1141. Cuspis medialis (valvulæ tricuspidalis)	*Cuspis septalis	(三尖瓣)內尖	隔側尖
1142. Cuspis posterior (valvulæ bicuspidalis)	*Cuspis dorsalis	(二尖瓣)後尖	背側尖
1143. Cuspis posterior (valvulæ tricuspidalis)	*Cuspis dorsalis	(三尖瓣)後尖	背側尖
1144. Cuticula dentis	Cuticula dentis	齒皮	齒皮
1145. Cutis	Cutis	皮	皮
1146. Cymba conchæ	Cymba conchæ	耳甲艇	耳甲艇

D

1147. Decidua basalis		底蜕膜*	
1148. Decidua capsularis		包蜕膜*	
1149. Decidua vera		真蜕膜*	
1150. Declive (monticuli cerebelli)	Declive	(小腦小山)坡	坡
1151. Decursus fibrarum cerebrialium		大腦纖維降路	
1152. Decussatio brachii conjunctivi	*Decussatio crurum cerebellocerebrialium	結合臂交叉	大小腦腳交叉

1153. Decussatio lemniscorum	Decussatio lemniscorum	蹄係交叉	蹄係交叉
1154. Decussatio nervorum trochlearium	Decussatio nn. trochlearium	滑車神經交叉	滑車神經交叉
1155. Decussatio pyramidum	Decussatio pyramidum	錐體交叉	錐體交叉
1156. Decussationes tegmentorum		被蓋交叉	
1157. Dens (epistrophei)	Dens	(樞椎)齒突	齒突
1158. Dens serotinus		智齒*	
1159. Dentes	Dentes	齒; 牙	齒; 牙
1160. Dentes canini	Dentes canini	犬齒	犬齒
1161. Dentes decidui	Dentes decidui	乳齒; 暫齒	乳齒; 暫齒
1162. Dentes incisivi	Dentes incisivi	門齒	門齒
1163. Dentes molares	Dentes molares	臼齒	臼齒
1164. Dentes permanentes	Dentes permanentes	恆齒	恆齒
1165. Dentes præmolares	Dentes præmolares	前臼齒	前臼齒
1166. Desensus testis		睾丸降下	
1167.	Diameter diagonalis		對角徑
1168. Diameter obliqua	Diameter obliqua	斜徑	斜徑
1169. Diameter transversa	Diameter transversa	橫徑	橫徑
1170. Diaphragma	Diaphragma	膈	膈
1171. Diaphragma pelvis	Diaphragma pelvis	盆膈	盆膈
1172. Diaphragma sellæ (turcicæ)	Diaphragma sellæ	鞍膈	鞍膈
1173. Diaphragma urogenitale	Diaphragma urogenitale	尿生殖膈	尿生殖膈
1174. Diaphysis	Diaphysis	骨幹	骨幹
1175. Diarthrosis	*Diarthrosis = Articulis	動關節	動關節=關節
1176. Diencephalon	Diencephalon	間腦	間腦
1177. Digitationes hippocampi	Digitationes hippocampi	海馬趾	海馬趾
1178. Digiiti manus		指*	
1179. Digiiti pedis		趾*	
1180. Digiiti II-IV (pedis)		第二至第四趾*	
1181. Digiitus annularis (Digiitus IV)		環指*	
1182. Digiitus medius (Digiitus III)		中指*	
1183. Digiitus minimus (manus) (Digiitus V)		小指*	
1184. Digiitus minimus (pedis) (Digiitus V)		小趾*	
1185. Diploë	Diploë	板障	板障
1186. Discus articularis	Discus articularis	關節盤	關節盤
1187. (Discus articularis) (art. acromioclavicularis)	Discus articularis	(肩鎖關節)關節盤	關節盤

1188. Discus articularis (art. mandibularis)	Discus articularis	(下頷關節)關節盤	關節盤
1189. Discus articularis (art. radioulnaris dist.)	Discus articularis	(桡尺遠側關節)關節盤	關節盤
1190. Discus articularis (art. sternoclavicularis)	Discus articularis	(胸鎖關節)關節盤	關節盤
1191. Diverticula ampullæ (ductus deferentis)	Diverticula ampullæ	(輸精管)壺腹膨部	壺腹膨部
1192. Dorsum		背*	
1193. Dorsum linguæ	Dorsum linguæ	舌背	舌背
1194. Dorsum manus	Dorsum manus	手背	手背
1195. Dorsum nasi	Dorsum nasi	鼻梁; 鼻背	鼻梁; 鼻背
1196. Dorsum pedis	Dorsum pedis	足背	足背
1197. Dorsum penis	Dorsum penis	陰莖背	陰莖背
1198. Dorsum sellæ (turcicæ)	Dorsum sellæ	鞍背	鞍背
1199. (Ductulus aberrans superior) (epididymidis)		(附睾)上迷管	
1200. Ductuli aberrantes (epididymidis)	Ductuli aberrantes	(附錄)迷管	迷管
1201. Ductuli alveolares (pulmonis)	Ductuli alveolares	肺泡小管	肺泡小管
1202. Ductuli efferentes testis	Ductuli efferentes	睪丸輸出小管	輸出小管
1203. Ductuli excretorii (gl. lacrimalis)	Ductuli excretorii	(淚腺)排泄小管	排洩小管
1204. Ductuli transversi (epoophori)	Ductuli transversi	(卵巢冠)橫小管	橫小管
1205. Ductus arteriosus (Botalli)	Ductus arteriosus	動脈導管	動脈導管
1206. Ductus biliferi	Ductus biliferi	膽細管	膽細管
1207. Ductus choledochus	Ductus choledochus	膽總管	膽總管
1208. Ductus cochlearis	Ductus cochlearis	(耳)蝸管	(耳)蝸管
1209. Ductus cysticus	Ductus cysticus	膽囊管	膽囊管
1210. Ductus deferens	Ductus deferens	輸精管	輸精管
1211. Ductus ejaculatorius	Ductus ejaculatorius	射精管	射精管
1212. Ductus endolymphaticus	Ductus endolymphaceus	內淋巴管	內淋巴管
1213. Ductus epididymidis	Ductus epididymidis	附睾管	附睾管
1214. Ductus epoophori longitudinalis (Gartneri)	Ductus epoophori longitudinalis	卵巢冠縱管	卵巢冠縱管
1215. Ductus excretorius (gl. bulbourethralis)	Ductus excretorius	(尿道球腺)排泄管	排洩管
1216. Ductus excretorius (vesiculæ seminalis)	Ductus excretorius	(精囊)排洩管	排洩管
1217. Ductus hepaticus	Ductus hepaticus	肝管	肝管

1218. (Ductus incisivus)	(Ductus incisivus)	(門齒管)	(門齒管)
1219. Ductus interlobulares (hepatis)	*Ductus biliferi interlobulares	(肝)小葉間管	小葉間膽管
1220. Ductus lacrimales	Ductuli lacrimales	淚管	淚管
1221. Ductus lactiferi	Ductus lactiferi	輸乳管	輸乳管
1222. (Ductus lingualis)	var. Ductus lingualis	(舌管)	舌管(變)
1223. Ductus lymphaticus dexter		右淋巴導管*	
1224. Ductus Muelleri		苗勒氏管*	
1225. Ductus nasolacrimalis	Ductus nasolacrimalis	鼻淚管	鼻淚管
1226. Ductus pancreaticus accessorius [Santorini]	*Ductus pancreaticus minor	胰副管	胰小管
1227. Ductus pancreaticus [Wirsungi]	*Ductus pancreaticus major	胰管	胰大管
1228. (Ductus paraurethrales)	(Ductus paraurethrales)	(尿道旁管)	(尿道旁管)
1229. Ductus parotideus [Stenonis]	Ductus parotidicus	腮腺管	腮腺管
1230. Ductus perilymphatici	Ductus perilymphacei	外淋巴管	外淋巴管
1231. Ductus prostatici	Ductuli prostatici	前列腺管	前列腺管
1232. Ductus reuniens [Henseni]	Ductus reuniens	連合管	連合管
1233. Ductus semicirculares	Ductus semicirculares	半規管	半規管
1234. Ductus semicircularis lateralis	Ductus semicircularis lateralis	外半規管	外半規管
1235. Ductus semicircularis posterior	Ductus semicircularis posterior	後半規管	後半規管
1236. Ductus semicircularis superior	Ductus semicircularis superior	上半規管	上半規管
1237. Ductus sublingualis major	Ductus sublingualis major	舌下腺大管	舌下腺大管
1238. Ductus sublinguales minores	Ductus sublinguales minores	舌下腺小管	舌下腺小管
1239. Ductus submaxillaris [Whartoni]	*Ductus submandibularis	下頷腺管	頷下腺管
1240. Ductus sudoriferus	Ductus sudorifer	汗腺管	汗腺管
1241. Ductus thoracicus	Ductus thoracicus	胸導管	胸導管
1242. Ductus thyreoGLOSSUS	(Ductus thyreoGLOSSUS)	甲狀舌管	(甲狀舌管)
1243. Ductus utriculosaccularis	Ductus utriculosaccularis	橢圓球囊管	橢圓球囊管
1244. Ductus venosus [Arantii]	Ductus venosus	靜脈導管	靜脈導管
1245. Ductus Wolffii		午非氏導管	
1246. Duodenum	*Intestinum duodenum	十二指腸	十二指腸
1247. Dura mater encephali	*Pachymeninx = Dura mater encephali	硬腦膜	硬腦膜
1248. Dura mater spinalis	Dura mater spinalis	硬脊膜	硬脊膜

E

1249. Eminentia arcuata	Eminentia arcuata	弧狀隆凸	弧狀隆凸
1250. Eminentia carpi radialis	Eminentia carpi radialis	腕橈側隆凸	腕橈側隆凸
1251. Eminentia carpi ulnaris	Eminentia carpi ulnaris	腕尺側隆凸	腕尺側隆凸
1252. Eminentia collateralis	Eminentia collateralis	側副隆凸	側副隆凸
1253. Eminentia conchæ	Eminentia conchæ	耳甲隆凸	耳甲隆凸
1254. Eminentia cruciata		十字凸	
1255. Eminentia fossæ triangularis	Eminentia fossæ triangularis	三角窩隆凸	三角窩隆凸
1256. Eminentia ilipectinea	Eminentia ilipectinea	髂恥隆凸	髂恥隆凸
1257. Eminentia intercondyloidea (tibiæ)	Eminentia intercondylica	(脛骨) 髁間隆凸	髁間隆凸
1258. Eminentia medialis (fossæ rhomboideæ)	Eminentia medialis	(菱形窩) 內側隆凸	內側隆凸
1259. Eminentia pyramidalis	Eminentia pyramidalis	錐隆凸	錐隆凸
1260. Eminentia scaphæ	Eminentia scaphæ	耳舟隆凸	耳舟隆凸
1261. Emissarium	Emissarium	導血管	導血管
1262. Emissarium condyloideum	Emissarium condylicum	髁導血管	髁導血管
1263. Emissarium mastoideum	Emissarium mastoideum	乳突導血管	乳突導血管
1264. Emissarium occipitale	Emissarium occipitale	枕骨導血管	枕骨導血管
1265. Emissarium parietale	Emissarium parietale	頂骨導血管	頂骨導血管
1266. Enarthrosis	*Enarthrosis spherioidea	杵臼關節	球窩關節
1267. Encephalon	Encephalon	腦	腦
1268. Endocardium	Endocardium	心內膜	心內膜
1269. Endolympha	Endolympha	內淋巴	內淋巴
1270.	Endosteum		骨內衣
1271. Endothelium		內皮	
1272. Endothelium cameræ anterioris	Endothelium cameræ anterioris	眼前房內皮	眼前房內皮
1273. Ependyma ventriculorum	Ependyma ventriculorum	腦室膜	腦室膜
1274. Epicardium	Epicardium	心外膜; 心包臟層	心外膜; 心包臟層
1275. Epicondylus lateralis (femoris)	*Epicondylus fibularis	(股骨) 外上髁	腓側上髁
1276. Epicondylus lateralis (humeri)	*Epicondylus radialis	(肱骨) 外上髁	橈側上髁
1277. Epicondylus medialis (femoris)	*Epicondylus tibialis	(股骨) 內上髁	脛側上髁
1278. Epicondylus medialis (humeri)	*Epicondylus ulnaris	(肱骨) 內上髁	尺側上髁

1279. Epidermis	Epidermis	表皮	表皮
1280. Epididymis	Epididymis	附辜	附辜
1281. Epiglottis	Epiglottis	會厭	會厭
1282. Epiphysis	Epiphysis	髑	髑
1283. Epistropheus	Epistropheus	樞椎軸; 第二頸椎	樞椎
1284. Epithalamus		丘腦上部*	
1285. Epithelium		上皮*	
1286. Epithelium corneæ	Epithelium corneæ	角膜上皮	角膜上皮
1287. Epithelium lentis	Epithelium lentis	晶狀體上皮	晶狀體上皮
1288. Epoophoron	Epoophoron	卵巢冠	卵巢冠
1289. Excavatio papillæ n. optici	*Excavatio papillæ fasciculi optici	視神經乳頭陷凹	視乳頭陷凹
1290. Excavatio rectouterina [Cavum Douglasi]	Excavatio rectouterina	直腸子宮陷凹	直腸子宮陷凹
1291. Excavatio rectovesicalis	Excavatio rectovesicalis	直腸膀胱陷凹	直腸膀胱陷凹
1292. Excavatio vesicouterina	Excavatio vesicouterina	膀胱子宮陷凹	膀胱子宮陷凹
1293. Extremitas acromialis (claviculæ)	Extremitas acromialis	(鎖骨)肩峯端	肩峯端
1294. Extremitas inferior (corporis)		(身體)下肢*	
1295. Extremitas inferior (lienis)	*Extremitas ventralis	(脾)下端	腹側端
1296. Extremitas inferior (renis)	*Extremitas caudalis	(腎)下端*	尾側端
1297. Extremitas inferior (testis)	*Extremitas caudalis	(辜丸)下端*	尾端
1298. Extremitas sternalis (claviculæ)	Extremitas sternalis	(鎖骨)胸骨端	胸骨端
1299. Extremitas superior (corporis)		(身體)上肢*	
1300. Extremitas superior (lienis)	*Extremitas vertebralis	(脾)上端	脊側端
1301. Extremitas superior (renis)	*Extremitas cranialis	(腎)上端*	頭側端
1302. Extremitas superior (testis)	*Extremitas capitalis	(辜丸)上端*	頭端
1303. Extremitas tubaria (ovariorum)	Extremitas tubalis	(卵巢)輸卵管端	輸卵管端
1304. Extremitas uterina (ovariorum)	Extremitas uterina	(卵巢)子宮端	子宮端
1305. Extremitates		肢; 端*	

F

1306. Facies	面*
1307. Facies anterior (brachii)	(臂)前面

1308.	Facies anterior (corneæ)	*Facies externa	(角膜)前面	外面
1309.	Facies anterior (cruris)		(小腿)前面	
1310.	Facies anterior dentium præmolarium et molarium	Facies anterior dentium præmolarium et molarium	白齒及前白齒前面	白齒及前白齒前面
1311.	Facies anterior (femoris)		(股骨)前面	
1312.	Facies anterior (gl. suprarenalis)	*Facies ventralis	(腎上腺)前面	腹側面
1313.	Facies anterior (iridis)	Facies anterior	(虹膜)前面	前面
1314.	Facies anterior lateralis (humeri)		(肱骨)外前面	
1315.	Facies anterior (lentis)	Facies anterior	(晶狀體)前面	前面
1316.	Facies anterior (maxillæ)	Facies anterior	(上頷骨)前面	前面
1317.	Facies anterior medialis (humeri)		(肱骨)內前面	
1318.	Facies anterior palpebrarum	*Facies cutanea palpebræ	臉前面	臉皮膚面
1319.	Facies anterior (pancreatis)	*Facies ventralis	(胰)前面	腹側面
1320.	Facies anterior (prostata)	*Facies pubica	(前列腺)前面	恥骨面
1321.	Facies anterior (pyramidis)	*Facies cerebralis (anterior interna) pyramidis	(錐體)前面	錐體(前內)大腦面
1322.	Facies anterior (renis)	*Facies ventralis	(腎)前面	腹側面
1323.	Facies articularis	Facies articularis	關節面	關節面
1324.	Facies articularis acromialis (claviculæ)	Facies articularis acromialis	(鎖骨)肩峯關節面	肩峯關節面
1325.	Facies articularis acromii	Facies articularis acromii	肩峯關節面	肩峯關節面
1326.	Facies articularis anterior (calcanei)	*Facies articularis talaris anterior	(跟骨)前關節面	距骨前關節面
1327.		var. Facies articularis talaris anterior bipartita		距骨前雙關節面(變)
1328.	Facies articularis anterior (epistrophei)	*Facies articularis ventralis	(樞椎)前關節面	腹側關節面
1329.	Facies articularis arytenoidea (cartilag. cricoideæ)	Facies articularis arytenoidea	(環狀軟骨)杓狀軟骨關節面	杓狀軟骨關節面
1330.		Facies articulares (baseos oss. metatarsi)		(跖骨底)關節面
1331.		Facies articularis (baseos phalangis)		(趾(指)骨底)關節面
1332.	Facies articularis calcanea anterior (tali)	Facies articularis calcanearis anterior	(距骨)跟骨前關節面	跟骨前關節面
1333.		var. Facies articularis calcanearis anterior bipartita (tali)		(距骨)跟骨前雙關節面(變)

1334.	Facies articularis calcanea media (tali)	Facies articularis calcanearis media.	(距骨)跟骨中關節面	跟骨中關節面
1335.	Facies articularis calcanea posterior (tali)	Facies articularis calcanearis posterior	(距骨)跟骨後關節面	跟骨後關節面
1336.	Facies articularis capituli costæ	Facies articulares capituli costæ	肋骨小頭關節面	肋骨小頭關節面
1337.	Facies articularis capituli (fibulæ)	Facies articularis capituli	(腓骨)小頭關節面	小頭關節面
1338.	Facies articularis carpea (radii)	Facies articularis carpica	(橈骨)腕關節面	腕關節面
1339.	Facies articularis (cartilag. arytenoideæ)	Facies articularis	(杓狀軟骨)關節面	關節面
1340.	Facies articularis cuboidea	Facies articularis cuboidea	骰骨關節面	骰骨關節面
1341.	Facies articularis fibularis (tibiæ)	Facies articularis fibularis (tibiæ)		(胫骨)腓關節面
1342.	Facies articulares inferiores (atlantis)	*Facies articularis caudalis	(寰椎)下關節面	尾側關節面
1343.	Facies articularis inferior (tibiæ)	*Facies articularis distalis	(脛骨)下關節面	遠側關節面
1344.	Facies articulares inferiores (vertebræ)	*Facies articularis caudalis	(脊椎)下關節面*	尾側關節面
1345.	Facies articularis lateralis (epistrophei)	Facies articularis lateralis (epistrophei)		(樞椎)外側關節面
1346.	Facies articularis malleolaris (tibiæ)	Facies articularis malleoli	(脛骨)踝關節面	踝關節面
1347.	Facies articularis malleoli (fibulæ)	Facies articularis malleoli	(腓骨)踝關節面	踝關節面
1348.	Facies articularis media (calcanei)	*Facies articularis talaris media	(跟骨)中關節面	距骨中關節面
1349.	Facies articularis navicularis (tali)	Facies articularis navicularis	(距骨)舟骨關節面	舟骨關節面
1350.	Facies articularis (ossis temporalis)	Facies articularis	(顳骨)關節面	關節面
1351.	Facies articularis (patellæ)	Facies articularis	(膝骨)關節面	關節面
1352.	Facies articularis posterior (calcanei)	*Facies articularis talaris posterior	(跟骨)後關節面	距骨後關節面
1353.	Facies articularis posterior (epistrophei)	*Facies articularis dorsalis	(樞椎)後關節面	背側關節面
1354.	Facies articularis pro lig. calcaneonaviculari (tali)	Facies articularis pro lig. calcaneonaviculari (tali)		(距骨)跟舟韌帶關節面
1355.	Facies articularis sternalis (claviculæ)	Facies articularis sternalis	(鎖骨)胸骨關節面	胸骨關節面
1356.	Facies articularis superior (tibiæ)	*Facies articulares proximales.	(脛骨)上關節面	近側關節面

1357. <i>Facies articulares superiores (vertebræ)</i>	* <i>Facies articularis cranialis</i>	(脊椎)上關節面*	顛側關節面
1358. <i>Facies articularis thyreoidea (cartilag. cricoidea)</i>	<i>Facies articularis thyreoidea</i>	(環狀軟骨)甲狀軟骨關節面	甲狀軟骨關節面
1359. <i>Facies articularis tuberculi costæ</i>	<i>Facies articularis tuberculi costæ</i>	肋結節關節面	肋結節關節面
1360. <i>Facies auricularis (oss. ilium)</i>	<i>Facies auricularis</i>	(髌骨)耳狀面	耳狀面
1361. <i>Facies auricularis (oss. sacri)</i>	<i>Facies auricularis</i>	(髌骨)耳狀面	耳狀面
1362. <i>Facies cerebralis (alæ magnæ)</i>	<i>Facies cerebralis</i>	(大翼)大腦面	大腦面
1363. <i>Facies cerebralis (oss. frontalis)</i>	<i>Facies cerebralis</i>	(額骨)大腦面	大腦面
1364. <i>Facies cerebralis (ossis parietalis)</i>	<i>Facies cerebralis</i>	(頂骨)大腦面	大腦面
1365. <i>Facies cerebralis (squamæ temporalis)</i>	<i>Facies cerebralis</i>	(顛鱗)大腦面	大腦面
1366. <i>Facies contactus (dentis)</i>	<i>Facies contactus</i>	(齒)接觸面	接觸面
1367.	<i>Facies contactus loborum (pulmonis)</i>		(肺)葉接觸面
1368. <i>Facies convexa cerebri</i>	<i>Facies convexa cerebri</i>	大腦凸面	大腦凸面
1369. <i>Facies costalis (pulmonis)</i>	<i>Facies costalis</i>	(肺)肋面	肋面
1370. <i>Facies costalis (scapulæ)</i>	<i>Facies costalis</i>	(肩胛骨)肋面	肋面
1371. <i>Facies diaphragmatica (cordis)</i>	<i>Facies diaphragmatica</i>	(心)膈面	膈面
1372. <i>Facies diaphragmatica (lienis)</i>	<i>Facies diaphragmatica</i>	(脾)膈面	膈面
1373. <i>Facies diaphragmatica (pulmonis)</i>	<i>Facies diaphragmatica</i>	(肺)膈面	膈面
1374.	<i>Facies diaphragmatica (hepatis)</i>		(肝)膈面
1375. <i>Facies dorsalis (antibrachii)</i>		(前臂)背側面	
1376. <i>Facies dorsales (digitorum manus)</i>		(指)背側面	
1377. <i>Facies dorsales (digitorum pedis)</i>		(趾)背側面	
1378. <i>Facies dorsalis (ossis sacri)</i>	<i>Facies dorsalis</i>	(髌骨)背側面	背側面
1379. <i>Facies dorsalis (radii)</i>	<i>Facies dorsalis</i>	(橈骨)背側面	背側面
1380. <i>Facies dorsalis (scapulæ)</i>	<i>Facies dorsalis</i>	(肩胛骨)背側面	背側面
1381. <i>Facies dorsalis (ulnæ)</i>	<i>Facies dorsalis</i>	(尺骨)背側面	背側面
1382. <i>Facies frontalis (ossis frontalis)</i>	<i>Facies frontalis</i>	(額骨)額側面	額側面
1383. <i>Facies gastrica (lienis)</i>	* <i>Pars gastrica (faciei visceralis lienis)</i>	(脾)胃面	(脾內臟面)胃部

1384. Facies inferior (hemisphaerii cerebelli)	Facies inferior	(小腦半球)下面	下面
1385. Facies inferior (hepatis)	*Facies visceralis	(肝)下面	內臟面
1386. Facies inferior linguae	*Facies mylohyoidea linguae	舌下面*	舌下頰舌骨面
1387. (Facies inferior) (mesencephali)		(中腦)(下面)	
1388. Facies inferior (pancreatis)		(胰)下面	
1389. Facies inferior (pyramidis)	*Facies basialis pyramidis	錐體下面	錐體底面
1390.	Facies infratemporalis (ala magnæ)		(大翼)顳下面
1391. Facies infratemporalis (maxillæ)	Facies infratemporalis	(上頷)顳下面	顳下面
1392. Facies intestinalis uteri	*Facies rectalis	子宮腸面	直腸面
1393. Facies labialis (buccalis) (dentis)	Facies labialis, buccalis	(齒)(頰)唇面	頰面或唇面
1394. Facies lateralis (brachii)		(臂)外側面	
1395. Facies lateralis dentium incisivorum et caninorum	Facies lateralis dentium incisivorum et caninorum	門齒及犬齒外側面	門齒及犬齒外側面
1396. Facies lateralis (femoris)		(股骨)外側面	
1397. Facies lateralis (fibulæ)	*Facies fibularis	(腓骨)外側面	腓側面
1398. Facies lateralis (ovarii)	Facies lateralis	(卵巢)外側面	外側面
1399. Facies lateralis (radii)	*Facies radialis	(桡骨)外側面	桡側面
1400. Facies lateralis (testis)	Facies lateralis	(睾丸)外側面	外側面
1401. Facies lateralis (tibiæ)	*Facies fibularis	(脛骨)外側面	腓側面
1402. Facies lingualis (dentis)	Facies lingualis, palatina	(齒)舌面	舌面或腭面
1403. Facies lunata	Facies lunata	月狀面	月狀面
1404. Facies malaris (ossis zygomatici)	Facies malaris	(顴骨)頰面	頰面
1405. Facies malleolaris lateralis (trochleæ tali)	*Facies malleolaris fibularis	(距骨滑車)外側關節面*	腓側踝關節面
1406. Facies malleolaris medialis (trochleæ tali)	*Facies malleolaris tibialis	(距骨滑車)內側關節面*	脛側踝關節面
1407. Facies masticatoria (dentis)	Facies masticatoria	(齒)嚼面	嚼面
1408. Facies maxillaris (partis perpendicularis ossis palatini)	Facies maxillaris (laminae maxillaris)	(脛骨垂直部)上頷面	(上儀板)上頷面
1409. Facies medialis (brachii)		(臂)內側面	
1410. Facies medialis (cerebri)	Facies medialis cerebri	(大腦)內側面	大腦內側面
1411. Facies medialis dentium incisivorum et caninorum	Facies medialis dentium incisivorum et caninorum	門齒及犬齒內側面	門齒及犬齒內側面
1412. Facies medialis (femoris)		(股骨)內側面	
1413. Facies medialis (fibulæ)	*Facies tibialis	(腓骨)內側面	脛側面

1414. Facies medialis (hemisphaerii cerebri)	Facies medialis hemisphaerii	(大腦半球)內側面	半球內側面
1415. Facies medialis (ovarum)	Facies medialis	(卵巢)內側面	內側面
1416. Facies medialis (testis)	Facies medialis	(睪丸)內側面	內側面
1417. Facies medialis (tibiae)	*Facies tibialis	(脛骨)內側面	脛側面
1418. Facies medialis (ulnae)	*Facies ulnaris	(尺骨)內側面	尺側面
1419. Facies mediastinalis (pulmonis)	Facies mediastinalis	(肺)縱隔面	縱隔面
1420. Facies nasalis (partis horizontalis oss. palatini)	Facies nasalis (laminæ palatinae)	(腭骨水平部)鼻面	(腭板)鼻面
1421. Facies nasalis (partis perpendicularis oss. palatini)	Facies nasalis (laminæ maxillaris)	(腭骨垂直部)鼻面	(上頷板)鼻面
1422. Facies nasalis (maxillae)	Facies nasalis	(上頷骨)鼻面	鼻面
1423. Facies orbitalis (alae magnae)	Facies orbitalis	(大翼)眶面	眶面
1424. Facies orbitalis (maxillae)	Facies orbitalis	(上頷骨)眶面	眶面
1425. Facies orbitalis (ossis frontalis)	Facies orbitalis	(額骨)眶面	眶面
1426. Facies orbitalis (ossis zygomatici)	Facies orbitalis	(顴骨)眶面	眶面
1427. Facies [ossea]		(骨)面	
1428. Facies palatina (partis horizontalis ossis palatini)	Facies palatina (laminæ palatinae)	(腭骨水平部)腭面	(腭板)腭面
1429. Facies parietalis (ossis parietalis)	Facies parietalis	(頂骨)頂面	頂面
1430. Facies patellaris (femoris)	Facies patellaris	(股骨)膝面	膝面
1431. Facies pelvina (ossis sacri)	Facies pelvina	(髌骨)骨盆面	骨盆面
1432. Facies plantares (digitorum pedis)		(趾)足底面	
1433. Facies posterior (brachii)		(臂)後面	
1434. Facies posterior (cornae)	*Facies interna	(角膜)後面	內面
1435. Facies posterior (cruris)		(小腿)後面	
1436. Facies posterior dentium praemolarium et molarium	Facies posterior dentium praemolarium et molarium	白齒及前白齒後面	白齒及前白齒後面
1437. Facies posterior (femoris)		(股骨)後面	
1438. Facies posterior (fibulae)	Facies posterior	(腓骨)後面	後面
1439. Facies posterior (gl. suprarenalis)	*Facies dorsalis	(腎上腺)後面	背側面
1440. Facies posterior (hepatis)	**Pars affixa (faciei diaphragmaticae hepatis)	(肝)後面	(肝膈面)附着部
1441. Facies posterior (humeri)		(肱骨)後面	
1442. Facies posterior (iris)	Facies posterior	(虹膜)後面	後面

1443. Facies posterior (lentis)	Facies posterior	(晶狀體)後面	後面
1444. Facies posterior palpebrarum	*Facies conjunctivalis palpebræ	險後面	險結合膜面
1445. Facies posterior (pancreatis)	*Facies dorsalis	(胰)後面	背側面
1446. Facies posterior (prostatæ)	*Facies rectalis	(前列腺)後面	直腸面
1447. Facies posterior(pyramidis)	*Facies cerebellaris (posterior interna) pyramidis	錐體後面	錐體(內後)小腦面
1448. Facies posterior (renis)	*Facies dorsalis	(腎)後面	背側面
1449. Facies posterior (tibiæ)	Facies posterior	(脛骨)後面	後面
1450. Facies renalis (lienis)	*Pars renalis (faciei visceralis lienis)	(脾)腎面	(脾內臟面)腎部
1451. Facies sphenomaxillaris (alæ magnæ)	Facies sphenomaxillaris	(大翼)蝶上頷面	蝶上頷面
1452. Facies sternocostalis (cordis)	Facies sternocostalis	(心)胸肋面	胸肋面
1453. Facies superior (hemisphærii cerebelli)	Facies superior	(小腦半球)上面	上面
1454. Facies superior (hepatis)	**Pars libera (faciei diaphragmaticæ hepatis)	(肝)上面	(肝膈面)無纜部
1455. Facies superior (trochleari)	*Facies proximalis	(距骨滑車)上面	近面
1456. Facies symphyseos	Facies symphyseos	恥骨(軟骨)聯合面	恥骨聯合面
1457. Facies temporalis (alæ magnæ)	Facies temporalis	(大翼)顳面	顳面
1458. Facies temporalis (ossis frontalis)	Facies temporalis	(額骨)顳面	顳面
1459. Facies temporalis (ossis zygomatici)	Facies temporalis	(顴骨)顳面	顳面
1460. Facies temporalis (squamæ temporalis)	Facies temporalis	(顳鱗)顳面	顳面
1461.	Facies terminalis caudalis (oss. sacri)		(骶骨)尾側(下)界面
1462.	Facies terminalis caudalis (vertebræ)		(脊椎)尾側(下)界面
1463.	Facies terminaliscranialis (vertebræ)		(脊椎)顳側(上)界面
1464.	Facies terminalis sacralis (oss. coccygis)		(尾骨)骶界面
1465.	Facies tympanica pyramidis		錐體鼓室面
1466. Facies ulnaris (antibrachii)		(前臂)尺面	
1467. Facies urethralis penis	Facies urethralis	陰莖尿道面	尿道面
1468. Facies vesicalis uteri	Facies vesicalis	子宮膀胱面	膀胱面

1469.	Facies visceralis (lienis)		(脾)內臟面
1470.	Facies volaris (antibrachii)		(前臂)掌側面*
1471.	Facies volares (digitorum manus)		(指)掌側面*
1472.	Facies volaris (radii)	Facies volaris	(橈骨)掌側面 掌側面
1473.	Facies volaris (ulnæ)	Facies volaris	(尺骨)掌側面 掌側面
1474.	Falx cerebelli	Falx cerebelli	小腦鐮 小腦鐮
1475.	Falx cerebri	Falx cerebri	大腦鐮 大腦鐮
1476.	Falx (aponeurotica) inguinalis	Falx inguinalis	腹股溝鐮 腹股溝鐮
1477.		Falx septi (atriorum)	(心房)隔鐮
1478.	Fascia		筋膜*
1479.	Fascia antibrachii	Fascia antibrachii	前臂筋膜 前臂筋膜
1480.	Fascia axillaris	Fascia axillaris	腋筋膜 腋筋膜
1481.	Fascia brachii	Fascia brachii	肱筋膜 肱筋膜
1482.	Fascia buccopharyngea	*Fascia pharyngobucinatoria	頰咽筋膜 咽頰筋膜
1483.	Fascia bulbi (Tenoni)	*Capsula bulbi	眼球筋膜 眼球囊
1484.	Fascia clitoridis	Fascia clitoridis	陰蒂筋膜 陰蒂筋膜
1485.	Fascia colli	Fasciæ colli	頸筋膜 頸筋膜
1486.		Fascia colli media	頸中筋膜
1487.		Fascia colli superficialis	頸淺筋膜
1488.	Fascia coracoclavicularis	*Fascia coracocleidopectoralis	喙鎖筋膜 喙鎖胸筋膜
1489.	Fascia cremasterica [Cooperi]	Fascia cremasterica	提辜筋膜 提辜筋膜
1490.	Fascia cribrosa	*Lamina cribiformis fossæ ovalis	篩筋膜 卵圓窩篩狀板
1491.	Fascia cruris	Fascia cruris	小腿筋膜 小腿筋膜
1492.	Fascia dentata hippocampi	*Gyrus dentatus	海馬齒狀筋膜 齒狀回
1493.	Fascia diaphragmatis pelvis inferior	*Fascia diaphragmatis pelvis externa	盆膈下筋膜 盆膈外筋膜
1494.	Fascia diaphragmatis pelvis superior	*Fascia diaphragmatis pelvis interna	盆膈上筋膜 盆膈內筋膜
1495.	Fascia diaphragmatis urogenitalis inferior	*Fascia diaphragmatis urogenitalis externa	尿生殖膈下筋膜 尿生殖膈外筋膜
1496.	Fascia diaphragmatis urogenitalis superior	*Fascia diaphragmatis urogenitalis interna	尿生殖膈上筋膜 尿生殖膈內筋膜
1497.	Fascia dorsalis manus	Fascia dorsalis manus	手背筋膜 手背筋膜
1498.	Fascia dorsalis pedis	Fascia dorsalis pedis	足背筋膜 足背筋膜
1499.	Fascia endopelvina	*Fascia intrapelvina	盆內筋膜 盆內筋膜
1500.	Fascia endothoracica	Fascia endothoracica	胸內筋膜 胸內筋膜
1501.	Fascia iliaca	Fascia iliaca	髂筋膜 髂筋膜

1502. Fascia iliopectinea		髂恥筋膜	
1503. Fascia infraspinata	*Fascia infra spinam	岡下筋膜	岡下筋膜
1504. Fascia lata	Fascia lata	闊筋膜	闊筋膜
1505. Fascia lumbodorsalis	Fascia lumbodorsalis	腰背筋膜	腰背筋膜
1506. Fasciæ musculares (mm. oculi)	Fasciæ musculares	(眼肌)肌筋膜	肌筋膜
1507. Fascia nuchæ	Fascia nuchæ	項筋膜	項筋膜
1508. Fascia obturatoria	Fascia obturatoria	閉孔筋膜	閉孔筋膜
1509. Fasciæ orbitales		眼眶筋膜	
1510.	Fascia masseterica		嚼肌筋膜
1511. Fascia parotideomasseterica		腮腺嚼肌筋膜	
1512. Fascia pectinea	Fascia pectinea	恥骨筋膜	恥骨筋膜
1513.	Fasciæ pectorales		胸肌筋膜
1514. Fascia pectoralis	*Fascia pectoralis superficialis	胸肌筋膜	胸肌淺筋膜
1515. Fascia pelvis	Fasciæ pelvis	盆筋膜	盆筋膜
1516. Fascia penis	Fascia penis	陰莖筋膜	陰莖筋膜
1517. Fascia pharyngobasilaris	*Lamina pharyngobasialis	咽顛底筋膜	咽顛底板
1518. Fascia prævertebralis	*Fascia colli profunda (prævertebralis)	椎前筋膜	(椎前)頸深筋膜
1519. Fascia prostatæ	*Capsula prostatæ	前列腺筋膜	前列腺囊
1520.	Fascia psoica		腰肌筋膜
1521. Fascia subscapularis	Fascia subscapularis	肩胛下筋膜	肩胛下筋膜
1522. Fascia superficialis		淺筋膜	
1523. Fascia superficialis perinei		會陰淺筋膜	
1524. Fascia supraspinata	*Fascia supra spinam	岡上筋膜	岡上筋膜
1525. Fascia temporalis	Fascia temporalis	顳筋膜*	
1526. Fascia transversalis	Fascia transversalis	橫筋膜*	
1527.	Fasciculi (systematis nervorum)		(神經系)束
1528. Fasciculus anterior proprius (Flechsigi)		固有前束	
1529. Fasciculus anterolateralis superficialis (Gowersi)	**Tractus spino-cerebellaris ventralis (das Gowersche Bündel)	前外側淺束	脊小腦腹側徑 (Gowers氏束)
1530.	Fasciculus atrioventricularis		房室束
1531. Fasciculus cerebello-spinalis	**Tractus spino-cerebellaris dorsalis (das Flechsigische Bündel)	小腦脊束	脊小腦背側徑 (Flechsig氏束)
1532. Fasciculus cerebro-spinalis anterior (pyramidalis anterior)	**Tractus cortico-spinalis ventralis (Pyramiden-Vorderstrangbahn)	大腦脊前束 (錐體前徑)	皮質脊腹側徑 (錐體前徑)

1533. Fasciculus cerebrospinalis lateralis [pyramidalis lateralis]	**Tractus cortico-spinalis lateralis (die Pyramiden-Seitenstrangbahn)	大腦脊外側束 (錐體側徑)	皮質脊外側徑 (錐體側徑)
1534. Fasciculi corporis restiformis		繩狀體束	
1535. Fasciculus cuneatus [Burdachi]	**Pars lateralis (Fasc. dors.) (der Burdachsche Strang)	楔狀束	(背側束)外側部(Burdach氏束)
1536.	Fasciculus dorsalis (medullæ oblongatæ)		(延髓)背側束
1537. Fasciculus gracilis [Golli]	**Pars medialis (fasc. dors.) (der Gollische Strang)	薄束	(背側束)內側部(Goll氏束)
1538.	(Fasciculus labialis) (in. orbic. oculi)		(眼輪匝肌)唇束
1539. Fasciculus lateralis (plexus brachialis)	Fasciculus lateralis	(臂叢)外側束	外側束
1540. Fasciculus lateralis proprius [Flechsigi]		固有外側束	
1541.	Fasciculus longitudinalis dorsalis (Schützches Bündel)		背側縱束 (Schutz氏束)
1542. Fasciculus longitudinalis inferior (cerebri)	**Fasciculus temporo-occipitalis	(大腦)下縱束	額枕束
1543. Fasciculus longitudinalis medialis	*Tractus longitudinalis medialis	內側縱束	內側縱徑(束)
1544. Fasciculus longitudinalis superior (cerebri)	**Fasciculus fronto-occipitalis	(大腦)上縱束	額枕束
1545. Fasciculi longitudinales [pyramidales] (pontis)	Fasciculi longitudinales = Tractus corticospinalis	(橋腦)[錐體]縱束	縱束 = 皮質脊徑
1546.	Fasciculi mamillotendinei (mm. dorsi)		(背部諸肌)乳頭繩束
1547. Fasciculus medialis (plexus brachialis)	Fasciculus medialis	(臂叢)內側束	內側束
1548.	Fasciculus mentalis (m. buccinatorii)		(頰肌)頰束
1549. Fasciculus obliquus [pontis]	Fasciculus obliquus pontis	(橋腦)斜束	橋腦斜束
1550.	Fasciculi (musculares) periostales mandibulæ		下頷骨膜(肌)束
1551.	Fasciculi (musculares) periostales maxillæ		上頷骨膜(肌)束
1552. Fasciculi pedunculomamillares	**Tractus mamillotegmentalis	腦腳乳頭束	乳頭被蓋徑
1553. Fasciculus posterior (plexus brachialis)	Fasciculus dorsalis	(臂叢)後束	背側束
1554. Fasciculi pyramidales	Fasciculi pyramidici = Tractus corticospinalis	錐體束	錐體束 = 皮質脊徑

1555. Fasciculus retroflexus (Meynerti)	Fasciculus retroflexus	後屈束	後屈束
1556. Fasciculus thalamomamillaris (Vicq d'Azyri)	*Fasciculus mamillothalamicus	丘腦乳頭束	乳頭丘腦束
1557. Fasciculi transversi (aponeurosis palmaris)	**Lig. palmare transversum subcutaneum	(掌腱膜)橫束	掌橫皮下韌帶
1558. Fasciculi transversi (aponeurosis plantaris)		(跖腱膜)橫束	
1559. Fasciculus uncinatus	Fasciculus uncinatus	鈎束	鈎束
1560. Fasciola cinerea	**Gyrus fasciolaris	灰質小束	束狀回
1561. Fastigium	Fastigium	尖頂	尖頂
1562. Fauces	Fauces	咽門	咽門
1563. Fel (Bilis)		膽汁	
1564. Femur	Os femoris = Femur	股	股骨
1565. Fenestra cochleæ	Fenestra cochleæ	蝸窗	蝸窗
1566. Fenestra vestibuli	Fenestra vestibuli	前庭窗	前庭窗
1567.	Fibra (systematis nervorum)		纖維(神經系)
1568. Fibræ arcuatæ cerebri	Fibræ arcuatæ cerebri	大腦弓狀纖維	大腦弓狀纖維
1569. Fibræ arcuatæ externæ	Fibræ arcuatæ externæ	外弓狀纖維	外弓狀纖維
1570.	Fibræ arcuatæ externæ ventrales		腹側外弓狀纖維
1571.	Fibræ arcuatæ externæ dorsales		背側外弓狀纖維
1572. Fibræ arcuatæ internæ	Fibræ arcuatæ internæ	內弓狀纖維	內弓狀纖維
1573. Fibræ cerebelloolivares	**Tractus dentatoolivaris	小腦橄欖體纖維	齒橄欖體徑
1574. Fibræ circulares (Muelleri)		環狀纖維	
1575. Fibræ intercrurales	Fibræ intercrurales	(腦)腳間纖維	(腦)腳間纖維
1576. Fibræ lentis	Fibræ lentis	晶狀體纖維	晶狀體纖維
1577. Fibræ meridionales (Brueckii)		經線纖維	
1578. Fibræ obliquæ (ventriculi)	Fibræ obliquæ	(腦室)斜纖維	斜纖維
1579. Fibræ pontis profundæ	Fibræ pontis profundæ	橋腦深纖維	橋腦深纖維
1580. Fibræ pontis superficiales	Fibræ pontis superficiales	橋腦淺纖維	橋腦淺纖維
1581.	Fibræ striarum medullarium		髓紋纖維
1582. Fibræ zonulares	*Fibræ suspensoriæ (lentis)	小帶纖維	(晶狀體)懸纖維
1583. Fibrocartilago basalis	Fibrocartilago basalis	基底纖維軟骨	基底纖維軟骨
1584. Fibrocartilagines intervertebrales	*Disci intervertebrales	椎間纖維軟骨	椎間盤
1585. Fibrocartilago navicularis		舟骨纖維軟骨	

1586. Fibula	Fibula	腓骨	腓骨
1587. Fila anastomatica (n. acustici)		(聽神經)溝通絲	
1588. Filum duræ matris spinalis	Filum duræ matris spinalis	硬脊膜終絲	硬脊膜終絲
1589. (Fila lateralia pontis)	Fila lateralia pontis	橋腦外側絲	橋腦外側絲
1590. Fila radicularia (nn. spinalium)	Fila radicularia	(脊神經)根絲	根絲
1591.	Filum (systematis nervorum)		絲(神經系)
1592. Filum terminale	Filum terminale	終絲	終絲
1593. Fimbria hippocampi	Fimbria hippocampi	海馬繖	海馬繖
1594. Fimbria ovarica	Fimbria ovarica	卵巢繖	卵巢繖
1595. Fimbriæ tubæ	Fimbriæ	輸卵管繖	繖
1596.	Fissura accessoria pulmonis dextri		右肺副裂
1597. Fissura antitragoheleicina	Fissura antitragoheleicina	對耳屏耳輪裂	對耳屏耳輪裂
1598. Fissura calcarina	*Sulcus calcarinus	距狀裂	距狀溝
1599. Fissura cerebri lateralis [Sylvii]	Fissura cerebri lateralis	大腦外側裂	大腦外側裂
1600.	Fissura cerebrocerebellaris		大腦小腦裂
1601. Fissura collateralis	*Sulcus collateralis	側副裂	側副溝
1602. Fissura hippocampi	*Sulcus hippocampi	海馬裂	海馬溝
1603.	Fissura interlobaris (pulmonis)		(肺)葉間裂
1604. Fissura longitudinalis cerebri	*Fissura interhemisphærica	大腦縱裂	半球間裂
1605. Fissura mediana anterior (medullæ oblongatæ)	*Fissura mediana ventralis	(延髓)前正中裂	腹側正中裂
1606. Fissura mediana anterior (medullæ spinalis)	*Fissura mediana ventralis	(脊髓)前正中裂	腹側正中裂
1607. Fissura mediana posterior (medullæ oblongatæ)	*Sulcus medianus dorsalis	(延髓)後正中裂	背側正中溝
1608. Fissura orbitalis inferior	*Fissura orbitalis sphenomaxillaris	眶下裂	眶蝶頰裂
1609. Fissura orbitalis superior	*Fissura orbitalis cerebri	眶上裂	眶大腦裂
1610. Fissura parietooccipitalis	*Sulcus parietooccipitalis	頂枕裂	頂枕溝
1611. Fissura petrooccipitalis	Fissura petrooccipitalis	巖枕裂	巖枕裂
1612. Fissura petrosquamosa	Fissura petrosquamosa	巖鱗裂	巖鱗裂
1613. Fissura petrotympanica [Glaseri]	Fissura petrotympanica	巖鼓裂	巖鼓裂
1614. Fissura pterygoidea	*Incisura pterygoidea	翼裂	翼切迹
1615. Fissura sphenoccipitalis	Fissura sphenoccipitalis	蝶枕裂	蝶枕裂
1616. Fissura sphenopetrosa	Fissura sphenopetrosa	蝶巖裂	蝶巖裂

1617. Fissura transversa cerebelli		小腦橫裂	
1618. Fissura transversa cerebri	*Fissura telodiencephalica	大腦橫裂	終腦間腦裂
1619. Fissura tympanomastoidea	Fissura tympanomastoidea	鼓乳突裂	鼓乳突裂
1620. Flexura coli dextra	*Flexura coli hepatica = dextra	結腸右曲	結腸肝側曲 = 右曲
1621. Flexura coli sinistra	*Flexura coli lienalis = sinistra	結腸左曲	結腸脾側曲 = 左曲
1622. Flexura duodeni inferior	*Flexura duodeni caudalis	十二指腸下曲*	十二指腸尾側 曲
1623. Flexura duodeni superior	*Flexura duodeni cranialis	十二指腸上曲*	十二指腸顛側 曲
1624. Flexura duodenojejunalis	Flexura duodenojejunalis	十二指腸空腸 曲	十二指腸空腸 曲
1625. Flexura perinealis recti	Flexura perinealis	直腸會陰曲	會陰曲
1626. Flexura sacralis recti	Flexura sacralis	直腸骶曲	骶曲
1627. Flocculus (cerebelli)	Flocculus	(小腦)小葉	小葉
1628. (Flocculi secundarii) (cerebelli)	var. Flocculi secundarii	(小腦)第二小 葉	第二小葉(變)
1629. Flumina pilorum	Flumina pilorum	毛浪	毛浪
1630. Folium vermis	Folium vermis	蚓葉	蚓葉
1631. Folliculi linguales	Folliculi linguales	舌濾泡	舌濾泡
1632. Folliculi oophori primarii		原卵小泡*	
1633.	Folliculi ovarii		卵巢小泡
1634. Folliculi oophori vesiculosi [Graafi]		囊狀卵泡*	
1635. Folliculus pili	Folliculus pili	毛囊	毛囊
1636.	Fonticuli cranii		顛肉
1637. Fonticulus frontalis [major]	Fonticulus major	前肉	大肉
1638. Fonticulus mastoideus	Fonticulus mastoideus	乳突肉	乳突肉
1639. Fonticulus occipitalis (minor)	Fonticulus minor	後肉	小肉
1640. Fonticulus sphenoidalis	Fonticulus sphenoides	蝶肉	蝶肉
1641. Foramina alveolaria (maxillæ)	Foramina alveolaria	(頷骨)齒槽孔	齒槽孔
1642. Foramen apicis dentis	Foramen apicis dentis	齒根尖孔	齒根尖孔
1643.	Foramen apicis rami radicis		根枝尖孔
1644. Foramen cæcum linguæ [Morgagnii]	Foramen cæcum linguæ	舌盲孔	舌盲孔
1645. Foramen cæcum (medullæ oblongatæ)	Foramen cæcum	(延髓)盲孔	盲孔
1646. Foramen cæcum (oss. frontalis)	Foramen cæcum	(額骨)盲孔	盲孔

1647. Foramen costotransversarium	Foramen costotransversarium (Art. costotransversarii)	肋橫突孔	(肋橫突關節) 肋橫突孔
1648. Foramen diaphragmatis (sellæ) (turcicæ)		(蝶鞍)隔孔	
1649. Foramen epiploicum (Winslowi)	Foramen epiploicum	網膜孔	網膜孔
1650. Foramen ethmoidale anterior (oss. frontalis)	**Canalis orbitocranialis	(額骨)前篩孔	眶顛管
1651. Foramen ethmoidale posterius (oss. frontalis)	*Canalis orbitoethmoideus	(額骨)後篩孔	眶篩管
1652. Foramina ethmoidalia (oss. ethmoidalis)	Foramina ethmoidea	(篩骨)篩孔	篩孔
1653. Foramen frontale	(Foramen frontale mediale)	額骨孔	(額內側孔)
1654. Foramen incisivum	Foramen incisivum	門齒孔	門齒孔
1655. Foramen infraorbitale	Foramen infraorbitale	眶下孔	眶下孔
1656. Foramen interventriculare (Monroi)	Foramen interventriculare	室間孔	室間孔
1657. Foramen intervertebrale	Foramen intervertebrale	椎間孔	椎間孔
1658. Foramina intervertebralia (oss. sacri)	Foramina intervertebralia	(骶)椎間孔	(骶)椎間孔
1659. Foramen ischiadicum majus	Foramen ischiadicum majus	坐骨大孔	坐骨大孔
1660. Foramen ischiadicum minus	Foramen ischiadicum minus	坐骨小孔	坐骨小孔
1661. Foramen jugulare	Foramen jugulare	頸靜脈孔	頸靜脈孔
1662. Foramen lacerum	Foramen lacerum	破裂孔	破裂孔
1663. Foramen mandibulare	Foramen mandibulare	下頷孔	下頷孔
1664. Foramen mastoideum	Foramen mastoideum	乳突孔	乳突孔
1665. Foramen mentale	Foramen mentale	頰孔	頰孔
1666. Foramina nasalia (oss. nasalis)	Foramina nasalia	(鼻骨)鼻孔	鼻孔
1667. Foramina nervosa (labii tympatici)	Foramina nervorum	(鼓脣)神經孔	神經孔
1668. Foramen nutricium	Foramen nutricium	滋養孔	滋養孔
1669. Foramen obturatum	Foramen obturatum	閉孔	閉孔
1670. Foramen occipitale magnum	Foramen occipitale magnum	枕骨大孔	枕骨大孔
1671. Foramen opticum	*Canalis fasciculi optici	視神經孔	視束管
1672. Foramen ovale	Foramen ovale	卵圓孔	卵圓孔
1673. Foramina palatina minora	Foramina palatina minora	腭小孔	腭小孔
1674. Foramen palatinum majus	Foramen palatinum majus	腭大孔	腭大孔
1675. Foramina papillaria (renis)	*Foramina papillæ	(腎)乳頭孔	乳頭孔
1676. Foramen parietale	Foramen parietale	頂骨孔	頂骨孔
1677. Foramen rotundum	*Canalis rotundus	圓孔	圓管

1678. Foramina sacralia anteriora	*Foramina sacralia pelvina	骶前孔*	骶盆側孔
1679. Foramina sacralia posteriora	*Foramina sacralia dorsalia	骶後孔*	骶背側孔
1680. Foramen singulare	Foramen singulare	單孔	單孔
1681. Foramen sphenopalatinum	*Foramen pterygopalatinum	蝶腭孔	翼腭孔
1682. Foramen spinosum	*Foramen spinæ	棘孔	棘孔
1683. Foramen stylomastoideum	Foramen stylomastoideum	莖乳突孔	莖乳突孔
1684. Foramen sive Incisura supraorbitalis	Incisura frontalis lateralis (Foramen frontale laterale)	眶上切迹或孔	額骨外側切迹 (額骨外側孔)
1685. (Foramen thyreoideum)	(Foramen thyreoideum)	(甲狀軟骨孔)	(甲狀軟骨孔)
1686. Foramen transversarium	*Foramen costotransversarium vertebræ cervicalis	橫突孔	頸椎肋橫突孔
1687. Foramen venæ cavæ	Foramen venæ cavæ	腔靜脈孔	腔靜脈孔
1688. Foramina venarum minimatum (Thebesii)	Foramina venarum minimatum	小靜脈孔	小靜脈孔
1689. Foramen vertebrale	*Foramen vertebrae	椎孔	椎孔
1690. Foramen zygomaticofaciale	Foramen zygomaticofaciale	頰面孔	頰面孔
1691. Foramen zygomaticoorbitale	Foramen zygomaticoorbitale	頰眶孔	頰眶孔
1692. Foramen zygomaticotemporale	Foramen zygomaticotemporale	頰額孔	頰額孔
1693. Formatio reticularis (medullæ spinalis, pontis, mesencephali)	Formatio reticularis	(脊髓, 橋腦, 中腦) 網狀結構	網狀結構
1694. Fornix (cerebri)	Fornix	(大腦) 穹窿	穹窿
1695. Fornix conjunctivæ inferior	Fornix conjunctivæ inferior	結合膜下穹窿	結合膜下穹窿
1696. Fornix conjunctivæ superior	Fornix conjunctivæ superior	結合膜上穹窿	結合膜上穹窿
1697. Fornix pharyngis	Fornix pharyngis	咽穹窿	咽穹窿
1698. Fornix sacci lacrimalis	Fornix sacci lacrimalis	淚囊穹窿	淚囊穹窿
1699. Fornix vaginæ	Fornix vaginæ	陰道穹窿	陰道穹窿
1700. Fossa acetabuli	Fossa acetabuli	髌臼凹	髌臼凹
1701. Fossa anthelialis	Fossa anthelialis	對耳輪窩	對耳輪窩
1702. Fossa axillaris	Fossa axillaris	腋窩	腋窩
1703. Fossa cæcalis		盲腸窩	
1704. Fossa canina	Fossa canina	犬齒窩	犬齒窩
1705. Fossa carotica	*Trigonum caroticum	頸動脈窩	頸動脈三角
1706. Fossa cerebri lateralis (Sylvii)		大腦外側窩	
1707.	Fossa commissuræ caudalis		尾側(後)連合窩
1708. Fossa condyloidea (oss. occipitalis)	Fossa condylica	(枕骨) 髌凹	髌凹

1709. Fossa coronoidea	Fossa coronoidea	喙狀窩	喙狀窩
1710. Fossa cranii anterior	*Fossa cranii frontalis	顱前凹	顱額凹
1711. Fossa cranii media	Fossa cranii media	顱中凹	顱中凹
1712. Fossa cranii posterior	*Fossa cranii occipitalis	顱後凹	顱枕凹
1713. Fossa cubitalis	Fossa cubiti	肘窩	肘窩
1714. Fossa digastrica (mandibulæ)	*Fossa musculi biventeris	(下頷骨)二腹 肌凹	二腹肌凹
1715. Fossa ductus venosi	*Pars chordæ ductus venosi	靜脈管窩	靜脈導管索部
1716. Fossa glandulæ lacrimalis	Fossa glandulæ lacrimalis	淚腺凹	淚腺凹
1717. Fossa hyaloidea	Fossa hyaloidea	玻璃狀體窩	玻璃狀體窩
1718. Fossa hypophyseos	Fossa hypophyseos	垂體凹	垂體凹
1719. Fossa iliaca	Fossa ilica	髂凹	髂凹
1720. (Fossa iliacosubfascialis)		髂筋膜下窩	
1721. Fossa iliopectinea	Fossa iliopectinea	髂恥凹	髂恥凹
1722. Fossa incudis	Fossa incudis	砧骨窩	砧骨窩
1723. Fossa infraspinata	*Fossa infra spinam	岡下凹	岡下凹
1724. Fossa infratemporalis	Fossa infratemporalis	額下凹	額下凹
1725. Fossa intercondyloidea (femoris)	Fossa intercondylica	(股骨)髁間凹	髁間凹
1726. Fossa intercondyloidea anterior (tibiæ)	Fossa intercondylica anterior	(脛骨)髁間前凹	髁間前凹
1727. Fossa intercondyloidea posterior (tibiæ)	Fossa intercondylica posterior	(脛骨)髁間後凹	髁間後凹
1728. Fossa interpeduncularis (Tarini)	*Fossa intercruralis	(腦)腳間凹	(腦)腳間凹
1729. Fossa ischiorectalis	Fossa ischiorectalis	坐骨直腸窩	坐骨直腸窩
1730. Fossa jugularis (oss. temporalis)	Fossa jugularis	(頸骨)頸靜脈窩	頸靜脈窩
1731. Fossa jugularis (regionis colli ant.)		(頸前部)頸靜脈窩	
1732.	Fossa malleoli fibulæ		腓側踝窩
1733. Fossa mandibularis (oss. temporalis)	Fossa mandibularis	(髑骨)下頷凹	下頷凹
1734. Fossa navicularis urethræ (Morgagnii)	Fossa navicularis urethræ	尿道舟狀凹	尿道舟狀凹
1735. Fossa navicularis (vestibuli vaginæ)	Fossa navicularis	(陰道前庭)舟狀凹	舟狀凹
1736.	Fossa occipitalis cerebellaris		枕骨小腦窩
1737.	Fossa occipitalis cerebralis		枕骨大腦窩
1738. Fossa olecrani	Fossa olecrani	鷹嘴窩	鷹嘴窩
1739. Fossa ovalis (fasciæ latæ)	Fossa ovalis	(闊筋膜)卵圓窩	卵圓窩

1740. Fossa ovalis (septi atriorum)	Fossa ovalis	(房中隔)卵圓窩	卵圓窩
1741. Fossa poplitea	Fossa poplitea	膕凹	膕凹
1742. (Fossa prænasis)	var. Fossa prænasis	(鼻前凹)	鼻前凹(雙)
1743. Fossa pterygoidea	Fossa pterygoidea	翼突窩	翼突窩
1744. Fossa pterygopalatina	Fossa pterygopalatina	翼腭凹	翼腭凹
1745. Fossa radialis (humeri)	Fossa radialis	(肱骨)橈骨窩	橈骨窩
1746. Fossa retromandibularis	*Regio retromandibularis	下頷後窩	下頷後部
1747. Fossa rhomboidea	Fossa rhomboidea	菱形窩	菱形窩
1748. Fossa sacci lacrimalis	Fossa sacci lacrimalis	淚囊凹	淚囊凹
1749. Fossæ sagittales dextræ (hepatis)		(肝)右矢狀窩	
1750. Fossa sagittalis sinistra (hepatis)	*Fissura sagittalis (sinistra)	(肝)左矢狀窩	(左)矢狀裂
1751. Fossa scaphoidea	Fossa scaphoidea	舟狀窩	舟狀窩
1752. Fossa subarcuata	Fossa subarcuata	弧形凹	弧形下凹
1753. Fossa subinguinalis	Fossa subinguinalis	腹股溝下凹	腹股溝下凹
1754. Fossa subscapularis		肩胛下凹	
1755. Fossa supraclavicularis major	**Trigonum omoclaviculare	鎖骨上大窩	肩鎖三角
1756. Fossa supraclavicularis minor	Fossa supraclavicularis minor	鎖骨上小窩	鎖骨上小窩
1757. Fossa supraspinata	*Fossa supra spinam	岡上凹	岡上凹
1758. Fossa supratonsillaris	Fossa supratonsillaris	扁桃體上窩	扁桃體上窩
1759. Fossa temporalis	Fossa temporalis	顳凹	顳凹
1760. Fossa triangularis (auriculæ)	Fossa triangularis	(耳郭)三角窩	三角窩
1761. Fossa trochanterica	Fossa trochanterica	粗隆凹	粗隆凹
1762. Fossa venæ cavæ	Fossa venæ cavæ	腔靜脈窩	腔靜脈窩
1763. Fossa venæ umbilicalis	**Pars chordæ venæ umbilicalis	臍靜脈窩	臍靜脈系部
1764. Fossa vesicæ felleæ	Fossa vesicæ felleæ	膽囊窩	膽囊窩
1765. Fossula fenestræ cochleæ	Fossula fenestræ cochleæ	蝸窗小凹	蝸窗小凹
1766. Fossula fenestræ vestibuli	Fossula fenestræ vestibuli	前庭窗小凹	前庭窗小凹
1767. Fossula petrosa	Fossula petrosa	巖小凹	巖小凹
1768.	Fossula retrocommissuralis		連合後小凹
1769. Fossulæ tonsillares (tonsillæ palatinæ)		(腭扁桃體)扁桃體小窩	
1770. Fossulæ tonsillares (tonsillæ pharyngææ)		(咽扁桃體)扁桃體小窩	
1771. Foveæ articulares superiores (atlantis)	*Fovea articularis cranialis	(寰椎)上關節凹	關節顛側凹

1772. Fovea capitis femoris	Fovea capitis femoris	股骨頭凹	股骨頭凹
1773. Fovea capituli radii	Fovea capituli radii	橈骨小頭凹	橈骨小頭凹
1774. Fovea centralis	Fovea centralis	中央凹	中央凹
1775. Fovea costalis inferior	*Fovea costalis caudalis	肋下凹*	肋尾側凹
1776. Fovea costalis superior	*Fovea costalis cranialis	肋上凹*	肋顛側凹
1777. Fovea costalis transversalis	*Facies costalis processus transversi vertebræ thoracicæ	肋橫凹	胸椎橫突肋面
1778. Fovea dentis (atlantis)	*Facies articularis dentalis	(寰椎)齒凹	齒突關節面
1779. Fovea inferior (fossæ rhomboideæ)	*Fovea caudalis	(菱形窩)下凹*	尾側凹
1780. Fovea inguinalis lateralis	Fovea inguinalis lateralis	腹股溝外側凹	腹股溝外側凹
1781. Fovea inguinalis medialis	Fovea inguinalis medialis	腹股溝內側凹	腹股溝內側凹
1782. Fovea nuchæ		項凹	
1783. Fovea oblonga (cartilag. arytenoideæ)	Fovea oblonga	(杓狀軟骨)長方凹	長方凹
1784. Fovea pterygoidea proc. condyloidei (mandibulæ)	*Fovea pterygoidea processus articularis	(下頷骨)髁狀突翼肌凹	關節突翼肌凹
1785. Fovea sublingualis		舌下腺凹	
1786. (Fovea submaxillaris)		(頷下腺凹)	
1787. Fovea superior (fossæ rhomboideæ)	*Fovea rostralis	(菱形窩)上凹*	嘴側凹
1788. Fovea supravesicalis	Fovea supravesicalis	膀胱上凹	膀胱上凹
1789. Fovea triangularis (cartilag. arytenoideæ)	Fovea triangularis	(杓狀軟骨)三角凹	三角凹
1790. Fovea trochlearis	*Foveola trochlearis	滑車凹	滑車小凹
1791. Foveola coccygea	Foveola coccygica	尾骨小凹	尾骨小凹
1792.	Foveolæ ethmoideæ (oss. front.)		(額骨)篩小凹
1793. Foveolæ gastricæ	Foveolæ gastricæ	胃小凹	胃小凹
1794. (Foveolæ granulares [Pacchioni])	Foveolæ granulares	(蜘蛛膜)顆粒小凹	顆粒小凹
1795. Frenulum clitoridis	Frenulum clitoridis	陰蒂繫帶	陰蒂繫帶
1796. Frenulum labii inferioris (oris)	*Frenulum labii mandibularis	(口)下唇繫帶	下頷唇繫帶
1797. Frenulum labii superioris (oris)	*Frenulum labii maxillaris	(口)上唇繫帶	上頷唇繫帶
1798. Frenulum labiorum pudendi	Frenulum labiorum pudendi	陰唇繫帶	陰唇繫帶
1799. Frenulum linguae	Frenulum linguae	舌繫帶	舌繫帶
1800. Frenulum præputii	Frenulum præputii	包皮繫帶	包皮繫帶
1801. Frenulum valvulae coli	Frenula valvulae coli	結腸瓣繫帶	結腸瓣繫帶
1802. Frenulum veli medullaris anterioris	Frenulum veli medullaris anterioris	前髓帆繫帶	前髓帆繫帶

1803. Frons	Frons	額	額
1804. Fundus folliculi pili		毛囊底	
1805. Fundus meatus acustici interni	Fundus meatus acustici interni	內耳道底	內耳道底
1806. Fundus uteri	Fundus	子宮底	底
1807. Fundus ventriculi	Fundus ventriculi	胃底	胃底
1808. Fundus vesicæ felleæ	Fundus vesicæ felleæ	膽囊底	膽囊底
1809. Fundus vesicæ (urinaris)	Fundus vesicæ	膀胱底	膀胱底
1810. Funiculi medullæ spinalis	*Fasciculi medullæ spinalis	脊髓索	脊髓束
1811. Funiculus anterior	*Fasciculus ventralis	前索	腹側束
1812. Funiculus cuneatus (medullæ oblongatæ)	*Pars lateralis (fasciculi dorsalis)	(延髓)楔狀索	(背側束)外側部
1813. Funiculus gracilis (medullæ oblongatæ)	*Pars medialis (fasciculi dorsalis)	(延髓)薄索	(背側束)內側部
1814. Funiculus lateralis	*Fasciculus lateralis	(外)側索	外側束
1815. Funiculus lateralis (medullæ oblongatæ)	*Fasciculus lateralis	(延髓)外側索	外側束
1816. Funiculus lateralis (medullæ spinalis)	*Fasciculus lateralis	(脊髓)外側索	外側束
1817. Funiculus posterior	*Fasciculus dorsalis	後索	背側束
1818. (Funiculus scleræ)		(鞏膜索)	
1819. Funiculus spermaticus et tunicæ testis et funiculi spermatici	Funiculus spermaticus, tunicæ testis et funiculi spermatici	精索, 辜丸及精索膜	精索, 辜丸及精索膜
1820. Funiculus umbilicalis		臍帶*	

G

1821. Galea aponeurotica	Galea aponeurotica	帽狀腱膜	帽狀腱膜
1822. Ganglion	Ganglion	神經節	神經節
1823. Ganglion cardiacum [Wrisbergi]	Ganglion cardiacum	心神經節	心神經節
1824. Ganglion cervicale inferius	*Ganglion cervicale caudale	頸下神經節*	頸尾側神經節
1825. Ganglion cervicale medium	Ganglion cervicale medium	頸中神經節	頸中神經節
1826. Ganglion cervicale superius	*Ganglion cervicale craniale	頸上神經節*	頸顛側神經節
1827.	var. Ganglion cervico-thoracicum = Ggl. stellare		頸胸神經節 (變) = 星狀神經節
1828. Ganglion ciliare	Ganglion ciliare	睫狀神經節	睫狀神經節
1829. Ganglia coeliaca	{ *Ganglion coeliacum dextrum } { *var. Ganglion coeliacum impar } { *Ganglion coeliacum sinistrum }	腹腔神經節	{ 腹腔右神經節 } { 腹腔奇神經節 (變) } { 腹腔左神經節 }
1830. Ganglion geniculi	Ganglion geniculi	膝狀神經節	膝狀神經節

1831. Ganglion interpedunculare	*Ganglion intercrurale	腦腳間神經節	腦腳間神經節
1832. Ganglion jugulare (n. X)	Ganglion jugulare	(迷走神經)頸靜脈神經節	頸靜脈神經節
1833. Ganglia lumbalia (s. sympathici)	Ganglia lumbalia	(交感神經)腰神經節	腰神經節
1834. Ganglion mesentericum superius	*Ganglion mesenterumci craniale	腸系膜上神經節*	腸系膜側神經節
1835.	Ganglion nervi laryngici cranialis		喉神經節(上)節
1836. Ganglion nodosum (n. X)	Ganglion nodosum	(迷走神經)結狀神經節	結狀神經節
1837. Ganglion oticum	Ganglion oticum	耳神經節	耳神經節
1838. Ganglion petrosum (n. IX)	*Ganglion extracraniale	(舌咽神經)巖神經節	顱外神經節
1839. Ganglia phrenica		膈神經節	
1840. Ganglia plexuum sympathicorum	Ganglia plexuum sympathicorum	交感叢神經節	交感叢神經節
1841. Ganglia sacralia (system. sympathici)	Ganglia sacralia	(交感神經系)骶神經節	骶神經節
1842. Ganglion semilunare (Gasser)	Ganglion semilunare	半月狀神經節	半月狀神經節
1843. Ganglion sphenopalatinum	*Ganglion pterygopalatinum	蝶腭神經節	翼腭神經節
1844. Ganglion spinale	Ganglion spinale	脊神經節	脊神經節
1845. Ganglion spirale		螺旋神經節	
1846. Ganglion spirale cochleæ	Ganglion spirale cochleæ	蝸螺旋神經節	蝸螺旋神經節
1847. Ganglion splanchnicum	Ganglion splanchnicum	內臟神經節	內臟神經節
1848.	var. Ganglion sublinguale		舌下神經節(變)
1849. Ganglion submaxillare	*Ganglion submandibulare	頷下神經節	下頷下神經節
1850. Ganglion superius (n. glossopharyngei)	*Ganglion intracraniale	(舌咽神經)上神經節	顱內神經節
1851. Ganglia thoracalia	Ganglia thoracica	胸神經節	胸神經節
1852. Ganglia trunci sympathici	Ganglia trunci sympathici	交感幹神經節	交感幹神經節
1853. Ganglion vestibulare	Ganglion vestibuli	前庭神經節	前庭神經節
1854. [Gaster]	Gaster	(胃)	胃
1855. Genuculum canalis facialis	Genuculum canalis n. facialis	面神經管膝	面神經管膝
1856. Genuculum n. facialis	Genuculum n. facialis	面神經膝	面神經膝
1857. Genu		膝*	
1858. Genu capsulæ internæ	Genu	內囊膝	膝
1859. Genu corporis callosi	Genu corporis callosi	胼胝體膝	胼胝體膝
1860. Genu (internum) (radicis n. facialis)		(面神經根)(內)膝	

1861. Gingiva	Gingiva	齒齦	齒齦
1862. Ginglymus	Ginglymus	屈戌關節	屈戌關節
1863. Glabella	Glabella	眉間	眉間
1864. Glandula		腺*	
1865. Gl. areolares (Mont-gomerii)	*Gll. areolares mammae	乳暈腺	乳暈腺
1866. Gl. bronchiales	Gll. bronchiales	枝氣管腺	枝氣管腺
1867. Gl. buccales	Gll. buccales	頰腺	頰腺
1868. Gl. bulbourethralis (Gowperi)	Glandula bulbourethralis	尿道球腺	尿道球腺
1869. Gl. ceruminosæ	Gll. ceruminosæ	耳聾腺	耳聾腺
1870. Gl. cervicales uteri	Gll. cervicales uteri	子宮頸腺	子宮頸腺
1871. Gl. ciliares (Molli)	*Gll. sudoriferæ ciliares	睫腺	睫汗腺
1872. Gl. circumanales	Gll. circumanales	環肛腺	環肛腺
1873. Gl. cutis	Gll. cutis	皮腺	皮腺
1874. Gl. duodenales (Brunneri)	Gll. duodenales	十二指腸腺	十二指腸腺
1875. Gl. gastricæ propriæ	*Gll. gastricæ	胃固有腺	胃腺
1876. Gl. glomiformes	Gll. glomiformes	球狀腺	球狀腺
1877. Gl. intestinales (Lieberkuehni) (intestini tenuis, crassi)	Gll. intestinales	(小腸, 大腸) 腸腺	腸腺
1878. Gl. labiales	Gll. labiales	唇腺	唇腺
1879. (Gl. lacrimales accessoris)	Gll. lacrimales accessoris	(副淚腺)	副淚腺
1880. {Gl. lacrimalis inferior Gl. lacrimalis superior	{Pars palpebralis } Gl. lacri- {Pars orbitalis } malis	{下淚腺} {上淚腺}	淚腺 {臉部 眶部}
1881. Gl. laryngæ	Gll. laryngicæ	喉腺	喉腺
1882. Gl. laryngæ anteriores		喉前腺	
1883. Gl. laryngæ mediæ		喉中腺	
1884. Gl. laryngæ posteriores		喉後腺	
1885. Gl. linguales	Gll. linguales	舌腺	舌腺
1886. Gl. lingualis anterior (Blandini, Nuhni)	*Gl. apicis linguæ	舌前腺	舌尖腺
1887. Gl. molares	*Gll. retromolares	白齒腺	白齒後腺
1888. Gl. mucosa		黏液腺	
1889. Gl. mucosæ (Krausei) (tunicæ conjunctivæ)	*Gll. conjunctivales	(結合膜) 黏液腺	結合膜腺
1890. Gl. mucosæ biliosæ	Gll. mucosæ biliosæ	膽道黏液腺	膽道黏液腺
1891. Gl. mucosæ (tubæ auditivæ)	Gll. mucosæ	(耳咽管) 黏液腺	黏液腺
1892. Gl. mucosæ uræteris		輸尿管黏液腺	
1893. Gl. nasales	Gll. nasales	鼻腺	鼻腺

1894. <i>Gl. oesophageæ</i>	<i>Gl. oesophagicæ</i>	食管腺	食管腺
1895. <i>Gl. olfactoriæ</i>	<i>Gl. olfactoriæ</i>	嗅腺	嗅腺
1896. <i>Gl. oris</i>	<i>Glandulæ oris</i>	口腔腺	口腔腺
1897. <i>Gl. palatinæ</i>	<i>Gl. palatinæ</i>	腭腺	腭腺
1898.	<i>Gl. parathyreoideæ craniales et caudales</i>		顱側及尾側甲狀旁腺
1899. <i>Gl. parotis</i>	<i>Gl. parotis</i>	腮腺	腮腺(耳下腺)
1900. <i>Gl. parotis accessoria</i>	var. <i>Gl. parotis accessoria</i>	副腮腺	副腮腺(變)
1901. <i>Gl. pelvis renalis</i>		腎盂腺	
1902. <i>Gl. pharyngæ</i>	<i>Gl. pharyngicæ</i>	咽腺	咽腺
1903. <i>Gl. præputiales</i>		包皮腺*	
1904. <i>Gl. pyloricæ</i>	<i>Glandulæ pyloricæ</i>	幽門腺	幽門腺
1905. <i>Gl. sebaceæ</i>	<i>Gl. sebaceæ</i>	皮脂腺	皮脂腺
1906. <i>Gl. sebaceæ (labiorum pudendi)</i>		(陰脣)皮脂腺	
1907. <i>Gl. sebaceæ (areolæ mammæ)</i>		(乳暈)皮脂腺	
1908. <i>Gl. sublingualis</i>	<i>Gl. sublingualis</i>	舌下腺	舌下腺
1909.	<i>Gl. sublinguales minores</i>		舌下小腺
1910. <i>Gl. submaxillaris</i>	* <i>Gl. submandibularis</i>	頷下腺	下頷下腺
1911. <i>Gl. sudoriferæ</i>	<i>Gl. sudoriferæ</i>	汗腺	汗腺
1912.	<i>Gl. sudoriferæ axillares</i>		腋汗腺
1913.	<i>Gl. sudoriferæ majores</i>		大汗腺
1914.	<i>Gl. sudoriferæ minores</i>		小汗腺
1915.	<i>Gl. sudoriferæ nasales</i>		鼻汗腺
1916. (<i>Gl. suprarenales acces- soriæ</i>)	*(<i>Corpora interrenalia acces- soria</i>)	(副腎上腺)	(副腎間體)
1917. <i>Gl. suprarenalis</i>	* <i>Corpus suprarenale</i>	腎上腺	腎上體
1918. <i>Gl. tarsales [Meibomi]</i>	<i>Gl. tarsæ</i>	臉板腺	臉板腺
1919. <i>Gl. thyreoidea</i>	<i>Glandula thyreoidea</i>	甲狀腺	甲狀腺
1920. (<i>Gl. thyreoideæ acces- soriæ</i>)	var. <i>Gl. thyreoideæ acces- soriæ</i>	(副甲狀腺)	副甲狀腺
1921. (<i>Gl. thyreoidea accessoria suprahyoidea</i>)		(舌骨上副甲狀腺)	
1922. <i>Gl. tracheales</i>	<i>Gl. tracheales</i>	氣管腺	氣管腺
1923. (<i>Gl. tympanicæ</i>)		(鼓腺)	
1924. <i>Gl. urethrales [Littrei]</i>	* <i>Gl. paraurethrales</i>	尿道腺	尿道旁腺
1925. <i>Gl. urethrales (urethræ muliebris)</i>	* <i>Glandulæ paraurethrales</i>	(女尿道)尿道腺	尿道旁腺
1926. <i>Gl. uterinæ</i>		子宮腺	
1927. <i>Gl. vesicales</i>	* <i>Gl. trigonales</i>	膀胱腺	三角腺

1928. Gl. vestibulares minores	Gll. vestibulares minores	前庭小腺	前庭小腺
1929. Gl. vestibularis major [Bartholini]	Gl. vestibularis major	前庭大腺	前庭大腺
1930. Glans clitoridis	Glans clitoridis	陰蒂頭	陰蒂頭
1931. Glans penis	Glans penis	陰莖頭; 龜頭	陰莖頭; 龜頭
1932. Globus pallidus	*Pars pallida (nuclei lentiformis)	蒼白球	(豆狀核)蒼白 部
1933. Glomeruli arteriosi cochleæ		蝸動脈小球	
1934. Glomeruli (renis)		(腎)小球	
1935. Glomus caroticum	Glomus caroticum	頸動脈球	頸動脈球
1936. Glomus chorioideum	Glomus chorioideum	脈絡球	脈絡球
1937. Glomus coccygeum	Glomus coccygium	尾骨球	尾骨球
1938. Glottis	Glottis	聲門	聲門
1939. Gomphosis	Gomphosis	嵌合	嵌合
1940. Granulationes archnoidales [Pacchioni]	*Granula meningica	蜘蛛膜粒	腦膜粒
1941. Gubernaculum testis [Hunteri]	Gubernaculum testis	辜丸引帶	辜丸引帶
1942.	Gyrus		同; 腦回
1943. Gyrus angularis	Gyrus angularis	角回	角回
1944. Gyri breves insulæ	Gyri breves insulæ	島短回	島短回
1945. Gyrus centralis anterior	*Gyrus præcentralis	前中央回	中央前回
1946. Gyrus centralis posterior	*Gyrus postcentralis	後中央回	中央後回
1947. Gyri cerebelli	Gyri cerebelli	小腦回	小腦回
1948. Gyri cerebri	Gyri cerebri	大腦回	大腦回
1949. Gyrus cinguli	Gyrus cinguli	扣帶回	扣帶回
1950. Gyrus fornicatus	Gyrus fornicatus	穹窿回	穹窿回
1951. Gyrus frontalis inferior	Gyrus frontalis inferior	額下回	額下回
1952. Gyrus frontalis medius	Gyrus frontalis medius	額中回	額中回
1953. Gyrus frontalis superior	Gyrus frontalis superior	額上回	額上回
1954. Gyrus fusiformis	*Gyrus occipitotemporalis lateralis	梭狀回	枕額外側回
1955. Gyrus hippocampi	Gyrus hippocampi	海馬回	海馬回
1956. Gyri insulæ	Gyri insulæ	島回	島回
1957. Gyrus lingualis	*Gyrus occipitotemporalis medialis	舌回	枕額內側回
1958. Gyrus longus insulæ	Gyrus longus insulæ	島長回	島長回
1959. Gyri occipitales laterales	Gyri occipitales laterales	枕外側回	枕外側回
1960. Gyri occipitales superiores	Gyri occipitales superiores	枕上回	枕上回
1961. Gyri orbitales	Gyri orbitales	眶回	眶回

1962. Gyri profundi (cerebri)	Gyri profundi	(大腦)深回	深回
1963. Gyrus rectus	Gyrus rectus	直回	直回
1964. Gyrus subcallosus [Pedunculus corporis callosi]	Gyrus subcallosus	胼胝體腳; 胼胝體下回	胼胝下回
1965. Gyrus supramarginalis	*Gyrus circumflexus	緣上回	環曲回
1966. Gyri temporales transversi	Gyri temporales transversi	額橫回	額橫回
1967. Gyrus temporalis inferior	Gyrus temporalis inferior	額下回	額下回
1968. Gyrus temporalis medius	Gyrus temporalis medius	額中回	額中回
1969. Gyrus temporalis superior	Gyrus temporalis superior	額上回	額上回
1970. Gyri transitivi (cerebri)	Gyri transitivi	(大腦)過渡回	過渡回

H

1971. Habenula	Habenula	種(松果)	種(松果)
1972.	Hæmolympnonodus		血淋巴結
1973. Hallux (Digitus I) (pedis)		趾; (第一趾)*	
1974. Hamulus lacrimalis	Hamulus lacrimalis	淚鈎	淚鈎
1975. Hamulus laminæ spiralis	Hamulus laminæ spiralis	螺旋板鈎	螺旋板鈎
1976. Hamulus oss. hamati	Hamulus ossis hamati	鈎骨鈎	鈎骨鈎
1977. Hamulus pterygoideus	Hamulus pterygoideus	翼突鈎	翼突鈎
1978. Harmonia		直縫; 和合關節	
1979. Haustra coli	Haustra coli	結腸袋	結腸袋
1980. Helicotrema	Helicotrema	蝸孔	蝸孔
1981. Helix	Helix	耳輪	耳輪
1982. Hemisphærium cerebelli	Hemisphærium cerebelli	小腦半球	小腦半球
1983. Hemisphærium (telencephali)	Hemisphærium	(終腦)半球	半球
1984. Hemisphæria bulbi urethrae		尿道球半球	
1985. Hepar	Hepar	肝; 肝臟	肝; 肝臟
1986. Hiatus aorticus	Hiatus aorticus	主動脈裂孔	主動脈裂孔
1987. Hiatus canalis facialis	Hiatus canalis n. facialis	面神經管裂孔	面神經管裂孔
1988. Hiatus maxillaris	*Hiatus sinus maxillaris	上頷竇裂孔	上頷竇裂孔
1989. Hiatus oesophageus	Foramen oesophagicum	食管裂孔	食管孔
1990. Hiatus sacralis	*Hiatus canalis sacralis	骶裂孔	骶裂孔
1991. Hiatus semilunaris	Hiatus semilunaris	半月裂孔	半月裂孔
1992. Hiatus tendineus (adductorius)	*Hiatus canalis adductorii	(內收肌)縫裂孔	內收肌管裂孔
1993.	Hiatus subarcuatus		弓下裂孔
1994. Hilus glandulae suprarenalis	*Hilus corporis suprarenalis	腎上腺門	腎上腺門

1995. Hilus lienis	Hilus lienis	脾門	脾門
1996. Hilus (lymphoglandulæ)	Hilus	(淋巴腺)門	門
1997. Hilus nuclei dentati	Hilus nuclei dentati	齒狀核門	齒狀核門
1998. Hilus nuclei olivaris	*Hilus nuclei olivæ	橄欖核門	橄欖核門
1999. Hilus ovarii	Hilus ovarii	卵巢門	卵巢門
2000. Hilus pulmonis	Hilus pulmonis	肺門	肺門
2001. Hilus renalis	*Hilus renis	腎門	腎門
2002. Hippocampus	*Pes hippocampi	海馬	海馬趾
2003. Hirci	Hirci	腋毛	腋毛
2004. Humerus	*Os brachii = Humerus	肱骨	肱骨
2005. Humor vitreus	*Humor corporis vitrei	玻璃狀體液	玻璃狀體液
2006. Hymen (femininus)	Hymen	處女膜	處女膜
2007. Hypophysis	Hypophysis	垂體	垂體
2008. Hypothalamus	Hypothalamus	丘腦下部	丘腦下部
2009. Hypothenar		小魚際*	
I			
2010. Impressio cardiaca (hepatis)	Impressio cardiaca	(肝)心壓迹	心壓迹
2011.	Impressio cardiaca (pulmonis)		(肺)心壓迹
2012. Impressio colica (hepatis)	Impressio colica	(肝)結腸壓迹	結腸壓迹
2013.	Impressio costæ I (pulmonis)		(肺)第一肋壓迹
2014. Impressiones digitatæ	*Impressiones gyrorum	腦壓迹	腦回壓迹
2015. Impressio duodenalis (hepatis)	Impressio duodenalis	(肝)十二指腸壓迹	十二指腸壓迹
2016. Impressio gastrica (hepatis)	Impressio gastrica	(肝)胃壓迹	胃壓迹
2017. (Impressio gastrica (renis))		(腎)胃壓迹	
2018. (Impressio hepatica (renis))		(腎)(肝)壓迹	
2019. (Impressio muscularis (renis))		(腎)(肌)壓迹	
2020. Impressio oesophagea (hepatis)	Impressio oesophagica	(肝)食管壓迹	食管壓迹
2021. Impressio petrosa (cerebri)	Impressio petrosa	(大腦)巖壓迹	巖壓迹
2022. Impressio renalis (hepatis)	Impressio renalis	(肝)腎壓迹	腎壓迹
2023. Impressio suprarenalis (hepatis)	Impressio suprarenalis	(肝)腎上腺壓迹	腎上腺壓迹
2024. Impressio trigemini	Impressio trigemini	三叉神經壓迹	三叉神經壓迹
2025. Incisura acetabuli	Incisura acetabuli	髌臼切迹	髌臼切迹
2026.	Incisura angularis (ventriculi)		(胃)角切迹

2027. Incisura anterior (auris)	**Sulcus helicotragicus	(耳)前切迹	耳輪耳屏溝
2028. Incisura (apicis) cordis	Incisura apicis cordis	心(尖)切迹	心尖切迹
2029. Incisura cardiaca (pulmonis)	Incisura cardiaca	(肝)心切迹	心切迹
2030. Incisura cartilaginis meatus acustici externi (Santorini)	*Foramina cartilaginis meatus acustici externi	外耳道軟骨切迹	外耳道軟骨孔
2031. Incisura cerebelli anterior	Incisura cerebelli anterior	小腦前切迹	小腦前切迹
2032. Incisura cerebelli posterior	Incisura cerebelli posterior	小腦後切迹	小腦後切迹
2033. Incisura clavicularis (sterni)	Incisura clavicularis	(胸骨)鎖骨切迹	鎖骨切迹
2034. Incisura costales (sterni)	Incisura costales (Processus costales)	(胸骨)肋骨切迹	(肋突)肋骨切迹
2035. Incisura ethmoidalis (oss. frontalis)	Incisura ethmoides	(額骨)篩骨切迹	篩骨切迹
2036. Incisura fibularis (tibiae)	Incisura fibularis	(脛骨)腓骨切迹	腓骨切迹
2037. Incisura sive Foramen frontale	Incisura frontalis medialis (Foramen frontale mediale)	額骨切迹或孔	額骨內側切迹 (額骨內側孔)
2038. Incisura interarytænoidea	Incisura interarytænoidea	杓狀軟骨間切迹	杓狀軟骨間切迹
2039. Incisura interlobaris (pulmonis)		(肺)葉間切迹	
2040. Incisura intertragica	Incisura intertragica	耳屏間切迹	耳屏間切迹
2041. Incisura ischiadica major	Incisura ischiadica major	坐骨大切迹	坐骨大切迹
2042. Incisura ischiadica minor	Incisura ischiadica minor	坐骨小切迹	坐骨小切迹
2043. Incisura jugularis (ossis occipitalis)	Incisura jugularis	(枕骨)頸靜脈切迹	頸靜脈切迹
2044. Incisura jugularis (ossis temporalis)	Incisura jugularis	(顳骨)頸靜脈切迹	頸靜脈切迹
2045. Incisura jugularis (sterni)	Incisura jugularis	(胸骨)頸靜脈切迹	頸靜脈切迹
2046. Incisura lacrimalis	Incisura lacrimalis	淚切迹	淚切迹
2047. Incisura mandibulae	Incisura mandibulae	下頷切迹	下頷切迹
2048. Incisura mastoidea (oss. temporalis)	Incisura mastoidea	(顳骨)乳突切迹	乳突切迹
2049. Incisura nasalis (maxillae)	Incisura nasalis	(上頷骨)鼻切迹	鼻切迹
2050. Incisura pancreatis	Incisura pancreatis	胰臟切迹	胰臟切迹
2051. Incisura parietalis (oss. temporalis)	Incisura parietalis	(顳骨)頂切迹	頂切迹
2052.	Incisura poplitea extensoria		腓肌伸切迹
2053.	Incisura poplitea flexoria		腓屈切迹

2054. Incisura radialis (ulnæ)	Incisura radialis	(尺骨)橈骨切迹 迹	橈骨切迹
2055. Incisura scapulæ	Incisura scapulæ	肩胛切迹	肩胛切迹
2056. Incisura semilunaris (ulnæ)	Incisura semilunaris	(尺骨)半月狀 切迹	半月狀切迹
2057. Incisura sphenopalatina (oss. palatini)	*Incisura pterygopalatina	(腭骨)蝶腭切 迹	翼腭切迹
2058. Incisura tentorii	Incisura tentorii	幕切迹	幕切迹
2059. Incisura terminalis auris	Incisura terminalis auris	耳末切迹	耳末切迹
2060. Incisura thyreoidea inferior	*(Incisura thyreoidea caudalis)	甲狀腺下切迹*	(甲狀腺尾側 切迹)
2061. Incisura thyreoidea superior	*Incisura thyreoidea cranialis	甲狀腺上切迹*	甲狀腺顛側切
2062. Incisura tympanica [Rivini]	Incisura tympanica	鼓切迹	鼓切迹
2063. Incisura ulnaris (radii)	Incisura ulnaris	(橈骨)尺骨切 迹	尺骨切迹
2064. Incisura umbilicalis (hepatis)	*Incisura hepatis	(肝)臍切迹	肝切迹
2065. Incisura vertebralis inferior	*Incisura vertebræ caudalis	椎骨下切迹*	椎骨尾側切迹
2066. Incisura vertebralis superior	*Incisura vertebræ cranialis	椎骨上切迹*	椎骨顛側切迹
2067. Inclinator pelvis		骨盆傾斜	
2068. Incus	Incus	砧骨	砧骨
2069. Index [Digitus II]		食指*	
2070. Infundibulum ethmoidale	Infundibulum ethmoideum	篩漏斗	篩漏斗
2071. Infundibulum (hypothalami)	Infundibulum	(丘腦下部)漏 斗	(丘腦下部)漏 斗
2072. Infundibulum tubæ uterinæ	Infundibulum	輸卵管漏斗	漏斗
2073. Inguen		腹股溝; 鼠蹊*	
2074. Inscriptio tendinea		腱劃	
2075. Inscriptiones tendineæ	Inscriptiones tendineæ	腱劃	腱劃
2076. Insula	Insula	島; 腦島	島; 腦島
2077. Integumentum commune	Integumentum commune	全體皮膚	全體皮膚
2078. Intestinum cæcum	Intestinum cæcum	盲腸; 闌腸	盲腸; 闌腸
2079. Intestinum crassum	Intestinum crassum	大腸	大腸
2080. Intestinum jejunum	Intestinum jejunum	空腸	空腸
2081. Intestinum ileum	Intestinum ilium	迴腸	迴腸
2082. Intestinum rectum	Intestinum rectum = ter- minale	直腸	直腸; 終腸
2083. Intestinum tenue	Intestinum tenue	小腸	小腸
2084. Intestinum tenue mesen- teriale	*Intestinum tenue mesoste- niale	腸系膜小腸	小腸系膜小腸

2085. Intumescencia cervicalis	Intumescencia cervicalis	頸膨大(部)	頸膨大(部)
2086. Intumescencia lumbalis	Intumescencia lumbalis	腰膨大(部)	腰膨大(部)
2087. Intumescencia tympanica	Intumescencia tympanica	鼓室隆起	鼓室隆起
2088. Iris	Iris	虹膜	虹膜
2089. Isthmus aortæ	Isthmus aortæ	主動脈峽	主動脈峽
2090. Isthmus cartilaginis auris	Isthmus cartilaginis auris	耳軟骨峽	耳軟骨峽
2091. Isthmus faucium	Isthmus faucium	咽峽	咽峽
2092. Isthmus gl. thyreoideæ	Isthmus gl. thyreoideæ	甲狀腺峽	甲狀腺峽
2093. Isthmus gyri fornicati	Isthmus gyri fornicati	穹窿回峽	穹窿回峽
2094. Isthmus prostatae	Isthmus prostatae	前列腺峽	前列腺峽
2095. Isthmus rhombencephali		菱腦峽*	
2096. Isthmus tubæ auditivæ	*Isthmus tubæ pharyngo-tympanicæ	耳咽管峽	咽鼓管峽
2097. Isthmus tubæ uterinæ	Isthmus	輸卵管峽	峽
2098.	Isthmus uteri		子宮峽

J

2099. Juga alveolaria (maxillæ)	Juga alveolaria	(上頷)齒槽隆凸	齒槽隆凸
2100. Juga alveolaria (mandibulæ)	Juga alveolaria	(下頷)齒槽隆凸	齒槽隆凸
2101. Juga cerebralia	Juga cerebralia	大腦隆凸	大腦隆凸
2102. Junctura ossium	Juncturæ ossium	骨結合	骨結合
2103.	Juncturæ ossium extremitatis pelvinæ		盆股骨結合
2104.	Juncturæ ossium extremitatis pelvinæ liberæ		盆股骨活動結合
2105.	Juncturæ ossium extremitatis thoracicæ		胸股骨結合
2106.	Juncturæ ossium extremitatis thoracicæ liberæ		胸股骨活動結合
2107.	Junctura radioulnaris		橈尺結合
2108.	Juncturæ sternocostales		胸肋結合
2109. Juncturæ tendinum	Juncturæ tendinum	腱結合	腱結合
2110.	Junctura tibiofibularis		脛腓結合

L

2111. Labium anterius (portionis vaginalis uteri)	*Labium ventrale	(子宮陰道部)前脣	腹側脣
2112. Labium anterius (tubæ auditivæ)		(耳咽管)前脣	
2113.	Labium articulare		關節脣

2114. Labium externum (cristæ iliacæ)	Labium externum	(髂嵴)外唇	外唇
2115. Labium inferius (oris)	*Labium mandibulare	(口)下唇*	下頷唇
2116. Labium inferius (valvulæ coli)	*Labium caudale	(結腸瓣)下唇	尾側唇
2117. Labium internum (cristæ iliacæ)	Labium internum	(髂嵴)內唇	內唇
2118. Labium laterale (lineæ asperæ femoris)	*Labium fibulare	(股骨粗線)外側唇	腓側唇
2119. Labium majus pudendi	Labium majus pudendi	大陰唇	大陰唇
2120. Labium mediale (lineæ asperæ femoris)	*Labium tibiale	(股骨粗線)內側唇	脛側唇
2121. Labium minus pudendi	Labium minus pudendi	小陰唇	小陰唇
2122. Labia oris	Labia oris	口唇	口唇
2123. Labium posterius (portionis vaginalis uteri)	*Labium dorsale	(子宮陰道部)後唇	背側唇
2124. Labium posterius (tubæ auditivæ)		(耳咽管)後唇	
2125. Labium superius (oris)	*Labium maxillare	(口)上唇*	上頷唇
2126. Labium superius (valvulæ coli)	*Labium craniale	(結腸瓣)上唇	顛側唇
2127. Labium tympanicum	Labium tympanicum	鼓唇	鼓唇
2128. Labium vestibulare	Labium vestibulare	前庭唇	前庭唇
2129. Labium vocale	Labium vocale	聲帶唇	聲帶唇
2130. Labrum glenoidale		關節孟緣	
2131. Labrum glenoidale (art. coxæ)	*Labium articulare	(髖關節)孟緣	關節唇
2132. Labrum glenoidale (art. humeri)	*Labium articulare	(肩關節)孟緣	關節唇
2133. Labyrinthus ethmoidalis	Labyrinthus ossis ethmoidis	篩骨迷路	篩骨迷路
2134. Labyrinthus membranaceus	Labyrinthus membranaceus	膜迷路	膜迷路
2135. Labyrinthus osseus	**Capsula ossea labyrinthi	骨迷路	迷路骨性囊
2136. Lacertus fibrosus	Lacertus fibrosus	腱膜	腱膜
2137. Lacertus m. reeti (oculi) lateralis		眼外直肌腱膜	
2138. Lac feminium		乳汁; 母乳	
2139. Lacrimæ		淚	
2140.	Lacunæ laterales sinuum (duræ matris)		(硬腦膜)囊外側陷窩
2141. Lacuna musculorum	Lacuna musculorum	肌腔隙	肌腔隙
2142. Lacuna vasorum	Lacuna vasorum	血管腔隙	血管腔隙
2143. Lacunæ urethrales [Morgagnii]	Lacunæ urethrales	尿道陷窩	尿道陷窩

2144. Lacus lacrimalis	Lacus lacrimalis	淚湖	淚湖
2145.	Lamina		板;層
2146. Lamina affixa	Lamina affixa	附麗板	附着板
2147. [Lamina basalis] (cérebelli)		(小腦)基底層	
2148. Lamina basalis (chorioideæ)	Lamina basialis	(脈絡膜)基底板	基底板
2149. Lamina basilaris (cochleæ)	Lamina basialis	(蝸管)基底層	基底層
2150.	Lamina basialis (corporis ciliaris)		(睫狀體)基底層
2151. Lamina [cartilaginis cricoideæ]	Lamina	(環狀軟骨)板	板
2152. Lamina [dextra et sinistra] (cartilag. thyreoideæ)	Lamina dextra et sinistra	(甲狀軟骨)(左及右)板	左及右板
2153. Lamina [cartilaginis] lateralis (tubæ auditivæ)	Lamina cartilaginis lateralis	(耳咽管)(軟骨)外側板	外側軟骨板
2154. Lamina [cartilaginis] medialis (tubæ auditivæ)	Lamina cartilaginis medialis	(耳咽管)(軟骨)內側板	內側軟骨板
2155. Lamina choriocapillaris	*Lamina capillarium	脈絡膜毛細管層	毛細管層(板)
2156. Lamina chorioidea epithelialis (ventriculi IV)	*Lamina tectoria ventriculi quarti	(第四腦室)上皮性脈絡板	第四腦室覆膜板
2157. Lamina chorioidea epithelialis (thalamencephali)	*Lamina tectoria ventriculi tertii	(丘腦)上皮性脈絡板	第三腦室覆膜板
2158. Lamina chorioidea epithelialis (ventriculi lat.)		(側腦室)上皮性脈絡板	
2159.	Lamina circularis (corporis ciliaris)		(睫狀體)環狀板
2160. Lamina cribrosa (oss. ethmoidalis)	*Lamina cribriformis	(篩骨)篩板	篩狀板
2161. Lamina cribrosa scleræ	*Area cribriformis scleræ	鞏膜篩板	鞏膜篩狀區
2162. Lamina elastica anterior [Bowmani]	*Lamina limitans externa	前彈力層	外界層
2163. Lamina elastica posterior [Demoursi, Descemeti]	*Lamina limitans interna	後彈力層	內界層
2164. Lamina externa (ossium cranii)	Lamina externa	(顱骨)外板	外板
2165. Lamina fibrocartilaginea interpubica	Lamina fibrocartilaginea interpubica	恥骨間纖維軟骨層	恥骨間纖維軟骨層
2166. Lamina fusca (scleræ)		(鞏膜)櫻黑板	
2167. Lamina interna (ossium cranii)	Lamina interna	(顱骨)內板	內板

2168. Lamina lateralis processus pterygoidei	Lamina lateralis processus pterygoidis	翼突外側板	翼突外側板
2169. Lamina medialis processus pterygoidei	Lamina medialis processus pterygoidis	翼突內側板	翼突內側板
2170. Laminae mediastinales (pleurae mediastinalis)		縱隔板	
2171. Laminae medullares (cerebelli)	Laminae medullares	(小腦)髓板	髓板
2172.	Laminae medullares (nuclei lentiformis)		(豆狀核)髓板
2173. Laminae medullares (thalami)	Laminae medullares thalami	(丘腦)髓板	丘腦髓板
2174. Lamina membranacea (tubae auditivae)	Lamina membranacea	(耳咽管)膜板	膜板
2175. Lamina mesenterii propria		腸系膜固有層	
2176. Lamina modiolii	Lamina modiolii	蝸軸板	蝸軸板
2177. Lamina muscularis mucosae		黏膜肌層	
2178. Lamina muscularis mucosae (intestini crassi)	Lamina muscularis mucosae	(大腸)黏膜肌層	黏膜肌層
2179. Lamina muscularis mucosae (intestini recti)	Lamina muscularis mucosae	(直腸)黏膜肌層	黏膜肌層
2180. Lamina muscularis mucosae (intestini tenuis)	Lamina muscularis mucosae	(小腸)黏膜肌層	黏膜肌層
2181. Lamina muscularis mucosae (oesophagi)	Lamina muscularis mucosae	(食管)黏膜肌層	黏膜肌層
2182. Lamina muscularis mucosae (ventriculi)	Lamina muscularis mucosae	(胃)黏膜肌層	黏膜肌層
2183. Lamina papyracea	*Lamina orbitalis (papyracea)	紙樣板	(紙樣)眶板
2184. Lamina parietalis (tunicae vag. prop. testis)	**Periorchium	(辜丸固有鞘膜)壁板	辜丸鞘膜
2185. Lamina perpendicularis (oss. ethmoidalis)	*Lamina mediana	(篩骨)垂直板	正中板
2186.	Lamina profunda (fasciae temporalis)		(顳筋膜)深層(板)
2187.	Lamina profunda (m. levatoris palpebrae sup.)		(提上臉肌)深層
2188. Lamina propria mucosae		黏膜固有層	
2189. Lamina quadrigemina	Lamina quadrigemina	四疊板	四疊板
2190. Lamina rostralis (corporis callosi)		(胼胝體)嘴板	
2191. Lamina septi pellucidi	Lamina septi pellucidi	透明隔板	透明隔板
2192. Lamina spiralis ossea	Lamina spiralis ossea	骨螺旋板	骨螺旋板
2193. Lamina spiralis secundaria	Lamina spiralis secundaria	次螺旋板	次螺旋板
2194.	Lamina superficialis (m. levatoris palpebrae sup.)		(提上臉肌)淺層

2195.	Lamina superficialis (fasciæ temporalis)	(顳筋膜)淺層(板)
2196. Lamina suprachorioidea	**Stratum perichorioideum	脈絡膜上板 脈絡膜周圍層
2197. Lamina terminalis (cerebri)	*Lamina terminalis cinerea ventriculi tertii	(大腦)終板 第三腦室灰質終板
2198. Lamina tragi	Lamina tragi	耳屏板 耳屏板
2199. Lamina vasculosa (chorioidea)	Lamina vasculosa	(脈絡膜)血管層 血管層
2200.	Lamina vastoadductoria	股內收肌層
2201. Lamina visceralis (tunica vag. prop. testis)	**Epiorchium	(睾丸固有鞘膜)內臟板 辜丸外膜
2202. Lanugo	Lanugo	毳 毳
2203. Larynx	Larynx	喉 喉
2204. Latus		側
2205. Lemniscus		蹄系
2206. Lemniscus lateralis [acusticus]	Lemniscus lateralis	外側蹄系(聽性) 外側蹄系
2207. Lemniscus medialis [sensitivus]	Lemniscus medialis	內側蹄系(感覺性) 內側蹄系
2208. Lens crystallina	Lens crystallina	晶狀體 晶狀體
2209.	Leptomeninx	柔腦(脊)膜
2210. Lien	Lien	脾; 脾臟 脾; 脾臟
2211. Lien accessorius	var. Lien accessorius	副脾 副脾(變)
2212. Ligg. accessoria plantaria	Ligg. accessoria plantaria	趾側副韌帶 趾側副韌帶
2213. Ligg. accessoria volaria	Ligg. accessoria volaria	掌側副韌帶 掌側副韌帶
2214. Lig. acromioclaviculare	Lig. acromioclaviculare	肩鎖韌帶 肩鎖韌帶
2215. Ligg. alaria	Ligg. alaria	翼狀韌帶 翼狀韌帶
2216. Lig. anococcygeum	*Septum anococcygicum	肛尾韌帶 肛尾隔
2217. Lig. annulare baseos stapedis	Lig. anulare baseos stapedis	鐮骨底環狀韌帶 鐮骨底環狀韌帶
2218. Lig. annulare radii	Lig. anulare radii	橈骨環狀韌帶 橈骨環狀韌帶
2219. Ligg. annularia digitorum manus	Ligg. annularia digitorum manus	(指骨)環狀韌帶 指骨環狀韌帶
2220. Ligg. annularia (digitorum pedis)	Ligg. annularia digitorum pedis	(趾骨)環狀韌帶 趾骨環狀韌帶
2221. Ligg. annularia [trachealia]		(氣管)環狀韌帶
2222. Lig. apicis dentis (epistrophei)	Lig. apicis dentis	(樞椎)齒突尖韌帶 齒突尖韌帶
2223.	Lig. arcuatum carpi dorsale	腕背側弓狀韌帶
2224. Lig. arcuatum pubis	Lig. arcuatum pubis	恥骨弓狀韌帶 恥骨弓狀韌帶

2225. Lig. arteriosum	*Chorda ductus arteriosi	動脈韌帶	動脈導管索
2226. Ligg. auricularia [Val-salvæ]	Ligg. auricularia	耳郭韌帶	耳郭韌帶
2227. Lig. auriculare anterius		耳郭前韌帶	
2228. Lig. auriculare posterius		耳郭後韌帶	
2229. Lig. auriculare superius		耳郭上韌帶	
2230. Ligg. basium [oss. meta-carp.] dorsalia	Ligg. basium ossium meta-carp. dorsalia	(掌骨)底背側韌帶	掌骨底背側韌帶
2231. Ligg. basium [oss. meta-tars.] dorsalia	Ligg. basium ossium meta-tarsi dorsalia	(跖骨)底背側韌帶	跖骨底背側韌帶
2232. Ligg. basium [oss. meta-carp.] interossea	Ligg. basium ossium meta-carp. interossea	(掌骨)底骨間韌帶	掌骨底骨間韌帶
2233. Ligg. basium [oss. meta-tars.] interossea	Ligg. basium ossium meta-tarsi interossea	(跖骨)底骨間韌帶	跖骨底骨間韌帶
2234. Ligg. basium [oss. meta-tars.] plantaria	Ligg. basium ossium meta-tarsi plantaria	(跖骨)底跖側韌帶	跖骨底跖側韌帶
2235. Ligg. basium [oss. meta-carp.] volaria	Ligg. basium ossium meta-carp. volaria	(掌骨)底掌側韌帶	掌骨底掌側韌帶
2236. Lig. bifurcatum	*Lig. bipartitum	分枝韌帶	分枝韌帶
2237.	Lig. calcaneocuboideum dorsale		跟骰背側韌帶
2238. Lig. calcaneocuboideum plantare	Lig. calcaneocuboidea plantaria	跟骰跖側韌帶	跟骰跖側韌帶
2239.	Lig. calcaneocuboideum plantare obliquum		跟骰跖側斜韌帶
2240.	Lig. calcaneocuboideum plantare transversum		跟骰跖側橫韌帶
2241. Lig. calcaneofibulare	*Lig. fibulocalcanear	跟腓韌帶	腓跟韌帶
2242. Lig. calcaneonaviculara dorsale		跟舟背側韌帶	
2243. Lig. calcaneonaviculara plantare	*Lig. calcaneonaviculara	跟舟跖側韌帶	跟舟韌帶
2244. Lig. calcaneotibiale	*Pars tibiocalcanearis (lig. deltoidis)	跟脛韌帶	(三角韌帶)脛跟部
2245. Lig. capituli costæ inter-articulare	Lig. capituli costæ inter-articulare	肋頭關節間韌帶	肋頭關節間韌帶
2246. Lig. capituli costæ radiatum	Lig. capituli costæ radiatum	肋頭放線狀韌帶	肋頭放線狀韌帶
2247. Ligg. capituli fibulæ	Ligg. capituli fibulæ	腓骨小頭韌帶	腓骨小頭韌帶
2248. Ligg. capitulorum [oss. metacarpalium] transversa	Ligg. capitulorum ossium metacarpi transversa	(掌骨)小頭橫韌帶	(掌骨)小頭橫韌帶
2249. Ligg. capitulorum [oss. metatars.] transversa	Ligg. capitulorum ossium metatarsi transversa	跖骨小頭橫韌帶	跖骨小頭橫韌帶
2250. Lig. carpi dorsale	Lig. carpi dorsale	腕背側韌帶	腕背側韌帶

2251. Lig. carpi radiatum	*Lig. carpi volare radiatum	腕放線伏韌帶	腕掌側放線狀韌帶				
2252. Lig. carpi transversum	Lig. carpi transversum	腕橫韌帶	腕橫韌帶				
2253. Lig. carpi volare		腕掌側韌帶					
2254. Ligg. carpometacarpea dorsalia	Ligg. carpometacarpica dorsalia	腕掌骨背側韌帶	腕掌骨背側韌帶				
2255. Ligg. carpometacarpea volaria	Ligg. carpometacarpica volaria	腕掌骨掌側韌帶	腕掌骨掌側韌帶				
2256. Lig. caudale	*Retinaculum caudale cutis	尾韌帶	皮尾支持帶				
2257. $\left\{ \begin{array}{l} \text{Lig. ceratocricoidaeum} \\ \text{anterius} \\ \text{Ligg. ceratocricoidaeum} \\ \text{lateralia} \\ \text{Ligg. ceratocricoidaeum} \\ \text{posteriora} \end{array} \right\}$	**Ligg. articuli cricothyreoidei	$\left\{ \begin{array}{l} \text{角環前韌帶} \\ \text{角環外側韌帶} \\ \text{角環後韌帶} \end{array} \right\}$	環甲關節韌帶				
				2258. Ligg. cinguli extremitatis superioris	**Junctura ossium cinguli extremitatum thoracicarum	上肢帶韌帶	胸肢帶骨結合
				2259. Ligg. cinguli extremitatis inferioris	**Junctura ossium cinguli extremitatum pelvinarum	下肢帶韌帶	盆肢帶骨結合
2260. Lig. collaterale carpi radiale		腕橈側副韌帶					
2261. Lig. collaterale carpi ulnare		腕尺側副韌帶					
2262. Lig. collaterale fibulare	Lig. collaterale fibulare	腓側副韌帶	腓側副韌帶				
2263. Lig. collaterale radiale (art. cubiti)	Lig. collaterale radiale	(肘關節)橈側副韌帶	橈側副韌帶				
2264. Lig. collaterale tibiale	Lig. collaterale tibiale	脛側副韌帶	脛側副韌帶				
2265. Lig. collaterale ulnare (art. cubiti)	Lig. collaterale ulnare	(肘關節)尺側副韌帶	(肘關節)尺側副韌帶				
2266. Ligg. collateralia (artt. digitorum manus)	Ligg. collateralia	(指關節)副韌帶	副韌帶				
2267. Ligg. collateralia (artt. digitorum pedis)	Ligg. collateralia	(趾關節)副韌帶	副韌帶				
2268. Ligg. collateralia (artt. metacarpophalang.)	Ligg. collateralia	(掌指關節)副韌帶	副韌帶				
2269. Ligg. collateralia (artt. metatarsophalang.)	Ligg. collateralia	(趾趾關節)副韌帶	副韌帶				
2270. Lig. colli costæ	Ligg. colli costæ	肋頸韌帶	肋頸韌帶				
2271. Ligg. columnæ vertebralis et cranii	$\left\{ \begin{array}{l} \text{*Junctura columnæ vertebralis} \\ \text{*Junctura ossium cranii} \end{array} \right\}$	脊柱及顱韌帶	$\left\{ \begin{array}{l} \text{脊柱結合} \\ \text{顱骨結合} \end{array} \right\}$				
2272. Lig. conoideum	*Pars conoidea (lig. coracoclavicularis)	錐狀韌帶	(喙鎖韌帶)錐狀部				
2273. Lig. coracoacromiale	Lig. coracoacromiale	喙肩韌帶	喙肩韌帶				
2274. Lig. coracoclavulare	Lig. coracoclavulare	喙鎖韌帶	喙鎖韌帶				

2275. Lig. coracohumerale	Lig. coracohumerale	膝肱韌帶	膝肱韌帶
2276. Lig. corniculopharyngeum	Lig. corniculopharyngicum	小角咽韌帶	小角咽韌帶
2277. Lig. coronarium hepatis		肝冠狀韌帶	
2278. Lig. costoclaviculare	Lig. costoclaviculare	肋鎖韌帶	肋鎖韌帶
2279. Lig. costotransversarium anterius	*Lig. costotransversarium internum	肋橫突前韌帶	肋橫突內韌帶
2280. Lig. costotransversarium posterius	*Lig. costotransversarium externum	肋橫突後韌帶	肋橫突外韌帶
2281. Ligg. costoxiphoidea	*Ligg. costoensiformia	肋劍突韌帶	肋劍突韌帶
2282. Lig. cricoarytænoideum posterius	*Lig. cricoarytænoideum dorsale	環杓後韌帶	環杓背側韌帶
2283. Lig. cricopharyngeum	Lig. cricopharyngicum	環咽韌帶	環咽韌帶
2284. Lig. cricothyreoideum [medium]	*Lig. cricothyreoideum = Pars libera conii elastici	環甲(中)韌帶	環甲韌帶 = 彈力圓錐游離部
2285. Lig. cricotracheale		環氣管韌帶	
2286. Ligg. cruciata digitorum manus	*Ligg. cruciformia digitorum manus	指十字韌帶*	指十字形韌帶
2287. Ligg. cruciata (digitorum pedis)	*Ligg. cruciformia digitorum pedis	趾十字韌帶*	趾十字形韌帶
2288. Ligg. cruciata genu	*Lig. decussata genu	膝交叉韌帶	膝交叉韌帶
2289. Lig. cruciatum anterius (art. genus)	*Lig. decussatum anterius	(膝關節)前交叉韌帶	前交叉韌帶
2290. Lig. cruciatum atlantis	Lig. cruciforme atlantis	寰椎十字韌帶	寰椎十字形韌帶
2291. Lig. cruciatum cruris	*Lig. cruciforme	小腿十字韌帶*	十字形韌帶
2292. Lig. cruciatum posterius (art. genus)	*Lig. decussatum posterius	(膝關節)後交叉韌帶	後交叉韌帶
2293. Lig. cuboideonaviculare dorsale		骹舟背側韌帶	
2294.	Lig. cubonaviculare obliquum		骹舟斜韌帶
2295. Lig. cuboideonaviculare plantare		骹舟跖側韌帶	
2296. Lig. cuneocuboideum dorsale		楔骹背側韌帶	
2297. Lig. cuneocuboideum interosseum		楔骹骨間韌帶	
2298. Lig. cuneocuboideum plantare		楔骹跖側韌帶	
2299.	Ligg. cuneometatarsea interossea		楔骹骨間韌帶
2300. Lig. deltoideum	Lig. deltoides	三角韌帶	三角韌帶

2301. Lig. denticulatum	Ligamentum denticulatum	齒狀韌帶	齒狀韌帶
2302. (Lig. duodenorenale)		(十二指腸腎韌帶)	
2303. Lig. epididymidis inferius	**Plica caudæ epididymidis	附睪下韌帶	附睪尾皺襞
2304. Lig. epididymidis superius	**Plica capitis epididymidis	附睪上韌帶	附睪頭皺襞
2305. Lig. falciforme hepatis	**Mesohepaticum ventrale	肝鐮狀韌帶	腹側肝系膜
2306. Ligg. ^{duo} ava	**Ligg. interarcualia	黃韌帶	弓間韌帶
2307.	Lig. fundiforme (dorsi pedis)		(足背)繫韌帶
2308. Lig. fundiforme penis	Lig. fundiforme penis	陰莖繫韌帶	陰莖繫韌帶
2309. Lig. gastrocolicum	*Pars gastromesocolica	胃結腸韌帶	胃結腸系膜部
2310. Lig. gastrolienale	*Pars gastrolienalis	胃脾韌帶	胃脾部
2311. (Lig. hepatocolicum)		肝結腸韌帶	
2312. Lig. hepatoduodenale	*Pars hepatoduodenalis	肝十二指腸韌帶	肝十二指腸部
2313. Lig. hepatogastricum	*Pars hepatogastrica	肝胃韌帶	肝胃部
2314. Lig. hepatorenale		肝腎韌帶	
2315. Lig. hyoepiglotticum		舌骨會厭韌帶	
2316. Lig. hyothyreoideum laterale	Lig. hyothyreoideum laterale	舌骨甲狀外側韌帶	舌骨甲狀外側韌帶
2317. Lig. hyothyreoideum medium	Lig. hyothyreoideum medium	舌骨甲狀中韌帶	舌骨甲狀中韌帶
2318. Lig. iliofemorale	Lig. iliofemorale	髂股韌帶	髂股韌帶
2319. Lig. iliolumbale	Lig. iliolumbale	髂腰韌帶	髂腰韌帶
2320. Lig. incudis posterius	Lig. incudis posterius	砧骨後韌帶	砧骨後韌帶
2321. Lig. incudis superius	Lig. incudis superius	砧骨上韌帶	砧骨上韌帶
2322. Lig. inguinale (Poupartii)	Lig. inguinale	腹股溝韌帶	腹股溝韌帶
2323. Ligg. intercarpea dorsalia	Ligg. intercarpica dorsalia	腕骨間背側韌帶	腕骨間背側韌帶
2324. Ligg. intercarpea interossea	Ligg. intercarpica interossea	腕骨間骨間韌帶	腕骨間骨間韌帶
2325. Ligg. intercarpea volaria	Ligg. intercarpica volaria	腕骨間掌側韌帶	腕骨間掌側韌帶
2326. Lig. interclaviculare	Lig. interclaviculare	鎖骨間韌帶	鎖骨間韌帶
2327. Ligg. intercostalia	Ligg. intercostalia	肋間韌帶	肋間韌帶
2328. Ligg. intercostalia externa	Ligg. intercostalia externa	肋間外韌帶	肋間外韌帶
2329. Ligg. intercostalia interna	Ligg. intercost li. interna	肋間內韌帶	肋間內韌帶
2330. Ligg. intercuneiformia interossea		楔骨間韌帶	
2331. Ligg. intercuneiformia plantaria		楔間趾側韌帶	

2332. Lig. interfoveolare (Hesselbachi)	Lig. interfoveolare	凹間韌帶	凹間韌帶
2333. Ligg. interspinalia	Ligg. interspinalia	棘間韌帶	棘間韌帶
2334. Ligg. intertransversaria	Ligg. intertransversaria	橫突間韌帶	橫突間韌帶
2335. Lig. ischiocapsulare	Lig. ischiocapsulare	坐骨囊韌帶	坐骨囊韌帶
2336.	Ligamenta labichumeralia		脣肱韌帶
2337. Lig. laciniatum	Lig. laciniatum	分裂韌帶	分裂韌帶
2338. Lig. lacunare (Gimbernati)	Lig. lacunare	陷窩韌帶	陷窩韌帶
2339. Lig. latum uteri	*Plica lata uteri	子宮闊韌帶	子宮闊皺襞
2340. Lig. longitudinale anterius (columnæ vertebr.)	*Lig. longitudinale commune ventrale	(脊柱)前縱帶	脊柱腹側縱帶
2341. Lig. longitudinale posterius (columnæ vertebr.)	*Lig. longitudinale commune dorsale	(脊柱)後縱帶	脊柱背側縱帶
2342. Lig. lumbocostale	Lig. lumbocostale	腰肋韌帶	腰肋韌帶
2343. Lig. mallei anterius	*Lig. processus longi mallei	錘骨前韌帶	錘骨長突韌帶
2344. Lig. mallei laterale	Lig. mallei laterale	錘骨外側韌帶	錘骨外側韌帶
2345. Lig. mallei superius	*Lig. capituli mallei superius	錘骨上韌帶	錘骨頂上韌帶
2346. Lig. malleoli lateralis anterius	*Lig. tibiofibulare anterius	外踝前韌帶	脛腓前韌帶
2347. Lig. malleoli lateralis posterius	*Lig. tibiofibulare posterius	外踝後韌帶	脛腓後韌帶
2348.	Lig. menisci fibularis		半月板腓側韌帶
2349. Ligg. navicularicuneiformia dorsalia		舟楔背側韌帶	
2350. Ligg. navicularicuneiformia plantaria		舟楔趾側韌帶	
2351. Lig. nuchæ	*Septum nuchæ	項韌帶	項中隔
2352. Ligg. ossiculorum auditus	*Ligg. ossiculorum tympani	聽骨韌帶	鼓室小骨韌帶
2353. Lig. ovarii proprium	**Chorda uteroovarica	卵巢固有韌帶	子宮卵巢索
2354.	Lig. palpebrale laterale		臉外側韌帶
2355. Lig. palpebrale mediale	Lig. palpebrale mediale	臉內側韌帶	臉內側韌帶
2356. Ligamentum patellæ	Lig. patellæ	膝韌帶	膝韌帶
2357. Lig. pectinatum iridis	**Spongium anguli irido- cornealis	虹膜梳狀韌帶	虹角膜角海綿
2358. Lig. phrenicocolicum	*Plica phrenicocolica	膈結腸韌帶	膈結腸皺襞
2359. Lig. phrenicolienale	*Plicæ phrenicolienales	膈脾韌帶	膈脾皺襞
2360. Lig. pisohamatum	Lig. pisohamatum	豆鈎韌帶	豆鈎韌帶
2361. Lig. pisometacarpicum	Lig. pisometacarpicum	豆掌韌帶	豆掌韌帶
2362. Lig. plantare longum	Lig. plantare longum	趾側長韌帶	趾側長韌帶

2363. Lig. popliteum arcuatum		膕弓狀韌帶		
2364. Lig. popliteum obliquum	Lig. popliteum obliquum	膕斜韌帶	膕斜韌帶	
2365. Lig. pterygospinosum	Lig. pterygospinale	翼棘韌帶	翼棘韌帶	
2366. Lig. pubicum superius	*Lig. pubicum	恥骨上韌帶	恥骨韌帶	
2367. Lig. pubocapsulare	Lig. pubocapsulare	恥骨囊韌帶	恥骨囊韌帶	
2368. {	Lig. puboprostaticum (pubovesicale) laterale	Lig. puboprostatica (pubovesicalia)	{ 恥骨前列腺 (膀胱) 外側韌帶	恥骨前列腺韌帶 (恥骨膀胱韌帶)
			{ 恥骨前列腺 (膀胱) 中韌帶	
2369. Lig. pulmonale	**Plica mediastinopulmonalis.	肺韌帶	縱膈肺皺襞	
2370. Lig. pylori		幽門韌帶		
2371. Lig. radiocarpeum dorsale	Lig. radiarpicum dorsale	橈腕背側韌帶	橈腕背側韌帶	
2372. Lig. radiocarpeum volare	Lig. radiarpicum volare	橈腕掌側韌帶	橈腕掌側韌帶	
2373. Lig. reflexum (Collesi)	*Lig. inguinale reflexum	反轉韌帶	腹股溝反轉韌帶	
2374. Lig. sacrococcygeum anterius	*Lig. sacrococcygicum ventrale	骶尾前韌帶	骶尾腹側韌帶	
2375. Lig. sacrococcygeum laterale	Lig. sacrococcygicum laterale	骶尾外側韌帶	骶尾外側韌帶	
2376. Lig. sacrococcygeum posterius profundum	*Lig. sacrococcygicum dorsale profundum	骶尾後深韌帶	骶尾背側深韌帶	
2377. Lig. sacrococcygeum posterius superficiale	*Lig. sacrococcygicum dorsale superficiale	骶尾後淺韌帶	骶尾背側淺韌帶	
2378. Ligg. sacroiliaca anteriora	*Ligg. sacroiliica ventralia	骶髂前韌帶	骶髂腹側韌帶	
2379. Ligg. sacroiliaca interossea	Ligg. sacroiliica interossea	骶髂骨間韌帶	骶髂骨間韌帶	
2380. Lig. sacroiliacum posterius breve	*Lig. sacroilicum dorsale breve	骶髂後短韌帶	骶髂背側短韌帶	
2381. Lig. sacroiliacum posterius longum	*Lig. sacroilicum dorsale longum	骶髂後長韌帶	骶髂背側長韌帶	
2382. Lig. sacrospinosum	Lig. sacrospinale	骶棘韌帶	骶棘韌帶	
2383. Lig. sacrotuberosum	Lig. sacrotuberale	骶結節韌帶	骶結節韌帶	
2384. Lig. serosum		漿膜韌帶		
2385. Lig. sphenomandibulare	Lig. sphenomandibulare	蝶下頷韌帶	蝶下頷韌帶	
2386. Lig. spirale cochleæ	Lig. spirale cochleæ	蝸螺旋韌帶	蝸螺旋韌帶	
2387. Lig. sternoclaviculare	Lig. sternoclaviculare	胸鎖韌帶	胸鎖韌帶	
2388. Lig. sternocostale interarticulare	Lig. sternocostale intraarticulare	胸肋關節間韌帶	胸肋關節間韌帶	
2389. Ligg. sternocostalia radiata	Ligg. sternocostalia radiata	胸肋放線(狀)韌帶	胸肋放線(狀)韌帶	
2390. Ligg. sternopericardiaca	*Chordæ sternopericardiacæ	胸骨心包韌帶	胸骨心包索	
2391. Lig. stylohyoideum	Lig. stylohyoideum	莖突舌骨韌帶	莖突舌骨韌帶	

2392. Lig. stylomandibulare	Ligamentum stylomandibulare	莖突下頷韌帶	莖突下頷韌帶
2393. Lig. supraspinale	Lig. supraspinale	棘上韌帶	棘上韌帶
2394. Lig. suspensorium clitoridis	Lig. suspensorium clitoridis	陰蒂懸韌帶	陰蒂懸韌帶
2395. Lig. suspensorium ovarii	*Plica suspensoria ovarii	卵巢懸韌帶	卵巢懸韌帶
2396. Lig. suspensorium penis s. clitoridis		陰莖或陰蒂懸韌帶	
2397. Lig. suspensorium penis	Lig. suspensorium penis	陰莖懸韌帶	陰莖懸韌帶
2398. Lig. talocalcaneum anterius		距跟前韌帶	
2399. Lig. talocalcaneum interosseum	Lig. talocalcaneare interosseum	距跟骨間韌帶	距跟骨間韌帶
2400. Lig. talocalcaneum laterale	*Lig. talocalcaneare fibulare	距跟外側韌帶	距跟腓側韌帶
2401. Lig. talocalcaneum mediale	*Lig. talocalcaneare tibiale	距跟內側韌帶	距跟脛側韌帶
2402. Lig. talocalcaneum posterius		距跟後韌帶	
2403. Lig. talofibulare anterius	Lig. fibulotalare anterius	距腓前韌帶	腓距前韌帶
2404. Lig. talofibulare posterius	Lig. fibulotalare posterius	距腓後韌帶	腓距後韌帶
2405. Lig. talonaviculare [dorsale]	Lig. talonaviculare	距舟(背側)韌帶	距舟韌帶
2406. {Lig. talotibiale anterius} {Lig. talotibiale posterius}	*Pars tibiotalaris (lig. deltoideis)	{距脛前韌帶} {距脛後韌帶}	{(三角韌帶)脛距部}
2407. Ligg. tarsi dorsalia	Ligg. tarsi dorsalia	跗骨背側韌帶	跗骨背側韌帶
2408. Ligg. tarsi interossea	Ligg. tarsi interossea	跗骨骨間韌帶	跗骨骨間韌帶
2409. Ligg. tarsi plantaria	Ligg. tarsi plantaria	跗骨跖側韌帶	跗骨跖側韌帶
2410. Ligg. tarsi profunda		跗骨深韌帶	
2411. Ligg. tarsometatarsea dorsalia	Ligg. tarsometatarsea dorsalia	跗跖背側韌帶	跗跖背側韌帶
2412. Ligg. tarsometatarsea interossea		跗跖骨間韌帶	
2413. Ligg. tarsometatarsea plantaria	Ligg. tarsometatarsea plantaria	跗跖跖側韌帶	跗跖跖側韌帶
2414. Lig. temporomandibulare	Lig. temporomandibulare	顎下頷韌帶	顎下頷韌帶
2415. Lig. teres femoris	*Lig. capitis femoris	股圓韌帶	股骨頭韌帶
2416. Lig. teres hepatis	**Chorda venae umbilicalis	肝圓韌帶	臍靜脈索
2417. Lig. teres uteri	**Chorda uteroinguinalis (teres)	子宮圓韌帶	子宮腹股溝(圓)索
2418. Lig. thyreoepiglotticum	Lig. thyreoepiglotticum	甲狀會厭韌帶	甲狀會厭韌帶
2419. Lig. tibionaviculare	*Pars tibionavicularis (lig. deltoideis)	脛舟韌帶	(三角韌帶)脛舟部
2420. Lig. transversum acetabuli	Lig. transversum acetabuli	髖臼橫韌帶	髖臼橫韌帶
2421. Lig. transversum atlantis	Lig. transversum atlantis	寰椎橫韌帶	寰椎橫韌帶
2422. Lig. transversum cruris	Lig. transversum cruris	小腿橫韌帶	小腿橫韌帶

2423. Lig. transversum genu	Lig. transversum genus	膝橫韌帶	膝黃韌帶
2424. Lig. transversum pelvis	**Lig. præurethrale	骨盆橫韌帶	尿道前韌帶
2425. Lig. transversum scapulæ inferioris		肩胛下橫韌帶	
2426. Lig. transversum scapulæ superius	*Lig. transversum scapulæ	肩胛上橫韌帶	肩胛橫韌帶
2427. Lig. trapezoideum	*Pars trapezoides (lig. coracoclavicularis)	斜方韌帶	(喙鎖韌帶)斜方部
2428. Lig. triangulare dextrum (hepatis)	**Mesohepaticum laterale dextrum	(肝)右三角韌帶	右外側肝系膜
2429. Lig. triangulare sinistrum (hepatis)	**Mesohepaticum laterale sinistrum	(肝)左三角韌帶	左外側肝系膜
2430. Lig. tuberculi costæ	Lig. tuberculi costæ	肋結節韌帶	肋結節韌帶
2431.	Lig. ulnocarpicum volare		尺腕掌側韌帶
2432. (Lig. umbilicale laterale)	**Chorda arteriæ umbilicalis	臍外側韌帶	臍動脈索
2433. Lig. umbilicale medium	**Chorda urachi	臍中韌帶	臍尿管索
2434. Lig. vaginale		鞘韌帶	
2435. Ligg. vaginalia digitorum manus	Ligg. vaginalia digitorum manus	指鞘韌帶	指鞘韌帶
2436. Ligg. vaginalia (digitorum pedis)	Ligg. vaginalia digitorum pedis	趾鞘韌帶	趾鞘韌帶
2437. Lig. venæ cavæ sinistrae		左腔靜脈韌帶	
2438. Lig. venosum [Arantii]	***Chorda ductus venosi	靜脈韌帶	靜脈導管索
2439. Lig. ventriculare		室韌帶	
2440. Lig. vocale	Lig. vocale	聲韌帶	聲韌帶
2441. Limbus alveolaris (maxillæ)	*Margo alveolaris	(上頷)齒槽緣	齒槽緣
2442. Limbus alveolaris (mandibulæ)	*Margo alveolaris	(下頷)齒槽緣	齒槽緣
2443. Limbus corneæ	Limbus corneæ	角膜緣	角膜緣
2444. Limbus fossæ ovalis [Vieussenii]	Limbus fossæ ovalis	卵圓窩緣	卵圓窩緣
2445. Limbus membranæ tympani	Limbus membranæ tympani	鼓膜緣	鼓膜緣
2446. Limbi palpebrales anteriores	*Limbi palpebrales cutanei	瞼前唇	瞼皮膚緣
2447. Limbi palpebrales posteriores	*Limbi palpebrales conjunctivales	瞼後唇	瞼結合膜緣
2448. Limen insulæ	Limen insulæ	島闕	島闕
2449. Limen nasi	Limen nasi	鼻闕	鼻闕
2450. Linea alba	Linea alba	白線	白線
2451. Linea arcuata (oss. ilium)	Linea arcuata	(髌骨)弓狀線	弓狀線
2452. Linea aspera (femoris)	*Crista femoris	(股骨)粗線	股骨嵴
2453. Linea axillaris	Linea axillaris	腋線	腋線

2454. Linea glutæa anterior	*Linea glutæa cranialis	臀前線	臀側線
2455. Linea glutæa inferior	*Linea glutæa supraacetabularis	臀下線	臀窩上線
2456. Linea glutæa posterior	*Linea glutæa dorsalis	臀後線	臀背側線
2457. Linea intercondyloidea (femoris)	Linea intercondylica	(股骨) 膝間線	膝間線
2458. Linea intermedia (cristæ iliacæ)	Linea intermedia	(髌骨) 中間線	中間線
2459. Linea intertrochanterica	Linea intertrochanterica	粗隆間線	粗隆間線
2460. Linea mamillaris	Linea mamillaris	乳頭線	乳頭線
2461. Linea mediana anterior	*Linea mediana ventralis	前正中線	腹正中線
2462. Linea mediana posterior	*Linea mediana dorsalis	後正中線	背正中線
2463. Lineæ musculares (scapulæ)	Lineæ musculares	(肩胛骨) 肌附着線	肌附着線
2464. Linea mylohyoidea	Linea mylohyoidea	頷舌線	頷舌線
2465. Linea nuchæ inferior	**Linea plani nuchalis	下項線	項平面線
2466. Linea nuchæ superior	*Linea nuchalis terminalis	上項線	項界線
2467. Linea nuchæ suprema	*Linea nuchalis supraterminalis	最上項線	項上界線
2468. (Linea obliqua) (cartilag. thyreoidea)	Linea obliqua	(甲狀軟骨) 斜線	斜線
2469. Linea obliqua (mandibulæ)	Linea obliqua	(下頷) 斜線	斜線
2470. Linea parasternalis	Linea parasternalis	胸骨旁線	胸骨旁線
2471. Linea pectinea	Linea pectinea	恥骨線	恥骨線
2472. Linea poplitea	Linea poplitea	脛線	脛線
2473. Linea scapularis	Linea scapularis	肩胛線	肩胛線
2474. Linea semicircularis (Doug'asi)	Linea semicircularis	半環線	半環線
2475. Linea semilunaris (Spigeli)		半月線	
2476. Linea sternalis	Linea sternalis	胸骨線	胸骨線
2477. Linea temporalis inferior (oss. parietalis)	*Linea temporalis	(頂骨) 下顳線	顳線
2478. Linea temporalis superior (oss. parietalis)	*Linea temporalis fascialis	(頂骨) 上顳線	顳筋膜線
2479. Linea temporalis (oss. frontalis)	Linea temporalis	(額骨) 顳線	顳線
2480.	Linea temporalis (oss. temporalis)		(額骨) 顳線
2481.	Linea temporalis fascialis (oss. temporalis)		(額骨) 顳筋膜線
2482. Linea terminalis (pelvis)	Linea terminalis	(骨盆) 界線	界線
2483. Lineæ transversæ (oss. sacri)	Lineæ transversæ	(骶骨) 橫線	橫線

2484. {Linea visus}		[視線]	
2485. Lingua	Lingua	舌	舌
2486. Lingula cerebelli	Lingula cerebelli	小腦舌	小腦舌
2487. Lingula mandibulæ	Lingula mandibulæ	下頷小舌	下頷小舌
2488.	Lingula pulmonis sinistri		左肺小舌
2489. Lingula sphenoidalis	Lingula sphenoidæ	蝶小舌	蝶小舌
2490. Liquor folliculi		泡液	
2491. Liquor pericardii		心包液	
2492. Lobulus		小葉	
2493. Lobuli corticales (renis)		(腎)皮質小葉	
2494. Lobuli epididymidis	Lobuli epididymidis	附辜小葉	附辜小葉
2495. Lobuli gl. thyreoideæ	Lobuli glandulæ thyreoideæ	甲狀腺小葉	甲狀腺小葉
2496. Lobuli hepatis	Lobuli hepatis	肝小葉	肝小葉
2497. Lobuli mammæ	Lobuli mammæ	乳房小葉	乳房小葉
2498. Lobuli pulmonum	Lobuli pulmonis	肺小葉	肺小葉
2499. Lobuli testis	Lobuli testis	辜丸小葉	辜丸小葉
2500. Lobuli thymi	Lobuli thymi	胸腺小葉	胸腺小葉
2501. Lobulus auriculæ	Lobulus auriculæ	耳垂	耳垂
2502. Lobulus biventer	Lobulus biventer	二腹葉	二腹葉
2503. Lobulus centralis	Lobulus centralis	中央葉	中央葉
2504. Lobulus paracentralis	Lobulus paracentralis	旁中央小葉	旁中央小葉
2505. Lobulus parietalis inferior	Lobulus parietalis inferior	頂下葉	頂下葉
2506. Lobulus parietalis superior	Lobulus parietalis superior	頂上葉	頂上葉
2507. Lobulus quadrangularis	Lobulus quadrangularis	方葉	方葉
2508. Lobulus semilunaris inferior	Lobulus semilunaris inferior	下半月葉	下半月葉
2509. Lobulus semilunaris superior	Lobulus semilunaris superior	上半月葉	上半月葉
2510. Lobus		葉	
2511. Lobus anterior (hypophyseos)	*Lobus glandularis = anterior	(垂體)前葉	腺葉 = 前葉
2512. Lobus caudatus (Spigeli)	Lobus caudatus	尾狀葉	尾狀葉
2513. Lobi cerebri	Lobi cerebri	大腦葉	大腦葉
2514. Lobus frontalis	Lobus frontalis	額葉	額葉
2515. Lobus [dexter et sinister] (gl. thyreoideæ)	Lobus dexter et sinister	(甲狀腺)(左及右)葉	左及右葉
2516. Lobus [dexter et sinister] (prostata)	*Partes laterales	(前列腺)(左及右)葉	外側部
2517. Lobus [dexter et sinister] (thymi)	Lobus dexter et sinister	(胸腺)(左及右)葉	左及右葉
2518. Lobus hepatis dexter	Lobus dexter	右肝葉	右葉

2519. Lobus hepatis sinister	Lobus sinister	左肝葉	左葉
2520. Lobus inferior (pulmonis)	*Lobus dorsocaudalis	(肺)下葉*	背尾葉
2521. Lobi mammæ	Lobi mammæ	乳房葉	乳房葉
2522. (Lobus medius) (prostatæ)		(前列腺)中葉	
2523. Lobus medius (pulmonis dextræ)	Lobus medius	(右肺)中葉	中葉
2524. Lobus occipitalis (cerebri)	Lobus occipitalis	(大腦)枕葉	枕葉
2525. Lobus olfactorius		嗅葉*	
2526. Lobus parietalis (cerebri)	Lobus parietalis	(大腦)頂葉	頂葉
2527. Lobus posterior (hypophysæ)	*Lobus nervosus = posterior	(垂體)後葉	神經葉=後葉
2528. (Lobus pyramidalis) (gl. thyreoidæ)	var. Lobus pyramidalis	(甲狀腺)(錐體葉)	錐體葉(變)
2529. Lobus quadratus	Lobus quadratus	方葉	方葉
2530. Lobi renales	Lobi renales (Renculi)	腎葉	腎葉
2531. Lobus superior (pulmonis)	*Lobus ventrocranialis	(肺)上葉*	腹顛葉
2532. Lobus temporalis (cerebri)	Lobus temporalis	(大腦)顛葉	顛葉
2533. Locus cæruleus	Locus cæruleus	藍斑	藍斑
2534. Lumbus		腰*	
2535. Lunula (unguis)	Lunula	(指甲)弧影	弧影
2536. Lunulæ valvularum semilunarium	*Lunulæ velorum semilunarium	半月瓣弧影	半月帆弧影
2537. Lympha	Lympha	淋巴	淋巴
2538.	Lymphocentrum		淋巴中心
2539. Lymphoglandula	*Lymphonodus	淋巴腺	淋巴結
2540.	Lymphonodi anorectales		肛直腸淋巴結
2541. Lymphoglandulæ auriculares anteriores		耳前淋巴腺	
2542. Lymphoglandulæ auriculares posteriores	**Lymphonodi retroauriculares	耳後淋巴腺	耳後淋巴結
2543. Lymphoglandulæ axillares	*Lymphonodi axillares	腋淋巴腺	腋淋巴結
2544. Lymphoglandulæ bronchiales	*Lymphonodi bronchiales	枝氣管淋巴腺	枝氣管淋巴結
2545.	Lymphonodi bronchopulmonales		氣管肺淋巴結
2546. Lymphoglandulæ cervicales profundæ inferiores	*Lymphonodi cervicales profundi caudales	頸深下淋巴腺	頸深尾側(下)淋巴結
2547. Lymphoglandulæ cervicales profundæ superiores	*Lymphonodi cervicales profundi craniales	頸深上淋巴腺	頸深頭側(上)淋巴結
2548. Lymphoglandulæ cervicales superficiales	*Lymphonodi cervicales superficiales	頸淺淋巴腺	頸淺淋巴結

2549. Lymphoglandulæ coeliacæ	*Lymphonodi coeliaci	腹腔淋巴腺	腹腔淋巴結
2550. Lymphoglandulæ cubitales profundæ	*Lymphonodi cubitales profundi	肘深淋巴腺	肘深淋巴結
2551. Lymphoglandulæ cubitales superficiales	*Lymphonodi cubitales superficiales	肘淺淋巴腺	肘淺淋巴結
2552. Lymphoglandulæ epigastricæ	*Lymphonodi epigastrici	腹壁上淋巴腺	腹上部淋巴結
2553. Lymphoglandulæ faciales profundæ	*Lymphonodi faciales profundi	面深淋巴腺	面深淋巴結
2554. Lymphoglandulæ gastricæ inferiores	*Lymphonodi gastrici caudales	胃下淋巴腺	胃尾側(下)淋巴結
2555. Lymphoglandulæ gastricæ superiores	*Lymphonodi gastrici craniales	胃上淋巴腺	胃頭側(上)淋巴結
2556. Lymphoglandulæ hepaticæ	*Lymphonodi hepatici	肝淋巴腺	肝淋巴結
2557. Lymphoglandulæ hypogastricæ	*Lymphonodi ilici interni	腹下淋巴腺	髂內淋巴結
2558. Lymphoglandulæ iliacæ	*Lymphonodi ilici	髂淋巴腺	髂淋巴結
2559. Lymphoglandulæ inguinales	*Lymphonodi subinguinales superficiales	腹股溝淋巴腺	腹股溝下淺淋巴結
2560. Lymphoglandulæ intercostales	*Lymphonodi intercostales	肋間淋巴腺	肋間淋巴結
2561. Lymphoglandulæ linguales	*Lymphonodi linguales	舌淋巴腺	舌淋巴結
2562. Lymphoglandulæ lumbales	*Lymphonodi lumbales	腰淋巴腺	腰淋巴結
2563. Lymphoglandulæ mediastinales anteriores	*Lymphonodi mediastinales ventrales	縱隔前淋巴腺	縱隔前側淋巴結
2564. Lymphoglandulæ mediastinales posteriores	*Lymphonodi mediastinales dorsales	縱隔後淋巴腺	縱隔背側淋巴結
2565. Lymphoglandulæ mesentericæ	*Lymphonodi mesosteniales	腸系膜淋巴腺	小腸系膜淋巴結
2566. Lymphoglandulæ mesocolicæ	*Lymphonodi mesocolici	結腸系膜淋巴腺	結腸系膜淋巴結
2567. Lymphoglandulæ occipitales	*Lymphonodi occipitales	枕淋巴腺	枕淋巴結
2568. Lymphoglandulæ pancreaticolienales	*Lymphonodi pancreaticolienales	胰脾淋巴腺	胰脾淋巴結
2569. Lymphoglandulæ parotidæ	*Lymphonodi parotidici	腮腺淋巴腺	腮腺淋巴結
2570. Lymphoglandulæ pectorales	*Lymphonodi pectorales	胸肌淋巴腺	胸肌淋巴結
2571. Lymphoglandulæ popliteæ	*Lymphonodi poplitei	腓淋巴腺	腓淋巴結
2572.	Lymphonodi prælaryngici		喉前淋巴結
2573. Lymphoglandulæ pulmonales	*Lymphonodi pulmonales	肺淋巴腺	肺淋巴結
2574.	Lymphonodi retropharyngici		咽後淋巴結
2575. Lymphoglandulæ sacrales	*Lymphonodi sacrales	骶淋巴腺	骶淋巴結
2576. Lymphoglandulæ sternales	*Lymphonodi sternales	胸骨淋巴腺	胸骨淋巴結

2577.	Lymphonodi submentales		類下淋巴結
2578. Lymphoglandulæ subscapulares	*Lymphonodi subscapulares	肩胛下淋巴腺	肩胛下淋巴結
2579. Lymphoglandulæ subinguinales superficiales	*Lymphonodi subinguinales superficiales	腹股溝下淺淋巴腺	腹股溝下淺淋巴結
2580. Lymphoglandulæ subinguinales profundæ	*Lymphonodi subinguinales profundi	腹股溝下深淋巴腺	腹股溝下深淋巴結
2581. Lymphoglandulæ submaxillares	*Lymphonodi submandibulares	頷下淋巴腺	頷下淋巴結
2582. (Lymphoglandula tibialis anterior)	*Lymphonodus tibialis anterior	(脛前淋巴腺)	脛前淋巴結
2583. Lymphoglandulæ tracheales	*Lymphonodi tracheales	氣管淋巴腺	氣管淋巴結
2584.	Lymphonodi tracheobronchales caudales		氣管枝氣管尾側(下)淋巴結
2585.	Lymphonodi tracheobronchales craniales		氣管枝氣管頭側(上)淋巴結

M

2586. Maculæ acusticæ	*Maculæ staticæ	聽斑	位覺斑
2587. Maculæ cribrosæ	**Ares cribriformes	篩斑	篩區
2588. Macula cribrosa inferior	**Area cribriformis ampullaris	下篩斑	壺腹篩區
2589. Macula cribrosa media	**Area cribriformis saccularis	中篩斑	球囊篩區
2590. Macula cribrosa superior	**Area cribriformis utriculo-ampullaris	上篩斑	橢圓囊壺腹篩區
2591. Macula flava	Macula flava	黃斑	黃斑
2592. Macula lutea	Macula lutea	黃斑	黃斑
2593. Macula sacculi	Macula sacculi	球囊斑	球囊斑
2594. Macula utriculi	Macula utriculi	前列腺囊斑	前列腺囊斑
2595. Malleolus lateralis	*Malleolus fibulæ	外踝*	腓側踝
2596. Malleolus medialis	*Malleolus tibiæ	內踝*	脛側踝
2597. Malleus	Malleus	錘骨	錘骨
2598. Mamma	Mamma	乳房	乳房
2599. (Mammæ accessoris (muliebres et viriles))	var. Mammæ accessoris (masculinæ et femininæ)	(副乳房)(女及男)	副乳房(男及女)(變)
2600. Mamma virilis	Mamma masculina	男乳房	男乳房
2601. Mandibula	Mandibula	下頷骨	下頷骨
2602. Manubrium mallei	Manubrium mallei	錘骨柄	錘骨柄
2603. Manubrium sterni	Manubrium sterni	胸骨柄	胸骨柄
2604. Manus		手	

2605.		Margines palpebrales		瞼緣
2606.	Margo anterior (hepatis)	*Margo ventralis	(肝)前緣	腹側緣
2607.	Margo anterior (lienis)	*Margo acutus	(脾)前緣	銳緣
2608.	Margo anterior (pancreatis)		(胰)前緣	
2609.	Margo anterior (pulmonis)	*Margo sternalis	(肺)前緣	胸骨緣
2610.	Margo anterior (testis)	*Margo liber	(辜丸)前緣	獨立緣
2611.	Margo axillaris (scapulæ)	Margo axillaris	(肩胛骨)腋緣	腋緣
2612.	Margo ciliaris (iris)	Margo ciliaris	(虹膜)睫狀緣	睫狀緣
2613.	Margo dorsalis (radii)	Margo dorsalis	(橈骨)背側緣	背側緣
2614.	Margo dorsalis (ulnæ)	Margo dorsalis	(尺骨)背側緣	背側緣
2615.	Margo falciformis (fasciæ latæ)	Margo falciformis	(闊筋膜)鎌緣	鎌緣
2616.	Margo frontalis (alæ magnæ)	Margo frontalis	(大翼)額緣	額緣
2617.	Margo frontalis (oss. parietalis)	Margo frontalis	(頂骨)額緣	額緣
2618.	Margo inferior (pulmonis)	*Margo diaphragmaticus	(肺)下緣	膈緣
2619.	Margo infraglenoidalis (tibiæ)		(脛骨)關節孟下緣	
2620.	Margo infraorbitalis	*Margo aditus (ad orbitam)	眶下緣	入口緣(眶)
2621.	Margo lacrimalis (maxillæ)	Margo lacrimalis	(上頷骨)淚骨緣	淚骨緣
2622.	Margo lambdoideus (oss. occipitalis)	Margo lambdoideus	(枕骨)人字緣	人字緣
2623.	Margines laterales (digitorum pedis)		(趾)側緣	
2624.	Margo lateralis (linguæ)	Margo lateralis linguæ	(舌)側緣	舌外側緣
2625.	Margo lateralis (humeri)	*Margo radialis	(肱骨)側緣	橈側緣
2626.	Margo lateralis (renis)	Margo lateralis	(腎)側緣	外側緣
2627.	Margo lateralis (unguis)	Margo lateralis	(指甲)側緣	外側緣
2628.	Margo lateralis (uteri)	Margo lateralis	(子宮)側緣	外側緣
2629.	Margo liber (ovariorum)	Margo liber	(卵巢)獨立緣	獨立緣
2630.	Margo liber (unguis)	Margo liber	(指甲)獨立緣	獨立緣
2631.	Margo mastoideus (oss. occipitalis)	Margo mastoideus	(枕骨)乳突緣	乳突緣
2632.	Margines mediales (digitorum pedis)		(趾)內側緣	
2633.	Margo medialis (gl. suprarenalis)	Margo medialis	(腎上腺)內側緣	內側緣
2634.	Margo medialis (humeri)	*Margo ulnaris	(肱骨)內側緣	尺側緣
2635.	Margo medialis (renis)	Margo medialis	(腎)內側緣	內側緣

2636. Margo medialis (tibiæ)	*Margo tibialis	(脛骨)內側緣	脛側緣
2637. Margo mesevaricus (ovarü)	Margo mesovaricus	(卵巢)卵巢系 膜緣	卵巢系膜緣
2638. Margo nasalis (oss. fron- -talis)	Margo nasalis	(額骨)鼻緣	鼻緣
2639. Margo nasi		鼻緣	
2640. Margo occipitalis (oss. parietalis)	Margo occipitalis	(頂骨)枕側緣	枕側緣
2641. Margo occipitalis (oss. temp.)	Margo occipitalis	(顛骨)枕側緣	枕側緣
2642. Margo occultus (unguis)	Margo occultus	(指甲)隱緣	隱緣
2643.	Margo orbitalis (oss. fron- talis)		(額骨)眶緣
2644.	Margo orbitalis (maxillæ)		(上頷骨)眶緣
2645. Margo parietalis (oss. frontalis)	Margo parietalis	(額骨)頂緣	頂緣
2646. Margo parietalis (oss. temporalis)	Margo parietalis	(顛骨)頂緣	頂緣
2647. Margo pedis lateralis		足外側緣	
2648. Margo pedis medialis		足內側緣	
2649. Margo posterior (lienis)	*Margo obtusus	(脾)後緣	鈍緣
2650. Margo posterior (pancrea- tis)		(胰)後緣	
2651. Margo posterior (testis)	*Margo mesorchicus	(辜丸)後緣	辜丸系膜緣
2652. Margo pupillaris (iridis)	Margo pupillaris	(虹膜)瞳孔緣	瞳孔緣
2653. Margines radiales (digitorum manus)		(指)橈側緣	
2654. Margo radialis (antibrachii)		(前臂)橈側緣	
2655. Margo sagittalis (oss. parietalis)	Margo sagittalis	(頂骨)矢狀緣	矢狀緣
2656.	Margo sphenoides (oss. frontalis)		(額骨)蝶緣
2657. Margo sphenoidalis (oss. temporalis)	Margo sphenoides	(顛骨)蝶緣	蝶緣
2658. Margo squamosus (alæ magnæ)	Margo squamalis	(大翼)鱗緣	鱗緣
2659. Margo squamosus (oss. parietalis)	Margo squamalis	(頂骨)鱗緣	鱗緣
2660. Margo superior (gl. suprarenalis)	*Margo cranialis	(腎上腺)上緣*	顛側緣
2661. Margo superior (pancreatis)		(胰)上緣	
2662. Margo superior (scapulæ)	*Margo cranialis	(肩胛骨)上緣*	顛側緣

2663. Margo supraorbitalis	*Margo aditus (ad orbitam)	眶上緣	入口緣(眶)
2664. Margo ulnaris (antibrachii)		(前臂)尺側緣	
2665. Margines ulnares (digitorum manus)		(指)尺側緣	
2666. Margo vertebralis (scapulæ)	Margo vertebralis	(肩胛骨)脊柱緣	脊柱緣
2667. Margo volaris (radii)	Margo volaris	(橈骨)掌側緣	掌側緣
2668. Margo volaris (ulnæ)	Margo volaris	(尺骨)掌側緣	掌側緣
2669. Margo zygomaticus (alæ magnæ)	Margo zygomaticus	(大翼)顴緣	顴緣
2670. Massa intermedia	Massa intermedia	中間塊	中間塊
2671. Massa lateralis (atlantis)	Massa lateralis	(寰椎)側塊	側塊
2672. Matrix unguis	*Lectulus unguis	甲牀	甲牀
2673. Maxilla	Maxilla	上頷骨	上頷骨
2674. Meatus acusticus externus	Meatus acusticus externus	外耳道	外耳道
2675. Meatus acusticus externus cartilagineus	Meatus acusticus externus cartilagineus	軟骨性外耳道	軟骨性外耳道
2676. Meatus acusticus internus	Meatus acusticus internus	內耳道	內耳道
2677. Meatus nasi		鼻道	
2678. Meatus nasi communis	Meatus nasi communis	鼻總道	鼻總道
2679. Meatus nasi inferior	Meatus nasi inferior	鼻下道	鼻下道
2680. Meatus nasi medius	Meatus nasi medius	鼻中道	鼻中道
2681. Meatus nasi superior	Meatus nasi superior	鼻上道	鼻上道
2682. Meatus nasopharyngeus	Meatus nasopharyngicus	鼻咽道	鼻咽道
2683. Mediastinum testis (Corpus Highmori)	Mediastinum testis	辜丸縱隔	辜丸縱隔
2684. Medulla oblongata	Medulla oblongata	延髓	延髓
2685. Medulla ossium	Medulla ossium	骨髓	骨髓
2686. Medulla ossium flava	Medulla ossium flava	黃骨髓	黃骨髓
2687.	Medulla ossium gelatinosa		膠骨髓
2688. Medulla ossium rubra	Medulla ossium rubra	紅骨髓	紅骨髓
2689. Medulla spinalis	Medulla spinalis	脊髓	脊髓
2690.	Membrana atlanto-epistrophica dorsalis		寰樞背側膜
2691.	Membrana atlanto-epistrophica ventralis		寰樞腹側膜
2692. Membrana atlanto-occipitalis anterior	*Membrana atlanto-occipitalis ventralis	寰枕前膜	寰枕腹側膜
2693. Membrana atlanto-occipitalis posterior	*Membrana atlanto-occipitalis dorsalis	寰枕後膜	寰枕背側膜

2694. Membranæ deciduæ		蜕膜	
2695. Membrana elastica laryngis	Membrana elastica laryngis	喉彈力膜	喉彈力膜
2696. Membrana hyaloidea	Membrana hyaloidea	玻璃狀體膜	玻璃狀體膜
2697. Membrana hyothyreoidea	Membrana hyothyreoidea	甲狀舌骨膜	甲狀舌骨膜
2698. Membrana interossea antibrachii	Membrana interossea antibrachii	前臂骨間膜	前臂骨間膜
2699. Membrana interossea cruris	Membrana interossea cruris	小腿骨間膜	小腿骨間膜
2700. Membrana mucosa nasi	*Tunica mucosa nasi	鼻黏膜	鼻黏膜
2701. Membrana obturatoria	Membrana obturans	閉孔膜	閉孔膜
2702. Membrana obturatoria (stapedis)	Membrana obturans stapedis	(鐮骨)閉孔膜	鐮骨閉孔膜
2703. Membrana pupillaris	var. Membrana pupillaris	瞳孔膜	瞳孔膜(變)
2704. Membrana sterni	Membrana sterni	胸骨膜	胸骨膜
2705. Membrana tectoria (art. atlantoepistrophica)	Membrana tectoria	(寰樞關節)覆膜	覆膜
2706. Membrana tympani	Membrana tympani	鼓膜	鼓膜
2707. Membrana tympani secundaria	Membrana tympani secundaria	第二鼓膜	第二鼓膜
2708. Membrana vestibularis (Reissneri)	Membrana vestibularis	前庭膜	前庭膜
2709. Meninges	Meninges	腦(脊)膜	腦(脊)膜
2710. Meniscus articularis	Meniscus articularis	關節半月板	關節半月板
2711. Meniscus lateralis (art. genu)	*Meniscus fibularis	(膝關節)外側半月板	腓側半月板
2712. Meniscus medialis (art. genu)	*Meniscus tibialis	(膝關節)內側半月板	脛側半月板
2713. Mentum		頰	
2714. Meridiani (bulbi oculi)	Meridiani	(眼球)子午線	子午線
2715. Mesencephalon	Mesencephalon	中腦	中腦
2716. Mesenteriolum processus vermiformis	Mesenteriolum processus vermiformis	闌尾系膜; 蚓突系膜	闌尾系膜; 蚓突系膜
2717.	Mesenteria		系膜
2718. Mesenterium	Mesenterium	腸系膜	腸系膜
2719. Mesenterium commune		總腸系膜	
2720. Mesocolon		結腸系膜	
2721. Mesocolon ascendens	var. Mesocolon ascendens	升結腸系膜	升結腸系膜(變)
2722. Mesocolon descendens	var. Mesocolon descendens	降結腸系膜	降結腸系膜(變)
2723. Mesocolon sigmoideum	*Mesosigmoideum	乙狀結腸系膜	乙狀結腸系膜
2724. Mesocolon transversum	Mesocolon (transversum)	橫結腸系膜	(橫)結腸系膜
2725.	Mesogastrium dorsale		背側胃系膜

2726. Mesogastrium	*Mesogastrium ventrale	胃系膜	腹側胃系膜
2727. Mesometrium	Mesometrium	子宮系膜	子宮系膜
2728.	Mesopneumonium		肺系膜
2729. Mesorchium	Mesorchium	辜丸系膜	辜丸系膜
2730. Mesorectum		直腸系膜	
2731. Mesosalpinx	Mesosalpinx	輸卵管系膜	輸卵管系膜
2732.	Mesostenium		小腸系膜
2733. Mesovarium	Mesovarium	卵巢系膜	卵巢系膜
2734. Metacarpus		掌*	
2735. Metatarsus		*	
2736. Metathalamus		丘腦後部*	
2737. Metencephalon	Metencephalon	後腦	後腦
2738. Modiolus	Modiolus	蝸軸	蝸軸
2739. Mons pubis		陰阜*	
2740. Monticulus	Monticulus	小山	小山
2741. Mucus		黏液*	
2742. Musculus		肌*	
2743. Musculi abdominis	Musculi abdominis	腹部諸肌	腹部諸肌
2744. M. abductor digiti quinti (manus)	M. abductor digiti quinti	外展小指肌	外展小指肌
2745. M. abductor digiti quinti (pedis)	M. abductor digiti quinti	外展小趾肌	外展小趾肌
2746. M. abductor hallucis	M. abductor hallucis	外展蹠肌	外展蹠肌
2747. M. abductor pollicis brevis	M. abductor pollicis brevis	外展拇短肌	外展拇短肌
2748. M. abductor pollicis longus	M. abductor pollicis longus	外展拇長肌	外展拇長肌
2749. M. adductor brevis	M. adductor brevis	內收短肌	內收短肌
2750. M. adductor hallucis	M. adductor hallucis	內收蹠肌	內收蹠肌
2751. M. adductor longus	M. adductor longus	內收長肌	內收長肌
2752. M. adductor magnus	M. adductor magnus	內收大肌	內收大肌
2753. M. adductor minimus		內收小肌	
2754. M. adductor pollicis	M. adductor pollicis	內收拇肌	內收拇肌
2755. M. anconeus	M. anconeus	肘(後)肌	肘(後)肌
2756. M. antitragicus	M. antitragicus	對耳屏肌	對耳屏肌
2757. Mm. arrectores pilorum	Mm. arrectores pilorum	立毛肌	立毛肌
2758. M. articularis		關節肌	
2759. M. articularis genu	M. articularis genu	膝關節肌	膝關節肌
2760. M. aryepiglotticus	M. aryepiglotticus	杓會厭肌	杓會厭肌
2761.	M. arytaenoideus		杓肌
2762. M. arytaenoideus obliquus	*Pars obliqua (m. arytaenoidei)	杓斜肌	(杓肌)斜部

2763. <i>M. arytaenoideus transversus</i>	* <i>Pars transversa (m. arytaenoidei)</i>	杓橫肌	(杓肌)橫部
2764. <i>M. auricularis anterior</i>	* <i>M. auricularis temporalis</i>	耳前肌	耳竈肌
2765. <i>M. auricularis posterior</i>	* <i>M. auricularis nuchalis</i>	耳後肌	耳項肌
2766. <i>M. auricularis superior</i>	** <i>Pars parietalis (m. epicranii temporoparietalis)</i>	耳上肌	(額上竈頂肌)頂部
2767. <i>M. biceps brachii</i>	<i>M. biceps brachii</i>	肱二頭肌	肱二頭肌
2768. <i>M. biceps femoris</i>	<i>M. biceps femoris</i>	股二頭肌	股二頭肌
2769. <i>M. bipennatus</i>		羽肌。	
2770. <i>M. brachialis</i>	<i>M. brachialis</i>	肱肌	肱肌
2771. <i>M. brachioradialis</i>	<i>M. brachioradialis</i>	肱撓肌	肱撓肌
2772. <i>M. bronchoesophageus</i>	<i>M. bronchoesophagicus</i>	枝氣管食管肌	枝氣管食管肌
2773. <i>M. buccinator</i>	<i>M. buccinatorius</i>	頰肌	頰肌
2774. <i>M. buccopharyngeus</i>	* <i>Pars buccopharyngica</i>	頰咽肌	頰咽部
2775. <i>M. bulbocavernosus</i>	<i>M. bulbocavernosus</i>	球海綿體肌	球海綿體肌
2776. <i>M. caninus</i>	<i>M. caninus</i>	犬齒肌(提口角肌)	犬齒肌(提口角肌)
2777. <i>Musculi capitis</i>	<i>Musculi capitis</i>	頭部諸肌	頭部諸肌
2778. (<i>M. ceratocricoideus</i>)	(<i>M. ceratocricoideus</i>)	(角環肌)	(角環肌)
2779. <i>M. ceratopharyngeus</i>	* <i>Pars ceratopharyngica</i>	大角咽肌	大角咽部
2780. <i>M. chondroglossus</i>		小角舌肌	
2781. <i>M. chondropharyngeus</i>	* <i>Pars chondropharyngica</i>	小角咽肌	小角咽部
2782. <i>M. ciliaris</i>	<i>M. ciliaris</i>	睫狀肌	睫狀肌
2783. <i>Musculi coccygei</i>	<i>Musculi coccygici</i>	尾部諸肌	尾部諸肌
2784. <i>M. coccygeus</i>	<i>M. coccygicus</i>	尾骨肌	尾骨肌
2785. <i>Musculi colli</i>	<i>Musculi colli</i>	頸部諸肌	頸部諸肌
2786. <i>M. constrictor pharyngis inferior</i>	** <i>M. laryngopharyngicus</i>	咽下縮肌	喉咽肌
2787. <i>M. constrictor pharyngis medius</i>	** <i>M. hyopharyngicus</i>	咽中縮肌	舌骨咽肌
2788. <i>M. constrictor pharyngis superior</i>	** <i>M. cephalopharyngicus</i>	咽上縮肌	頭咽肌
2789. <i>M. coracobrachialis</i>	<i>M. coracobrachialis</i>	喙肱肌	喙肱肌
2790.	<i>M. corrugator glabellæ</i>		皺眉肌
2791. <i>M. cremaster</i>	<i>M. cremaster</i>	提辜肌	提辜肌
2792. <i>M. cricoarytaenoideus lateralis</i>	<i>M. cricoarytaenoideus lateralis</i>	環杓外側肌	環杓外側肌
2793. <i>M. cricoarytaenoideus posterior</i>	* <i>M. cricoarytaenoideus dorsalis</i>	環杓後肌	環杓背側肌
2794. <i>M. cricopharyngeus</i>	* <i>Pars cricopharyngica</i>	環咽肌	環咽部
2795. <i>M. cricothyreoideus</i>	<i>M. cricothyreoideus</i>	環甲肌	環甲肌

2796. <i>M. cutaneus</i>		皮膚*	
2797. <i>M. deltoideus</i>	<i>M. deltoideus</i>	三角肌	三角肌
2798.	<i>M. depressor capitis supercillii</i>		降眉肌
2799. <i>M. depressor septi</i>	** <i>Origo nasalis m. orbic. oris</i>	降鼻中隔肌	口輪匝肌鼻側起端
2800. <i>M. digastricus</i>	* <i>M. biventer mandibulae</i>	二腹肌	下頷二腹肌
2801. <i>M. dilatator pupillae</i>	<i>M. dilatator pupillae</i>	瞳孔開大肌	瞳孔開大肌
2802. <i>Musculi dorsi</i>	<i>Musculi dorsi</i>	背部諸肌	背部諸肌
2803. <i>M. epicranii</i>	* <i>Mm. epicranii</i>	顱頂肌	顱上諸肌
2804.	<i>M. epicranii temporo-parietalis</i>		顱上顳頂肌
2805. (<i>M. epitrochleoanconaeus</i>)		(滑車上肘肌)	
2806. <i>M. extensor carpi radialis brevis</i>	<i>M. extensor carpi radialis brevis</i>	橈側伸腕短肌	橈側伸腕短肌
2807. <i>M. extensor carpi radialis longus</i>	<i>M. extensor carpi radialis longus</i>	橈側伸腕長肌	橈側伸腕長肌
2808. <i>M. extensor carpi ulnaris</i>	<i>M. extensor carpi ulnaris</i>	尺側伸腕肌	尺側伸腕肌
2809. <i>M. extensor digiti quinti proprius</i>	<i>M. extensor digiti quinti proprius</i>	固有伸小指肌	固有伸小指肌
2810. <i>M. extensor digitorum brevis (pedis)</i>	<i>M. extensor digitorum brevis</i>	伸趾短肌	伸趾短肌
2811. <i>M. extensor digitorum communis (manus)</i>	<i>M. extensor digitorum communis</i>	伸指總肌	伸指總肌
2812. <i>M. extensor digitorum longus (pedis)</i>	<i>M. extensor digitorum longus</i>	伸趾長肌	伸趾長肌
2813. <i>M. extensor hallucis brevis</i>	<i>M. extensor hallucis brevis</i>	伸拇短肌	伸拇短肌
2814. <i>M. extensor hallucis longus</i>	<i>M. extensor hallucis longus</i>	伸拇長肌	伸拇長肌
2815. <i>M. extensor indicis proprius</i>	<i>M. extensor indicis proprius</i>	固有伸食指肌	固有伸食指肌
2816. <i>M. extensor pollicis brevis</i>	<i>M. extensor pollicis brevis</i>	伸拇短肌	伸拇短肌
2817. <i>M. extensor pollicis longus</i>	<i>M. extensor pollicis longus</i>	伸拇長肌	伸拇長肌
2818. <i>Musculi extremitatis inferioris</i>	* <i>Musculi extremitatis pelvinae</i>	下肢諸肌*	盆肢諸肌
2819. <i>Musculi extremitatis superioris</i>	* <i>Musculi extremitatis thoracicae</i>	上肢諸肌*	胸肢諸肌
2820. (<i>M. fixator baseos stapedis</i>)		(鐙底固定肌)	
2821. <i>M. flexor carpi radialis</i>	<i>M. flexor carpi radialis</i>	橈側屈腕肌	橈側屈腕肌
2822. <i>M. flexor carpi ulnaris</i>	<i>M. flexor carpi ulnaris</i>	尺側屈腕肌	尺側屈腕肌
2823. <i>M. flexor digiti quinti brevis (manus)</i>	<i>M. flexor digiti quinti brevis</i>	屈小指短肌	屈小指短肌
2824. <i>M. flexor digiti quinti brevis (pedis)</i>	<i>M. flexor digiti quinti brevis</i>	屈小趾短肌	屈小趾短肌

2825. <i>M. flexor digitorum brevis</i> (pedis)	<i>M. flexor digitorum brevis</i>	屈指短肌	屈指短肌
2826. <i>M. flexor digitorum longus</i> (pedis)	<i>M. flexor digitorum longus</i>	屈指長肌	屈指長肌
2827. <i>M. flexor digitorum profundus</i>	<i>M. flexor digitorum profundus</i>	屈指深肌	屈指深肌
2828. <i>M. flexor digitorum sublimis</i>	<i>M. flexor digitorum superficialis</i>	屈指淺肌	屈指淺肌
2829. <i>M. flexor hallucis brevis</i>	<i>M. flexor hallucis brevis</i>	屈指短肌	屈指短肌
2830. <i>M. flexor hallucis longus</i>	<i>M. flexor hallucis longus</i>	屈指長肌	屈指長肌
2831. <i>M. flexor pollicis brevis</i>	<i>M. flexor pollicis brevis</i>	屈指短肌	屈指短肌
2832. <i>M. flexor pollicis longus</i>	<i>M. flexor pollicis longus</i>	屈指長肌	屈指長肌
2833. <i>M. frontalis</i>	<i>M. frontalis</i>	額肌	額肌
2834. <i>M. fusiformis</i>		梭肌	
2835. <i>M. gastrocnemius</i>	<i>M. gastrocnemius</i>	腓腸肌	腓腸肌
2836. <i>M. gemellus inferior</i>	* <i>M. gemellus tuberalis</i>	籽下肌	籽結節肌
2837. <i>M. gemellus superior</i>	* <i>M. gemellus spinalis</i>	籽上肌	籽棘肌
2838. <i>M. genioglossus</i>	<i>M. genioglossus</i>	頰舌肌	頰舌肌
2839. <i>M. geniohyoideus</i>	<i>M. geniohyoideus</i>	頰舌骨肌	頰舌骨肌
2840. <i>M. glossopalatinus</i>	<i>M. glossopalatinus</i>	舌腭肌	舌腭肌
2841. <i>M. glossopharyngeus</i>	* <i>Pars glossopharyngica</i>	舌咽肌	舌咽部
2842. <i>M. gluteus maximus</i>	<i>M. gluteus maximus</i>	臀大肌	臀大肌
2843. <i>M. gluteus medius</i>	<i>M. gluteus medius</i>	臀中肌	臀中肌
2844. <i>M. gluteus minimus</i>	<i>M. gluteus minimus</i>	臀小肌	臀小肌
2845. <i>M. gracilis</i>	<i>M. gracilis</i>	股薄肌	股薄肌
2846. <i>M. helix major</i>	<i>M. helix major</i>	耳輪大肌	耳輪大肌
2847. <i>M. helix minor</i>	<i>M. helix minor</i>	耳輪小肌	耳輪小肌
2848. <i>M. hyoglossus</i>	<i>M. hyoglossus</i>	舌骨舌肌	舌骨舌肌
2849. <i>M. iliacus</i>	<i>M. ilicus</i>	髂肌	髂肌
2850. <i>M. iliocostalis</i>	* <i>M. iliocostalis</i>	髂肋肌	髂肋肌
2851. <i>M. iliocostalis cervicis</i>		項髂肋肌	
2852. <i>M. iliocostalis dorsi</i>		背髂肋肌	
2853. <i>M. iliocostalis lumborum</i>		腰髂肋肌	
2854. <i>M. iliopsoas</i>	<i>M. iliopsoas</i>	髂腰肌	髂腰肌
2855. <i>Mm. incisivi labii inferioris</i>	** <i>Origo mandibularis</i> (<i>m. orbicularis oris</i>)	下唇門齒肌	(口輪帶肌)下領起端
2856. <i>Mm. incisivi labii superioris</i>	** <i>Origo maxillaris</i> (<i>m. orbicularis oris</i>)	上唇門齒肌	(口輪帶肌)上領起端
2857. (<i>M. incisuræ helix</i> (<i>Santerini</i>))	var. <i>M. incisuræ helix</i>	耳輪切迹肌	耳輪切迹肌(變)

2858. M. infraspinatus	*M. infra spinam	岡下肌	岡下肌
2859. Mm. intercostales externi	Mm. intercostales externi	肋間外肌	肋間外肌
2860. Mm. intercostales interni	Mm. intercostales interni	肋間內肌	肋間內肌
2861.	var. M. interfoveolaris		凹間肌(變)
2862. Mm. interossei dorsales (manus)	Mm. interossei dorsales	(手)骨間背側肌	骨間背側肌
2863. Mm. interossei dorsales (pedis)	Mm. interossei dorsales	(足)骨間背側肌	骨間背側肌
2864. Mm. interossei plantares	Mm. interossei plantares	骨間蹠側肌	骨間蹠側肌
2865. Mm. interossei volares	Mm. interossei volares	骨間掌側肌	骨間掌側肌
2866. Mm. interspinales	*Mm. interspinales cervicis	棘間肌	頸部棘間肌
2867. Mm. intertransversarii	*Mm. intertransversarii cervicales	橫突間肌	頸部橫突間肌
2868. Mm. intertransversarii anteriores	*Mm. intercostotransversarii ventrales	橫突間前肌	橫突間腹側肌
2869. { Mm. intertransversarii laterales Mm. intertransversarii mediales }	**Mm. intercostales lumbales	{ 橫突間外側肌 橫突間內側肌 }	腰部肋間肌
2870. Mm. intertransversarii posteriores		橫突間後肌	
2871.	M. intervaginalis testis		辜丸鞘間肌
2872. M. ischiocavernosus	M. ischiocavernosus	坐骨海綿體肌	坐骨海綿體肌
2873. Musculi laryngis	Musculi laryngis	喉部諸肌	喉部諸肌
2874. M. latissimus dorsi	M. latissimus dorsi	背闊肌	背闊肌
2875. M. levator ani	M. levator ani	提肛門肌	提肛門肌
2876. M. levatores costarum		提肋肌	
2877. { Mm. levatores costarum breves Mm. levatores costarum longi }	Mm. transversocostales breves et longi	{ 提肋短肌 提肋長肌 }	橫突肋長及短肌
2878. (M. levator glandulae thyreoideae)	var. M. levator glandulae thyreoideae	(提甲狀腺肌)	提甲狀腺肌(變)
2879. M. levator palpebrae superioris	M. levator palpebrae superioris	提上臉肌	提上臉肌
2880. M. levator scapulae	M. levator scapulae	提肩胛肌	提肩胛肌
2881. M. levator veli palatini	M. levator veli palatini	提腭帆肌	提腭帆肌
2882. Musculi linguae	Mm. linguae	舌肌	舌肌
2883. M. longissimus	M. longissimus	最長肌	最長肌
2884. M. longissimus capitis	(M. longissimus capitis)*	頸最長肌	(頸最長肌)
2885. { M. longissimus cervicis M. longissimus dorsi }	(M. longissimus dorsi et cervicis)	{ 背最長肌 頸最長肌 }	頸及背最長肌

2886. <i>M. longitudinalis inferior</i> (linguæ)	* <i>M. longitudinalis profundus</i>	(舌)下縱肌	深縱肌
2887. <i>M. longitudinalis superior</i> (linguæ)	* <i>M. longitudinalis superficialis</i>	(舌)上縱肌	淺縱肌
2888. <i>M. longus capitis</i>	<i>M. longus capitis</i>	頭長肌	頭長肌
2889. <i>M. longus colli</i>	<i>M. longus colli</i>	頸長肌	頸長肌
2890. <i>Mm. lumbricales</i> (manus)	<i>Mm. lumbricales</i>	(手)蚓狀肌	蚓狀肌
2891. <i>Mm. lumbricales</i> (pedis)	<i>Mm. lumbricales</i>	(足)蚓狀肌	蚓狀肌
2892. <i>M. masseter</i>	<i>M. masseter</i>	嚼肌	嚼肌
2893. <i>M. mentalis</i>	<i>M. mentalis</i>	頰肌	頰肌
2894. <i>M. multifidus</i>	<i>M. multifidus</i>	多裂肌	多裂肌
2895. <i>M. mylohyoideus</i>	<i>M. mylohyoideus</i>	下頷舌骨肌	下頷舌骨肌
2896. <i>M. mylopharyngeus</i>	* <i>Pars mylopharyngica</i>	下頷咽肌	下頷咽部
2897. <i>M. nasalis</i>	<i>M. nasalis</i>	鼻肌	鼻肌
2898. <i>M. obliquus auriculæ</i>	<i>M. obliquus auriculæ</i>	耳郭斜肌	耳郭斜肌
2899. <i>M. obliquus capitis inferior</i>	** <i>M. obliquus atlantis</i>	頭下斜肌	寰椎斜肌
2900. <i>M. obliquus capitis superior</i>	* <i>M. obliquus capitis</i>	頭上斜肌	頭斜肌
2901. <i>M. obliquus externus abdominis</i>	<i>M. obliquus abdominis externus</i>	腹外斜肌	腹外斜肌
2902. <i>M. obliquus inferior</i> (oculi)	* <i>M. obliquus bulbi inferior</i>	(眼)下斜肌	眼球下斜肌
2903. <i>M. obliquus internus abdominis</i>	<i>M. obliquus abdominis internus</i>	腹內斜肌	腹內斜肌
2904. <i>M. obliquus superior</i> (oculi)	* <i>M. obliquus bulbi superior</i>	(眼)上斜肌	眼球上斜肌
2905. <i>M. obturator externus</i>	<i>M. obturator externus</i>	閉孔外肌	閉孔外肌
2906. <i>M. obturator internus</i>	<i>M. obturator internus</i>	閉孔內肌	閉孔內肌
2907. <i>M. occipitalis</i>	<i>M. occipitalis</i>	枕肌	枕肌
2908. <i>Musculi oculi</i>		眼肌	
2909. <i>M. omohyoideus</i>	<i>M. omohyoideus</i>	肩胛舌骨肌	肩胛舌骨肌
2910. <i>M. opponens digiti quinti</i> (manus)	<i>M. opponens digiti quinti</i>	小指對掌肌	小指對掌肌
2911. <i>M. opponens digiti quinti</i> (pedis)	(<i>M. opponens digiti quinti</i>)	小趾對蹠肌	(小趾對蹠肌)
2912. <i>M. opponens pollicis</i>	<i>M. opponens pollicis</i>	拇指對掌肌	拇指對掌肌
2913. <i>M. orbicularis</i>		輪布肌	
2914. <i>M. orbicularis oculi</i>	<i>M. orbicularis oculi</i>	眼輪布肌	眼輪布肌
2915. <i>M. orbicularis oris</i>	<i>M. orbicularis oris</i>	口輪布肌	口輪布肌
2916. <i>M. orbitalis</i>	<i>M. orbitalis</i>	眼眶肌	眼眶肌
2917. <i>Musculi ossiculorum auditus</i>	* <i>Musculi ossiculorum tympani</i>	聽骨肌	鼓室小骨肌

2918. Musculi ossis hyoidei		舌骨肌	
2919. Musculi palati et faucium	Musculi palati et faucium	腭咽門諸肌	腭咽門諸肌
2920. M. palmaris brevis	M. palmaris brevis	掌短肌	掌短肌
2921. M. palmaris longus	M. palmaris longus	掌長肌	掌長肌
2922. Mm. papillares	Mm. papillares	乳頭狀肌	乳頭狀肌
2923.	M. papillaris dexter (ventriculi sin.)		(心左室)右乳頭狀肌
2924.	Mm. papillares parvi (ventriculi dextri)		(心右室)小乳頭狀肌
2925.	M. papillaris sinister (ventriculi sin.)		(心左室)左乳頭狀肌
2926.	M. papillaris ventralis (ventriculi dextri)		(心右室)腹側乳頭狀肌
2927. Mm. pectinati	**Trabeculae carnae	梳狀肌	肉小梁
2928. M. pectineus	M. pectineus	恥骨肌	恥骨肌
2929. M. pectoralis major	M. pectoralis major	胸大肌	胸大肌
2930. M. pectoralis minor	M. pectoralis minor	胸小肌	胸小肌
2931. Mm. perinei	Mm. perinei	會陰肌	會陰肌
2932. M. peronaeus brevis	*M. fibularis brevis	腓骨短肌	腓骨短肌
2933. M. peronaeus longus	*M. fibularis longus	腓骨長肌	腓骨長肌
2934. M. peronaeus tertius	*M. fibularis tertius	腓骨第三肌	腓骨第三肌
2935. M. pharyngopalatinus	M. pharyngopalatinus	咽腭肌	咽腭肌
2936. M. piriformis	M. piriformis	梨狀肌	梨狀肌
2937. M. plantaris	M. plantaris	蹠肌	蹠肌
2938. M. pleurooesophageus	M. pleurooesophagicus	胸膜食管肌	胸膜食管肌
2939. M. popliteus	M. popliteus	腓肌	腓肌
2940. M. procerus	*M. depressor glabellae	織肌(鼻眉肌)	降眉間肌
2941. M. pronator quadratus	M. pronator quadratus	旋前方肌	旋前方肌
2942. M. pronator teres	M. pronator teres	旋前圓肌	旋前圓肌
2943. M. prostaticus	M. prostaticus	前列腺肌	前列腺肌
2944. M. psoas major	M. psoas major	腰大肌	腰大肌
2945. M. psoas minor	M. psoas minor	腰小肌	腰小肌
2946. M. pterygoideus externus	*M. pterygoideus lateralis	翼外肌	翼外側肌
2947. M. pterygoideus internus	*M. pterygoideus medialis	翼內肌	翼內側肌
2948. M. pterygopharyngeus	*Pars pterygopharyngica	翼咽肌	翼咽部
2949.	M. puboprostaticus		恥骨前列腺肌
2950. M. pubovesicalis		恥骨膀胱肌	
2951. M. pyramidalis (abdominis)	M. pyramidalis	(腹)錐肌	錐肌
2952. (M. pyramidalis auricularis [Jung])		耳郭錐肌	

2953. <i>M. quadratus femoris</i>	<i>M. quadratus femoris</i>	股方肌	股方肌
2954. <i>M. quadratus labii inferioris</i>	* <i>M. quadratus labii mandibularis</i>	下唇方肌*	下頷降方肌
2955. <i>M. quadratus labii superioris</i>	** <i>M. levator nasi et labii maxillaris lateralis</i> ** <i>M. levator nasi et labii maxillaris medialis</i> *** <i>M. zygomaticus minor</i>	上唇方肌	提鼻及上(頷) 唇外側肌 提鼻及上(頷) 唇內側肌 類小肌
2956. <i>M. quadratus lumborum</i>	<i>M. quadratus lumborum</i>	腰方肌	腰方肌
2957. <i>M. quadratus plantæ</i>	<i>M. quadratus plantæ</i>	趾方肌	趾方肌
2958. <i>M. quadriceps femoris</i>	<i>M. quadriceps femoris</i>	股四頭肌	股四頭肌
2959. <i>M. rectococcygeus</i>	<i>M. rectococcygicus</i>	直腸尾骨肌	直腸尾骨肌
2960. <i>M. rectouterinus</i>	<i>M. rectouterinus</i>	直腸子宮肌	直腸子宮肌
2961. <i>M. rectovesicalis</i>		直腸膀胱肌	
2962. <i>M. rectus abdominis</i>	<i>M. rectus abdominis</i>	腹直肌	腹直肌
2963. <i>M. rectus capitis anterior</i>	* <i>M. rectus capitis ventralis</i>	頭前直肌	頭腹側直肌
2964. <i>M. rectus capitis lateralis</i>	<i>M. rectus capitis lateralis</i>	頭外側直肌	頭外側直肌
2965. <i>M. rectus capitis posterior major</i>	* <i>M. rectus capitis dorsalis major</i>	頭後大直肌	頭背側大直肌
2966. <i>M. rectus capitis posterior minor</i>	* <i>M. rectus capitis dorsalis minor</i>	頭後小直肌	頭背側小直肌
2967. <i>M. rectus femoris</i>	<i>M. rectus femoris</i>	股直肌	股直肌
2968. <i>M. rectus inferior (oculi)</i>	* <i>M. rectus bulbi inferior</i>	(眼)下直肌	眼球下直肌
2969. <i>M. rectus lateralis (oculi)</i>	* <i>M. rectus bulbi temporalis</i>	(眼)外直肌	眼球顳側直肌
2970. <i>M. rectus medialis (oculi)</i>	* <i>M. rectus bulbi nasalis</i>	(眼)內直肌	眼球鼻側直肌
2971. <i>M. rectus superior (oculi)</i>	* <i>M. rectus bulbi superior</i>	(眼)上直肌	眼球上直肌
2972. <i>M. rhomboideus major</i>	<i>M. rhomboides major</i>	大菱形肌	大菱形肌
2973. <i>M. rhomboideus minor</i>	<i>M. rhomboides minor</i>	小菱形肌	小菱形肌
2974. <i>M. risorius</i>	<i>M. risorius</i>	笑肌	笑肌
2975. <i>Mm. rotatores</i>	<i>Mm. rotatores</i>	迴旋肌	迴旋肌
2976. <i>Mm. rotatores breves</i>		迴旋短肌	
2977. <i>Mm. rotatores longi</i>		迴旋長肌	
2978. <i>M. sacrococcygeus anterior</i>	* <i>M. sacrococcygicus ventralis</i>	骶尾前肌	骶尾腹側肌
2979. <i>M. sacrococcygeus posterior</i>	* <i>M. sacrococcygicus dorsalis</i>	骶尾後肌	骶尾背側肌
2980. <i>M. sacrospinalis</i>	<i>M. sacrospinalis</i>	骶棘肌	骶棘肌
2981. <i>M. salpingopharyngeus</i>	* <i>M. pharyngotubalis</i>	耳咽管咽肌	咽鼓管咽肌
2982. <i>M. sartorius</i>	<i>M. sartorius</i>	縫匠肌	縫匠肌
2983. <i>M. scalenus anterior</i>	* <i>M. scalenus ventralis</i>	前斜角肌	腹側斜角肌
2984. <i>M. scalenus medius</i>	<i>M. scalenus medius</i>	中斜角肌	中斜角肌
2985. (<i>M. scalenus minimus</i>)		(小斜角肌)	

2986. <i>M. scalenus posterior</i>	* <i>M. scalenus dorsalis</i>	後斜角肌	背側斜角肌
2987. <i>M. semimembranosus</i>	<i>M. semimembraneus</i>	半膜肌	半膜肌
2988. <i>M. semispinalis</i>	<i>M. semispinalis</i>	半棘肌	半棘肌
2989. <i>M. semispinalis capitis</i>	** <i>M. transversoccipitalis</i>	頭半棘肌	橫突枕肌
2990. <i>M. semispinalis cervicis</i>		項半棘肌	
2991. <i>M. semispinalis dorsi</i>		背半棘肌	
2992. <i>M. semitendinosus</i>	<i>M. semitendineus</i>	半腱肌	半腱肌
2993. <i>M. serratus anterior</i>	* <i>M. serratus lateralis</i>	前鋸肌	側鋸肌
2994. <i>M. serratus posterior inferior</i>	* <i>M. serratus dorsalis caudalis</i>	下後鋸肌	尾背側鋸肌
2995. <i>M. serratus posterior superior</i>	* <i>M. serratus dorsalis cranialis</i>	上後鋸肌	顛背側鋸肌
2996. <i>Musculus skeleti</i>		骨骼肌	
2997. <i>M. soleus</i>	<i>M. soleus</i>	比目魚肌	比目魚肌
2998. <i>M. sphincter</i>		括約肌	
2999. <i>M. sphincter ani externus</i>	<i>M. sphincter ani externus</i>	肛門外括約肌	肛門外括約肌
3000. <i>M. sphincter ani internus</i>	<i>M. sphincter ani internus</i>	肛門內括約肌	肛門內括約肌
3001. <i>M. sphincter pupillæ</i>	<i>M. sphincter pupillæ</i>	瞳孔括約肌	瞳孔括約肌
3002. <i>M. sphincter pylori</i>	<i>M. sphincter pylori</i>	幽門括約肌	幽門括約肌
3003. <i>M. sphincter urethræ membranaceæ</i>	* <i>M. sphincter urethræ diaphragmaticæ</i>	尿道膜部括約肌	尿道膈部括約肌
3004.	<i>M. sphincter vesicæ</i>		膀胱括約肌
3005. <i>M. spinalis</i>	<i>M. spinalis</i>	棘肌	棘肌
3006. <i>M. spinalis capitis</i>		頭棘肌	
3007. <i>M. spinalis cervicis</i>		項棘肌	
3008. <i>M. spinalis dorsi</i>		背棘肌	
3009.	<i>M. splenius</i>		夾肌
3010. <i>M. splenius capitis</i>	<i>M. splenius capitis</i>	頭夾肌	頭夾肌
3011. <i>M. splenius cervicis</i>	<i>M. splenius cervicis</i>	頸夾肌	頸夾肌
3012. <i>M. stapedius</i>	<i>M. stapedius</i>	鐮骨肌	鐮骨肌
3013. (<i>M. sternalis</i>)	var. <i>M. sternalis</i>	(胸骨肌)	胸骨肌(變)
3014. <i>M. sternocleidomastoideus</i>	<i>M. sternocleidomastoideus</i>	胸鎖乳突肌	胸鎖乳突肌
3015. <i>M. sternohyoideus</i>	<i>M. sternohyoideus</i>	胸舌骨肌	胸舌骨肌
3016. <i>M. sternothyroideus</i>	<i>M. sternothyroideus</i>	胸骨甲狀肌	胸骨甲狀肌
3017. <i>M. styloglossus</i>	<i>M. styloglossus</i>	莖突舌肌	莖突舌肌
3018. <i>M. stylohyoideus</i>	<i>M. stylohyoideus</i>	莖突舌骨肌	莖突舌骨肌
3019. <i>M. stylopharyngeus</i>	<i>M. stylopharyngicus</i>	莖突咽肌	莖突咽肌
3020. <i>M. subclavius</i>	<i>M. subclavius</i>	鎖骨下肌	鎖骨下肌
3021. <i>Mm. subcostales</i>	<i>Mm. subcostales</i>	肋下肌	肋下肌

3022. M. subscapularis	M. subscapularis	肩胛下肌	肩胛下肌
3023. M. supinator	M. supinator	旋後肌	旋後肌
3024. M. supraspinatus	*M. supra spinam	岡上肌	岡上肌
3025. M. suspensorius duodeni	M. suspensorius duodeni	提十二指腸肌	提十二指腸肌
3026. {M. tarsalis inferior } {M. tarsalis superior }	Mm. tarsei	{下脛板肌} {上脛板肌}	脛板肌
3027. M. temporalis	M. temporalis	顳肌	顳肌
3028. M. tensor fasciæ latæ	M. tensor fasciæ latæ	張闊筋膜肌	張闊筋膜肌
3029. M. tensor tympani	M. tensor tympani	張鼓膜肌	張鼓膜肌
3030. M. tensor veli palatini	M. tensor veli palatini	張腭帆肌	張腭帆肌
3031. M. teres major	M. teres major	大圓肌	大圓肌
3032. M. teres minor	M. teres minor	小圓肌	小圓肌
3033. Musculi thoracis	Musculi thoracis	胸部諸肌	胸部諸肌
3034.	M. thyreoarytænoideus		甲杓肌
3035. M. thyreoarytænoideus {externus}	*Pars lateralis (m. thyreoarytænoidei)	甲杓肌(外)	(甲杓肌)外側部
3036. M. thyreoepiglotticus	M. thyreoepiglotticus	甲會厭肌	甲會厭肌
3037. M. thyreochoideus	M. thyreochoideus	甲舌骨肌	甲舌骨肌
3038. M. thyreopharyngeus	*Pars thyreopharyngica	甲咽肌	甲咽部
3039. M. tibialis anterior	M. tibialis anterior	脛骨前肌	脛骨前肌
3040. M. tibialis posterior	M. tibialis posterior	脛骨後肌	脛骨後肌
3041. M. tragicus	M. tragicus	耳屏肌	耳屏肌
3042. M. transversus abdominis	M. transversus abdominis	腹橫肌	腹橫肌
3043. M. transversus auriculæ	M. transversus auriculæ	耳郭橫肌	耳郭橫肌
3044. M. transversus linguæ	M. transversus linguæ	舌橫肌	舌橫肌
3045. (M. transversus menti)	M. transversus menti	頰橫肌	頰橫肌
3046. (M. transversus nuchæ)	M. transversus nuchæ	項橫肌	項橫肌
3047. M. transversus perinei profundus	M. transversus perinei profundus	會陰深橫肌	會陰深橫肌
3048. M. transversus perinei superficialis	M. transversus perinei superficialis	會陰淺橫肌	會陰淺橫肌
3049. M. transversus thoracis	M. transversus thoracis	胸橫肌	胸橫肌
3050. M. trapezius	M. trapezius	斜方肌	斜方肌
3051. M. triangularis	M. triangularis	三角肌	三角肌
3052. M. triceps brachii	M. triceps brachii	肱三頭肌	肱三頭肌
3053. M. triceps suræ	M. triceps suræ	小腿三頭肌	小腿三頭肌
3054. M. unipennatus		半羽肌	
3055. M. uvulæ	M. uvulæ	懸雍垂肌	懸雍垂肌
3056. M. vastus intermedius	M. vastus intermedius	股中間肌	股中間肌

3057. M. vastus lateralis	*M. vastus fibularis	股外側肌	股腓側肌
3058. M. vastus medialis	*M. vastus tibialis	股內側肌	股脛側肌
3059. M. ventricularis		室肌	
3060. M. verticalis linguae	M. verticalis linguae	舌垂直肌	舌垂直肌
3061. M. viscerum		臟腑肌	
3062. M. vocalis	*Pars vocalis (m. thyreoarytænoidei) = m. vocalis	聲帶肌	(甲杓肌)聲帶部 = 聲帶肌
3063. M. zygomaticus	*M. zygomaticus major	類肌	類大肌
3064. Myelencephalon	Myelencephalon	末腦	末腦
3065. Myocardium	Myocardium	心肌	心肌
3066. Myologia	**Systema musculorum [Myologia]	肌學	肌系〔肌學〕

N

3067. Nares	*Naris = Apertura nasi externa	鼻孔	鼻孔 = 鼻外孔
3068. Nasus	Nasus	鼻	鼻
3069. Nasus externus	Nasus externus	外鼻	外鼻
3070. Nates [Clunes]		臀*	
3071. Nervus	Nervus	神經	神經
3072. Nervus abducens	Nervus abducens	外展神經	外展神經
3073. N. accessorius	N. accessorius	副神經	副神經
3074. N. acusticus	*Nervus statoacusticus	聽神經	位聽神經
3075. N. alveolaris inferior	*N. alveolaris mandibularis	下齒槽神經*	下頷齒槽神經
3076. Nn. alveolares superiores	**Rami alveolares maxillares - posteriores	上齒槽神經*	上頷齒槽後枝
3077. N. ampullaris inferior	*N. ampullæ posterioris	壺腹下神經	壺腹後神經
3078. N. ampullaris lateralis	*Ramus ampullæ lateralis	壺腹外側神經	壺腹外側枝
3079. N. ampullaris superior	*Ramus ampullæ superioris	壺腹上神經	壺腹上枝
3080. Nn. anococcygei	Nn. anococcygici	肛尾神經	肛尾神經
3081. N. articularis	N. articularis	關節神經	關節神經
3082. Nn. auriculares anteriores	*Nn. auriculares temporales	耳前神經	耳顳側神經
3083. N. auricularis magnus	N. auricularis magnus	耳大神經	耳大神經
3084. N. auricularis posterior	*N. retroauricularis	耳後神經	耳後神經
3085. N. auriculotemporalis	N. auriculotemporalis	耳顳神經	耳顳神經
3086. N. axillaris	N. axillaris	腋神經	腋神經
3087. N. buccinatorius	*N. buccalis	頰神經	頰神經
3088. N. canalis pterygoidei [Vidii]	N. canalis pterygoidei	翼管神經	翼管神經

3089. N. cardiacus inferior	*N. cardiacus caudalis	心下神經*	心尾側神經
3090. N. cardiacus medius	N. cardiacus medius	心中神經	心中神經
3091. N. cardiacus superior	*N. cardiacus cranialis	心上神經*	心頭側神經
3092. N. caroticus internus	N. caroticus internus	頸內動脈神經	頸內動脈神經
3093. Nn. carotici externi	Nn. carotici externi	頸外動脈神經	頸外動脈神經
3094. $\left. \begin{array}{l} \text{N. caroticotympanicus} \\ \text{inferior} \\ \text{N. caroticotympanicus} \\ \text{superior} \end{array} \right\}$	*Nn. caroticotympanici	$\left. \begin{array}{l} \text{頸動脈鼓下神} \\ \text{經} \\ \text{頸動脈鼓上神} \\ \text{經} \end{array} \right\}$	頸動脈鼓神經
3095. N. cavernosus clitoridis major	*N. corporis cavernosi clitoridis major	陰蒂海綿體大神經	陰蒂海綿體大神經
3096. Nn. cavernosi clitoridis minores	*Nn. corporis cavernosi clitoridis minores	陰蒂海綿體小神經	陰蒂海綿體小神經
3097. N. cavernosus penis major	*N. corporis cavernosi penis major	陰莖海綿體大神經	陰莖海綿體大神經
3098. Nn. cavernosi penis minores	*Nn. corporis cavernosi penis minores	陰莖海綿體小神經	陰莖海綿體小神經
3099. Nn. cerebrales	*Nervi capitales	大腦神經	頭神經
3100. Nn. cervicales	Nn. cervicales	頸神經	頸神經
3101.	N. cervicalis descendens		頸降神經
3102. Nn. ciliares breves	Nn. ciliares breves	睫狀短神經	睫狀短神經
3103. Nn. ciliares longi	Nn. ciliares longi	睫狀長神經	睫狀長神經
3104. Nn. clunium inferiores	*Nn. clunium caudales	臀下皮神經*	臀尾側皮神經
3105. Nn. clunium medii	Nn. clunium medii	臀中皮神經	臀中皮神經
3106. Nn. clunium superiores	*Nn. clunium craniales	臀上皮神經*	臀頭側皮神經
3107. N. coccygeus	N. coccygicus	尾骨神經	尾骨神經
3108. N. cochleæ	N. cochleæ = N. acusticus	蝸神經	蝸神經 = 聽神經
3109. N. cutaneus	N. cutaneus	皮神經	皮神經
3110. N. cutaneus antibrachii dorsalis	N. cutaneus antibrachii dorsalis	前臂背側皮神經	前臂背側皮神經
3111. N. cutaneus antibrachii lateralis	*N. cutaneus antibrachii radialis	前臂外側皮神經	前臂橈側皮神經
3112. N. cutaneus antibrachii medialis	*N. cutaneus antibrachii ulnaris	前臂內側皮神經	前臂尺側皮神經
3113. N. cutaneus brachii lateralis	*Ramus cutaneus brachii radialis	臂外側皮神經	臂橈側皮枝
3114. N. cutaneus brachii medialis	*N. cutaneus brachii ulnaris	臂內側皮神經	臂尺側皮神經
3115. N. cutaneus brachii posterior	*N. cutaneus brachii dorsalis	臂後皮神經	臂背側皮神經
3116. N. cutaneus colli	N. cutaneus colli	頸皮神經	頸皮神經

3117. N. cutaneus dorsalis intermedius (pedis)	*N. cutaneus dorsi pedis medius	(足)背中皮神經	足背中皮神經
3118. N. cutaneus dorsalis lateralis (pedis)	*N. cutaneus dorsi pedis fibularis	(足)背外側皮神經	足背腓側皮神經
3119. N. cutaneus dorsalis medialis (pedis)	*N. cutaneus dorsi pedis tibialis	(足)背內側皮神經	足背脛側皮神經
3120. N. cutaneus femoris lateralis	N. cutaneus femoris lateralis	股外側皮神經	股外側皮神經
3121. N. cutaneus femoris posterior	*N. cutaneus femoris dorsalis	股後皮神經	股背側皮神經
3122. N. cutaneus suræ lateralis	*N. cutaneus suræ fibularis	腓腸外側皮神經	腓腸腓側皮神經
3123. N. cutaneus suræ medialis	*N. suralis	腓腸內側皮神經	腓腸神經
3124. (N. depressor)		制止神經	
3125. Nn. digitales dorsales hallucis lateralis et digiti secundi medialis	*Nn. digitales dorsales hallucis fibularis et digiti secundi tibialis	蹠背外側及第二趾背內側神經	蹠背腓側及第二趾脛側神經
3126. Nn. digitales dorsales (n. radialis)	Nn. digitales dorsales manus	(橈神經)指背神經	指背神經
3127. Nn. digitales dorsales (n. ulnaris)	Nn. digitales dorsales manus	(尺神經)指背神經	指背神經
3128. Nn. digitales dorsales pedis	Nn. digitales dorsales pedis	趾背神經	趾背神經
3129. Nn. digitales plantares communes	Nn. digitales plantares communes	趾底總神經	趾底總神經
3130. Nn. digitales plantares proprii	Nn. digitales plantares proprii	趾底固有神經	趾底固有神經
3131. Nn. digitales volares communes (n. mediani)	Nn. digitales volares communes	(正中神經)指掌側總神經	指掌側總神經
3132. Nn. digitales volares communes (n. ulnaris)	Nn. digitales volares communes	(尺神經)指掌側總神經	指掌側總神經
3133. Nn. digitales volares proprii (n. mediani)	Nn. digitales volares proprii	(正中神經)指掌側固有神經	指掌側固有神經
3134. Nn. digitales volares proprii (n. ulnaris)	Nn. digitales volares proprii	(尺神經)指掌側固有神經	指掌側固有神經
3135. N. dorsalis clitoridis	N. dorsalis clitoridis	陰蒂背神經	陰蒂背神經
3136. N. dorsalis penis	N. dorsalis penis	陰莖背神經	陰莖背神經
3137. N. dorsalis scapulae	N. dorsalis scapulae	肩胛背神經	肩胛背神經
3138. N. ethmoidalis anterior	N. ethmoideus anterior	篩前神經	篩前神經
3139. N. ethmoidalis posterior	N. ethmoideus posterior	篩後神經	篩後神經
3140. N. facialis	Nervus facialis	面神經	面神經
3141. N. femoralis	N. femoralis	股神經	股神經
3142. N. frontalis	N. frontalis	額神經	額神經

3143. N. genitofemoralis	N. genitofemoralis	生殖股神經	生殖股神經
3144. N. glossopharyngeus	Nervus glossopharyngicus	舌咽神經	舌咽神經
3145. N. glutæus inferior	*N. glutæus caudalis	臀下神經*	臀尾側神經
3146. N. glutæus superior	*N. glutæus cranialis	臀上神經*	臀顛側神經
3147. Nn. hæmorrhoidales inferiores	**Nn. anales	痔下神經	肛門神經
3148. Nn. hæmorrhoidales medii	**Nn. rectales caudales	痔中神經	直腸尾側(下)神經
3149. Nn. hæmorrhoidales superiores (s. sympathici)	**Nn. rectales craniales	痔上神經	直腸顛側(上)神經
3150. N. hypoglossus	N. hypoglossus	舌下神經	舌下神經
3151. N. iliohypogastricus	N. iliohypogastricus	髂腹下神經	髂腹下神經
3152. N. ilioinguinalis	N. ilioinguinalis	髂腹股溝神經	髂腹股溝神經
3153. N. infraorbitalis	N. infraorbitalis	眶下神經	眶下神經
3154. N. infratrochlearis	N. infratrochlearis	滑車下神經	滑車下神經
3155. Nn. intercostobrachiales	Nn. intercostobrachiales	肋間臂神經	肋間臂神經
3156. N. intermedius	Nervus intermedius	中間神經	中間神經
3157. N. interosseus [antibrachii] dorsalis	N. interosseus antibrachii dorsalis	前臂背側骨間神經	前臂背側骨間神經
3158. N. interosseus [antibrachii] volaris	N. interosseus antibrachii volaris	前臂掌側骨間神經	前臂掌側骨間神經
3159. N. interosseus cruris	N. interosseus cruris	小腿骨間神經	小腿骨間神經
3160. N. ischiadicus	N. ischiadicus	坐骨神經	坐骨神經
3161. N. jugularis	N. jugularis	頸靜脈神經	頸靜脈神經
3162. Nn. labiales anteriores	*Rami labiales (n. ilioinguinalis)	陰脣前神經	(髂腹股溝神經)陰脣枝
3163. Nn. labiales posteriores	*Nn. labiales	陰脣後神經	陰脣神經
3164. N. lacrimalis	N. lacrimalis	淚腺神經	淚腺神經
3165. N. laryngeus inferior	*N. laryngicus caudalis	喉下神經*	喉尾側神經
3166. N. laryngeus superior	*N. laryngicus cranialis	喉上神經*	喉顛側神經
3167. N. lingualis	N. lingualis	舌神經	舌神經
3168. N. lumbales	Nn. lumbales	腰神經	腰神經
3169. N. lumboinguinalis	**Ramus femoralis (n. genitofemoralis)	腰腹股溝神經	(生殖股神經)股枝
3170. N. mandibularis	Nervus mandibularis	下頷神經	下頷神經
3171. N. massetericus	N. massetericus	嚼肌神經	嚼肌神經
3172. N. masticatorius		咀嚼神經	
3173. N. maxillaris	Nervus maxillaris	上頷神經	上頷神經
3174. N. meatus auditorii externi	*N. meatus acustici externi	外耳道神經	外耳道神經
3175. N. medianus	N. medianus	正中神經	正中神經
3176. N. meningeus [medius]	*Ramus meningicus	腦膜(中)神經	腦膜枝

3177. <i>N. mentalis</i>	<i>N. mentalis</i>	頰神經	頰神經
3178. <i>N. musculocutaneus</i>	<i>N. musculocutaneus</i>	肌皮神經	肌皮神經
3179.	<i>N. m. coccygici</i>		尾骨肌神經
3180.	<i>N. m. levatoris ani</i>		提肛門肌神經
3181. <i>N. mylohyoideus</i>	<i>N. mylohyoideus</i>	下頷舌骨神經	下頷舌骨神經
3182. <i>N. nasociliaris</i>	<i>N. nasociliaris</i>	鼻睫(狀)神經	鼻睫(狀)神經
3183. <i>N. nasopalatinus</i> [Scarpæ]	<i>N. nasopalatinus</i>	鼻腭神經	鼻腭神經
3184. <i>N. obturatorius</i>	<i>N. obturatorius</i>	閉孔神經	閉孔神經
3185. <i>N. occipitalis major</i>	<i>N. occipitalis major</i>	枕大神經	枕大神經
3186. <i>N. occipitalis minor</i>	<i>N. occipitalis minor</i>	枕小神經	枕小神經
3187. (<i>N. occipitalis tertius</i>)	var. <i>N. occipitalis tertius</i>	(枕第三神經)	枕第三神經 (變)
3188. <i>N. oculomotorius</i>	<i>Nervus oculomotorius</i>	動眼神經	動眼神經
3189. <i>Nn. olfactorii</i>	* <i>Fila olfactoria</i>	嗅神經	嗅神經絲
3190. <i>N. ophthalmicus</i>	<i>Nervus ophthalmicus</i>	眼神經	眼神經
3191. <i>N. opticus</i>	* <i>Fasciculus opticus</i>	視神經	視束
3192. <i>Nn. palatini</i>	<i>Nn. palatini</i>	腭神經	腭神經
3193. <i>N. palatinus anterior</i>	* <i>N. palatinus major</i>	腭前神經	腭大神經
3194. <i>N. palatinus medius</i>	<i>N. palatinus medius</i>	腭中神經	腭中神經
3195. <i>N. palatinus posterior</i>	* <i>N. palatinus minor</i>	腭後神經	腭小神經
3196. <i>Nn. perinei</i>	<i>N. perinealis</i>	會陰神經	會陰神經
3197. <i>N. peronæus communis</i>	* <i>N. fibularis communis</i>	腓總神經	腓總神經
3198. <i>N. peronæus profundus</i>	* <i>N. fibularis profundus</i>	腓深神經	腓深神經
3199. <i>N. peronæus superficialis</i>	* <i>N. fibularis superficialis</i>	腓淺神經	腓淺神經
3200. <i>N. petrosus profundus</i>	<i>N. petrosus profundus</i>	巖深神經	巖深神經
3201. <i>N. petrosus superficialis major</i>	<i>N. petrosus superficialis major</i>	巖淺大神經	巖淺大神經
3202. <i>N. petrosus superficialis minor</i>	<i>N. petrosus superficialis minor</i>	巖淺小神經	巖淺小神經
3203. <i>N. phrenicus</i>	<i>N. phrenicus</i>	膈神經	膈神經
3204. <i>N. plantaris lateralis</i>	* <i>N. plantaris fibularis</i>	足底外側神經	足底腓側神經
3205. <i>N. plantaris medialis</i>	* <i>N. plantaris tibialis</i>	足底內側神經	足底脛側神經
3206. <i>N. pterygoideus externus</i>	* <i>N. pterygoideus lateralis</i>	翼外神經	翼外側神經
3207. <i>N. pterygoideus internus</i>	* <i>N. pterygoideus medialis</i>	翼內神經	翼內側神經
3208. <i>N. pudendus</i>	<i>N. pudendalis</i>	陰部神經	陰部神經
3209. <i>N. radialis</i>	<i>N. radialis</i>	桡神經	桡神經
3210. <i>N. recurrens</i>	<i>N. recurrens</i>	返神經	返神經
3211. <i>N. saccularis</i>	<i>N. sacculi</i>	球囊神經	球囊神經
3212. <i>Nn. sacrales</i>	<i>Nn. sacrales</i>	骶神經	骶神經

3213. N. saphenus	N. saphenus	隱神經	隱神經
3214. Nn. scrotales anteriores	*Rami scrotales (n. ilio-inguinalis)	陰囊前神經	(髂腹股溝神經)陰囊枝
3215. Nn. scrotales posteriores	*Nn. scrotales	陰囊後神經	陰囊神經
3216. N. spermaticus externus	**Ramus genitales (n. genito-femoralis)	精索外神經	(生殖股神經)生殖枝
3217. Nn. sphenopalatini	*Nn. pterygopalatini	蝶腭神經	翼腭神經
3218. Nn. spinales	Nervi spinales	脊神經	脊神經
3219. N. spinosus	*Ramus meningeus	棘孔神經	腦膜枝
3220. (Nn. splanchnicus imus)		內臟最下神經	
3221. N. splanchnicus major	N. splanchnicus major	內臟大神經	內臟大神經
3222. N. splanchnicus minor	N. splanchnicus minor	內臟小神經	內臟小神經
3223. N. stapedius	N. stapedius	鐮骨神經	鐮骨神經
3224. N. subclavius	N. subclavius	鎖骨下神經	鎖骨下神經
3225. N. subcostalis	N. subcostalis	肋下神經	肋下神經
3226. N. sublingualis	N. sublingualis	舌下神經	舌下神經
3227. N. suboccipitalis	N. suboccipitalis	枕下神經	枕下神經
3228. Nn. subscapulares	Nn. subscapulares	肩胛下神經	肩胛下神經
3229. Nn. supraclaviculares	Nn. supraclaviculares	鎖骨上神經	鎖骨上神經
3230. Nn. supraclaviculares anteriores		鎖骨前上神經	
3231. Nn. supraclaviculares medii		鎖骨中上神經	
3232. Nn. supraclaviculares posteriores		鎖骨後上神經	
3233. N. supraorbitalis	**Ramus lateralis (n. frontalis)	眶上神經	(顏神經)外側枝
3234. N. suprascapularis	N. suprascapularis	肩胛上神經	肩胛上神經
3235. N. supratrochlearis	N. supratrochlearis	滑車上神經	滑車上神經
3236. [N. suralis]	N. suralis	腓腸神經	腓腸神經
3237. Nn. temporales profundi	Nn. temporales profundi	顳深神經	顳深神經
3238. N. temporalis profundus anterior	N. temporalis profundus anterior	顳深前神經	顳深前神經
3239. N. temporalis profundus posterior	N. temporalis profundus posterior	顳深後神經	顳深後神經
3240. N. tensoris tympani	N. tensoris tympani	張鼓膜肌神經	張鼓膜肌神經
3241. N. tensoris veli palatini	N. tensoris veli palatini	張腭帆肌神經	張腭帆肌神經
3242. N. tentorii	**Ramus meningeus (n. ophthalmici)	幕神經	(眼神經)腦膜枝
3243.	Nervus terminalis		終神經
3244. Nn. thoracales	Nn. thoracici	胸神經	胸神經
3245. Nn. thoracales anteriores	*Nn. thoracici ventrales	胸前神經	胸腹側神經

3246. Nn. thoracales posteriores	*Nn. thoracici dorsales	胸後神經	胸背側神經
3247. N. thoracalis longus	N. thoracicus longus	胸長神經	胸長神經
3248. N. thoracodorsalis	N. thoracodorsalis	胸背神經	胸背神經
3249. N. tibialis	N. tibialis	脛神經	脛神經
3250. N. trigeminus	Nervus trigéminus	三叉神經	三叉神經
3251. N. trochlearis	Nervus trochlearis	滑車神經	滑車神經
3252. N. tympanicus	N. tympanicus	鼓室神經	鼓室神經
3253. N. ulnaris	N. ulnaris	尺神經	尺神經
3254. N. utricularis	*Ramus utriculi	橢圓囊神經	橢圓囊枝
3255.	N. utriculoampullaris		橢圓囊壺腹神經
3256. Nn. vaginales	Nn. vaginales	陰道神經	陰道神經
3257. N. vagus	Nervus vagus	迷走神經	迷走神經
3258. Nn. vesicales inferiores (plexus pudendi)	*Nn. vesicales caudales	(陰部叢)膀胱下神經	膀胱尾側神經
3259. Nn. vesicales inferiores (s. sympathici)	*Nn. vesicales	膀胱下(交感)神經	膀胱神經
3260. Nn. vesicales superiores (s. sympathici)	*Nn. vesicales	膀胱上(交感)神經	膀胱神經
3261. N. vestibuli	*N. vestibuli = N. staticus	前庭神經	前庭神經=位覺神經
3262. N. zygomaticus	N. zygomaticus	顳神經	顳神經
3263. Neurologia	**Systema nervorum	神經學	神經系
3264. Nidus avis (cerebelli)		(小腦)禽巢	
3265. Noduli aggregati processus vermiformis	*Lymphonoduli aggregati processus vermiformis	蚓突集合結	闌尾集合淋巴結
3266. Noduli lymphatici aggregati [Peyer] (intestini tenuis)	*Lymphonoduli aggregati	(小腸)集合結	集合淋巴結
3267.	Lymphonoduli aggregati (intestini coli)		(結腸)集合淋巴結
3268. Noduli lymphatici bronchiales	*Lymphonoduli bronchiales	枝氣管淋巴結	枝氣管淋巴結
3269. Noduli lymphatici conjunctivales	*Lymphonoduli conjunctivales	結合膜淋巴結	結合膜淋巴結
3270. Noduli lymphatici gastrici	*Lymphonoduli gastrici	胃淋巴結	胃淋巴結
3271. Noduli lymphatici laryngei	*Lymphonoduli laryngici	喉淋巴結	喉淋巴結
3272. Noduli lymphatici lienales [Malpighii]	*Lymphonoduli lienales	脾淋巴結	脾淋巴結
3273. Noduli lymphatici (intestini recti)	*Lymphonoduli	(直腸)淋巴結	淋巴結
3274. Noduli lymphatici solitarii (intestini tenuis)	*Lymphonoduli solitarii	(小腸)孤立淋巴結	孤立淋巴結

3275. Noduli lymphatici solitarii (intestini crassi)	*Lymphonoduli solitarii	(大腸)孤立淋巴結	孤立淋巴結
3276. Noduli lymphatici tubarii	*Lymphonoduli tubales	耳咽管淋巴結	咽鼓管淋巴結
3277. Noduli lymphatici vaginales	*Lymphonoduli vaginales	陰道淋巴結	陰道淋巴結
3278. Noduli lymphatici vesicales	*Lymphonoduli vesicae	膀胱淋巴結	膀胱淋巴結
3279. { Noduli valvularum semilunarium Noduli valvularum semilunarium [Arantii] }	*Noduli velorum semilunarium	{ 半月瓣結 半月瓣結 [Arantii 氏] }	{ 半月帆結 }
3280. Nodus lymphaticus	*Lymphonodulus	淋巴結	淋巴結
3281. Nodus (vermis)	Nodus	(蚓樣)小結	小結
3282.	Nucleus accessorius (mesencephalicus) n. trigemini		三叉神經(中腦)副核
3283.	Nodus (fasc. atrioventricularis)		(房室束)結
3284.	Nodus sinuatrialis		竇房結
3285. Nucleus alae cineræ	*Nucleus terminalis alae cineræ = Nucleus terminalis n. glossopharyngici et n. vagi	灰翼核	灰翼終核 = 舌咽及迷走神經終核
3286. Nucleus ambiguus	Nucleus ambiguus = Nucleus originis ventralis n. glossopharyngici et n. vagi	疑核	疑核 = 舌咽及迷走神經腹側起核
3287. Nucleus amygdalæ	Nucleus amygdalæ	杏仁核	杏仁核
3288. Nucleus anterior thalami	*Nucleus rostralis	視丘前核	嘴核
3289. Nuclei arcuati	Nuclei arcuati	弓狀核	弓狀核
3290. Nucleus caudatus	Nucleus caudatus	尾狀核	尾狀核
3291. Nucleus colliculi inferioris (corp. quadrig.)	*Nucleus colliculi caudalis	(四疊體)下丘核	尾丘核
3292.	*Nucleus colliculi rostralis		嘴丘核
3293. Nucleus corporis geniculati lateralis	Nucleus corporis geniculati lateralis	外側膝狀體核	外側膝狀體核
3294. Nucleus corporis geniculati medialis	Nucleus corporis geniculati medialis	內側膝狀體核	內側膝狀體核
3295. Nuclei corporis mamillaris	Nuclei corporis mamillaris	乳頭狀體核	乳頭狀體核
3296. Nucleus dentatus (cerebelli)	Nucleus dentatus	(小腦)齒狀核	齒狀核
3297. Nucleus dorsalis (Stillingi, Clarkii)	Nucleus dorsalis	背核	背核
3298. Nucleus emboliformis	Nucleus emboliformis	栓狀核	栓狀核
3299. Nucleus fastigii	Nucleus fastigii	頂核	頂核
3300. Nucleus funiculi cuneati	**Nucleus partis lateralis fasciculi dorsalis	楔狀束核	背束外側部核

3301. Nucleus funiculi gracilis	**Nucleus partis medialis fasciculi dorsalis	薄束核	背束內側部核
3302. Nucleus globosus	Nuclei globiformes	球狀核	球狀核
3303. Nucleus habenulae	Nucleus habenulae	韃核	韃核
3304. Nucleus hypothalamicus [Corpus Luysi]	Nucleus hypothalamicus	丘腦下部核	丘腦下部核
3305. Nuclei laterales (medulla oblongata)		(延髓)外側核	
3306. Nucleus lateralis thalami	Nucleus lateralis = magnus	丘腦外側核	外側核 = 大核
3307. Nucleus lemnisci lateralis	Nucleus lemnisci lateralis	外踴系核	外踴系核
3308. Nucleus lentiformis	Nucleus lentiformis	豆狀核	豆狀核
3309. Nucleus lentis	Nucleus lentis	晶狀體核	晶狀體核
3310. Nucleus medialis thalami	Nucleus medialis	丘腦內側核	內側核
3311. Nuclei motorii n. trigemini	*Nucleus originis n. trigemini	三叉神經運動核	三叉神經起核
3312. Nucleus n. abducentis	*Nucleus originis n. abducentis	外展神經核	外展神經起核
3313.	Nucleus originis n. accessorii		副神經起核
3314. Nuclei n. acustici		聽神經核	
3315. Nuclei n. cochlearis	{ **Nucleus terminalis dorsalis n. cochleae **Nucleus terminalis ventralis n. cochleae }	蝸神經核	{ 蝸神經背側終核 蝸神經腹側終核 }
3316. Nucleus n. facialis	*Nucleus originis n. facialis	面神經核	面神經起核
3317. Nucleus n. hypoglossi	*Nucleus originis n. hypoglossi	舌下神經核	舌下神經起核
3318. Nucleus n. oculomotorii	*Nucleus originis n. oculomotorii	動眼神經核	動眼神經起核
3319.	Nucleus originis accessorius (parasympathicus) n. oculomotorii		(副交感)動眼神經副起核
3320. Nucleus n. trochlearis	*Nucleus originis n. trochlearis	滑車神經核	滑車神經起核
3321. Nuclei n. vestibularis	{ **Nucleus terminalis dorsalis n. vestibuli **Nucleus terminalis medialis (triangularis) n. vestibuli **Nucleus terminalis lateralis n. vestibuli **Nucleus terminalis spinalis n. vestibuli }	前庭神經核	{ 前庭神經背側終核 前庭神經(三角部)內側終核 前庭神經外側終核 前庭神經脊終核 }
3322. Nuclei nervorum cerebralium	*Nuclei nervorum capitalium	大腦神經核	頭神經核

3323. Nucleus olivaris accessorius dorsalis	*Nucleus olivæ accessorius dorsalis	背側副橄欖核	背側副橄欖核
3324. Nucleus olivaris accessorius medialis	*Nucleus olivæ accessorius medialis	內側副橄欖核	內側副橄欖核
3325. Nucleus olivaris inferior	*Nucleus olivæ	下橄欖核	橄欖核
3326. Nucleus olivaris superior	*Nucleus olivaris metencephali	上橄欖核	後腦橄欖核
3327. Nuclei originis	Nuclei originis	起核	起核
3328.	Nucleus originis dorsalis parasymphaticus n. vagi		副交感迷走神經背側起核
3329.	Nucleus originis salivatorius medullæ oblongatæ = Nucleus originis accessorius n. glossopharyngici		延髓泌涎起核 = 舌咽神經副起核
3330.	Nucleus originis salivatorius pontis = Nucleus secretorius n. intermedii		橋腦泌涎起核 = 中間神經分泌核
3331. Nuclei pontis	Nuclei pontis	橋腦核	橋腦核
3332. Nucleus pulposus	Nucleus pulposus	髓核(瓢核)	髓核(瓢核)
3333. Nucleus radialis descendens n. trigemini		三叉神經降根核	
3334. Nucleus ruber	Nucleus ruber	紅核	紅核
3335. Nuclei tegmenti		被蓋核	
3336. Nuclei terminales	Nuclei terminales	終核	終核
3337.	Nuclei terminales fibrarum olfactoriarum (glomerula olfactoria)		(嗅球)嗅纖維終核
3338.	Nucleus terminalis n. trigemini		三叉神經終核
3339.	Nuclei thalami		丘腦核
3340. Nucleus tractus solitarii	Nucleus tractus solitarii = Nucleus terminalis n. intermedii et nucleus terminalis accessorius n. glossopharyngici	孤立徑核	孤立徑核 = 舌咽神經副終核
3341. Nucleus tractus spinalis n. trigemini	*Nucleus terminalis tractus spinalis n. trigemini	三叉神經脊徑核	三叉神經脊徑終核
3342. Obex	Obex	門	門
3343. Occiput	Occiput	後頂; 枕骨部	後頂; 枕骨部

3344. Oculus	Oculus	眼;目	眼;目
3345. Oesophagus	Oesophagus	食管	食管
3346. Olecranon	Olecranon	鷹嘴	鷹嘴
3347. Oliva	Oliva	橄欖體	橄欖體
3348.	var. Omentum lienale		脾網膜(變)
3349. Omentum majus	Omentum majus	大網膜	大網膜
3350. Omentum minus	Omentum minus	小網膜	小網膜
3351. Operculum	{ *Operculum frontale *Operculum parietale *Operculum temporale }	蓋	{ 額蓋 頂蓋 顳蓋
3352. Ora serrata	Ora serrata	鋸齒緣	鋸齒緣
3353. Orbiculus ciliaris	Orbiculus ciliaris	睫狀環	睫狀環
3354. Orbita	Orbita	眶;眼窠	眶;眼窠
3355. Organon auditus	*Organon status et auditus	聽覺器	位覺器及聽覺器
3356. Organa genitalia	Organa genitalia	生殖器	生殖器
3357. Organa genitalia muliebria	*Organa genitalia feminina	女生殖器	女生殖器
3358. Organa genitalia virilia	*Organa genitalia masculina	男生殖器	男生殖器
3359. Organon gustus	Organon gustus	味器官	味器官
3360. Organa oculi accessoria	Organa oculi accessoria	眼副器	眼副器
3361. Organon olfactus	Organon olfactus	嗅器官	嗅器官
3362. Organon parenchymatosum		主質器官	
3363. Organa sensuum	Organa sensuum	感覺器	感覺器
3364. Organon spirale [Cortii]	Organon spirale	螺旋器	螺旋器
3365. Organa uropoëtica	*Organa urinaria	泌尿器	泌尿器
3366. Organon visus	Organon visus	視器官	視器官
3367. Organon vomeronasale [Jacobsoni]	(Organon vomeronasale)	犁鼻器	犁鼻器
3368.	*Orificium externum canalis isthmi = Orificium internum canalis cervicis (uteri)		峽管外口 = (子宮)頸管外口
3369. Orificium externum uteri	*Orificium externum uteri = Orificium externum canalis cervicis (uteri)	子宮外口	子宮外口 = (子宮)頸管內口
3370. Orificium internum uteri	*Orificium internum canalis isthmi	子宮內口	峽管內口
3371. Orificium ureteris	Orificium ureteris	輸尿管口	輸尿管口
3372. Orificium urethræ externum (virilis)	Orificium urethræ externum	(男)尿道外口	尿道外口
3373. Orificium urethræ externum (muliebris)	Orificium urethræ externum	(女)尿道外口	尿道外口
3374. Orificium urethræ internum	Orificium urethræ internum	尿道內口	尿道內口

3375. Orificium vaginae	Ostium vaginae	陰道口	陰道口
3376. Os		骨*	
3377.	Ossa antebrachii		前臂骨
3378. Os basilare		底骨	
3379. Os breve	Os breve	短骨	短骨
3380. Os capitatum	Os capitatum	頭狀骨	頭狀骨
3381. Ossa carpi	Ossa carpi	腕骨	腕骨
3382.	Ossa carpi accessoria		副腕骨
3383.	Ossa carpi distalia		遠側腕骨
3384.	Ossa carpi proximalia		近側腕骨
3385. (Os centrale) (carpi)	var. Os centrale	(腕)(中央骨)	中央骨(變)
3386. Os coccygis	Os coccygis	尾骨	尾骨
3387. Os costale	Os costale	肋骨	肋骨
3388. Os coxae	Os coxae	髌骨	髌骨
3389. Ossa cranii	Ossa cranii	顱骨	顱骨
3390. Os cuboideum.	Os cuboides	骰骨	骰骨
3391. Os cuneiforme primum	Os cuneiforme I	第一楔骨	第一楔骨
3392. Os cuneiforme secundum	Os cuneiforme II	第二楔骨	第二楔骨
3393. Os cuneiforme tertium	Os cuneiforme III	第三楔骨	第三楔骨
3394.	Ossa digitorum manus		指骨
3395.	Ossa digitorum pedis		趾骨
3396. Os ethmoidale	Os ethmoides	篩骨	篩骨
3397. Ossa extremitatis inferioris	*Ossa extremitatis pelvinae	下肢骨*	盆股骨
3398. Ossa extremitatis superioris	*Ossa extremitatis thoracicae	上肢骨*	胸股骨
3399. Ossa faciei		面骨	
3400. Os frontale	Os frontale	額骨	額骨
3401. Os hamatum	Os hamatum	鈎骨	鈎骨
3402. Os hyoideum	Os hyoides	舌骨	舌骨
3403. Os ilium	Os ilium	髌; 腸骨	髌; 腸骨
3404. Os incisivum	Os incisivum	門齒骨	門齒骨
3405. (Os interparietale)	var. Os interparietale	(頂間骨)	頂間骨(變)
3406. Os ischii	Os ischii	坐骨	坐骨
3407. Os lacrimale	Os lacrimale	淚骨	淚骨
3408. Os longum	Os longum	長骨	長骨
3409. Os lunatum	Os lunatum	月骨	月骨
3410. Os metacarpale III		第三掌骨	
3411. Ossa metacarpalia I—V	*Os metacarpi I—V	第一至第五掌骨	第一至第五掌骨

3412.	Ossa metacarpi		掌骨
3413. Ossa metatarsalia I—V	*Os metatarsi I—V	第一至第五趾骨	第一至第五趾骨
3414.	Ossa metatarsi		趾骨
3415. Os multangulum majus	Os multangulum majus	大多角骨	大多角骨
3416. Os multangulum minus	Os multangulum minus	小多角骨	小多角骨
3417. Os nasale	Os nasale	鼻骨	鼻骨
3418. Os naviculare manus	Os naviculare manus	手舟骨	手舟骨
3419. Os naviculare pedis	Os naviculare pedis	足舟骨	足舟骨
3420. Os occipitale	Os occipitale	枕骨	枕骨
3421. Os palatinum	Os palatinum	腭骨; 口蓋骨	腭骨; 口蓋骨
3422. Os parietale	Os parietale	頂骨	頂骨
3423. Os pisiforme	Os pisiforme	豌豆骨	豌豆骨
3424. Os planum	Os planum	扁骨	扁骨
3425. Os pneumaticum	Os pneumaticum	含氣骨	含氣骨
3426. Os pubis	Os pubis	恥骨	恥骨
3427.	Ossa cruris		小腿骨
3428. Os sacrum	Os sacrum	骶骨; 薦骨	骶骨; 薦骨
3429. Ossa sesamoidea (manus)	Ossa sesamoidea	(手)種子狀骨	種子狀骨
3430. Ossa sesamoidea (pedis)	Ossa sesamoidea	(足)種子狀骨	種子狀骨
3431. Os sphenoidale	Os sphenoides	蝶骨	蝶骨
3432. (Ossa suprasternalia)	(Ossa suprasternalia)	(胸上骨)	(胸上骨)
3433. (Ossa suturarum)	var. Ossa suturarum	(縫間骨)	縫間骨(變)
3434. Ossa tarsi	Ossa tarsi	跗骨	跗骨
3435.	var Ossa tarsi accessoria		副跗骨(變)
3436.	Ossa tarsi distalia		遠側跗骨
3437.	Ossa tarsi proximalia		近側跗骨
3438. Os temporale	Os temporale	顳骨	顳骨
3439. (Os trigonum)		(三角骨)	
3440. Os triquetrum	Os triquetrum	三角骨	三角骨
3441. Os zygomaticum	Os zygomaticum	顴骨	顴骨
3442. Ossicula auditus	*Ossicula tympani	聽骨	鼓室小骨
3443. Osteologia	Osteologia	骨學	骨學
3444. Ostium abdominale tubæ uterinae	Ostium abdominale	輸卵管腹腔口	腹腔口
3445. Ostium arteriosum (cordis)	Ostia arteriosa	(心)動脈口	動脈口
3446.	Ostium arteriosum dextrum		右動脈口
3447.	Ostium arteriosum sinistrum		左動脈口

3448.	Ostium atrioventriculare dextrum		右房室口
3449.	Ostium atrioventriculare sinistrum		左房室口
3450.	Ostium ilioecocolicum		迴盲結腸口; 結腸口
3451.	Ostium pharyngeum tubæ (auditivæ)	Ostium pharyngicum tubæ pharyngo-tympanicæ	耳咽管咽口 咽鼓管咽口
3452.	Ostium tympanicum tubæ auditivæ	*Ostium tympanicum tubæ pharyngo-tympanicæ	耳咽管鼓口 咽鼓管鼓口
3453.	Ostium uterinum tubæ	Ostium uterinum tubæ	輸卵管子宮口 輸卵管子宮口
3454.	Ostium venosum (cordis)	Ostia venosa (atrioventricularia)	(心)靜脈口 (房室)靜脈口
3455.	Otoconia	*Statoconia	耳砂 位覺砂
3456.	Ovarium	Ovarium	卵巢 卵巢
3457.	Ovulum	Ovulum	卵 卵

P

3458.	Palatum	Palatum	腭; 口蓋	腭; 口蓋
3459.	Palatum durum	Palatum durum	硬腭	硬腭
3460.	Palatum molle	Palatum molle	軟腭	軟腭
3461.		Palatum osseum		骨腭
3462.	Pallium	Pallium	外表	外表
3463.	Palpebræ	Palpebræ	臉; 眼險	臉; 眼險
3464.	Palpebra inferior	Palpebra inferior	下臉	下臉
3465.	Palpebra superior	Palpebra superior	上臉	上臉
3466.	Pancreas	Pancreas	胰(腺)	胰(腺)
3467.	Pancreas accessorium	var. Pancreas accessorium	副胰(腺)	副胰(腺)(變)
3468.	Panniculus adiposus	Panniculus adiposus	脂膜	脂膜
3469.	Papillæ conicæ		圓錐乳頭	
3470.	Papillæ (corii)	Papillæ	(真皮)乳頭	乳頭
3471.	Papilla dentis		齒乳頭	
3472.	Papilla duodeni (Santorini)	Papilla duodeni	十二指腸乳頭	十二指腸乳頭
3473.	Papillæ filiformes	Papillæ filiformes	絲狀乳頭	絲狀乳頭
3474.	Papillæ foliatæ	*Papillæ { Regio foliatæ { Folia	葉狀乳頭	葉部 } 葉狀乳 { 葉 } 頭
3475.	Papillæ fungiformes	Papillæ fungiformes	菌狀乳頭	菌狀乳頭
3476.	Papilla incisiva	Papilla incisiva	門齒乳頭	門齒乳頭
3477.	Papillæ lacrimales	Papillæ lacrimales	淚乳頭	淚乳頭
3478.	Papillæ lenticulares		豆狀乳頭	
3479.	Papillæ linguales	Papillæ linguales	舌乳頭	舌乳頭

3480. Papilla mammæ	Papilla mammæ	乳房乳頭	乳房乳頭
3481. Papilla n. optici	*Papilla fasciculi optici	視神經乳頭	視束乳頭
3482. Papilla pili	Papilla pili	毛乳頭	毛乳頭
3483. Papillæ renales	Papillæ renales	腎乳頭	腎乳頭
3484.	Papilla salivaria buccalis		頰部涎乳頭
3485. Papillæ vallatæ	*Papillæ circumvallatæ	輪郭乳頭	輪郭乳頭
3486. Paradidymis	Paradidymis	旁辜	旁辜
3487.	Paracolpium		陰道旁組織
3488.	Paracystium		膀胱旁組織
3489. Parametrium	Parametrium	子宮旁組織	子宮旁組織
3490.	Paraproctium		直腸旁組織
3491. Parenchyma		主質*; 實質	
3492. Parenchyma testis		辜丸主質	
3493. Paries anterior (vaginæ)	*Paries ventralis	(陰道)前壁	腹側壁
3494. Paries anterior (ventriculi)	*Paries ventrocranialis	(胃)前壁	腹顛側壁
3495. Paries carotica (cavi tympani)	Paries caroticus	(鼓腔)頸動脈壁	頸動脈壁
3496. Paries inferior (orbitæ)	Paries inferior	(眼窠)下壁	下壁
3497. Paries jugularis (cavi tympani)	Paries jugularis	(鼓腔)頸靜脈壁	頸靜脈壁
3498. Paries labyrinthica (cavi tympani)	Paries labyrinthicus	(鼓腔)迷路壁	迷路壁
3499. Paries lateralis (orbitæ)	*Paries temporalis	(眼窠)外側壁	顛側壁
3500. Paries mastoidea (cavi tympani)	Paries mastoideus	(鼓腔)乳突壁	乳突壁
3501. Paries medialis (orbitæ)	*Paries nasalis	(眼窠)內側壁	鼻側壁
3502. Paries membranacea (cavi tympani)	Paries membranaceus	(鼓腔)膜壁	膜壁
3503. Paries membranacea (tracheæ)	Paries membranaceus	(氣管)膜壁	膜壁
3504. Paries posterior (vaginæ)	*Paries dorsalis	(陰道)後壁	背側壁
3505. Paries posterior (ventriculi)	*Paries dorsocaudalis	(胃)後壁	背尾側壁
3506. Paries superior (orbitæ)	Paries superior	(眼窠)上壁	上壁
3507. Paries tegmentalis (cavi tympani)	Paries tegmentalis	(鼓腔)蓋壁	蓋壁
3508. Paroophoron	Paroophoron	卵巢旁體	卵巢旁體
3509. Pars abdominalis (oesophagi)		(食管)腹部	
3510. Pars abdominalis (m. pectoralis majoris)	Pars abdominalis	(胸大肌)腹部	腹部
3511. Pars abdominalis (systematis sympathici)	*Pars abdominalis et pelvina s. sympathici	(交感神經系)腹部	交感神經系腹部及盆部

3512. Pars abdominalis (ureteris)	Pars abdominalis	(輸尿管)腹部	腹部
3515. Pars alaris (m. nasalis)		(鼻肌)翼部	
3514. Pars alveolaris (mandibulæ)	Pars alveolaris	(下頷)齒槽部	齒槽部
3515. Pars analis (recti)	Pars analis recti	(直腸)肛門部	直腸肛門部
3516. Pars anterior (commissuræ ant. cerebri)	Pars anterior (commissuræ rostralis)	(大腦前連合)前部	(嘴側連合)前部
3517. Pars anterior (lobuli quadrangularis)	Pars anterior	(方葉)前部	前部
5518. Pars anterior (rhinencephali)		前部(嗅腦)	
3519.	Pars aponeurotica fasciæ lumbodorsalis		腰背筋膜腱膜部
3520. Pars ascendens (duodeni)	Pars ascendens	(十二指腸)升部	升部
3521.	Pars auditiva (labyrinthi membranacei)		(膜迷路)聽部
3522. Pars basilaris (fasciculi pedunculomamillaris)		(腦脚乳頭束)底部	
3523. Pars basilaris (oss. occipitalis)	Pars basialis	(枕骨)底部	底部
3524. Pars basilaris pontis	Pars basialis pontis	橋腦底部	橋腦底部
3525.	Pars cæca (retinæ)		(視網膜)盲部
3526. Pars calcaneocuboidea (lig. bifurcati)	Pars calcaneocuboidea (lig. bipartiti)	(分枝韌帶)跟骰部	(分枝韌帶)跟骰部
3527. Pars calcaneonavicularis (lig. bifurcati)	Pars calcaneonavicularis (lig. bipartiti)	(分枝韌帶)跟舟部	(分枝韌帶)跟舟部
3528. Pars cardiaca (ventriculi)		(胃)賁門部	
3529. Pars cartilaginea tubæ auditivæ	*Pars cartilaginea tubæ pharyngo-tympanicæ	耳咽管軟骨部	咽鼓管軟骨部
3530. Pars cavernosa (urethræ virilis)	Pars cavernosa	(男尿道)海綿體部	海綿體部
3531.	Pars cavernosa (urethræ femininæ)		(女尿道)海綿體部
3532. Pars centralis (ventriculi lat.)	*Pars parietalis	(側腦室)中央部	壁部
3533. Pars cephalica et cervicalis s. sympathici	Pars cephalica et cervicalis systematis sympathici	交感神經系頭及頸部	交感神經系頭及頸部
3534. Pars cervicalis (oesophagi)		(食管)頸部	
3535. Pars cervicalis (medullæ spinalis)	Pars cervicalis	(脊髓)頸部	頸部
3536. Pars ciliaris retinæ	Pars ciliaris	視網膜睫狀體部	睫狀體部
3537. Pars clavicularis (m. pectoralis majoris)	Pars clavicularis	(胸大肌)鎖骨部	鎖骨部

3538. Pars convoluta (renis)		(腎)盤曲部	
3539.	Pars corticostrialis (radiationis corp. striati)		(紋狀體放線)皮質紋狀部
3540. Pars costalis (diaphragmatis)	Pars costalis	(膈)肋部	肋部
3541.	Pars cranialis (mediastini)		(縱隔)顛側部
3542. Pars cupularis (recessus epitympanici)		(鼓上隱窩)頂部	
3543. Pars descendens (duodeni)	Pars descendens	(十二指腸)降部	降部
3544.	Pars descendens (fasc. dors. medullæ spin.)		(脊髓背束)降部
3545.	Pars diaphragmatica (pericardii)		(心包)膈部
3546.	Pars diencephalica ventriculi tertii		第三腦室間腦部
3547.	Pars dorsalis (pericardii)		(心包)背部
3548. Pars dorsalis pontis	Pars dorsalis pontis	橋腦背部	橋腦背部
3549.	Pars encephalica (s. parasymphatici)		(副交感神經系)腦部
3550.	Pars epididymica (ductus deferentis)		(輸精管)附睾部
3551.	Pars facialis platysmatis		闊肌面部
3552. Pars flaccida (membrana tympani)	Pars flaccida	(鼓膜)鬆弛部	鬆弛部
3553.	Pars fornicata pallii		外表穹窿部
3554. Pars frontalis (capsula internæ)	*Crus frontale	(內囊)額部	額脚
3555. Pars frontalis (corona radiata)	Pars frontalis	(放線冠)額部	額部
3556.	Pars frontalis (marginis aditus ad orbitam)		(眶入口緣)額部
3557. Pars frontalis (operculi)	*Operculum frontale	(蓋)額部	額蓋
3558. Pars frontalis (radiationis corp. callosi)	Pars frontalis	(胼胝體放線)額部	額部
3559.	Pars frontalis (tractum corticopontinorum)		(皮質橋腦徑)額部
3560.	Pars funicularis (ductus deferentis)		(輸精管)索部
3561.	Pars geniculata (radiationis tractus optici)		(視徑放線)膝部
3562. Partes genitales externæ (viriles)	Partes genitales externæ	(男)外生殖部	外生殖部
3563. Partes genitales externæ (muliebres)	Partes genitales externæ	(女)外生殖部	外生殖部

3564. Pars grisea hypothalami	Pars grisea hypothalami	丘腦下灰部	丘腦下灰部
3565. Pars horizontalis (ossis palatini)	**Lamina palatina	(腭骨)水平部	腭板
3566. Pars horizontalis [inferior] (duodeni)	*Pars caudalis	(十二指腸) [下]水平部	尾側部
3567.	Pars hyoidea (ossis temporalis)		(顛骨)舌骨部
3568. Pars iliaca (linea terminalis)	Pars iliaca	(界線)髂部	髂部
3569.	Pars impar ventriculi telencephali		終腦室奇部
3570. Pars inferior (duodeni)	*Pars caudalis	(十二指腸)下部*	尾側部
3571. Pars inferior fossæ rhomboideæ [Calamus scriptorius]	*Calamus scriptorius	菱形窩下部 (寫詞)	寫詞
3572. Pars inferior (gyri frontalis medii)		(額中回)下部	
3573. Pars infraclavicularis (plexus brachialis)	Pars infraclavicularis	(臂叢)鎖骨下部	鎖骨下部
3574.	Pars inguinalis (ductus deferentis)		(輸精管)腹股溝部
3575. Pars intercartilaginea (rimæ glottidis)	Pars intercartilaginea	(聲門裂)軟骨間部	軟骨間部
3576.	Pars interlacunaris fasciæ ilicæ		膈筋膜腔隙間部
3577. Pars intermedia fossæ rhomboideæ		菱形窩中間部	
3578.	Pars intermedia (lobi glandularis hypophyseos)		(垂體葉)中間部
3579. Pars intermembranacea (rimæ glottidis)	Pars intermembranacea	(聲門裂)膜間部	膜間部
3580.	Pars intramuralis (urethræ) (masculinæ et femininæ)		(男女)(尿道)壁內部
3581. Pars iridica retinae	Pars iridica	視網膜虹膜部	虹膜部
3582. Pars lacrimalis [Horneri] (m. orbicularis oculi)	*Pars sacci lacrimalis	(眼輪匝肌)淚部	淚囊部
3583. Pars laryngea (pharyngis)	Pars laryngica	(咽)喉部	喉部
3584. Pars lateralis (oss. occipitalis)	Pars lateralis	(枕骨)外側部	外側部
3585. Pars lateralis (oss. sacri)	Pars lateralis	骶骨)外側部	外側部
3586.	Pars lateralis (pericardii)		(心包)外側部
3587. Pars libera (columnæ fornicis)	Pars libera columnæ fornicis	(穹窿柱)獨立部	穹窿柱獨立部

3588.	Pars libera conī elastici = Lig. cricothyreoideum		彈力圓錐獨立部 = 環甲韌帶
3589.	Pars libera (ductus deferentis)		(輸精管)獨立部
3590. Pars lumbalis (diaphragmatis)	Pars lumbalis	(膈)腰部	腰部
3591. Pars lumbalis (medullæ spinalis)	Pars lumbalis	(脊髓)腰部	腰部
3592. Pars mamillaris hypothalami		丘腦下乳頭部	
3593. Pars marginalis (sulci cinguli)	Pars marginæ	(扣帶溝)邊緣部	邊緣部
3594. Pars mastoidea (oss. temporalis)	*Pars petromastoidea (mastoidea + petrosa)	(颞骨)乳突部	(乳突 + 巖錐)巖乳突部
3595.	Pars maxillaris (marginis aditus ad orbitam)		(眶口緣)上頷部
3596. Pars membranacea septi atriorum	Pars membranacea	房中隔膜部	膜部
3597. Pars membranacea (urethræ virilis)	*Pars diaphragmatica	(男尿道)膜部	膈部
3598.	Pars mesencephalica (radiationis tractus optici)		(視徑放線)中腦部
3599.	Pars mesencephalica (s. parasympathici)		(副交感神經系)中腦部
3600.	Pars muscularis (septi atriorum)		(房中隔)肌部
3601. Pars nasalis (ossis frontalis)	Pars nasalis	(額骨)鼻部	鼻部
3602. Pars nasalis (pharyngis)	Pars nasalis	(咽)鼻部	鼻部
3603. Pars obliqua (m. cricothyreoidei)	Pars obliqua	(環甲肌)斜部	斜部
3604. Pars occipitalis (capsulæ internæ)	*Crus occipitale	(內囊)枕側部	枕側腦
3605. Pars occipitalis (coronæ radiatæ)	Pars occipitalis	(放線冠)枕側部	枕側部
3606. Pars occipitalis (radiationis corporis callosi)	Pars occipitalis	(胼胝體放線)枕側部	枕側部
3607.	Pars occipitotemporalis (tractum corticoopuntinorum)		(皮質橋腦徑)枕額部
3608.	Pars olfactoria tunicæ mucosæ nasi		鼻黏膜嗅部
3609. Pars opercularis (gyri frontalis inf.)	Pars opercularis	(額下回)蓋部	蓋部
3610. Pars optica hypothalami		丘腦下視部	

3611. Pars optica retinæ	Pars optica	網膜視神經部	視部
3612. Pars oralis (pharyngis)	Pars oralis	(咽)口部	口部
3613. Pars orbitalis (gyri frontalis inferioris)	Pars orbitalis	(額下回)眶部	眶部
3614. Pars orbitalis (m. orbicularis oculi)	Pars orbitalis	(眼輪匝肌)眶部	眶部
3615. Pars orbitalis (ossis frontalis)	Pars orbitalis	(額骨)眶部	眶部
3616.	Pars ossea (septi nasi)		(鼻中隔)骨部
3617. Pars ossea tubæ auditivæ	*Pars ossea tubæ pharyngotympanica	耳咽管骨部	咽鼓管骨部
3618. Pars palpebralis (m. orbicularis oculi)	Pars palpebralis	(眼輪匝肌)眼部	眼部
3619.	Pars pancreatica (faciei visceralis lienis)		(脾內臟面)膜部
3620. Pars parietalis (coronæ radiatæ)	Pars parietalis	(線狀冠)頂部	頂部
3621.	Pars parietalis (m. epicranii temporo-parietalis)		(額上額頂肌)頂部
3622. Pars parietalis (operculi)	*Operculum parietale	(蓋)頂部	頂蓋
3623. Pars parietalis (radiationis corp. callosi)	Pars parietalis	(胼胝體放線)頂部	頂部
3624.	Pars pelvina (ductus deferentis)		(輸精管)盆部
3625. Pars pelvina (ureteris)	Pars pelvina	(輸尿管)盆部	盆部
3626. Pars pelvina (systematis sympathici)	*Pars abdominalis et pelvina s. sympathici	(交感神經系)盆部	交感神經系腹部及盆部
3627. Pars perpendicularis (oss. palatini)	**Lamina maxillaris	(腭骨)垂直部	上頷板
3628. Pars petrosa [Pyramis] (oss. temporalis)	*Pars petromastoidea (mastoidea + petrosa)	(聽骨)巖部	(乳突+巖錐)巖乳突部
3629.	Pars phrenicogastrica (mesogastrii dorsii.)		(背側胃系膜)膈胃部
3630.	Pars phrenicogastrica (omentis minoris)		(小網膜)膈胃部
3631. Pars posterior (commissuræ ant. cerebri)	Pars posterior (commissuræ rostralis)	(大腦前連合)後部	(嘴側連合)後部
3632. Pars posterior (lobuli quadrangularis)	Pars posterior	(方葉)後部	後部
3633. Pars posterior (rhinencephali)		(嗅腦)後部	
3634.	Pars præurethralis (prostatæ)		(前列腺)尿道前部
3635. Pars prima (radicis n. facialis)		(面神經根)第一部	

3636.	Pars propria (fasc. dors. medull. spin.)		(脊髓背束)本部
3637.	Pars prostatica (urethræ)		(尿道)前列腺部 前列腺部
3638.	Pars pubica (lineæ terminalis)		(界線)恥部 恥部
3639.	Pars pylorica (ventriculi)		(胃)幽門部 胃幽門部
3640.	Pars radiata (Processus Ferreini) (renis)	**Striæ medullares corticis (renis)	(腎)放線部 (腎)皮質髓紋
3641.	Pars recta (m. cricothyreoidei)		(環甲肌)直部 直部
3642.	Pars rhombencephalica (s. parasympathici)		(副交感神經系)菱腦部
3643.	Pars sacralis (lineæ terminalis)		(界線)骶部 骶部
3644.	Pars sacralis (s. parasympathici)		(副交感神經系)骶部
3645.	Pars secunda (radicis n. facialis)		(面神經根)第二部
3646.	Pars sellaris (fossæ cranii mediæ)		(顱中凹)鞍部
3647.	Pars squamalis (oss. temporalis)		(顳骨)鱗部
3648.	Pars statica (labyrinthi membranacei)		(膜迷路)位覺部
3649.	Pars sternalis (diaphragmatis)		(膈)胸骨部 胸骨部
3650.	Pars sternocostalis (m. pectoralis majoris)		(胸大肌)胸肋部 胸肋部
3651.	Pars sternocostalis (pericardii)		(心包)胸肋部
3652.	Pars striosubthalamica (radiationis corp. striati)		(紋狀體放線)紋丘腦下部
3653.	Pars striothalamica (radiationis corp. striati)		(紋狀體放線)紋丘腦部
3654.	Pars subfrontalis (sulci cinguli)		(扣帶溝)額下部 額下部
3655.	Pars superior (duodeni)	*Pars cranialis	(十二指腸)上部 額側部
3656.	Pars superior fossæ rhomboideæ		菱形窩上部
3657.	Pars superior (gyri frontalis medii)		(額中回)上部
3658.	Pars supraclavicularis (plexus brachialis)		(臂叢)鎖骨上部 鎖骨上部

3659. Pars tecta (columnæ fornicis)	Pars tecta columnæ fornicis	(穹窿柱)掩蓋部	穹窿柱掩蓋部
3660.	Pars tecta duodeni		十二指腸掩蓋部
3661. Pars tegmentalis (fasc. pedunculomamillaris)		(腦脚乳頭束)被蓋部	
3662.	Pars telencephalica ventriculi tertii		第三腦室終腦部
3663. Pars temporalis (coronæ radiatæ)	Pars temporalis	(放線冠)顳部	顳部
3664.	Partes temporales (fossæ cranii mediæ)		(顳中凹)顳部
3665.	Pars temporalis (m. epicranii temporoparietalis)		(顳上顳頂部)顳部
3666. Pars temporalis (operculi)	*Operculum temporale	(蓋)顳部	顳蓋
3667. Pars temporalis (radiationis corporis call.)	Pars temporalis	(胼胝體放線)顳部	顳部
3668. Pars tensa (membranæ tympani)	Pars tensa	(鼓膜)緊張部	緊張部
3669.	Pars thalamica (radiationis tractus optici)		(視徑放線)丘腦部
3670. Pars thoracalis (oesophagi)		(食管)胸部	
3671. Pars thoracalis (medullæ spinalis)	Pars thoracica	(脊髓)胸部	胸部
3672. Pars thoracalis s. sympathici	Pars thoracica s. sympathici	交感神經系胸部	交感神經系胸部
3673. Pars transversa (m. nasalis)		(鼻肌)橫部	
3674. Pars triangularis (gyri frontalis inf.)	Pars triangularis	(額下凹)三角部	三角部
3675.	Pars triangularis (m. epicranii temporoparietalis)		(顳上顳頂肌)三角部
3676.	Pars tuberalis (lobi glandularis hypophyseos)		(垂體腺葉)結節部
3677. Pars tympanica (ossis temporalis)	Pars tympanica	(顳骨)鼓部	鼓部
3678. Pars uterina (tubæ uterinæ)	*Pars interstitialis	(輸卵管)子宮部*	間質部
3679.	Pars zygomatica (marginis aditus ad orbitam)		(眶口緣)頰部
3680. Patella	Patella	骸; 膝蓋	骸; 膝蓋
3681. Pecten oss. pubis	Pecten ossis pubis	恥骨梳	恥骨梳
3682. Pectus		胸*	
3683. Pedunculus cerebri	*Crus cerebri	大腦脚	大腦脚
3684.	Pedunculus corporis mamillaris		乳頭狀體脚

3685. Pedunculus flocculi	Pedunculus flocculi	小葉脚	小葉脚
3686. Pedunculus thalami inferior	*Pedunculus thalami basialis	丘腦下脚	丘腦底脚
3687. Pelvis	Pelvis	骨盆	骨盆
3688. Pelvis major	Pelvis major	大骨盆	大骨盆
3689. Pelvis minor	Pelvis minor	小骨盆	小骨盆
3690. Pelvis renalis	Pelvis renalis	腎盂	腎盂
3691. Penicilli (lienis)	Penicilli	筆毛(脾)	筆毛
3692. Penis	Penis	陰莖	陰莖
3693. Pericardium	Pericardium	心包	心包
3694. Pericranium	Pericranium	顱骨膜	顱骨膜
3695. Perilympha	Perilympha	外淋巴	外淋巴
3696. Perimysium		肌束衣	
3697. Perineum	Perineum	會陰	會陰
3698. Periorbita	Periorbita	眶骨膜	眶骨膜
3699.	Periosteum		骨膜
3700. Periosteum alveolare	Periosteum alveolare	齒槽骨膜	齒槽骨膜
3701. Peritonæum	Peritonæum = tunica serosa	腹膜	膜膜=漿膜
3702. Peritonæum parietale	Peritonæum parietale	腹膜壁層	腹膜壁層
3703. Peritonæum viscerale	Peritonæum viscerale	腹膜臟層	腹膜臟層
3704. Pes		足*	
3705.	Pes anserinus		鵝足
3706. Petiolus epiglottidis	*Petiolus cartilaginis epiglottidis	會厭莖	會厭軟骨莖(柄)
3707. Phalanges digitorum manus		指骨	
3708. Phalanges digitorum pedis		趾骨	
3709. Phalanx prima	*Phalanx proximalis	第一指(趾)節骨	近側指(趾)節骨
3710. Phalanx secunda	*Phalanx media	第二指(趾)節骨	中指(趾)節骨
3711. Phalanx tertia	*Phalanx distalis	第三指(趾)節骨	遠側指(趾)節骨
3712. Pharynx	Pharynx	咽	咽
3713. Philtrum		人中*	
3714. Pia mater encephali	Pia mater encephali	軟腦膜	軟腦膜
3715. Pia mater spinalis	Pia mater spinalis	軟脊膜	軟脊膜
3716. Pili	Pili	毛	毛
3717. (Pinguicula)		(臉裂斑)	
3718. Placenta		胎盤*	
3719. Placenta foetalis		胎兒胎盤*	

3720. Placenta uterina		子宮胎盤*	
3721. Planta	*Planta pedis	足底; 蹠	足底; 蹠
3722. Planum nuchale	Planum nuchale	項平面	項平面
3723. Planum occipitale	Planum occipitale	枕骨平面	枕骨平面
3724. Planum orbitale		眶平面	
3725. Planum popliteum	Planum popliteum	脛平面	脛平面
3726.	Planum sphenoidaeum		蝶骨平面
3727. Planum sternale	Planum sternale	胸骨平面	胸骨平面
3728. Planum temporale	Planum temporale	顳平面	顳平面
3729. Platysma	Platysma	闊肌(頸)	闊肌(頸)
3730. Pleura	Pleura	胸膜	胸膜
3731. Pleura costalis	**Pars costovertebralis (pleuræ)	肋胸膜	(胸膜)肋椎部
3732. Pleura diaphragmatica	*Pars diaphragmatica (pleuræ)	膈胸膜	(胸膜)膈部
3733. Pleura mediastinalis	*Pars mediastinalis (pleuræ)	縱隔胸膜	(胸膜)縱隔部
3734. Pleura parietalis	Pleura parietalis	壁層胸膜	壁層胸膜
3735. Pleura pericardiaca	*Pars pericardiaca (pleuræ)	心包胸膜	(胸膜)心包部
3736. Pleura pulmonalis	Pleura pulmonalis	肺胸膜	肺胸膜
3737. Plexus aorticus (lymph.)		(淋巴)主動脈叢	
3738. Plexus aorticus abdominalis	Plexus aorticus abdominalis	腹主動脈叢	腹主動脈叢
3739. Plexus aorticus thoracalis	Plexus aorticus thoracicus	胸主動脈叢	胸主動脈叢
3740. Plexus arteriæ cerebri anterioris		大腦前動脈叢	
3741. Plexus arteriæ cerebri mediæ		大腦中動脈叢	
3742. Plexus arteriæ chorioideæ		脈絡膜動脈叢	
3743. Plexus arteriæ ovaricæ (s. sympathici)	*Plexus ovaricus	(交感神經系) 卵巢動脈叢	卵巢叢
3744. Plexus auricularis posterior		耳後叢	
3745. Plexus axillaris (lymph.)		(淋巴)腋叢	
3746. Plexus basilaris (venosus)	Plexus basialis	(靜脈)基底叢	基底叢
3747. Plexus brachialis (nervosus)	Plexus brachialis	(神經)臂叢	臂叢
3748. Plexus cardiacus	{Plexus cardiacus profundus {Plexus cardiacus superficialis}	心叢	{心深叢 {心淺叢
3749. Plexus caroticus communis	Plexus caroticus communis	頸總動脈叢	頸總動脈叢
3750. Plexus caroticus externus	Plexus caroticus externus	頸外動脈叢	頸外動脈叢
3751. Plexus caroticus internus	Plexus caroticus internus	頸內動脈叢	頸內動脈叢
3752. Plexus cavernosi concharum	Plexus cavernosi concharum	鼻甲海綿叢	鼻甲海綿叢
3753. Plexus cavernosus clitoridis (s. sympathici)	*Plexus corporis cavernosi clitoridis	(交感神經系) 陰蒂海綿叢	陰蒂海綿叢
3754. Plexus cavernosus (partis cephalicæ et cervicalis s. sympathici)		(交感神經系) 頭及頸部海綿叢*	

3755. Plexus cavernosus penis (s. sympathici)	*Plexus corporis cavernosi penis	(交感神經系) 陰莖海綿叢	陰莖海綿叢
3756. Plexus cervicalis	Plexus cervicalis	頸叢	頸叢
3757.	Plexus cervicalis uteri (venosus)		子宮頸(靜脈)叢
3758. Plexus chorioideus ventriculi lateralis	*Plexus chorioideus partis lateralis ventriculi telencephali	側腦室脈絡叢	終腦側室部脈絡叢
3759. Plexus chorioideus ventriculi quarti	Plexus chorioideus ventriculi quarti	第四腦室脈絡叢	第四腦室脈絡叢
3760. Plexus chorioideus ventriculi tertii	Plexus chorioideus ventriculi tertii	第三腦室脈絡叢	第三腦室脈絡叢
3761. Plexus coccygeus		尾骨叢	
3762. Plexus coeliacus (lymph.)		(淋巴)腹腔叢	
3763. Plexus coeliacus (s. sympathici)	Plexus coeliacus	(交感神經系) 腹腔叢	腹腔叢
3764. { Plexus coronarius cordis anterior Plexus coronarius (cordis) posterior }	Plexus coronarii cordis	{ 心冠前叢 } { 心冠後叢 }	心冠叢
3765. Plexus deferentialis (s. sympathici)	*Plexus ductus deferentis	(交感神經系) 輸精管叢	輸精管叢
3766. Plexus dentalis inferior	*Plexus dentalis mandibularis	下齒叢	下頷齒叢
3767. Plexus dentalis superior	*Plexus dentalis maxillaris	上齒叢	上頷齒叢
3768. Plexus femoralis	Plexus femoralis	股叢	股叢
3769. Plexus gangliosus ciliaris		睫狀神經節叢	
3770. Plexus gastricus anterior (nn. vagi)	*Plexus gastricus ventralis	(迷走神經)胃前叢	胃腹側叢
3771. Plexus gastricus inferior (s. sympath.)	*Plexus gastrici	(交感神經系) 胃下叢	胃叢
3772. Plexus gastricus posterior (nn. vagi)	*Plexus gastricus dorsalis	(迷走神經)胃後叢	胃背側叢
3773. Plexus gastricus superior (s. sympath.)	*Plexus gastrici	(交感神經系) 胃上叢	胃叢
3774.	Plexus glandulae vesiculosae (s. sympathici)		(交感神經系) 精囊腺叢
3775. Plexus haemorrhoidalis (venosus)	**Plexus rectalis	(靜脈)痔叢	直腸叢
3776. Plexus haemorrhoidalis medius	**Plexus rectalis caudalis	痔中叢	直腸尾側(下)叢
3777. Plexus haemorrhoidalis superior	**Plexus rectalis cranialis	痔上叢	直腸頭側(上)叢
3778. Plexus hepaticus (s. sympathici)	Plexus hepaticus	(交感神經系) 肝叢	肝叢

3779. Plexus hypogastricus		腹下叢	
3780. Plexus hypogastricus (lymph.)		(淋巴)腹下叢	
3781. Plexus iliacus	Plexus ilicus	髂叢	髂叢
3782. Plexus iliacus externus (lymph.)		(淋巴)髂外叢	
3783. Plexus inguinalis (lymph.)		(淋巴)腹股溝叢	
3784. Plexus jugularis (lymph.)		(淋巴)頸靜脈叢	
3785.	Plexus ischiadicus		坐骨叢
3786. Plexus lienalis (s. sympathici)	Plexus lienalis	(交感神經系)脾叢	脾叢
3787. Plexus lingualis		舌叢	
3788. Plexus lumbalis (nervosus)	Plexus lumbalis	(神經)腰叢	腰叢
3789. Plexus lumbalis (lymph.)		(淋巴)腰叢	
3790. Plexus lumbosacralis (nervosus)	Plexus lumbosacralis	(神經)腰骶叢	腰骶叢
3791. Plexus lymphatici		淋巴叢	
3792. Plexus lymphaticus	Plexus lymphaceus	淋巴叢	淋巴叢
3793. Plexus mammarius (lymph.)		(淋巴)乳房叢	
3794. Plexus mammarius internus		乳房內叢	
3795. Plexus maxillaris externus		上頷外叢	
3796. Plexus maxillaris internus		上頷內叢	
3797. Plexus meningeus		腦膜叢	
3798. Plexus mesentericus inferior (s. sympathici)	*Plexus mesentericus caudalis	(交感神經系)腸系膜下叢*	腸系膜尾側叢
3799. Plexus mesentericus superior (s. sympathici)	*Plexus mesentericus cranialis	(交感神經系)腸系膜上叢*	腸系膜頭側叢
3800. Plexus myentericus	Plexus myentericus	腸肌叢	腸肌叢
3801. Plexus nervorum spinalium	Plexus nervorum spinalium	脊神經叢	脊神經叢
3802. Plexus occipitalis		枕叢	
3803. { Plexus oesophageus anterior Plexus oesophageus posterior }	*Plexus oesophagicus	{ 食管前叢 食管後叢 }	食管叢
3804. Plexus ophthalmicus		眼叢	
3805. Plexus pampiniformis	Plexus pampiniformis	蔓狀叢	蔓狀叢
3806. Plexus parotideus (n. facialis)	Plexus parotidicus	(面神經)腮腺叢	腮腺叢
3807. Plexus pharyngeus (n. vagi)	Plexus pharyngicus	(迷走神經)咽叢	咽叢

3808. Plexus pharyngeus (venosus)	{ Plexus pharyngicus Plexus pharyngoesopha- gicus dorsalis Plexus pharyngoesopha- gicus ventralis }	(靜脈)咽叢…	{ 咽叢 咽食管背側叢 咽食管腹側叢 }
3809. Plexus pharyngeus ascen- dens (s. sympathici)		(交感神經系) 咽升叢	
3810. Plexus phrenicus (s. sympathici)	Plexus phrenicus	(交感神經系) 膈叢	膈叢
3811. Plexus popliteus		腓叢	
3812. Plexus prostaticus	Plexus prostaticus	前列腺叢	前列腺叢
3813. Plexus pterygoideus (venosus)	Plexus pterygoideus	(靜脈)翼叢	翼叢
3814. Plexus pudendalis (venosus)	**Plexus vesicopudendalis (Plexus vesicalis et Plexus pudendalis)	(靜脈)陰部叢	膀胱陰部叢 (膀胱叢及 陰部叢)
3815. Plexus pudendus (nervosus)	Plexus pudendalis	(神經)陰部叢	陰部叢
3816. Plexus pulmonalis anterior	*Plexus pulmonalis ventralis	肺前叢	肺腹側叢
3817. Plexus pulmonalis posterior	*Plexus pulmonalis dorsalis	肺後叢	肺背側叢
3818. Plexus pulmonalis (s. sym- pathici)	Plexus pulmonalis	(交感神經系) 肺叢	肺叢
3819. Plexus renalis (s. sympa- thici)	Plexus renalis	(交感神經系) 腎叢	腎叢
3820. Plexus sacralis (nervosus)	Plexus sacralis	(神經)骶叢	骶叢
3821. Plexus sacralis medius (lymph.)		(淋巴)骶中叢	
3822. Plexus sacralis anterior (venosus)	*Plexus sacralis ventralis	(靜脈)骶前叢	骶腹側叢
3823. Plexus spermaticus (s. sympathici)	Plexus spermaticus	(交感神經系) 精索叢	精索叢
3824. Plexus subclavius (s. sympathici)	Plexus subclavius	(交感神經系) 鎖骨下叢	鎖骨下叢
3825. Plexus submucosus	Plexus submucosus	黏膜下叢	黏膜下叢
3826. Plexus suprarenalis (s. sympathici)	Plexus suprarenalis	(交感神經系) 腎上腺叢	腎上腺叢
3827. Plexus sympathici	Plexus sympathici	交感叢; 交感 神經叢	交感叢; 交感 神經叢
3828. Plexus temporalis super- ficialis		額淺叢	
3829. Plexus thyroideus impar (venosus)	Plexus thyroideus impar	(靜脈)甲狀腺 奇叢	甲狀腺奇叢
3830. Plexus thyroideus inferior		甲狀腺下叢	
3831. Plexus thyroideus superior		甲狀腺上叢	
3832.	Plexus trigonalis (venosus)		三角(靜脈)叢

3833. Plexus tympanicus [Jacobsoni]	Plexus tympanicus	鼓叢	鼓叢
3834. Plexus uterovaginalis (venosus)	Plexus uterovaginalis	(靜脈)子宮陰 道叢	子宮陰道叢
3835. Plexus uterovaginalis (s. sympathici)	Plexus uterovaginalis	(交感神經系) 子宮陰道叢	子宮陰道叢
3836. Plexus vasculosus	Plexus vasculosus	血管叢	血管叢
3837. Plexus venosi vertebrales anteriores	*Plexus venosi vertebrales ventrales	椎前靜脈叢	椎腹側靜脈叢
3838. Plexus venosi vertebrales externi	Plexus venosi vertebrales externi	椎外靜脈叢	椎外靜脈叢
3839. Plexus venosi vertebrales interni	Plexus venosi vertebrales interni	椎內靜脈叢	椎內靜脈叢
3840. Plexus venosi vertebrales posteriores	*Plexus venosi vertebrales dorsales	椎後靜脈叢	椎背側靜脈叢
3841. Plexus venosus	Plexus venosus	靜脈叢	靜脈叢
3842. Plexus venosus caroticus internus	Plexus venosus caroticus internus	頸內動脈靜脈 叢	頸內動脈靜脈 叢
3843. Plexus venosus mamillæ	Plexus venosus mamillæ	乳靜脈叢	乳靜脈叢
3844.	Plexus venosus suboccipitalis		枕下靜脈叢
3845.	var. Plexus venosus (scleræ)		(鞏膜)靜脈叢 (變)
3846. Plexus vertebralis (s. sympath.)		(交感神經系) 脊椎叢	
3847. Plexus vesicalis (s. sympathici)	Plexus vesicalis	(交感神經系) 膀胱叢	膀胱叢
3848. Plexus vesicalis (venosus)	Plexus vesicopudendalis	(靜脈)膀胱叢	膀胱陰部叢
3849. Plicæ adiposæ (pleuræ)	Plicæ adiposæ	(胸膜)脂皺襞	脂皺襞
3850. Plicæ alares	Plicæ alares	翼狀皺襞	翼狀皺襞
3851. Plicæ ampullares (tubæ uterinæ)	Plicæ ampullares	(輸卵管)壺腹 皺襞	壺腹皺襞
3852.	Plica a. hepaticæ communis		肝總動脈皺襞
3853.	Plicæ articulares		關節皺襞
3854. Plica aryepiglottica	Plica aryepiglottica	杓狀會厭皺襞	杓狀會厭皺襞
3855. Plica axillaris anterior		腋前皺襞	
3856. Plica axillaris posterior		腋後皺襞	
3857. Plica cæcalis	Plica cæcalis	盲腸皺襞	盲腸皺襞
3858.	Plica chordæ tympani		鼓索皺襞
3859.	Plica chordæ uteroinguinalis (teretis)		子宮腹股溝索 皺襞
3860. Plicæ ciliares	*Processus (ciliares) minores	睫狀皺襞	(睫狀)小突
3861. Plicæ c. r. ulares [Ker- kringi]	Plicæ circulares	環狀皺襞	環狀皺襞

3862. Plica duodenojejunalis	*Plica duodenomesocolica cranialis	十二指腸空腸皺襞	十二指腸結腸系膜顛側(上)皺襞
3863. (Plica duodenomesocolica)	*Plica duodenomesocolica caudalis	十二指腸結腸系膜皺襞	十二指腸結腸系膜尾側(下)皺襞
3864.	Plicæ epididymidis		附辜皺襞
3865. Plica epigastrica	Plica epigastrica	腹壁動脈皺襞	腹壁動脈皺襞
3866. Plica fimbriata	Plica fimbriata	繖皺襞	繖皺襞
3867. Plica gastropancreatica	Plica gastropancreatica	胃胰皺襞	胃胰皺襞
3868. Plica glossoepiglottica	Plica glossoepiglottica lateralis	舌會厭外側皺襞	舌會厭外側皺襞
3869. Plica glossoepiglottica	Plica glossoepiglottica mediana	舌會厭中皺襞	舌會厭中皺襞
3870. Plica ileocæcalis	{ *Plica iliocæcalis caudalis *Plica iliocæcalis cranialis	迴盲皺襞	{ 迴盲尾側(下)皺襞 迴盲顛側(上)皺襞
3871. Plica incudis	Plica incudis	砧骨皺襞	砧骨皺襞
3872. Plicæ iridis	*Rugæ iridis	虹膜皺襞	虹膜皺襞
3873. Plicæ isthmicæ (tubæ uterinæ)	Plicæ isthmicæ	(輸卵管)峽皺襞	峽皺襞
3874. Plica lacrimalis [Hasneri]	*Plica ductus nasolacrimalis	淚管皺襞	鼻淚管皺襞
3875. Plica longitudinalis duodeni	Plica longitudinalis duodeni	十二指腸縱皺襞	十二指腸縱皺襞
3876. Plica malleolaris anterior	Plica malleolaris anterior	鎚骨前皺襞	鎚骨前皺襞
3877. Plica malleolaris posterior	Plica malleolaris posterior	鎚骨後皺襞	鎚骨後皺襞
3878. Plica mucosa		黏膜皺襞	
3879. Plica nervi laryngei	Plica nervi laryngici	喉神經皺襞	喉神經皺襞
3880. Plicæ palatinæ transversæ	Plicæ palatinæ transversæ	腭橫皺襞	腭橫皺襞
3881. Plicæ palmatæ	Plicæ palmatæ	櫻欄皺襞	櫻欄皺襞
3882.	(var. Plica palpebronasalis)		險鼻皺襞(變)
3883. Plica pubovesicalis		恥骨膀胱皺襞	
3884. Plica rectouterina [Douglasi]	Plica rectouterina	直腸子宮皺襞	直腸子宮皺襞
3885. Plica salpingopalatina	*Plica palatotubalis	耳咽管腭皺襞	腭咽鼓管皺襞
3886. Plica salpingopharyngea	*Plica pharyngotubalis	耳咽管咽皺襞	咽咽鼓管皺襞
3887. Plicæ semilunares coli	Plicæ semilunares coli	結腸半月皺襞	結腸半月皺襞
3888. Plica semilunaris conjunctivæ	Plica semilunaris conjunctivæ	結合膜半月皺襞	結合膜半月皺襞
3889. Plica serosa		漿膜皺襞	
3890. Plica stapedis	Plica stapedis	鐮骨皺襞	鐮骨皺襞

3891. Plica sublingualis	Plica sublingualis	舌下皺襞	舌下皺襞
3892. Plica synovialis		滑膜皺襞	
3893. Plica synovialis patellaris	Plica synovialis patellaris	膝蓋滑膜皺襞	膝蓋滑膜皺襞
3894. Plicæ transversales recti	*Plicæ transversæ	直腸橫皺襞	橫皺襞
3895. Plica triangularis	Plica triangularis	三角皺襞	三角皺襞
3896. Plicæ tubariæ (tubæ uterinæ)	*Plicæ tubæ	(輸卵管)管皺襞	管皺襞
3897. Plicæ tunicæ mucosæ vesicæ felleæ	*Plicæ reticulares tunicæ mucosæ	膽囊黏膜皺襞	黏膜網狀皺襞
3898. Plica umbilicalis lateralis	Plica umbilicalis lateralis	臍外側皺襞	臍外側皺襞
3899. Plica umbilicalis media	Plica umbilicalis media	臍中皺襞	臍中皺襞
3900. Plica ureterica	Plica ureterica	輸尿管皺襞	輸尿管皺襞
3901.	Plica v. cavæ cranialis		腔靜脈竇側(上)皺襞
3902. Plica ventricularis	Plica ventricularis	室皺襞(假聲帶)	室皺襞
3903. Plica vesicalis transversa	Plica vesicalis transversa	膀胱橫皺襞	膀胱橫皺襞
3904. Plicæ villosæ (ventriculi)		(胃)絨毛皺襞	
3905. Plica vocalis	Plica vocalis	聲皺襞; 聲帶	聲皺襞; 聲帶
3906. Pollex [Digitus I]		拇指; 拇	
3907. Polus anterior (bulbi oculi)	Polus anterior	(眼球)前極	前極
3908. Polus anterior (lentis)	Polus anterior	(晶狀體)前極	前極
3909. Polus frontalis (cerebri)		(大腦)額極	
3910. Polus posterior (bulbi oculi)	Polus posterior	(眼球)後極	後極
3911. Polus posterior (lentis)	Polus posterior	(晶狀體)後極	後極
3912. Polus occipitalis (cerebri)		(大腦)枕極	
3913. Polus temporalis (cerebri)		(大腦)顳極	
3914. Pons [Varoli]	Pons	橋腦	橋腦
3915.	Ponticulus		小橋
3916. Poples		膈	
3917.	Porta arteriarum (pericardii)		(心包)動脈門
3918. Porta hepatis	Porta hepatis	肝門	肝門
3919.	Porta venarum (pericardii)		(心包)靜脈門
3920.	Portio densa (omentis minoris)		(小網膜)密部
3921.	Portio flaccida (omentis minoris)		(小網膜)鬆部
3922.	Portio externa (partis prostaticæ urethræ)		外部(尿道前列腺部)
3923.	Portio intermedia (partis cavernos. urethræ)		中部(尿道海綿部)

3924.	Portio interna (partis prostaticæ urethrae)		間部 (尿道前列腺部)
3925. Portio major (n. trigemini)	Portio major	(三叉神經)大部	大部
3926. Portio minor (n. trigemini)	Portio minor	(三叉神經)小部	小部
3927. Portio supravaginalis (cervicis) (uteri)	Portio supravaginalis	(子宮頸)陰道上部	陰道上部
3928. Portio vaginalis (cervicis) (uteri)	Portio vaginalis	(子宮頸)陰道部	陰道部
3929. Porus acusticus externus	Porus acusticus externus	外耳門	外耳門
3930. Porus acusticus internus	Porus acusticus internus	內耳門	內耳門
3931. Porus sudoriferus	*Porus sudorifer	汗孔	汗孔
3932. Præcuneus	Præcuneus	楔前葉	楔前葉
3933. Præputium clitoridis	Præputium clitoridis	陰蒂包皮	陰蒂包皮
3934. Præputium (penis)	Præputium	(陰莖)包皮	包皮
3935. Prisma adamantina		釉質柱	
3936. Processus accessorius (vertebrarum lumbalium)	Processus accessorius	(腰椎)副突	副突
3937. Processus alaris (oss. frontalis)	Processus alaris	(額骨)翼突	翼突
3938. Processus alveolaris (maxillæ)	Processus alveolaris	(上頷)齒槽突	齒槽突
3939. Processus anterior (Folii) (mallei)	*Processus longus	(錘骨)前突	長突
3940. Processus articulares inferiores (vertebræ)	*Processus articularis caudalis	(脊椎)關節下突*	關節尾側突
3941. Processus articulares superiores (vertebræ)	*Processus articularis cranialis	(脊椎)關節上突*	關節顛側突
3942. Processus articularis superior (oss. sacri)	*Processus articularis cranialis	(骶骨)關節上突*	關節顛側突
3943. Processus caudatus (hepatis)	Processus caudatus	(肝)尾狀突	尾狀突
3944.	Processus ciliares = Plicæ ciliares		睫狀突 = 睫狀皺襞
3945. Processus ciliares	*Processus (ciliares) majores	睫狀突	(睫狀)大突
3946. Processus clinoides anterior	**Processus alæ parvæ	前牀突	小翼突
3947. Processus clinoides medius	**Processus sellæ medius	中牀突	鞍中突
3948. Processus clinoides posterior	**Processus dorsi sellæ	後牀突	鞍背突
3949. Processus cochleariformis	Processus cochleariformis	匙突	匙突
3950. Processus condyloideus (mandibulæ)	*Processus articularis	(下頷)髁狀突	關節突

3951. Processus coracoideus	Processus coracoideus	喙突; 嘴突	喙突; 嘴突
3952. Processus coronoideus (mandibulae)	*Processus coronoideus	(下頷)喙狀突	肌突
3953. Processus coronoideus (ulnae)	Processus coronoideus	(尺骨)喙狀突	喙狀突
3954. Processus costarius (vertebrae)	Processus costarius vertebrae lumbalis	(脊椎)肋突	腰椎肋突
3955.	Processus costotransversarius vertebrae cervicalis		頸椎肋橫突
3956. Processus ethmoidalis (concha nasalis inf.)	Processus ethmoideus	(下鼻甲)篩突	篩突
3957.	Processus falciformis (lig. iliolumbalis)		(髂腰韌帶)鎌突
3958. Processus falciformis (lig. sacrotuberosi)		(骶結節韌帶) 鎌狀突*	
3959. Processus frontalis (maxillae)	Processus frontalis	(上頷)額突	額突
3960. Processus fronto- sphenoidalis	Processus fronto- sphenoideus	額蝶突	額蝶突
3961. Processus intrajugularis (oss. occipitalis)	Processus intrajugularis	(枕骨)頸靜脈 間突	頸靜脈間突
3962. Processus intrajugularis (oss. temporalis)	Processus intrajugularis	(顳骨)頸靜脈 間突	頸靜脈間突
3963. Processus jugularis (oss. occipitalis)	Processus jugularis	(枕骨)頸靜脈 突	頸靜脈突
3964. Processus lacrimalis (concha nasalis inf.)	Processus lacrimalis	(下鼻甲)淚突	淚突
3965. Processus lateralis (mallei)	*Processus brevis	(錘骨)外側突	短突
3966. Processus lateralis tali	*Processus fibularis tali	距骨外突	距骨腓側突
3967. Processus lateralis tuberis calcanei	**Tuberculum fibulare tuberis calcanei	跟結節外突	跟結節腓側小 節
3968. Processus lenticularis (incudis)	Processus lenticularis	(砧骨)豆狀突	豆狀突
3969. Processus mamillaris (vertebrae)	Processus mamillaris	(脊椎)乳狀突	乳狀突
3970. (Processus marginalis (oss. zygomatici))		(顴骨)緣突	
3971. Processus mastoideus	Processus mastoideus	乳突	乳突
3972. Processus maxillaris (concha nasalis inf.)	Processus maxillaris	(下鼻甲)上頷 突	上頷突
3973.	Processus maxillaris (oss. zygomaticus)		(顴骨)上頷突
3974. Processus medialis tuberis calcanei	**Tuberculum tibiale tuberis calcanei	跟結節內突	跟結節胛側小 節
3975. Processus muscularis (cartilagineus arytae- noides)	Processus muscularis	(杓狀軟骨)肌 突	肌突

3976. Processus orbitalis (oss. palatini)	Processus orbitalis	(腭骨)眶突	眶突
3977. Processus palatinus (maxillæ)	Processus palatinus	(上頷)腭突	腭突
3978. Processus papillaris (hepatis)	Processus papillaris	(肝)乳頭突	乳頭突
3979. (Processus paramastoideus)	(Processus paramastoideus)	(乳突旁突)	(乳突旁突)
3980. Processus posterior tali	Processus posterior tali	距骨後突	距骨後突
3981. Processus pterygoideus	Processus pterygoideus	翼突	翼突
3982. (Processus pterygospinosus [Civinini])	(Processus pterygospinalis)	(翼棘突)	(翼棘突)
3983. Processus pyramidalis (oss. palatini)	Processus pyramidalis	(腭骨)錐突	錐突
3984.	Processus retroarticularis (oss. temporalis)		(顳骨)關節後突
3985. Processus retromandibularis (gl. parotis)	Processus retromandibularis	(腮腺)下頷後突	下頷後突
3986. Processus sphenoidalis		蝶突	
3987. Processus sphenoidalis (oss. palatini)	Processus sphenoides	(腭骨)蝶突	蝶突
3988. Processus sphenoidalis septi cartilaginei	*Processus sphenoides cartilaginei septodorsalis	鼻中隔軟骨蝶突	隔背軟骨蝶突
3989. Processus spinosus (vertebræ)	Processus spinalis	(脊椎)棘突	棘突
3990. Processus styloideus (oss. metacarpalis III)	Processus styloides ossis metacarpi III	(第三掌骨)莖突	第三掌骨莖突
3991. Processus styloideus (oss. temporalis)	Processus styloides	(顳骨)莖突	莖突
3992. Processus styloideus (radii)	Processus styloides	(橈骨)莖突	莖突
3993. Processus styloideus (ulnæ)	Processus styloides	(尺骨)莖突	莖突
3994. (Processus supracondyloideus)	var. Processus supracondylicus	(踝上突)	踝上突(變)
3995.	(Processus suprasternalis)		胸骨上突
3996. Processus temporalis (oss. zygomatici)	Processus temporalis	(顳骨)顳突	顳突
3997. Processus transversus (vertebræ)	Processus transversus	(脊椎)橫突	橫突
3998. (Processus trochlearis) (calcanei)	var. Processus trochlearis	(跟骨)(滑車突)	滑車突(變)
3999. Processus uncinatus (oss. ethmoidalis)	Processus uncinatus	(篩骨)鉤突	鉤突
4000. Processus uncinatus [Pancreas Winslowi]	Processus uncinatus	(胰)鉤突	鉤突
4001. Processus vaginalis (oss. sphenoidalis)	Processus vaginalis	(蝶骨)精狀突	精狀突

1002. (Processus vaginalis peritonæi)	Processus vaginalis peritonæi	(腹膜鞘狀突)	腹膜鞘狀突
4003. Processus vermiformis	Processus vermiformis	闌尾; 蚓突	闌尾; 蚓突
4004. Processus vocalis (cartilaginæ arytenoideæ)	Processus vocalis	(杓狀軟骨)聲帶突	聲帶突
4005. Processus xiphoideus	*Processus ensiformis	劍突	劍突
4006. Processus zygomaticus (maxillæ)	Processus zygomaticus	(上頷)類突	類突
4007. Processus zygomaticus (oss. frontalis)	Processus zygomaticus	(額骨)類突	類突
4008. Processus zygomaticus (oss. temporalis)	Processus zygomaticus	(顳骨)類突	類突
4009. Prominentia canalis n. facialis	Prominentia canalis n. facialis	面神經管凸	面神經管凸
4010. Prominentia canalis semicircularis lateralis	Prominentia canalis semicircularis lateralis	半規管外側凸	半規管外側凸
4011. Prominentia laryngea	Prominentia laryngica	結喉	結喉
4012. Prominentia malleolaris	Prominentia mallearis	錘凸	錘凸
4013. Prominentia spiralis	Prominentia spiralis	螺旋凸	螺旋凸
4014. Prominentia styloidea	Prominentia styloidea	莖凸	莖凸
4015. Promontorium (oss. sacri)	Promunturium	(骶骨)岬	岬
4016. Promontorium (oss. temporalis)	Promunturium	(顳骨)岬	岬
4017. Prosencephalon	Prosencephalon	前腦	前腦
4018. Prostata	Prostata	前列腺	前列腺
4019. Protuberantia mentalis	Protuberantia mentalis	頰隆凸	頰隆凸
4020. Protuberantia occipitalis externa	Protuberantia occipitalis externa	枕外粗隆	枕外粗隆
4021. Protuberantia occipitalis interna	Protuberantia occipitalis interna	枕內粗隆	枕內粗隆
4022. Pubes	Pubes	陰毛	陰毛
4023. Pudendum maliebre	*Pudendum femininum	女陰	女陰
4024. Pulmo	Pulmo	肺	肺
4025. Pulpa dentis	Pulpa dentis	齒髓	齒髓
4026. Pulpa lienis	Pulpa lienis	脾髓	脾髓
4027. Pulvinar	Pulvinar	枕; 丘腦後結節	枕; 丘腦後結節
4028. Puncta lacrimalia	Puncta lacrimalia	淚點	淚點
4029. Pupilla	Pupilla	瞳孔	瞳孔
4030. Putamen	Putamen	殼	殼
4031. Pylorus	Pylorus	幽門	幽門
4032. Pyramides renales (Malpighii)	Pyramides renales	腎錐體	腎錐體

4033. Pyramis [medullæ oblongatæ]	Pyramis medullæ oblongatæ	(延髓)錐體	延髓錐體
4034.	Pyramis (oss. temporalis)		(顳骨)錐部
4035. Pyramis [vermis]	Pyramis vermis	(蚓)錐體	蚓錐體
4036. Pyramis vestibuli	Pyramis vestibuli	前庭錐體	前庭錐體

R

4037. Radiatio corporis callosi	Radiatio corporis callosi	胼胝體放線	胼胝體放線
4038. Radiatio corporis striati	Radiatio corporis striati	紋狀體放線	紋狀體放線
4039. Radiatio occipito-thalamica [Gratiolet]	*Radiatio optica	枕丘腦放線	視放線
4040. Radii lentis	*Radii stellarum lentis	晶狀體放線	晶狀體星形放線
4041. Radius	Radius	橈骨	橈骨
4042. Radix anterior (n. spinalium)	*Radix ventralis	(脊神經)前根	腹側根
4043. Radix arcus vertebræ	Radix arcus vertebræ	椎弓根	椎弓根
4044. Radix brevis ganglii ciliaris	Radix brevis ganglii ciliaris	睫狀節短根	睫狀節短根
4045. Radix cochlearis (n. acustici)		(聽神經)蝸根	
4046. Radix [Radices] dentis	Radix dentis	齒根	齒根
4047. Radix descendens [mesencephalica] n. trigemini		三叉神經〔中腦〕降根*	
4048.	Radix lateralis (n. mediani)		(正中神經)外側根
4049. Radix lateralis (tractus optici)	*Radiatio tractus optici	(視徑)外側根	視徑放線
4050. Radix linguae	Radix linguae	舌根	舌根
4051. Radix longa ganglii ciliaris		睫狀節長根	
4052.	Radix medialis (n. mediani)		(正中神經)內側根
4053. Radix medialis (tractus optici)	*Radiatio tractus optici	(視徑)內側根	視徑放線
4054. Radix mesenterii	*Radix mesostenii	腸系膜根	小腸系膜根
4055.	Radix mesocoli transversi		橫結腸系膜根
4056.	Radix myelencephalica (n. accessorii)		(副神經)末腦根
4057. Radix nasi	Radix nasi	鼻根	鼻根
4058. Radix n. facialis		面神經根	
4059. Radices parietales (v. cavæ inferioris)		(下腔靜脈)壁根	
4060. Radix penis	Radix penis	陰莖根	陰莖根

4061.	Radix pili	Radix pili	毛根	毛根
4062.		Radices plexus (brachialis)		(臂)叢根
4063.	Radix posterior (n. spinalis)	*Radix dorsalis	(脊神經)後根	背側根
4064.	Radix pulmonis	Radix pulmonis	肺根	肺根
4065.		Radix spinalis (n. accessorii)		(副神經)脊根
4066.	Radices sympathicae ganglii ciliaris	Radices sympathicae ganglii ciliaris	睫狀節交感根	睫狀節交感根
4067.		Radix sympathica ganglii otici		耳神經節交感根
4068.		Radix sympathica ganglii pterygopalatini		翼腭神經節交感根
4069.	Radix sympathica ganglii submaxillaris	*Radix sympathica ganglii submandibularis (et sublingualis)	頷下神經節交感根	下頷下(及舌下)神經節交感根
4070.		Radix (systematis nervorum)		(神經系)根
4071.	Radix unguis	Radix unguis	甲根	甲根
4072.	Radix vestibularis (n. acustici)		(聽神經)前庭根	
4073.	Radices viscerales (v. cavæ inferioris)		(下腔靜脈)臟腑根	
4074.		Rami abdominales (aa. intercostalium)		(肋間動脈)腹枝
4075.	Ramus acetabuli (a. circumflexa femoris med.)	Ramus acetabularis	(旋股內側動脈)髖白枝	髖白枝
4076.	R. acromialis (a. thoracoacromialis)	Ramus acromialis	(胸肩峯動脈)肩峯枝	肩峯枝
4077.	R. acromialis (a. transversæ scapulæ)	Ramus acromialis	(肩胛橫動脈)肩峯枝	肩峯枝
4078.	Rr. ad pontem (a. basilaris)	Rami pontis	(基底動脈)橋腦枝	橋腦枝
4079.	Rr. alveolares superiores anteriores	*Rami alveolares maxillares anteriores	上齒槽前枝*	上頷齒槽前枝
4080.	Rr. alveolares superiores posteriores	*Rami alveolares maxillares posteriores	上齒槽後枝*	上頷齒槽後枝
4081.	R. alveolaris superior medius	*Ramus alveolaris maxillaris medius	上齒槽中枝*	上頷齒槽中枝
4082.	R. anastomoticus		吻合枝	
4083.	R. anastomoticus (ggl. otici) cum n. auriculotemporalis	*Rami communicantes	(耳神經節) [與]耳聾神經吻合枝	交通枝
4084.	R. anastomoticus (ggl. otici) cum chorda tympani	*Rami communicantes cum chorda tympani	(耳神經節) [與]鼓索吻合枝	[與]鼓索交通枝

4085. R. anastomoticus (ggl. otici) cum n. spinoso	*Rami communicantes	(耳神經節) 〔與〕棘孔神經吻合枝	交通枝
4086. Rr. anastomotici (n. auriculotemporalis) cum n. faciali	*Rami communicantes cum nervo faciali	(耳顳神經) 〔與〕面神經吻合枝	〔與〕面神經交通枝
4087. R. anastomoticus (n. facialis) cum n. glossopharyngeo	*(Ramus communicans cum n. glossopharyngico)	(面神經)〔與〕 舌咽神經吻合枝	(〔與〕舌咽神經交通枝)
4088. R. anastomoticus (n. facialis) cum plexu tympanico	*Ramus communicans cum plexu tympanico	(面神經)〔與〕 顳叢吻合枝	〔與〕顳叢交通枝
4089. R. anastomoticus (n. glossopharyngei) cum ramo auriculari n. vagi)	*(Ramus communicans cum ramo auriculari n. vagi)	(舌咽神經) 〔與〕迷走神經耳枝吻合枝	(〔與〕迷走神經耳枝交通枝)
4090. R. anastomoticus (n. lingualis) cum n. hypoglosso	*Rami communicantes cum nervo hypoglosso	(舌神經)〔與〕 舌下神經吻合枝	〔與〕舌下神經交通枝
4091. R. anastomoticus (n. mediani) cum n. ulnari	*Ramus communicans cum n. ulnari	(正中神經) 〔與〕尺神經吻合枝	〔與〕尺神經交通枝
4092. R. anastomoticus (n. ophthalmici) cum n. zygomatico	*Ramus communicans cum nervo zygomatico	(眼神經)〔與〕 顳神經吻合枝	〔與〕顳神經交通枝
4093. R. anastomoticus (n. vagi) cum n. glossopharyngeo	*(Ramus communicans cum nervo glossopharyngico)	(迷走神經) 〔與〕舌咽神經吻合枝	〔與〕舌咽神經交通枝
4094. R. anastomoticus (n. vagi) cum n. laryngeo inferiore	*Ramus communicans cum nervo laryngico caudali	(迷走神經) 〔與〕喉下神經吻合枝	〔與〕喉尾神經交通枝
4095. R. anastomoticus peroneus	*Ramus communicans fibularis	腓神經吻合枝	〔與〕腓神經交通枝
4096. R. anastomoticus ulnaris (r. superf. n. radialis)	*Ramus communicans ulnaris	(橈神經淺枝) 〔與〕尺神經吻合枝	〔與〕尺神經交通枝
4097. Rr. anteriores (aa. intercostalium)		(肋間動脈)前枝	
4098. R. anterior (a. obturatoria)	*Ramus superficialis	(閉孔動脈)前枝	淺枝
4099. R. anterior (a. thyroidea sup.)	*Ramus ventralis	(甲狀腺上動脈)前枝	腹側枝
4100. R. anterior ascendens (fissurae cerebri lat.)	*Ramus ascendens	(外腦外側裂)前升枝	升枝
4101. R. anterior horizontalis (fissurae cerebri lat.)	*Ramus frontalis	(大腦外側裂)前水平枝	額枝
4102. R. anterior (n. auricularis magni)	Ramus anterior	(耳大神經)前枝	前枝

4103. Rr. anteriores (nn. cervicalium)	*Rami ventrales	(頸神經)前枝	腹側枝
4104. Rr. anteriores [Nn. intercostales] (nn. thoracalium)	*Rami ventrales = Nn. intercostales	(胸神經)肋間神經前枝	肋間神經腹側枝
4105. R. anterior (n. laryngei inf.)	*Ramus ventralis	(喉下神經)前枝	腹側枝
4106. Rr. anteriores nn. (lumbalium)	*Rami ventrales	(腰神經)前枝	腹側枝
4107. R. anterior (n. obturatorii)	*Ramus superficialis	(閉孔神經)前枝	淺枝
4108. R. anterior (n. spinalis)	*Ramus ventralis	(脊髓神經)前枝	腹側枝
4109. R. anterior (r. cut. lat. n. intercostalis)	*Ramus ventralis	(肋間神經外側皮枝)前枝	腹側枝
4110. R. anterior (r. cut. lat. rami ant. a. intercostalis)	*Ramulus ventralis	(肋間動脈前枝外側皮枝)前枝	腹側小枝
4111. Rr. arteriosi interlobulares (hepatis)	Rami arteriosi interlobulares	(肝)葉間動脈枝	葉間動脈枝
4112. Rr. articulares (a. genu suprema)	Rami articulares	(膝最上動脈)關節枝	關節枝
4113. R. ascendens (a. circumflexæ femoris lat.)	Ramus ascendens	(旋股外側動脈)升枝	升枝
4114. R. ascendens (a. transversæ colli)	Ramus ascendens	(頸橫動脈)升枝	升枝
4115. Rr. auriculares anteriores (a. temporalis superficialis)	*Rami præauriculares	(顳淺動脈)前耳枝	耳枝
4116. R. auricularis (a. auricularis post.)	Ramus auricularis	(耳後動脈)耳枝	耳枝
4117. Ra. uricularis (a. occipitalis)	Ramus auricularis	(枕動脈)耳枝	耳枝
4118. R. auricularis (n. vagi)	Ramus auricularis	(迷走神經)耳枝	耳枝
4119. Rr. bronchiales	Rami bronchiales	枝氣管枝	枝氣管枝
4120. Rr. bronchiales (a. mammaria int.)	Rami bronchiales	(乳房內動脈)枝氣管枝	枝氣管枝
4121. Rr. bronchiales anteriores (n. vagi)	*Rami bronchiales ventrales	(迷走神經)枝氣管前枝	枝氣管腹側枝
4122. R. bronchialis eparterialis		動脈上枝氣管枝	
4123. Rr. bronchiales hyparteriales		動脈下枝氣管枝	
4124. Rr. bronchiales posteriores (n. vagi)	*Rami bronchiales dorsales	(迷走神經)枝氣管枝	枝氣管背側枝

4125. Rr. buccales (n. facialis)	*Rami buccinatorii	(面神經)頰肌枝	頰肌枝
4126. Rr. calcanei laterales (a. peronææ)	*Rami calcaneares fibulares	(腓骨動脈)跟外側枝	跟腓側枝
4127. Rr. calcanei laterales (n. suralis)	*Rami calcaneares fibulares	(腓腸神經)跟外側枝	跟腓側枝
4128. Rr. calcanei mediales (a. tibialis post.)	*Rami calcaneares tibiales	(脛後動脈)跟內側枝	跟脛側枝
4129. Rr. calcanei mediales (n. tibialis)	*Rami calcaneares tibiales	(脛神經)跟內側枝	跟脛側枝
4130. Rr. capsulares (a. renalis)	Rami capsulares	(腎動脈)囊枝	囊枝
4131. Rr. cardiaci inf. (n. recurrentis)	*Rami cardiaci caudales	(返神經)心下枝*	心尾側枝
4132. Rr. cardiaci superiores (n. vagi)	*Rami cardiaci craniales	(迷走神經)心上枝*	心顛側枝
4133. R. caroticotympanicus (a. carotis int.)	Ramus caroticotympanicus	(頸內動脈)頸鼓枝	頸鼓枝
4134. R. carpeus dorsalis (a. radialis)	Ramus carpicus dorsalis	(橈動脈)腕背枝	腕背枝
4135. R. carpeus dorsalis (a. ulnaris)	Ramus carpicus dorsalis	(尺動脈)腕背枝	腕背枝
4136. R. carpeus volaris (a. radialis)	Ramus carpicus volaris	(橈動脈)腕掌枝	腕掌枝
4137. R. carpeus volaris (a. ulnaris)	Ramus carpicus volaris	(尺動脈)腕掌枝	腕掌枝
4138. R. circumflexus (a. coronariæ cordis sin.)	Ramus circumflexus	(左冠狀動脈)旋枝	旋枝
4139. R. cochleæ (a. auditivæ int.)	Ramus cochleæ	(內聽動脈)蝸枝	蝸枝
4140. Rr. coeliaci (n. vagi)	Rami coeliaci	(迷走神經)腹腔枝	腹腔枝
4141. R. colli (n. facialis)	Ramus colli	(面神經)頸枝	頸枝
4142. R. communicans	Ramus communicans	交通枝	交通枝
4143. R. communicans (a. peronææ)	Ramus communicans	(腓骨動脈)交通枝	交通枝
4144. R. communicans (n. spinalis)	Ramus communicans	(脊髓神經)交通枝	交通枝
4145. Rr. communicantes (ggl. submax.) cum n. linguæ		(頷下腺)(與)舌神經交通枝	
4146.	Ramus communicans tibialis		脛側交通枝
4147. (R. costalis lateralis (a. mammaris int.))	(Ramus costalis lateralis)	(乳房內動脈)肋外側枝	(肋外側枝)
4148. R. cricothyreoideus (a. thyreoideæ sup.)	Ramus cricothyreoideus	(甲狀腺上動脈)環甲肌枝	環甲肌枝

4149. Rr. cutanei antt. (n. femoralis)	*Rami cutanei ventrales	(股神經)前皮 枝	腹側皮枝
4150. R. cutaneus anterior {pectoralis et abdomi- nalis} (n. intercos- talis)	*Ramus cutaneus ventralis	(肋間神經)胸 及腹前皮枝	腹側皮枝
4151. Rr. cutanei anteriores {pectorales et abdomi- nales} (rr. antt. aa. intercost.)	*Rami cutanei ventrales (pectorales, abdomi- nales)	(肋間動脈前 枝)胸及腹 前皮枝	(胸, 腹)腹側 皮枝
4152. R. cutaneus anterior (n. iliohypogastrici)	*Ramus cutaneus ventralis	(髂腹下神經) 前皮枝	腹側皮枝
4153. Rr. cutanei cruris mediales (n. sapheni)	*Rami cutanei cruris tibiales	(隱神經)小腿 內側皮枝	小腿脛側皮枝
4154. R. cutaneus lateralis (n. iliohypogastrici)	Ramus cutaneus lateralis	(髂腹下神經) 外側皮枝	外側皮枝
4155. Rr. cutanei laterales {pectorales et abdomi- nales} (rr. antt. aa. intercostalium)	Rami cutanei laterales (pectorales, abdominales)	(肋間動脈前 枝)胸及腹 外側皮枝	(胸, 腹)外側 皮枝
4156. R. cutaneus lateralis {pectoralis et abdomi- nalis} (nn. inter- costalium)	Ramus cutaneus lateralis	(肋間神經)胸 及腹外側皮 枝	外側皮枝
4157. Rr. cutanei (rr. perfor. a. mamm. int.)	Rami cutanei	(乳房內動脈 穿枝)皮枝	皮枝
4158. R. cutaneus lateralis (rr. postt. aa. inter- costalium)	Ramus cutaneus lateralis	(肋間動脈後 枝)外側皮 枝	外側皮枝
4159. R. cutaneus lateralis (rr. postt. nn. thora- calium)	Ramus cutaneus lateralis	(胸神經後枝) 外側皮枝	外側皮枝
4160. R. cutaneus medialis (rr. postt. aa. intercostalium)	Ramus cutaneus medialis	(肋間動脈後 枝)內側皮 枝	內側皮枝
4161. R. cutaneus medialis (rr. postt. nn. thora- calium)	Ramus cutaneus medialis	(胸神經後枝) 內側皮枝	內側皮枝
4162. R. cutaneus (n. obtura- torii)	Ramus cutaneus	(閉孔神經)皮 枝	皮枝
4163. R. cutaneus palmaris (n. ulnaris)	*Ramus palmaris	(尺神經)掌側 皮枝	掌側枝
4164. R. deltoideus (a. profunda brachii)	R. deltoideus	(腋深動脈)三 角肌枝	三角肌枝
4165. R. deltoideus (a. thoraco- acromialis)	Ramus deltoideus	(胸肩峯動脈) 三角肌枝	三角肌枝
4166. Rr. dentales inferiores	*Rami dentales mandibulares	下齒枝	下頷齒枝

4167. Rr. dentales superiores	*Rami dentales maxillares	上齒枝	上頰齒枝
4168. R. descendens anterior (a. coron. cordis sinistra)	*Ramus interventricularis	(左心冠狀動脈)前降枝	室間枝
4169. R. descendens (a. circumflexæ femoris lat.)	Ramus descendens	(旋股外側動脈)降枝	降枝
4170. R. descendens (a. occipitalis)	Ramus descendens	(枕動脈)降枝	降枝
4171. R. descendens (a. transversæ colli)	Ramus descendens	(頸橫動脈)降枝	降枝
4172. R. descendens (n. hypoglossi)	Ramus descendens	(舌下神經)降枝	降枝
4173. R. descendens posterior (a. coron. cordis dextræ)	*Ramus interventricularis	(右心冠狀動脈)後降枝	室間枝
4174. R. dexter (a. hepaticæ propriæ)	Ramus dexter	(肝固有動脈)右枝	右枝
4175. R. dexter (a. pulmonalis)	Ramus dexter	(肺動脈)右枝	右枝
4176. R. digastricus (n. facialis)	Ramus biventricus	(面神經)二腹肌枝	二腹肌枝
4177.	Ramus dorsalis (a. collateralis radialis)		(橈側副動脈)背側枝
4178. Rr. dorsales (a. intercostalis supremæ)	Rami dorsales	(最上肋間動脈)背側枝	背側枝
4179. R. dorsalis (aa. lumbalium)	Ramus dorsalis	(腰動脈)背側枝	背側枝
4180.	R. dorsalis (a. recurrens ulnaris)		(尺返動脈)背側枝
4181. Rr. dorsales linguae	Rami dorsales linguae	舌背枝	舌背枝
4182. R. dorsalis manus (n. ulnaris)	Ramus dorsalis manus	(尺神經)手背枝	手背枝
4183. Ramus dorsalis (vv. intercostalium)	Ramus dorsalis	(肋間靜脈)背側枝	背側枝
4184. Rr. duodenales (a. pancreaticoduodenalis sup.)		(胰十二指腸上動脈)十二指腸枝	
4185. Rr. epiploici (a. gastroepiploicæ dextra)		(胃網膜右動脈)網膜枝	
4186. R. externus (n. accessorii)	*Ramus lateralis	(副神經)外枝	外側枝
4187. R. externus (n. laryngei sup.)	Ramus externus	(喉上神經)外枝	外枝
4188. R. fibularis (a. tibialis post.)	Ramus fibularis	(脛後動脈)腓側枝	腓側枝
4189. R. frontalis (a. temporalis superf.)	Ramus frontalis	(額淺動脈)額枝	額枝
4190. R. frontalis (n. frontalis)		(額神經)額枝	

4191. Rr. gastrici (n. vagi)	Rami gastrici	(迷走神經)胃枝	胃枝
4192. Rr. gingivales inferiores	*Rami gingivales mandibulares	下齒齦枝	下頰齦枝
4193. Rr. gingivales superiores	*Rami gingivales maxillares	上齒齦枝	上頰齦枝
4194. Rr. glandulares (a. maxillaris ext.)		(頰外動脈)腺枝	
4195. Rr. glandulares (a. thyroideæ inf.)		(甲狀腺下動脈)腺枝	
4196. Rr. glandulares (a. thyroideæ sup.)		(甲狀腺上動脈)腺枝	
4197.	Rami glandulares chordæ tympani (s. parasympathici)		(副交感神經系)鼓索神經腺枝
4198.	Rami glandulares nervi glossopharyngici (s. parasympathici)		(副交感神經系)舌咽神經腺枝
4199.	Rami glandulares parasympathici (partis sacralis)		(骶部)副交感神經腺枝
4200. Rr. hepatici (n. vagi)	Rami hepatici	(迷走神經)肝枝	肝枝
4201. R. hyoideus (a. lingualis)	Ramus hyoideus	(舌動脈)舌骨枝	舌骨枝
4202. R. hyoideus (a. thyroideæ sup.)	Ramus hyoideus	(甲狀腺上動脈)舌骨枝	舌骨枝
4203. R. iliacus (a. iliolumbalis)	Ramus iliacus	(髂腰動脈)髂枝	髂枝
4204. R. inferior (a. glutææ sup.)	*Ramus profundus	(臀上動脈)下枝	深枝
4205. Rr. inferiores (n. cutanei colli)	*Rami caudales	(頸皮神經)下枝*	尾側枝
4206. R. inferior (n. oculomotorii)	Ramus inferior	(動眼神經)下枝	下枝
4207. R. inferior ossis ischii	*Pars pubica (rami oss. ischii)	坐骨下枝	(坐骨枝)恥部
4208. R. inferior ossis pubis	*Pars symphysica (rami oss. pubis)	恥骨下枝	(恥骨枝)聯合部
4209. R. infrapatellaris (n. sapheni)	Ramus infrapatellaris	(隱神經)膝下枝	膝下枝
4210. Rr. inguinales (a. femoralis)	Rami inguinales	(股動脈)腹股溝枝	腹股溝枝
4211. Rr. intercostales (a. mammariæ int.)	Rami intercostales	(乳房內動脈)肋間枝	肋間枝
4212. R. internus (n. accessorii)	*Ramus medialis	(副神經)內枝	內側枝
4213. R. internus (n. laryngei sup.)	Ramus internus	(喉上神經)內枝	內枝

4214.	Rami intestinales (n. vagi)	(迷走神經)腸 枝
4215. Rr. isthmi faucium (n. lingualis)	*Rami palatini	(舌神經)咽峽 枝 腭枝
4216. Rr. labiales inferiores (n. mentalis)	*Rami labiales mandibulares	(顏神經)下唇 枝* 下頷唇枝
4217. Rr. labiales superiores (n. intraorbitalis)	*Rami labiales maxillares	(眶內神經)上 唇枝* 上頷唇枝
4218.	Rami lacrimales nervi petrosi superficialis majoris (s. parasymphathici)	(副交感神經系)巖嵴大 神經淚枝
4219. Rr. laryngopharyngei (n. sympathici)	Rami laryngopharyngici	(交感神經)喉 咽枝 喉咽枝
4220. R. lateralis (r. post. nn. cervicalium)	Ramus lateralis	(頸神經後枝) 外側枝 外側枝
4221. R. lateralis (r. post. nn. lumbalium)	Ramus lateralis	(腰神經後枝) 外側枝 外側枝
4222. R. lateralis (r. post. nn. sacralium et n. coccygei)	Ramus lateralis	(骶神經及尾 骨神經後 枝)外側枝 外側枝
4223. Rr. lienales (a. lienalis)		(脾動脈)脾枝
4224. Rr. lienales (n. vagi)	Rami lienales	(迷走神經) 脾枝 脾枝
4225. Rr. linguales (n. glosso-pharyngei)	Rami linguales	(舌咽神經)舌 枝 舌枝
4226. Rr. linguales (n. hypoglossi)	Rami linguales	(舌下神經)舌 枝 舌枝
4227. Rr. linguales (n. lingualis)	Rami linguales	(舌神經)舌枝 舌枝
4228. R. lumbalis (a. iliolumbalis)	Ramus lumbalis	(絡腰動脈)腰 枝 腰枝
4229. Rr. mammarii (rr. perfor. a. mammariæ int.)	Rami mammarii	(乳房內動脈 穿枝)乳房 枝 乳房枝
4230. Rr. mammarii externi (a. thoracalis lat.)	Rami mammarii externi	(胸外側動脈) 乳房外枝 乳房外枝
4231. Rr. mammarii laterales (nn. intercostalium)	Rami mammarii laterales	(肋間神經)乳 房外側枝 乳房外側枝
4232. Rr. mammarii laterales (r. cut. lat. r. ant. a. intercostalis)	Rami mammarii laterales	(肋間動脈前 枝)外側皮 枝)乳房外 側枝 乳房外側枝
4233. Rr. mammarii mediales (aa. intercostalium)	Rami mammarii mediales	(肋間動脈)乳 房內側枝 乳房內側枝
4234. Rr. mammarii mediales (nn. intercostalium)	Rami mammarii mediales	(肋間神經)乳 房內側枝 乳房內側枝

4235. R. mandibulæ	Ramus mandibulæ	下頷枝	下頷枝
4236. R. marginalis mandibulæ, (n. facialis)	Ramus marginalis mandibulæ	(面神經)下頷 緣枝	下頷緣枝
4237. R. mastoideus (a. occipitalis)	Ramus mastoideus	(枕動脈)乳突 枝	乳突枝
4238. Rr. mastoidei (a. stylomastoideæ)	Rami mastoidei	(莖乳突動脈) 乳突枝	乳突枝
4239.	Ramus medialis (n. frontalis)		(額神經)內側 枝
4240. R. medialis (r. post. nn. cervicalium)	Ramus medialis	(頸神經後枝) 內側枝	內側枝
4241. R. medialis (r. post. nn. lumbalium)	Ramus medialis	(腰神經後枝) 內側枝	內側枝
4242. R. medialis (r. post. nn. sacralium et n. coccygei)	Ramus medialis	(骶神經及尾 骨神經後 枝)內側枝	內側枝
4243. Rr. mediastinales (aortæ-thoracalis)	Rami mediastinales	(胸主動脈)縱 隔枝	縱隔枝
4244. R. membranæ tympani (n. meatus auditorii ext.)	Ramus membranæ tympani	(外耳道神經) 鼓膜枝	鼓膜枝
4245. (R. meningeus accessorius) (a. meningæ mediæ)	var. Ramus meningicus accessorius	(腦膜中動脈) 腦膜副枝	腦膜副枝(變)
4246. (R. meningeus) (a. occipitalis)	(Ramus meningicus)	(枕動脈)(腦 膜枝)	(腦膜枝)
4247. R. meningeus (a. vertebralis)	Ramus meningicus	(椎動脈)腦膜 枝	腦膜枝
4248. R. meningeus (n. spinalis)	Ramus meningicus	(脊神經)腦膜 枝	腦膜枝
4249. R. meningeus (n. vagi)	Ramus meningicus	(迷走神經)腦 膜枝	腦膜枝
4250. Rr. mentales (n. mentalis)	Rami mentales	(顏神經)顏枝	顏枝
4251. R. muscularis (nervorum)	Ramus muscularis	(神經)肌枝	肌枝
4252. Rr. musculares (a. cervicalis ascendens)	Rami musculares	(頸升動脈)肌 枝	肌枝
4253. Rr. musculares (a. femoralis)		(股動脈)肌枝	
4254. Rr. musculares (a. genu suprema)		(膝最上動脈) 肌枝	
4255. Rr. musculares (a. occipitalis)		(枕動脈)肌枝	
4256. Rr. musculares (a. ophthalmicæ)	Rami musculares	(眼動脈)肌枝	肌枝
4257. Rr. musculares (a. radialis)		(橈動脈)肌枝	
4258. Rr. musculares (a. ulnaris)		(尺動脈)肌枝	

4259.	Rami musculares intra-bulbares n. oculomotorii	動眼神經球內肌枝
4260. Rr. musculares (n. axillaris)		(腋神經)肌枝
4261. Rr. musculares (n. femoralis)		(股神經)肌枝
4262. Rr. musculares (n. iliohypogastrici)		(豬腹下神經)肌枝
4263. Rr. musculares (n. ilioinguinalis)		(* 腹股溝神經)肌枝
4264. Rr. musculares (nn. intercostalium)		(肋間神經)肌枝
4265. Rr. musculares (n. ischiadici)		(坐骨神經)肌枝
4266. Rr. musculares (n. mediani)		(正中神經)肌枝
4267. Rr. musculares (n. musculocutanei)		(肌皮神經)肌枝
4268. Rr. musculares (n. peronæi comm.)		(腓總神經)肌枝
4269. Rr. musculares (n. peronæi prof.)		(腓深神經)肌枝
4270. Rr. musculares (n. peronæi superf.)		(腓淺神經)肌枝
4271. Rr. musculares (n. radialis)		(橈神經)肌枝
4272. Rr. musculares (n. tibialis)		(脛神經)肌枝
4273. Rr. musculares (n. ulnaris)		(尺神經)肌枝
4274.	Rami musculares parasympathici (partis rhombencephalicæ)	(菱腦部)副交感神經肌枝
4275.	Rami musculares parasympathici (partis sacralis)	(骶部)副交感神經肌枝
4276. Rr. musculares (plexus lumbalis)		(腰叢)肌枝
4277. Rr. musculares (rr. antt. aa. intercostalium)		(肋間動脈前枝)肌枝
4278. Rr. musculares (rr. perfor. a. mammariæ int.)	Rami musculares	(乳房內動脈穿枝)肌枝
4279. Rr. musculares (rr. postt. aa. intercostalium)		(肋間動脈後枝)肌枝
4280. R. mylohyoideus (a. maxillaris int.)	Ramus mylohyoideus	(頷內動脈)下頷舌骨枝
4281. Rr. nasales anteriores (n. ethmoidalis ant.)	Rami nasales	(篩前神經)鼻前枝

4282. R. nasalis externus (n. ethmoidalis ant.)	Ramus nasalis externus	(篩前神經)鼻外枝	鼻外枝
4283. R. nasales externi (n. maxillaris)	Rami nasales externi	(上頷神經)鼻外枝	鼻外枝
4284. Rr. nasales interni (n. ethmoidalis ant.)	Rami nasales interni	(篩前神經)鼻內枝	鼻內枝
4285. Rr. nasales interni (n. maxillaris)	Rami nasales interni	(上頷神經)鼻內枝	鼻內枝
4286. Rr. nasales laterales (n. ethmoidalis ant.)	*Rami nasales anteriores laterales	(篩前神經)鼻外側枝	鼻前外側枝
4287. Rr. nasales mediales (n. ethmoidalis ant.)	*Rami nasales anteriores septi	(篩前神經)鼻內側枝	鼻前中隔枝
4288.	Ramus nasalis (n. infra-orbitalis)		(眶下神經)鼻枝
4289. Rr. nasales posteriores inferiores [laterales] (ggl. sphenopalatini)		(蝶腭神經節)鼻後下外側枝	
4290. Rr. nasales posteriores superiores laterales (ggl. sphenopalatini)	*Rami nasales posteriores laterales	(蝶腭神經節)鼻後上外側枝	鼻後外側枝
4291. Rr. nasales posteriores superiores mediales (ggl. sphenopalatini)	*Rami nasales posteriores septi	(蝶腭神經節)鼻後上內側枝	鼻後中隔枝
4292. R. obturatorius (r. pubici a. epigastrica inf.)	Ramus obturatorius	(腹壁下動脈恥枝)閉孔枝	閉孔枝
4293. R. occipitalis (a. auricularis post.)	Ramus occipitalis	(耳後動脈)枕枝	枕枝
4294. Rr. occipitales (a. occipitalis)		(枕動脈)枕枝	
4295. R. occipitalis (n. auricularis post.)	Ramus occipitalis	(耳後神經)枕枝	枕枝
4296. Rr. oesophagei (aortae thoracalis)	Rami oesophagici	(胸主動脈)食管枝	食管枝
4297. Rr. oesophagei (a. gastrica sinistra)		(胃左動脈)食管枝	
4298. Rr. oesophagei (a. thyroidea inf.)		(甲狀腺下動脈)食管枝	
4299. Rr. oesophagei (n. recurrentis)	Rami oesophagici	(返神經)食管枝	食管枝
4300. Rr. oesophagei (n. vagi)	Rami oesophagici	(迷走神經)食管枝	食管枝
4301.	Rami oesophagici (s. sympathici)		(交感神經系)食管枝
4302. Rr. orbitales (ggl. sphenopalatini)	Rami orbitales	(蝶腭神經節)眶枝	眶枝
4303.	Ramus ossis ischii		坐骨枝

4304.	Ramus ossis pūis		恥骨枝
4305. R. ovarii (a. uterinæ)	Ramus ovaricus	(子 動脈)卵 巢枝	卵巢枝
4306. R. palmaris n. mediani	Ramus palmaris	正中神經掌枝	掌枝
4307. R. palpebralis inferior (n. infratrochlearis)	Ramus palpebralis inferior	(滑車下神經) 下臉枝	下臉枝
4308. Rr. palpebrales inferiores (n. maxillaris)	Rami palpebrales inferiores	(上頰神經)下 臉枝	下臉枝
4309. R. palpebralis superior (n. infratrochlearis)	Ramus palpebralis superior	(滑車下神經) 上臉枝	上臉枝
4310. Rr. pancreatici (a. lienalis)	Rami pancreatici	(脾動脈)胰 腺枝	胰腺枝
4311. Rr. pancreatici (a. pan- creaticoduodenalis sup.)		(胰十二指腸 上動脈)胰 腺枝	
4312. Rr. parietales (aorta abdominalis)		(腹主動脈)壁 枝	
4313. Rr. parietales (aorta thoracalis)		(胸主動脈)壁 枝	
4314. Rr. parietales (a. hypo- gastricæ)		(腹下動脈)壁 枝	
4315. R. parietalis (a. tempo- ralis superficialis)	Ramus parietalis	(顳淺動脈)頂 枝	頂枝
4316. Rr. parotidei (a. tempo- ralis superficialis)	Rami parotidici	(顳淺動脈)腮 腺枝	腮腺枝
4317. Rr. parotidei (n. auricule- temporalis)	Rami parotidici	(耳顳神經)腮 腺枝	腮腺枝
4318.	Rami parotidici (v. facialis, v. retro- mandibularis)		(面靜脈, 下頰 後靜脈)腮 腺枝
4319.	Rami pectorales (aa. inter- costalium)		(肋間動脈)胸 枝
4320. Rr. pectorales (a. thoraco- acromialis)	Rami pectorales	(胸肩峯動脈) 胸枝	胸枝
4321.	Rr. perforantes (a. cere- bralis ant.)		(大腦前動脈) 穿枝
4322. Rr. perforantes (a. mam- maris int.)	Aa. perforantes	(乳房內動脈) 穿枝	穿動脈
4323. Rr. perforantes (aa. meta- carpalium volar.)	Rami perforantes	(掌心動脈)穿 枝	穿枝
4324. Rr. perforantes (aa. meta- tarsalium plant.)	Rami perforantes	(跗底動脈)穿 枝	穿枝
4325. R. perforans (a. peronæ)	Ramus perforans	(腓骨動脈)穿 枝	穿枝
4326. Rr. pericardiaci * (aortæ thoracalis)	Rami pericardiaci	(胸主動脈)心 包枝	心包枝

4327. R. pericardiacus (n. phrenici)	Ramus pericardiacus	(膈神經)心包枝	心包枝
4328. Rr. perineales (n. cutanei femoris post.)	Rami perineales	(股後支神經)會陰枝	會陰枝
4329. R. petrosus superficialis (a. meningæ medię)	*Ramus pyramidis superficialis	(腦膜中動脈)巖淺枝	巖淺枝
4330. Rr. pharyngei (a. pharyngæ ascendentis)	Rami pharyngici	(咽升動脈)咽枝	咽枝
4331. Rr. pharyngei (a. thyroideæ inf.)	Rami pharyngici	(甲狀腺下動脈)咽枝	咽枝
4332. Rr. pharyngei (n. glosso-pharyngei)	Rami pharyngici	(舌咽神經)咽枝	咽枝
4333. Rr. pharyngei (n. vagi)	Rami pharyngici	(迷走神經)咽枝	咽枝
4334. Rr. phrenicoabdominales (n. phrenici)	{*Rami abdominales *Rami phrenici	(膈神經)膈腹枝	{腹枝 {膈枝
4335. R. plantaris profundus (a. dorsalis pedis)	*A. metatarsæ perforans	(足背動脈)足底深枝	足底深枝
4336. Rr. posteriores (aa. intercostalium)	*Rami dorsales	(肋間動脈)後枝	背側枝
4337. R. posterior (a. obturatorię)	*Ramus profundus	(閉孔動脈)後枝	深枝
4338. R. posterior (a. thyroideæ sup.)	*Ramus dorsalis	(甲狀腺上動脈)後枝	背側枝
4339. R. posterior (fissuræ cerebri lat.)	*Ramus occipitalis	(大腦外側裂)後枝	枕側枝
4340. R. posterior (n. auricularis magni)	Ramus posterior	(耳大神經)後枝	後枝
4341. Rr. posteriores (nn. cervicalium)	*Rami dorsales	(頸神經)後枝	背側枝
4342. R. posterior (n. laryngei inf.)	*Ramus dorsalis	(喉下神經)後枝	背側枝
4343. Rr. posteriores (nn. lumbalium)	*Rami dorsales	(腰神經)後枝	背側枝
4344. R. posterior (n. obturatorii)	*Ramus profundus	(閉孔神經)後枝	深枝
4345. R. posterior (n. spinalis)	*Ramus dorsalis	(脊神經)後枝	背側枝
4346. Rr. posteriores (nn. thoracalium)	*Rami dorsales	(胸神經)後枝	背側枝
4347. Rr. posteriores (nn. sacral. et n. coccygei)	*Rami dorsales	(骶神經及尾骨神經)後枝	背側枝
4348. R. posterior (r. cut. lat. n. intercost.)	*Ramus dorsalis	(肋間神經外側皮枝)後枝	背側枝

4349. R. posterior (r. cut. lat. [pectorales et abdominales] rr. antt. aa. intercost.)	*Ramius dorsalis	(肋間動脈前枝胸及腹外側皮枝)後枝	背側枝
4350. R. profundus (a. cervicalis ascendentis)	Ramus profundus	(頸升動脈)深枝	深枝
4351. R. profundus (a. circumflexæ femoris medialis)	Ramus profundus	(旋股內側動脈)深枝	深枝
4352. R. profundus (a. plantaris medialis)	Ramus profundus	(足底內側動脈)深枝	深枝
4353. R. profundus (n. plantaris lat.)	Ramus profundus	(足底外側神經)深枝	深枝
4354. R. profundus (n. radialis)	Ramus profundus	(橈神經)深枝	深枝
4355. R. profundus (n. ulnaris)	Ramus profundus	(尺神經)深枝	深枝
4356. Rr. pterygoidei (a. maxillaris int.)	Rami pterygoidei	(頷內動脈)翼枝	翼枝
4357. R. pubicus (a. opigastri-cæ inf.)	Ramus pubic s	(腹壁下動脈)恥骨枝	恥骨枝
4358. R. pubicus (a. obturatoria)	Ramus pubicus	(閉孔動脈)恥骨枝	恥骨枝
4359. Rr. pulmonales (s. sympathici)	Rami pulmonales	(交感神經系)肺枝	肺枝
4360.	Rami radices (dentis)		(齒)根枝
4361. Rr. renales (n. vagi)	Rami renales	(迷走神經)腎枝	腎枝
4362. R. renalis (n. splanchnici minoris)	Ramus renalis	(內臟小神經)腎枝	腎枝
4363. R. saphenus (a. genu suprema)	Ramus saphenus	(膝最上動脈)隱枝	隱枝
4364. R. sinister (a. hepaticæ propriæ)	Ramus sinister	(肝固有動脈)左枝	左枝
4365. R. sinister (a. pulmonalis)	Ramus sinister	(肺動脈)左枝	左枝
4366. Rr. spinales (a. cervicalis ascendentis)	Rami spinales	(頸升動脈)脊枝	脊枝
4367. R. spinalis (a. iliolumbalis)	Ramus spinalis	(髂腰動脈)脊枝	脊枝
4368. Rr. spinales (a. intercostalis supremæ)	Rami spinales	(最上肋間動脈)脊枝	脊枝
4369. R. spinalis (aa. lumbalium)	Ramus spinalis	(腰動脈)脊枝	脊枝
4370. Rr. spinales (a. sacralis lat.)	Rami spinales	(骶外側動脈)脊枝	脊枝
4371. Rr. spinales (a. vertebralis)	Rami spinales	(椎動脈)脊枝	脊枝
4372. R. spinalis (r. post. a. intercostalis)	Ramus spinalis	(肋間動脈後枝)脊枝	脊枝

4373. R. spinalis (vv. intercostalium)	Ramus spinalis	(肋間靜脈)脊 枝	脊枝
4374. R. stapedius (a. stylomastoideæ)	Ramus stapedius	(莖乳突動脈) 鐮骨枝	鐮骨枝
4375. Rr. sternales (a. mammaria int.)	Rami sternales	(乳房內動脈) 胸骨枝	胸骨枝
4376. R. sternocleidomastoideus (a. thyroideæ sup.)	Ramus sternocleidomastoideus	(甲狀腺上動脈)胸鎖乳突肌枝	胸鎖乳突肌枝
4377. R. stylohyoideus (n. facialis)	Ramus stylohyoideus	(面神經)莖突舌骨肌枝	莖突舌骨肌枝
4378. R. stylopharyngeus (n. glossopharyngei)	Ramus stylopharyngicus	(舌咽神經)莖突咽肌枝	莖突咽肌枝
4379. Rr. submaxillares (ggl. submaxillaris)	*Rami glandulares	(頷下神經節)頷下枝	腺枝
4380. Rr. subscapulares (a. axillaris)	Rami subscapulares	(腋動脈)肩胛下枝	肩胛下枝
4381. R. superficialis (a. circumflexæ femoris medialis)	Ramus superficialis	(旋股內側動脈)淺枝	淺枝
4382.	Ramus superficialis (a. plantaris fibularis)		(足底腓側動脈)淺枝
4383. R. superficialis (a. plantaris medialis)	Ramus superficialis	(足底內側動脈)淺枝	淺枝
4384. R. superficialis (n. plantaris lat.)	Ramus superficialis	(足底外側神經)淺枝	淺枝
4385. R. superficialis (n. radialis)	Ramus superficialis	(橈神經)淺枝	淺枝
4386. R. superficialis (r. volaris manus n. ulnaris)	Ramus superficialis	(尺神經手掌枝)淺枝	淺枝
4387. R. superior (a. glutææ sup.)	*Ramus superficialis	(臀上動脈)上枝	淺枝
4388. Rr. superiores (n. cutanei colli)	*Rami craniales	(頸皮神經)上枝	顛側枝
4389. R. superior (n. oculomotorii)	Ramus superior	(動眼神經)上枝	上枝
4390. R. superior ossis ischii	*Pars acetabularis (rami oss. ischii)	坐骨上枝	(坐骨枝)髌臼部
4391. R. superior ossis pubis	*Pars acetabularis (rami oss. pubis)	恥骨上枝	(恥骨枝)髌臼部
4392. Rr. suprarenales superiores (a. phrenicæ inf.)	*Rami suprarenales	(膈下動脈)腎上腺上枝	腎上腺枝
4393. Rr. temporales (n. facialis)	*Rami temporofrontales	(面神經)額枝	額額枝
4394. Rr. temporales superficiales (n. auriculotemporalis)	Rami temporales superficiales	(耳額神經)額淺枝	額淺枝

4395. R. thyreochoideus (n. hypoglossi)	Ramus thyreochoideus	(舌下神經)甲狀舌骨枝	甲狀舌骨枝
4396. R. tonsillaris (a. maxillaris ext.)	Ramus tonsillaris	(頰外動脈)扁桃體枝	扁桃體枝
4397. Rr. tonsillares (n. glosso-pharyngei)	Rami tonsillares	(舌咽神經)扁桃體枝	扁桃體枝
4398. Rr. tracheales (a. thyreoideæ inf.)	Rami tracheales	(甲狀腺下動脈)氣管枝	氣管枝
4399. Rr. tracheales (n. recurrentis)	Rami tracheales	(返神經)氣管枝	氣管枝
4400. R. tubæ (plexus tympanici)	*R. tubæ pharyngotympanicæ	(聽囊)(耳咽)管枝	咽鼓管枝
4401. R. tubarius (a. uterinæ)	Ramus tubalis	(子宮動脈)輸卵管枝	輸卵管枝
4402. R. ulnaris (n. cutanei antibrachii medialis)	Ramus ulnaris	(前臂內側皮神經)尺枝	尺枝
4403. Rr. vestibulares (a. auditivæ int.)	Rami vestibulares	(內聽動脈)前庭枝	前庭枝
4404. Rr. viscerales (aortæ abdominalis)		(腹主動脈)臟腑枝	
4405. Rr. viscerales (aortæ thoracalis)		(胸主動脈)臟腑枝	
4406. Rr. viscerales (a. hypogastricæ)		(腹下動脈)臟腑枝	
4407.	Ramus volaris (a. collateralis radialis)		(桡側副動脈)掌側枝
4408.	R. volaris (a. recurrentis ulnaris)		(尺返動脈)掌側枝
4409. R. volaris manus (n. ulnaris)	Ramus volaris manus	(尺神經)手掌枝	手掌枝
4410. R. volaris (n. cutanei antibrachii medialis)	Ramus volaris	(前臂內側皮神經)掌側枝	掌側枝
4411. R. volaris profundus (a. ulnaris)	Ramus volaris profundus	(尺動脈)掌深枝	掌深枝
4412. R. volaris superficialis (a. radialis)	Ramus volaris superficialis	(桡動脈)掌淺枝	掌淺枝
4413. Rr. zygomatici (n. facialis)	Rami zygomatici	(面神經)顴枝	顴枝
4414. R. zygomaticofacialis	N. zygomaticofacialis	顴面枝	顴面枝
4415. R. zygomaticotemporalis	N. zygomaticotemporalis	顴顳枝	顴顳枝
4416. (Raphe chorioideæ)		(脈絡膜縫)	
4417. Raphe (medullæ oblongatæ, pontis)	Rhaphe	(延髓橋腦)縫	縫
4418. Raphe palati	Rhaphe palati	腭縫	腭縫

4419. Raphe palpebralis lateralis		臉外側縫	
4420. Raphe penis	Rhaphe penis	陰莖縫	陰莖縫
4421. Raphe perinei	Rhaphe perinei	會陰縫	會陰縫
4422. Raphe pharyngis	Rhaphe pharyngis	咽縫	咽縫
4423. Raphe pterygomandibularis	*Rhaphe buccopharyngica	翼突下頰縫	頰咽縫
4424. (Raphe sclerae)		(鞏膜縫)	
4425. Raphe scroti	Rhaphe scroti	陰囊縫	陰囊縫
4426. Recessus anterior (fossæ interpeduncularis)	*Recessus rostralis	(腦腳間凹)前隱窩	嘴側隱窩
4427.	**Recessus camerae posterioris (oculi)		(眼球)後房隱窩
4428. Recessus cochlearis	Recessus cochlearis	(耳)蝸隱窩	(耳)蝸隱窩
4429. Recessus duodenojejunalis	$\left. \begin{array}{l} *Recessus duodeno- \\ \text{colicus cranialis} \\ *Recessus duodeno- \\ \text{colicus caudalis} \end{array} \right\}$	十二指腸空腸隱窩	$\left. \begin{array}{l} \text{十二指腸結腸} \\ \text{系膜前側} \\ \text{(上)隱窩} \\ \text{十二指腸結腸} \\ \text{系膜尾側} \\ \text{(下)隱窩} \end{array} \right\}$
4430. Recessus ellipticus	*Recessus utriculi	橢圓隱窩	橢圓囊隱窩
4431. Recessus epitympanicus	Recessus epitympanicus	鼓上隱窩	鼓上隱窩
4432. Recessus ileocæcalis inferior	*Recessus iliocæcalis caudalis	迴盲下隱窩*	迴盲尾側隱窩
4433. Recessus ileocæcalis superior	*Recessus iliocæcalis cranialis	迴盲上隱窩*	迴盲前側隱窩
4434. Recessus inferior omentalis	*Recessus caudalis (bursæ omentalis)	網膜下隱窩	(網膜囊)尾側(下)隱窩
4435. Recessus infundibuli	Recessus infundibuli	漏斗隱窩	漏斗隱窩
4436. Recessus intersigmoideus	Recessus intersigmoideus	乙狀結腸間隱窩	乙狀結腸間隱窩
4437.	Recessus isthmicus		咽峽隱窩
4438. Recessus lateralis fossæ rhomboideæ	*Recessus lateralis ventriculi quarti	菱形窩外側隱窩	第四腦室外側隱窩
4439. Recessus lienalis		脾隱窩	
4440. Recessus membranæ tympani anterior	Recessus membranæ tympani anterior	鼓膜前隱窩	鼓膜前隱窩
4441. Recessus membranæ tympani posterior	Recessus membranæ tympani posterior	鼓膜後隱窩	鼓膜後隱窩
4442. Recessus membranæ tympani superior	Recessus membranæ tympani superior	鼓膜上隱窩	鼓膜上隱窩
4443. Recessus opticus	Recessus opticus	視隱窩	視隱窩
4444. Recessus paracolici	Recessus paracolici	結腸旁隱窩	結腸旁隱窩
4445. Recessus pharyngeus (Rosenmuelleri)	Recessus pharyngicus	咽隱窩	咽隱窩
4446. (Recessus phrenicohepatici)	(Recessus phrenicohepatici)	(膈肝隱窩)	(膈肝隱窩)

4447. Recessus pinealis	Recessus pinealis	松果隱窩	松果隱窩
4448. Recessus piriformis	Recessus piriformis	梨狀隱窩	梨狀隱窩
4449. Recessus posterior (fossæ interpeduncularis)	*Recessus caudalis	(腦腳間凹)後隱窩	尾側隱窩
4450.	Recessus præcardiacus (pleuræ)		(胸膜)心前隱窩
4451. Recessus retrocæcalis	Recessus retrocæcalis	盲腸後隱窩	盲腸後隱窩
4452. Recessus sacciformis (art. cubiti)	Recessus sacciformis	(肘關節)囊狀隱窩	囊狀隱窩
4453. Recessus sacciformis (art. radioulnaris distalis)	Recessus sacciformis	(遠側橈尺關節)囊狀隱窩	囊狀隱窩
4454. Recessus sphæricus	*Recessus sacculi	球狀隱窩	球囊隱窩
4455. Recessus sphenothmoidalis	Recessus sphenothmoidalis	蝶篩隱窩	蝶篩隱窩
4456. Recessus superior omentalis	*Recessus cranialis (bursæ omentalis)	網膜上隱窩*	(網膜囊)顛側隱窩
4457. Recessus suprapinealis	Recessus suprapinealis	松果上隱窩	松果上隱窩
4458. Recessus triangularis	Recessus triangularis	三角隱窩	三角隱窩
4459. Regiones abdominis	Regiones abdominis	腹諸部	腹諸部
4460.	Regio abdominis cranialis		腹顛側部
4461. Regio abdominalis lateralis	*Pars lateralis	腹外側部	外側部
4462. Regio acromialis	Regio acromialis	肩峯部	肩峯部
4463. Regio analis	Regio analis	肛門部	肛門部
4464. Regio antibrachii dorsalis	Regio antibrachii dorsalis	前臂背側部	前臂背側部
4465. Regio antibrachii radialis		前臂橈側部	
4466. Regio antibrachii ulnaris		前臂尺側部	
4467. Regio antibrachii volaris	Regio antibrachii volaris	前臂掌側部	前臂掌側部
4468. Regio auricularis	Regio auricularis	耳郭部	耳郭部
4469. Regio axillaris	Regio axillaris	腋部	腋部
4470. Regio brachii anterior	*Regio brachii volaris	臂前部	臂掌側部
4471. Regio brachii lateralis		臂外側部	
4472. Regio brachii medialis		臂內側部	
4473. Regio brachii posterior	*Regio brachii dorsalis	臂後部	臂背側部
4474. Regio buccalis	Regio buccalis	頰部	頰部
4475. Regio calcanea	Regio calcanearis	跟部	跟部
4476. Regiones capitis	Regiones capitis	頭諸部	頭諸部
4477. Regio claviculæ	Regio claviculæ	鎖骨部	鎖骨部
4478. Regiones colli	Regiones colli	頸諸部	頸諸部
4479. Regio colli anterior	*Regio colli ventralis	頸前部	頸腹側部
4480. Regio colli lateralis	*Trigonum colli laterale	頸外側部	頸外側三角

4481.	Regio colli media		頸中部
4482. Regio colli posterior.	*Regio colli dorsalis	頸後部	頸背側部
4483. Regiones corporis humani	Regiones corporis	人體諸部	身體諸部
4484. Regio costalis lateralis		脅外側部	
4485. Regio coxæ	Regio coxæ	髖部	髖部
4486. Regio cruris anterior	Regio cruris anterior	小腿前部	小腿前部
4487. Regio cruris lateralis		小腿外側部	
4488. Regio cruris medialis		小腿內側部	
4489. Regio cruris posterior	Regio cruris posterior	小腿後部	小腿後部
4490. Regio cubiti anterior	*Regio cubiti volaris	肘前部	肘掌側部
4491. Regio cubiti lateralis		肘外側部	
4492. Regio cubiti medialis		肘內側部	
4493. Regio cubiti posterior	Regio cubiti dorsalis	肘後部	肘背側部
4494. Regio deltoidea	Regio deltoidea	三角肌部	三角肌部
4495. Regiones digitales (manus)		指諸部	
4496. Regiones digitales pedis		趾諸部	
4497. Regiones dorsales digitorum	Regiones dorsales digitorum manus	指背部	指背部
4498. Regiones dorsales digitorum pedis	Regiones dorsales digitorum pedis	趾背部	趾背部
4499. Regio dorsalis manus		手背部	
4500. Regio dorsalis pedis		足背部	
4501. Regiones dorsi	Regiones dorsi	背諸部	背諸部
4502. Regio epigastrica	*Pars medialis = regio mesogastrica	腹上部	內側部 = 腹中部
4503. Regiones extremitatis inferioris	*Regiones extremitatis pelvinae	下肢諸部*	盆肢諸部
4504. Regiones extremitatis superioris	*Regiones extremitatis thoracicae	上肢諸部*	胸肢諸部
4505. Regiones faciei	Regiones faciei	面諸部	面諸部
4506. Regio femoris anterior	*Regio femoris ventralis	股前部	股腹側部
4507. Regio femoris lateralis		股外側部	
4508. Regio femoris medialis		股內側部	
4509. Regio femoris posterior	*Regio femoris dorsalis	股後部	股背側部
4510. Regio frontalis	Regio frontalis	額部	額部
4511. Regio genu anterior	Regio genu anterior	膝前部	膝前部
4512. Regio genu posterior	Regio genu posterior	膝後部	膝後部
4513. Regio glutæa	Regio glutæa	臀部	臀部
4514. Regio hyoidea	Regio hyoidea	舌骨部	舌骨部
4515. Regio hypochondriaca	*Pars lateralis = regio hypochondriaca	季肋部	外側部 = 季肋部

4516. Regio hypogastrica	*Regio abdominis caudalis = regio hypogastrica	腹下部	腹尾側部 = 腹下部
4517. Regio infraclavicularis	Regio infraclavicularis	鎖骨下部	鎖骨下部
4518. Regio inframammalis	Regio inframammalis	乳房下部	乳房下部
4519. Regio infraorbitalis	Regio infraorbitalis	眶下部	眶下部
4520. Regio infrascapularis	Regio infrascapularis	肩胛下部	肩胛下部
4521. Regio inguinalis	Regio inguinalis	腹股溝部	腹股溝部
4522. Regio interscapularis	Regio interscapularis	肩胛間部	肩胛間部
4523. Regio labialis inferior	*Regio labialis mandibularis	下唇部*	下頰唇部
4524. Regio labialis superior	*Regio labialis maxillaris	上唇部*	上頰唇部
4525. Regio laryngea	Regio laryngica	喉部	喉部
4526. Regio lumbalis	Regio lumbalis	腰部	腰部
4527. Regio malleolaris lateralis	*Regio malleolaris fibularis	外踝部*	腓側踝部
4528. Regio malleolaris medialis	*Regio malleolaris tibialis	內踝部*	脛側踝部
4529. Regio mammalis	Regio mammalis	乳房部	乳房部
4530. Regio mastoidea	Regio mastoidea	乳突部	乳突部
4531. Regio mediana dorsii	*Regio vertebralis	背正中部	脊部
4532. Regio mentalis	Regio mentalis	頰部	頰部
4533. Regio mesogastrica	*Regio abdominis media	腹中部	腹中部
4534. Regio nasalis	Regio nasalis	鼻部	鼻部
4535. Regio nuchæ	Regio nuchæ	項部	項部
4536. Regio occipitalis	Regio occipitalis	枕骨部	枕骨部
4537. Regio olecrani	Regio olecrani	鷹嘴部	鷹嘴部
4538. Regio olfactoria	Regio olfactoria	嗅部	嗅部
4539. Regio oralis	Regio oralis	口部	口部
4540. Regio orbitalis	Regio orbitalis	眶部	眶部
4541. Regio palpebralis inferior	Regio palpebralis inferior	下臉部	下臉部
4542. Regio palpebralis superior	Regio palpebralis superior	上臉部	上臉部
4543. Regio parietalis	Regio parietalis	頂骨部	頂骨部
4544. Regio parotideomasseterica	Regio parotideomasseterica	腮腺嚼肌部	腮腺嚼肌部
4545. Regio patellaris	Regio patellaris	膝部	膝部
4546. Regiones pectoris	Regiones pectoris	胸諸部	胸諸部
4547. Regio pectoris anterior		胸前部	
4548. Regio pectoris lateralis	*Regio thoracica lateralis	胸外側部	胸外側部
4549. Regio perinealis	Regio perinealis	會陰部	會陰部
4550. Regiones plantares digitorum pedis	Regiones plantares digitorum pedis	趾底部	趾底部
4551. Regio plantaris pedis	*Planta pedis	足底部	足底
4552. Regio pubica	Regio pubica	恥骨部	恥骨部

4553. Regio pudendalis	Regio pudendalis	外陰部	外陰部
4554. Regio respiratoria	Regio respiratoria	呼吸部	呼吸部
4555. Regio retromalleolaris lateralis	*Regio retromalleolaris fibularis	外踝後部*	腓側踝後部
4556. Regio retromalleolaris medialis	*Regio retromalleolaris tibialis	內踝後部*	脛側踝後部
4557. Regio sacralis	Regio sacralis	骶部	骶部
4558. Regio scapularis	Regio scapularis	肩胛部	肩胛部
4559. Regio sternalis	Regio sternalis	胸骨部	胸骨部
4560. Regio sternocleidomastoidea	Regio sternocleidomastoidea	胸鎖乳突肌部	胸鎖乳突肌部
4561. Regio subhyoidea	Regio subhyoidea	舌骨下部	舌骨下部
4562. Regio submaxillaris	*Trigonum submandibulare	頰下部	下頰下三角
4563. Regio submentalis	Regio submentalis	頰下部	頰下部
4564. Regio supraorbitalis		眶上部	
4565. Regio suprascapularis	Regio suprascapularis	肩胛上部	肩胛上部
4566. Regio suprasternalis		胸骨上部	
4567. Regio suralis	(Regio suralis)	腓腸部	(腓腸部)
4568. Regio temporalis	Regio temporalis	顳部	顳部
4569. Regio thyroidea	Regio thyroidea	甲狀部	甲狀部
4570. Regio trochanterica		相隆部	
4571. Regio umbilicalis	*Pars (regio) umbilicalis	臍部	臍部
4572. Regiones unguiculares (manus)	Regiones unguiculares	指甲諸部	指甲諸部
4573. Regiones unguiculares pedis	Regiones unguiculares	趾甲諸部	趾甲諸部
4574. Regio urogenitalis		尿生殖部	
4575. Regio volaris manus		手掌部	
4576. Regiones volares digitorum manus	Regiones volares digitorum manus	指掌側部	指掌側部
4577. Regio zygomatica	Regio zygomatica	顴部	顴部
4578. Ren	Ren	腎;腎臟	腎;腎臟
4579. Rete acromiale	Rete acromiale	肩峯網	肩峯網
4580. Rete articulare cubiti	Rete articulare cubiti	肘關節網	肘關節網
4581. Rete articulare genu	Rete articulare genu	膝關節網	膝關節網
4582. Rete calcaneum	Rete calcaneum	跟網	跟網
4583. Rete canalis hypoglossi	Rete canalis n. hypoglossi	舌下神經管網	舌下神經管網
4584. Rete carpi dorsale	Rete carpi dorsale	腕背網	腕背網
4585. Rete carpi volare	Rete carpi volare	腕掌側網	腕掌側網
4586. Rete dorsale pedis (arteriosum)	Rete dorsale pedis	(血管)足背網	足背網
4587. Rete foraminis ovalis	Rete foraminis ovalis	卵圓孔網	卵圓孔網

4588. Rete malleolare laterale	*Rete malleolare fibulare	外踝網*	腓側踝網
4589. Rete malleolare mediale	*Rete malleolare tibiale	內踝網*	脛側踝網
4590. Rete mirabile	Rete mirabile	異網	異網
4591. Rete patellæ	Rete patellæ	髌網	髌網
4592. Rete testis (Halleri)	Rete testis	辜丸網	辜丸網
4593. Rete vasculosum	Rete vasculosum	血管網	血管網
4594. Rete venosum	Rete venosum	靜脈網	靜脈網
4595. Rete venosum dorsale manus	Rete venosum dorsale manus	手背靜脈網	手背靜脈網
4596. Rete venosum dorsale pedis	Rete venosum dorsale pedis	足背靜脈網	足背靜脈網
4597. Rete venosum plantare	Rete venosum plantare	足底靜脈網	足底靜脈網
4598. Retina venosa vertebrarum		椎靜脈網	
4599. Retina	Retina	視網膜	視網膜
4600. Retinacula cutis	Retinacula cutis	皮支持帶	皮支持帶
4601. Retinaculum ligamenti arcuati		弓狀韌帶支持帶	
4602. Retinaculum mm. peroneorum inferius	*Retinaculum mm. fibularium distale	腓骨肌下支持帶	腓骨肌遠側支持帶
4603. Retinaculum mm. peroneorum superius	*Retinaculum mm. fibularium proximale	腓骨肌上支持帶	腓骨肌近側支持帶
4604. Retinaculum patellæ laterale	*Retinaculum patellæ fibulare	髌外側支持帶*	髌腓側支持帶
4605. Retinaculum patellæ mediale	*Retinaculum patellæ tibiale	髌內側支持帶*	髌脛側支持帶
4606. Rhinencephalon	Rhinencephalon	嗅腦	嗅腦
4607. Rhombencephalon	Rhombencephalon	菱腦	菱腦
4608. Rima cornealis		角膜裂	
4609. Rima glottidis	Rima glottidis	聲門裂	聲門裂
4610. Rima oris	Rima oris	口裂	口裂
4611. Rima palpebrarum	Rima palpebrarum	臉裂	臉裂
4612. Rima pudendi	Rima pudendi	外陰裂	外陰裂
4613. Rima vestibuli (laryngis)	Rima vestibuli	(喉)前庭裂	(喉)前庭裂
4614. Rivus lacrimalis	(Rivus lacrimalis)	淚河	(淚河)
4615. Rostrum corporis callosi	Rostrum corporis callosi	胼胝體嘴	胼胝體嘴
4616. Rostrum sphenoidale	Rostrum sphenoidale	蝶嘴	蝶嘴
4617. (Rudimentum processus vaginalis)	* (Rudimentum processus vaginalis)	(鞘突腺件)	(鞘突腺件)
4618. Rugæ vaginales	Rugæ vaginales	陰道裝褶	陰道裝褶

S

4619. Sacculus	Sacculus	球囊; 小囊	球囊; 小囊
----------------	----------	--------	--------

4620. Saccus endolymphaticus	Saccus endolymphaceus	內淋巴囊	內淋巴囊
4621. Saccus lacrimalis	Saccus lacrimalis	淚囊	淚囊
4622. Saliva		唾液; 涎	
4623. Sanguis	Sanguis	血	血
4624. Scala tympani	Scala tympani	鼓階	鼓階
4625. Scala vestibuli	Scala vestibuli	前庭階	前庭階
4626. Scapha	Scapha	耳舟	耳舟
4627. Scapula	Scapula	肩胛骨	肩胛骨
4628. Scapus pili	Scapus pili	毛幹	毛幹
4629. Sclera	Sclera	鞏膜	鞏膜
4630. Scrobiculus cordis		心窩	
4631. Scrotum	Scrotum	陰囊	陰囊
4632. Sebum cutaneum		皮脂	
4633. Sebum palpebrale		臉皮脂	
4634. Sectiones cerebelli		小腦切面	
4635. Sectiones corporum quadrigeminorum		四疊體切面	
4636. Sectiones hypothalami		丘腦下部切面	
4637. Sectiones isthmi		峽切面	
4638. Sectiones medullæ oblon- gatæ		延髓切面	
4639. Sectiones medullæ spinalis		脊髓切面	
4640. Sectiones pedunculi cerebri		腦腳切面	
4641. Sectiones pontis		橋腦切面	
4642. Sectiones telencephali		終腦切面	
4643. Sectiones thalamencephali		丘腦切面	
4644. Sella turcica	Sella turcica	蝶鞍	蝶鞍
4645. Semicanalis m. tensoris tympani	Semicanalis musculi tensoris tympani	張鼓膜肌半管	張鼓膜肌半管
4646. Semicanalis tubæ auditivæ	*Semicanalis tubæ pharyngo- tympanicæ	耳咽管半管	咽鼓管半管
4647. Septula testis	Septula testis	辜丸小隔	辜丸小隔
4648. Septum atriorum	Septum atriorum	房中隔	房中隔
4649.	Septum atrioventriculare		房室隔
4650. Septum bulbi urethræ	(Septum bulbi urethræ)	尿道球中隔	(尿道球中隔)
4651. Septum canalis musculo- tubarii	Septum canalis musculo- tubalis	肌耳咽管管隔	肌咽鼓管管隔
4652. Septum cartilagineum (nasi)	*Pars cartilaginea (septi nasi)	(鼻)軟骨中隔	(鼻中隔)軟骨 部
4653. Septum cervicale inter- medium	*Septum cervicale medium	頸部中間隔	頸中隔

4654. Septum corporum cavernosorum (clitoridis)	Septum pectiniforme	(陰蒂)海綿體隔	梳狀隔
4655. Septum femorale (Cloqueti)	Septum anuli femoralis	股中隔	股環隔
4656. Septum glandis (penis)	(Septum glandis)	陰莖頭隔	(陰莖頭隔)
4657. Septa interalveolaria (mandibulæ)	Septa interalveolaria	齒槽間隔(下頷)	齒槽間隔
4658. Septa interalveolaria (maxillæ)	Septa interalveolaria	齒槽間隔(上頷)	齒槽間隔
4659. Septum intermusculare anterius (fibulæ)	*Septum intermusculare cruris anterius	腓骨前肌間隔	小腿前肌間隔
4660. Septum intermusculare [femoris] laterale		股外側肌間隔	
4661. Septum intermusculare [femoris] mediale		股內側肌間隔	
4662. Septum intermusculare [humeri] laterale	*Septum intermusculare brachii radiale	臂外側肌間隔	臂桡側肌間隔
4663. Septum intermusculare [humeri] mediale	*Septum intermusculare brachii ulnare	臂內側肌間隔	臂尺側肌間隔
4664. Septum intermusculare posterius (fibulæ)	*Septum intermusculare cruris posterius	腓骨後肌間隔	小腿後肌間隔
4665.	Septa intraalveolaria (mandibulæ)		(下頷)齒槽內隔
4666.	Septa intraalveolaria (maxillæ)		(上頷)齒槽內隔
4667.	Septum leptomeningicum spinale		軟脊膜隔
4668. Septum linguae	Septum linguae	舌中隔	舌中隔
4669. Septum mediastinale	*Mediastinum	縱隔障	縱隔
4670. Septum membranaceum (nasi)	*Pars cutanea (septi nasi)	(鼻)膜性中隔	(鼻中隔)皮部
4671. Septum membranaceum ventriculorum	*Pars membranacea	室膜性隔	膜部
4672. Septum mobile nasi	*Pars cutanea (septi nasi)	鼻能動中隔	(鼻中隔)皮部
4673. Septum musculare ventriculorum	*Pars muscularis	室肌性隔	肌部
4674. Septum nasi	Septum nasi	鼻中隔	鼻中隔
4675. Septum nasi osseum	Septum nasi osseum	骨性鼻中隔	骨性鼻中隔
4676.	Septum nuchæ		項中隔
4677. Septum orbitale	Septum orbitale	眶隔	眶隔
4678. Septum pellucidum	Septum pellucidum	透明隔	透明隔
4679. Septum penis	*Septum pectiniforme corporis cavernosi penis	陰莖隔	陰莖海綿體梳狀隔
4680. Septum scroti	Septum scroti	陰囊隔	陰囊隔

4681. Septum sinuum frontaliū	Septum sinuum frontaliū	額竇中隔	額竇中隔
4682. Septum sinuum sphenoidaliū	Septum sinuum sphenoidaliū	蝶竇中隔	蝶竇中隔
4683. Septum ventriculorum	Septum ventriculorum	室中隔	室中隔
4684. Serum		漿液	
4685. Sinciput		前頂	
4686. Sinus aortæ [Valsalvæ]	Sinus aortæ	主動脈竇	主動脈竇
4687.	var. Sinus a. carotidis internæ		頸內動脈竇 (變)
4688.	Sinus a. pulmonalis		肺動脈竇
4689. Sinus cavernosus	Sinus cavernosus	海綿竇	海綿竇
4690. Sinus circularis		環狀竇	
4691. Sinus coronarius (cordis)	Sinus coronarius	(心)冠狀竇	冠狀竇
4692. Sinus costomediastinalis (pleuræ)	Sinus costomediastinalis	(胸膜)肋縱隔竇	肋縱隔竇
4693. Sinus duræ matris	Sinus duræ matris	硬腦膜竇	硬腦膜竇
4694. Sinus epididymidis	*Bursa testicularis	附辜竇	辜丸囊(竇)
4695. Sinus frontalis	Sinus frontalis	額竇	額竇
4696. { Sinus intercavernosus anterior Sinus intercavernosus posterior }	Sinus intercavernosi	{ 海綿體間前竇 海綿體間後竇 }	海綿體間竇
4697. Sinus lactiferi	Sinus lactiferi	輸乳管竇	輸乳管竇
4698. Sinus maxillaris (maxillæ)	Sinus maxillaris	(上頷)上頷竇	上頷竇
4699. Sinus maxillaris (Highmori) (cavi nasi)		(鼻腔)上頷竇	
4700. Sinus occipitalis	Sinus occipitalis	枕竇	枕竇
4701. Sinus paranasales	*Sinus nasales	鼻副腔	鼻竇
4702. Sinus petrosus inferior	Sinus petrosus inferior	巖下竇	巖下竇
4703. Sinus petrosus superior	Sinus petrosus superior	巖上竇	巖上竇
4704. Sinus phrenicocostalis (pleuræ)	Sinus phrenicocostalis	(胸膜)膈肋竇	膈肋竇
4705.	Sinus phrenicomediastinalis (pleuræ)		(胸膜)膈縱隔竇
4706. Sinus pleuræ	Sinus pleuræ	胸膜竇	胸膜竇
4707. Sinus posterior (cavi tympani)		(鼓腔)後竇	
4708. Sinus rectales	Sinus rectales	直腸竇	直腸竇
4709. Sinus rectus	Sinus rectus	直竇	直竇
4710. Sinus renalis	Sinus renalis	腎竇	腎竇
4711. Sinus sagittalis inferior	Sinus sagittalis inferior	下矢狀竇	下矢狀竇
4712. Sinus sagittalis superior	Sinus sagittalis superior	上矢狀竇	上矢狀竇

4713.	Sinus sigmoides		乙狀竇
4714. Sinus sphenoidalis	Sinus sphenoides	蝶竇	蝶竇
4715. Sinus sphenoparietalis	Sinus sphenoparietalis	蝶頂竇	蝶頂竇
4716. Sinus tarsi	Sinus tarsi	跗骨竇	跗骨竇
4717. Sinus tonsillaris	Sinus tonsillaris	扁桃體竇	扁桃體竇
4718. Sinus transversus	Sinus transversus	橫竇	橫竇
4719. Sinus transversus pericardii	Sinus transversus pericardii	心包橫竇	心包橫竇
4720. Sinus tympani	Sinus tympani	鼓竇	鼓竇
4721.	Sinus unguis		爪甲竇
4722. Sinus urogenitalis		尿生殖竇	
4723. Sinus [venosus]	Sinus venosus	(靜脈)竇	靜脈竇
4724. Sinus venarum (cavarum)	Sinus venarum cavarum	腔靜脈竇	腔靜脈竇
4725. Sinus venosus sclerae [Canalis Schlemmi, Lauthi]	Sinus venosus sclerae	鞏膜靜脈竇	鞏膜靜脈竇
4726. Sinus vertebrales longi- tudinales		椎縱竇	
4727. Skeleton extremitatis superioris liberae	*Ossa extremitatis thoracicae liberae	自由上肢骨骼	自由胸肢骨
4728. Skeleton extremitatis inferioris liberae	*Ossa extremitatis pelvinae liberae	自由下肢骨骼	自由盆肢骨
4729. Smegma clitoridis		陰蒂垢	
4730. Smegma præputii		包皮垢	
4731.	Solum tympani		鼓底
4732. Spatia anguli iridis [Fontanae]		虹膜角間隙	
4733. Spatia intercostalia	Spatia intercostalia	肋間隙	肋間隙
4734. Spatium interfasciale [Tenoni]	*Spatium circumbulare	筋膜間隙	環球間隙
4735. Spatia interglobularia		球間隙	
4736. Spatia interossea metacarpi	Spatia interossea metacarpi	掌骨間隙	掌骨間隙
4737. Spatia interossea metatarsi	Spatia interossea metatarsi	跖骨間隙	跖骨間隙
4738. Spatia intervaginalia (n. optici)	Spatium intervaginale	(眼神經)鞘間隙	鞘間隙
4739. Spatium perilymphaticum	Spatium perilymphaceum	外淋巴間隙	外淋巴間隙
4740. Spatium perichorioideale	Spatium perichorioideum	脈絡膜周圍隙	脈絡膜周圍隙
4741.	Spatium prævertebrale		脊椎前間隙
4742.	Spatium prævesicale		膀胱前間隙
4743. Spatium retroperitonæale		腹膜後間隙	
4744.	Spatium retroperitonæale pelvis		骨盆腹膜後間隙

4745.	Spatium suprasternale		胸骨上間隙
4746.	Spatia zonularia	**Spatium apparatus suspensorii	懸器間隙
4747.	Sperma Semen		精液
4748.	Spina angularis	*Spina ossis sphenoidis	蝶骨棘
4749.	Spina frontalis	*Spina nasalis ossis frontalis	額骨鼻棘
4750.	Spina heliçis	Spina heliçis	耳輪棘
4751.	Spina iliaca anterior inferior	*Tuberculum ilicum	髖前下棘
4752.	Spina iliaca anterior superior	*Spina iliaca ventralis	髖前上棘
4753.	Spina iliaca posterior inferior	*Spina iliaca dorsalis caudalis	髖後下棘
4754.	Spina iliaca posterior superior	*Spina iliaca dorsalis cranialis	髖後上棘
4755.	Spina ischiadica	*Spina ossis ischii	坐骨棘
4756.	Spina mentalis	*Spinae mandibulae	下頰棘
4757.		Spina musculi genio glossi	頰舌肌棘
4758.		Spina musculi geniohyoidei	頰舌骨肌棘
4759.	Spina nasalis anterior	Spina nasalis anterior	前鼻棘
4760.	Spina nasalis posterior	Spina nasalis posterior	後鼻棘
4761.	Spinae palatinae		腭棘
4762.	Spina scapulae	Spina scapulae	肩胛岡
4763.	(Spina supra meatum)	Spina supra meatum	(道上棘)
4764.	(Spina trochlearis)	var. Spina trochlearis	(滑車棘)
4765.	Spina tympanica major	Spina tympanica major	鼓大棘
4766.	Spina tympanica minor	Spina tympanica minor	鼓小棘
4767.	Splanchnologia		內臟學
4768.	Splenium corporis callosi	Splenium corporis callosi	胼胝體壓部
4769.	Squama frontalis	Squama frontalis	額鱗
4770.	Squama occipitalis	Squama occipitalis	枕鱗
4771.	Squama temporalis	Squama temporalis	顳鱗
4772.	Stapes	Stapes	鐮骨
4773.		Stella lentis anterior	晶狀體前星
4774.		Stella lentis posterior	晶狀體後星
4775.	Sternum	Sternum	胸骨
4776.		Strata alba corticis	皮質白層
4777.	Stratum album profundum (corporum quadrig.)	Stratum album profundum	(四卷體)深白層
4778.	[Stratum cinereum.] (cerebelli)	Stratum cinereum	(小腦)灰層

4779. Stratum circulare (membranae tympani)	Stratum circulare	(鼓膜)環層,	環層
4780. Stratum circulare (tunica muscul. intestini tenuis)	Stratum circulare	(小腸肌纖維膜)環層,	環層
4781. Stratum circulare (tunica muscul. tubae uterinae)		(輸卵管肌纖維膜)環層	
4782. Stratum circulare (tunica muscul. urethrae mulieris)		(女尿道肌纖維膜)環層	
4783. Stratum circulare (tunica muscul. ventriculi)	Stratum circulare	(胃肌纖維膜)環層	環層
4784. Stratum corneum (epidermidis)	Stratum corneum	(表皮)角質層	角質層
4785. Stratum corneum (unguis)	Stratum corneum unguis	(爪甲)角質層	爪甲角質層
4786. Stratum cutaneum (membranae tympani)	Stratum cutaneum	(鼓膜)皮層	皮層
4787. Stratum externum (tunica muscul. ductus deferentis)	Stratum externum	(輸精管肌纖維膜)外層	外層
4788. Stratum externum (tunica muscul. ureteris)	Stratum externum	(輸尿管肌纖維膜)外層	外層
4789. Stratum externum (tunica muscul. vesicae urinariae)		(膀胱肌纖維膜)外層	
4790. Stratum fibrosum (capsulae articularis)	Stratum fibrosum	(關節囊)纖維層	纖維層
4791.	Stratum fibrosum (cutis)		(皮)纖維層
4792. [Stratum gangliosum] (cerebelli)		(小腦)神經細胞層	
4793. Stratum germinativum [Malpighii]	Stratum germinativum	生發層	生發層
4794. Stratum germinativum unguis	Stratum germinativum unguis	爪甲生發層	爪甲生發層
4795. Stratum granulosum (cerebelli)	Stratum ferrugineum	(小腦)粒層	含鐵層
4796. Stratum granulosum (ovarum)		(卵巢)粒層	
4797.	Stratum griseum (corporis callosi)		(胼胝體)灰層
4798. Stratum griseum centrale	Stratum griseum centrale	中央灰層	中央灰層
4799. Stratum griseum colliculi superioris	Stratum griseum colliculi rostralis	上丘灰層	嘴側丘阜灰層
4800. Stratum internum (tunica muscul. ductus deferentis)	Stratum internum	(輸精管肌纖維膜)內層	內層
4801. Stratum internum (tunica muscul. ureteris)	Stratum internum	(輸尿管肌纖維膜)內層	內層

4802. Stratum internum (tunicæ muscul. vesicæ urinariæ)		(膀胱肌織膜)內層	
4803. Stratum interolivare lemnisci	Stratum interolivare lemnisci	橄欖間蹄系層	橄欖間蹄系層
4804. Stratum longitudinale (tunicæ muscul. intestini tenuis)	Stratum longitudinale	(小腸肌織膜)縱層	縱層
4805. Stratum longitudinale (tunicæ muscul. tubæ uterinæ)		(輸卵管肌織膜)縱層	
4806. Stratum longitudinale (tunicæ muscul. urethræ muliebris)		(女尿道肌織膜)縱層	
4807. Stratum longitudinale (tunicæ muscul. ventriculi)	Stratum longitudinale	(胃肌織膜)縱層	縱層
4808. Stratum medium (tunicæ muscul. ductus deferentis)	Stratum medium	(輸精管肌織膜)中層	中層
4809. Stratum medium (tunicæ muscul. ureteris)	Stratum medium	(輸尿管肌織膜)中層	中層
4810. Stratum medium (tunicæ muscul. vesicæ urinariæ)		(膀胱肌織膜)中層	
4811. Stratum mucosum (membranæ tympani)	Stratum mucosum	(鼓膜)黏膜層	黏膜層
4812. Stratum nucleare (medullæ oblongatæ)		(延髓)核層	
4813. Stratum pigmenti (bulbi oculi)	Stratum pigmenti	(眼球)色素層	色素層
4814. Stratum pigmenti corporis ciliaris	Stratum pigmenti corporis ciliaris	睫狀體色素層	睫狀體色素層
4815. Stratum pigmenti iridis	Stratum pigmenti iridis	虹膜色素層	虹膜色素層
4816. Stratum pigmenti retinæ	Stratum pigmenti retinæ	視網膜色素層	視網膜色素層
4817. Stratum radiatum (membranæ tympani)	Stratum radiatum	(鼓膜)放線層	放線層
4818. Stratum synoviale (capsulæ articularis)	Stratum synoviale	(關節囊)滑膜層	滑膜層
4819. Stratum zonale (corporum quadrigeminorum)	Stratum zonale	(四疊體)帶狀層	帶狀層
4820. Stratum zonale (thalami)	Stratum zonale	(丘腦)帶狀層	帶狀層
4821. Stria alba tuberculi	Stria alba tuberculi		結節白紋
4822. Stria intermedia (trigoni olfactorii)	*Stria olfactoria intermedia	(嗅三角)中間紋	中間嗅紋
4823. Stria longitudinalis lateralis (corporis callosi)	Stria longitudinalis lateralis	(胼胝體)外側縱紋	外側縱紋
4824. Stria longitudinalis medialis (corporis callosi)	Stria longitudinalis medialis	(胼胝體)內側縱紋	內側縱紋

425. Stria malleolaris	Stria mallearis	鏈紋	鏈紋
4826.	Stria membranæ tympani anterior		鼓膜前紋
4827.	Stria membranæ tympani posterior		鼓膜後紋
4828. Stria medialis (trigon. olfactorii)	*Stria olfactoria medialis	(嗅三角)內側紋	內側嗅紋
4829. Striæ medullares (ventriculi quarti)	Striæ medullares	(第四腦室)髓紋	髓紋
4830. Stria medullaris (thalami)	Stria medullaris	(丘腦)髓紋	髓紋
4831. Stria olfactoria lateralis	Stria olfactoria lateralis	嗅蒂外側紋	外側嗅紋
4832. Stria terminalis	Stria terminalis	終紋	終紋
4833. Striæ transversæ (corporis callosi)	Striæ transversæ	(胼胝體)橫紋	橫紋
4834. Stria vascularis	Stria vascularis	血管紋	血管紋
4835. Stroma		間質; 基質	
4836. Stroma gl. thyreoidæ		甲狀腺基質	
4837. Stroma iridis	Stroma iridis	虹膜基質	虹膜基質
4838. Stroma ovarii		卵巢基質	
4839. Stroma vitreum	*Stroma corporis vitrei	玻璃狀體基質	玻璃狀體基質
4840. Subiculum promontorii		腳下腳	
4841. Substantia adamantina	Substantia adamantina	釉質	釉質
4842. Substantia alba	Substantia alba	白質	白質
4843. Substantia compacta (ossis)	Substantia compacta	(骨)密質	密質
4844. Substantia corticalis (cerebelli)	Substantia corticalis	(小腦)皮質	皮質
4845. Substantia corticalis (cerebri)	Substantia corticalis	(大腦)皮質	皮質
4846. Substantia corticalis (gl. suprarenalis)	Substantia corticalis	(腎上腺)皮質	皮質(腎上腺)
4847. Substantia corticalis (lentis)	*Cortex lentis	(晶狀體)皮質	晶狀體皮
4848. Substantia corticalis (lymphoglandulæ)	Substantia corticalis	(淋巴腺)皮質	皮質
4849. Substantia corticalis (ossis)	Cortex	(骨)皮質	皮
4850. Substantia corticalis (renis)	Substantia corticalis	(腎)皮質	皮質
4851. Substantia eburnea	Substantia eburnea	象牙質; 齒質	象牙質; 齒質
4852. Substantia gelatinosa	Substantia gelatinosa	膠狀質	膠狀質
4853. Substantia gelatinosa centralis	Substantia gelatinosa centralis	中央膠狀質	中央膠狀質
4854. Substantia gelatinosa [Rolandi]	*Substantia gelatinosa dorsalis	[Roland 氏] 膠狀質	背側膠狀質

4855. Substantia grisea	Substantia grisea	灰質	灰質
4856. Substantia grisea centralis (medullæ spinalis)	Substantia grisea centralis	(脊髓)中央灰質	中央灰質
4857. Substantia lentis	Substantia lentis	晶狀體質	晶狀體質
4858. Substantia medullaris (gl. suprarenalis)	Substantia medullaris	(腎上腺)髓質	髓質(腎上體)
4859. Substantia medullaris (lymphoglandulæ)	Substantia medullaris	(淋巴腺)髓質	髓質
4860. Substantia medullaris (renis)	Substantia medullaris	(腎)髓質	髓質
4861. Substantia nigra	*Nucleus niger	黑質	黑核
4862. Substantia ossea (dentis)	Substantia ossea	(齒)骨質	骨質
4863. Substantia perforata anterior	**Area olfactoria	前穿質	嗅區
4864. Substantia perforata posterior	*Substantia perforata intercurialis	後穿質	腦腳間穿質
4865. Substantia propria (corneæ)	Substantia propria	(角膜)固有質	(角膜)固有質
4866. Substantia reticularis alba {Arnoldi}	Substantia reticularis alba	白網狀質	白網狀質
4867. Substantia reticularis alba (medullæ oblongatæ)	Substantia reticularis alba	(延髓)白網狀質	白網狀質
4868. Substantia reticularis grisea (medullæ oblongatæ)	Substantia reticularis grisea	(延髓)灰網狀質	灰網狀質
4869. Substantia spongiosa (ossis)	Substantia spongiosa	(骨)鬆質	鬆質
4870.	Subthalamus		丘腦底部
4871. Succus entericus		腸液	
4872. Succus gastricus		胃液	
4873. Succus pancreaticus		胰液	
4874. Succus prostaticus		前列腺液	
4875. Sudor		汗	
4876. Sulcus ampullaris	Sulcus ampullaris	壺腹溝	壺腹溝
4877. Sulcus anhelicis trans- versus	Sulcus anhelicis trans- versus	對耳輪橫溝	對耳輪橫溝
4878.	Sulcus anuli tympanici		鼓環溝
4879.	Sulcus aorticus (pulmonis sin.)		(左肺)主動脈溝
4880. Sulcus arteriæ occipitalis	Sulcus arteriæ occipitalis	枕動脈溝	枕動脈溝
4881. Sulcus arteriæ temporalis mediæ	Sulcus a. temporalis mediæ	顳中動脈溝	顳中動脈溝
4882. Sulcus arteriæ vertebralis (atlantis)	Sulcus a. vertebralis	(寰椎)椎動脈溝	椎動脈溝
4883. Sulci arteriosi (cranii)	Sulci arteriarum	(顱骨)動脈溝	動脈溝

4884. Sulcus auriculæ posterior		耳郭後溝	
4885. Sulcus basilaris pontis	*Sulcus medianus	橋腦基底溝	正中溝
4886. Sulcus bicipitalis lateralis	*Sulcus m. bicipitis brachii radialis	二頭肌外溝	肱二頭肌桡側溝
4887. Sulcus bicipitalis medialis	*Sulcus m. bicipitis brachii ulnaris	二頭肌內溝	肱二頭肌尺側溝
4888. Sulcus calcanei	Sulcus calcanei	跟骨溝	跟骨溝
4889. Sulcus canaliculi mastoidei	Sulcus canaliculi mastoidei	乳突小管溝	乳突小管溝
4890. Sulcus caroticus	Sulcus caroticus	頸動脈溝	頸動脈溝
4891. Sulcus carpi	Sulcus carpi	腕溝	腕溝
4892. Sulcus centralis (Rolandi)	Sulcus centralis	中央溝	中央溝
4893. Sulci cerebelli	Sulci cerebelli	小腦溝	小腦溝
4894. Sulci cerebri	Sulci cerebri	大腦溝	大腦溝
4895. Sulcus chiasmatis	*Sulcus fasciculi optici	交叉溝	視束溝
4896. Sulcus cinguli	Sulcus cinguli	扣帶溝	扣帶溝
4897. Sulcus circularis (Reili)	Sulcus circularis	環狀溝	環狀溝
4898. Sulcus coronarius (cordis)	Sulcus coronarius	(心)冠狀溝	冠狀溝
4899. Sulcus corporis callosi	Sulcus corporis callosi	胼胝體溝	胼胝體溝
4900. Sulcus costæ	Sulcus costæ	肋溝	肋溝
4901. Sulcus cruris heliæ	Sulcus cruris heliæ	耳輪腳溝	耳輪腳溝
4902. Sulci cutis	Sulci cutis	皮溝	皮溝
4903. Sulcus ethmoidalis (oss. nasalis)	Sulcus ethmoideus	(鼻骨)篩骨溝	篩骨溝
4904. Sulcus frontalis inferior	Sulcus frontalis inferior	額下溝	額下溝
4905. Sulcus frontalis superior	Sulcus frontalis superior	額上溝	額上溝
4906.	Sulcus frontopalpebralis		額臉溝
4907. Sulcus gluteus		臀溝	
4908. Sulcus hamuli pterygoidei	Sulcus hamuli pterygoidei	翼鉤溝	翼鉤溝
4909. Sulcus horizontalis cerebelli		小腦水平溝	
4910. Sulcus hypothalamicus (Monroi)	Sulcus hypothalamicus	丘腦下部溝	丘腦下部溝
4911. Sulcus infraorbitalis	Sulcus infraorbitalis	眶下溝	眶下溝
4912. Sulcus infrapalpebralis	*Sulcus palpebromalaris	額下溝	額臉溝
4913. (Sulcus intermedius anterior) (medullæ spinalis)	*Sulcus intermedius ventralis	(脊髓)(前中間溝)	腹側中間溝
4914. Sulcus intermedius posterior (medullæ spinalis)	*Sulcus intermedius dorsalis	(脊髓)後中間溝	背側中間溝
4915. Sulcus interparietalis	Sulcus interparietalis	頂間溝	頂間溝
4916. Sulcus intertubercularis (humeri)	Sulcus intertubercularis	(肱骨)結節間溝	結節間溝

4917. Sulcus lacrimalis (maxillæ)	Sulcus lacrimalis	(上頷骨)淚溝	淚溝
4918. Sulcus lacrimalis (oss. lacrimalis)	Sulcus lacrimalis	(淚骨)淚溝	淚溝
4919. Sulcus lateralis anterior (medullæ oblongatæ)	*Sulcus ventrolateralis	(延髓)前外側溝	腹外側溝
4920. Sulcus lateralis anterior (medullæ spinalis)	*Sulcus ventrolateralis	(脊髓)前外側溝	腹外側溝
4921. Sulcus lateralis posterior (medullæ oblongatæ)	*Sulcus dorsolateralis	(延髓)後外側溝	背外側溝
4922. Sulcus lateralis posterior (medullæ spinalis)	*Sulcus dorsolateralis	(脊髓)後外側溝	背外側溝
4923. Sulcus lateralis (mesencephali)	Sulcus lateralis mesencephali	(中腦)外側溝	中腦外側溝
4924. Sulcus limitans [fossæ rhomboideæ]	Sulcus limitans fossæ rhomboidis	菱形窩界溝	菱形窩界溝
4925. Sulcus limitans ventriculorum	Sulcus limitans ventriculorum	腦室界溝	腦室界溝
4926. Sulcus longitudinalis anterior (cordis)	*Sulcus interventricularis ventralis	(心)前縱溝	腹側室間溝
4927. Sulcus longitudinalis posterior (cordis)	*Sulcus interventricularis dorsalis	(心)後縱溝	背側室間溝
4928. Sulcus malleolaris	*Sulcus malleoli tibie	踝溝	脛側踝溝
4929.	Sulcus malleoli fibule		腓側踝溝
4930. Sulcus matricis unguis	*Sulcus lectuli unguis	甲狀溝	甲狀溝
4931. Sulcus medianus lingue	Sulcus medianus lingue	舌正中溝	舌正中溝
4932. Sulcus medianus posterior (medullæ spinalis)	*Sulcus medianus dorsalis	(脊髓)後正中溝	背側正中溝
4933. Sulcus mentolabialis		頰唇溝	
4934. Sulcus m. flexoris hallucis longi (calcanei)	*Sulcus tendinis musculi flexoris hallucis longi	(跟骨)屈踇長肌溝	屈踇長肌腱溝
4935. Sulcus m. flexoris hallucis longi (tali)	*Sulcus tendinis musculi flexoris hallucis longi	(距骨)屈踇長肌溝	屈踇長肌腱溝
4936. Sulcus m. peronei (longi) (calcanei)	*Sulcus tendinis musculi fibularis longi	(跟骨)腓骨長肌溝	腓骨長肌腱溝
4937. Sulcus m. peronei (longi) (oss. cuboidei)	*Sulcus tendinis musculi fibularis longi	(骰骨)腓骨長肌溝	腓骨長肌腱溝
4938. Sulcus mylohyoideus	Sulcus mylohyoideus	頷舌骨溝	頷舌骨溝
4939. Sulcus nasolabialis		鼻唇溝	
4940. Sulcus n. oculomotorii	Sulcus n. oculomotorii	動眼神經溝	動眼神經溝
4941. Sulcus n. petrosi superficialis majoris	Sulcus nervi petrosi superficialis majoris	巖淺大神經溝	巖淺大神經溝
4942. Sulcus n. petrosi superficialis minoris	Sulcus nervi petrosi superficialis minoris	巖淺小神經溝	巖淺小神經溝
4943. Sulcus nervi radialis	Sulcus nervi radialis	橈神經溝	橈神經溝

4944. Sulcus nervi spinalis (vertebræ)	Sulcus n. spinalis	(脊椎)脊神經溝	脊神經溝
4945. Sulcus nervi ulnaris	Sulcus nervi ulnaris	尺神經溝	尺神經溝
4946. Sulcus obturatorius	Sulcus obturatorius	閉孔溝	閉孔溝
4947. Sulci occipitales laterales	Sulci occipitales laterales	枕外側溝	枕外側溝
4948. Sulci occipitales superiores	Sulci occipitales superiores	枕上溝	枕上溝
4949. Sulcus occipitalis transversus	Sulcus occipitalis transversus	枕橫溝	枕橫溝
4950. Sulcus olfactorius (cavi nasi)	Sulcus olfactorius	(鼻腔)嗅溝	嗅溝
4951. Sulcus olfactorius (cerebri)	Sulcus olfactorius	(大腦)嗅溝	嗅溝
4952. Sulci orbitales	Sulci orbitales	眶溝	眶溝
4953. Sulci palatini	Sulci palatini	腭溝	腭溝
4954.	Sulcus palpebralis inferior		下臉溝
4955.	Sulcus palpebralis superior		上臉溝
4956. Sulci paraglenoidales	*Sulcus juxtaarticularis	關節孟旁溝	附關節溝
4957. Sulcus parolfactorius anterior	*Sulcus adolfactorius anterior	前旁嗅溝	前鄰嗅溝
4958. Sulcus parolfactorius posterior	*Sulcus adolfactorius posterior	後旁嗅溝	後鄰嗅溝
4959. Sulcus petrosus inferior (oss. occipitalis)	*Sulcus petrosus	(枕骨)巖下溝	巖溝
4960. Sulcus petrosus inferior (oss. temporalis)	*Sulcus petrosus	(顳骨)巖下溝	巖溝
4961. Sulcus petrosus superior	*Sulcus cristæ pyramidis	巖上溝	錐峰溝
4962.	Sulcus popliteus		腓溝
4963.	Sulcus postcentralis		中央後溝
4964. Sulcus præcentralis	Sulcus præcentralis	中央前溝	中央前溝
4965. Sulcus promontorii	Sulcus promunturii	岬溝	岬溝
4966. Sulcus pterygopalatinus (ossis palatini)	Sulcus pterygopalatinus	(腭骨)翼腭溝	翼腭溝
4967. Sulcus pterygopalatinus (ossis sphenoidalis)	Sulcus pterygopalatinus	(蝶骨)翼腭溝	翼腭溝
4968. Sulcus pulmonalis (thoracis)		(胸廓)肺溝	
4969. Sulcus sagittalis (ossis frontalis)	Sulcus sagittalis	(額骨)矢狀溝	矢狀溝
4970. Sulcus sagittalis (ossis occipitalis)	Sulcus sagittalis	(枕骨)矢狀溝	矢狀溝
4971. Sulcus sagittalis (ossis parietalis)	Sulcus sagittalis	(頂骨)矢狀溝	矢狀溝
4972. Sulcus scleræ	Sulcus scleræ	鞏膜溝	鞏膜溝

4973. Sulcus sigmoideus	Sulcus sigmoides	乙狀溝	乙狀溝
4974. Sulcus spiralis	Sulcus spiralis	螺旋溝	螺旋溝
4975. Sulcus subclaviæ (costæ I)	*Sulcus arteriæ subclaviæ	(第一肋骨)鎖骨下動脈溝	鎖骨下動脈溝
4976. Sulcus subclavius apicis pleuræ		肺尖鎖骨下溝	
4977. Sulcus subclavius (pulmonis)	*Sulcus a. subclaviæ	(肺)鎖骨下溝	鎖骨下動脈溝
4978. Sulcus subparietalis	Sulcus subparietalis	頂下溝	頂下溝
4979.	Sulcus (systematis nervorum)		(神經系)溝
4980. Sulcus tali	Sulcus tali	距骨溝	距骨溝
4981. Sulcus temporalis inferior	Sulcus temporalis inferior	顳下溝	顳下溝
4982. Sulcus temporalis medius	Sulcus temporalis medius	顳中溝	顳中溝
4983. Sulcus temporalis superior	Sulcus temporalis superior	顳上溝	顳上溝
4984. Sulcis temporales transversi	Sulci temporales transversi	顳橫溝	顳橫溝
4985. Sulcus terminalis atrii dextri	Sulcus terminalis atrii dextri	右房界溝	右房界溝
4986. Sulcus terminalis (linguæ)	Sulcus terminalis linguæ	(舌)界溝	舌界溝
4987. Sulcus transversus (ossis occipitalis)	Sulcus transversus	(枕骨)橫溝	橫溝
4988. Sulcus transversus (ossis parietalis)	Sulcus transversus	(頂骨)橫溝	橫溝
4989. Sulcus tubæ auditivæ	*Sulcus tubæ pharyngotympanicæ	耳咽管溝	咽鼓管溝
4990. Sulcus tympanicus	Sulcus tympanicus	鼓溝	鼓溝
4991.	Sulcus venæ cavæ cranialis (pulmonis dextri)		(右肺)顳側腔靜脈溝
4992. Sulci venosi (cranii)	*Sulci venarum	(顳骨)靜脈溝	靜脈溝
4993. Supercilia	Supercilia	眉	眉
4994. Supercilium	Supercilium	眉	眉
4995. Sura		腓腸	
4996. Sustentaculum tali	Sustentaculum tali	載距突	載距突
4997. Sutura	Sutura	縫;骨縫	縫;骨縫
4998.	Sutura conchomaxillaris		甲頰縫
4999.	Sutura conchopalatina		甲聘縫
5000. Sutura coronalis	Sutura coronaria	冠狀縫	冠狀縫
5001. Sutura cranii	Sutura cranii	顱縫	顱縫
5002. Sutura ethmoideomaxillaris	Sutura ethmoideomaxillaris	篩頰縫	篩頰縫
5003. (Sutura frontalis)	(Sutura frontalis)	(額縫)	(額縫)
5004. Sutura frontoethmoidalis	Sutura frontoethmoidea	額篩縫	額篩縫

5005. Sutura frontolacrimalis	Sutura frontolacrimalis	額淚縫	額淚縫
5006. Sutura frontomaxillaris	Sutura frontomaxillaris	額頰縫	額頰縫
5007. Sutura incisiva	(Sutura incisiva)	門齒縫	(門齒縫)
5008. Sutura infraorbitalis	Sutura infraorbitalis	眶下縫	眶下縫
5009. Sutura intermaxillaris	Sutura intermaxillaris	上頰間縫	上頰間縫
5010. Sutura internasalis	Sutura internasalis	鼻骨間縫	鼻骨間縫
5011.	Sutura laevis		平縫
5012. Sutura lacrimoconchalis	Sutura lacrimoconchalis	淚甲縫	淚甲縫
5013.	Sutura lacrimoethmoidea		淚篩縫
5014. Sutura lacrimomaxillaris	Sutura lacrimomaxillaris	淚頰縫	淚頰縫
5015. Sutura lambdoidea	Sutura lambdoidea	人字縫	人字縫
5016.	(Sutura mastoideo squamalis)		(乳突鱗縫)
5017.	Sutura mendosa		假縫
5018. Sutura nasofrontalis	Sutura nasofrontalis	鼻額縫	鼻額縫
5019. Sutura nasomaxillaris	Sutura nasomaxillaris	鼻頰縫	鼻頰縫
5020.	var. Sutura occipitalis transversa		枕橫縫(變)
5021. Sutura occipitomastoidea	Sutura occipitomastoidea	枕乳突縫	枕乳突縫
5022. Sutura palatina mediana	Sutura palatina mediana	腭正中縫	腭正中縫
5023. Sutura palatina transversa	Sutura palatina transversa	腭橫縫	腭橫縫
5024. Sutura palatoethmoidalis	Sutura palatoethmoidea	腭篩縫	腭篩縫
5025. Sutura palatomaxillaris	Sutura palatomaxillaris	腭頰縫	腭頰縫
5026. Sutura parietomastoidea	Sutura parietomastoidea	頂乳突縫	頂乳突縫
5027.	Sutura parietotemporalis		頂耳縫
5028. Sutura sagittalis	Sutura sagittalis	矢狀縫	矢狀縫
5029. Sutura serrata	Sutura serrata	鋸狀縫	鋸狀縫
5030. Sutura sphenoeethmoidalis	Sutura sphenoeethmoidea	蝶篩縫	蝶篩縫
5031. Sutura sphenofrontalis	Sutura sphenofrontalis	蝶額縫	蝶額縫
5032. (Sutura sphenomaxillaris)	(Sutura sphenomaxillaris)	(蝶頰縫)	(蝶頰縫)
5033. Sutura sphenoorbitalis	Sutura sphenoorbitalis	蝶眶縫	蝶眶縫
5034. Sutura sphenoparietalis	Sutura sphenoparietalis	蝶頂縫	蝶頂縫
5035. Sutura sphenosquamosa	Sutura sphenosquamalis	蝶鱗縫	蝶鱗縫
5036. Sutura sphenozygomatica	Sutura sphenozygomatica	蝶額縫	蝶額縫
5037. Sutura squamosa	Sutura squamalis	鱗縫	鱗縫
5038. (Sutura squamosomastoidea)		(鱗乳突縫)	
5039.	Sutura vomeroethmoidea		犁篩縫
5040.	Sutura vomeromaxillaris		犁頰縫
5041.	Sutura vomeropalatina		犁腭縫

5042. Sutura zygomaticofrontalis	Sutura zygomaticofrontalis	類額縫	類額縫
5043. Sutura zygomaticomaxillaris	Sutura zygomaticomaxillaris	類頰縫	類頰縫
5044. Sutura zygomaticotemporalis	Sutura zygomaticotemporalis	類顳縫	類顳縫
5045. Symphysis	Symphysis	聯合	聯合
5046. Symphysis ossium pubis	Symphysis ossium pubis	恥骨聯合	恥骨聯合
5047. Symphysis sacrococcygea	Symphysis sacrococcygica	骶尾聯合	骶尾聯合
5048. Synarthrosis	Synarthrosis	不動關節	不動關節
5049. Synchrondroses cranii	Synchrondroses cranii	顱軟骨結合	顱軟骨結合
5050. Synchrondrosis	Synchrondrosis	軟骨結合	軟骨結合
5051. Synchrondrosis arycorniculata		杓狀小角軟骨結合	
5052. Synchrondrosis epiphyseos	Synchrondrosis epiphyseos	骺軟骨結合	骺軟骨結合
5053. Synchrondrosis intersphenoidalis	Synchrondrosis intersphenoidalis	蝶間軟骨結合	蝶間軟骨結合
5054. Synchrondrosis intraoccipitalis anterior	*Synchrondrosis basilateralis ossis occipitalis	枕內前軟骨結合	枕骨底外側軟骨結合
5055. Synchrondrosis intraoccipitalis posterior	*Synchrondrosis squamolateralis ossis occipitalis	枕內後軟骨結合	枕骨鱗外側軟骨結合
5056. Synchrondrosis petrooccipitalis	Synchrondrosis petrooccipitalis	巖枕軟骨結合	巖枕軟骨結合
5057. Synchrondrosis sphenoccipitalis	Synchrondrosis sphenoccipitalis	蝶枕軟骨結合	蝶枕軟骨結合
5058. Synchrondrosis sphenopetrosa	Synchrondrosis sphenopetrosa	蝶巖軟骨結合	蝶巖軟骨結合
5059. Synchrondrosis sternalis	*Symphysis sterni	胸骨軟骨結合	胸骨聯合
5060.	Synchrondrosis sternocostalis costæ primæ		第一肋骨胸肋軟骨結合
5061. Syndesmologia	**Juncturæ ossium	韌帶學	骨結合
5062. Syndesmosis	Syndesmosis	韌帶聯合	韌帶聯合
5063.	Syndesmosis radioulnaris		橈尺韌帶聯合
5064. Syndesmosis tibiofibularis	Syndesmosis tibiofibularis	脛腓韌帶聯合	脛腓韌帶聯合
5065. Syndesmosis tympanostapedialis	Syndesmosis tympanostapedialis	鼓鐮韌帶聯合	鼓鐮韌帶聯合
5066.	Synostosis		骨性結合
5067. Synovia	Synovia	滑液	滑液
5068. Systema lymphaticum	**Vasa lymphacea	淋巴系	淋巴管
5069. Systema nervorum centrale	Systema nervorum centrale	中樞神經系	中樞神經系
5070.	Systema nervorum parasympathicum		副交感神經系
5071. Systema nervorum periphericum	Systema nervorum periphericum	周圍神經系	周圍神經系
5072. Systema nervorum sympathicum	Systema nervorum sympathicum	交感神經系	交感神經系

5073.	Systema sceleti	骨骼系
T		
5074. Tæniæ coli	Tæniæ coli	結腸帶
5075. Tænia chorioidea	Tænia chorioidea	脈絡帶
5076. Tænia fimbriæ		繖帶
5077. Tænia fornicis	Tænia fornicis	穹窿帶
5078. Tænia libera	Tænia libera	獨立帶
5079. Tænia mesocolica	Tænia mesocolica	結腸系膜帶
5080. Tænia omentalis	Tænia omentalis	網膜帶
5081. Tæniæ telarum	*Tænia tela	(脈絡)組織帶
5082. Tænia thalami	Tænia thalami	丘腦帶
5083. Tænia ventriculi quarti	*Tænia rhombencephali	第四腦室帶
5084. Talus	Talus	距骨
5085. Tapetum	Tapetum	毯
5086. Tarsus	*Tarsus palpebræ	臉板
5087. Tarsus inferior		下臉板
5088. Tarsus superior		上臉板
5089. Tegmentum	Tegmentum	蓋
5090. Tegmen tympani	Tegmen tympani	鼓蓋
5091. Tegmen ventriculi quarti	(Tegmen ventriculi quarti)	第四腦室蓋
5092.	Tela chorioidea partis lateralis ventriculi telencephali	終腦側室部脈絡組織
5093. Tela chorioidea ventriculi quarti	Tela chorioidea ventriculi quarti	第四腦室脈絡組織
5094. Tela chorioidea ventriculi tertii	Tela chorioidea ventriculi tertii	第三腦室脈絡組織
5095. Tela subcutanea	Tela subcutanea	皮下組織
5096. Tela submucosa		黏膜下組織
5097. Tela submucosa (coli)	Tela submucosa	(結腸)黏膜下組織
5098. Tela submucosa (intestini recti)	Tela submucosa	(直腸)黏膜下組織
5099. Tela submucosa (intestini tenuis)	Tela submucosa	(小腸)黏膜下組織
5100. Tela submucosa (oesophagi)	Tela submucosa	(食管)黏膜下組織
5101. Tela submucosa (pharyngis)		(咽)黏膜下組織
5102. Tela submucosa (tracheæ et bronchiorum)		(氣管及支氣管)黏膜下組織
5103. Tela submucosa (tubæ uterinæ)		(輸卵管)黏膜下組織

5104. Tela submucosa (ventriculi)	Tela submucosa	(胃)黏膜下組織	黏膜下組織
5105. Tela submucosa (vesicæ urinariæ)		(膀胱)黏膜下組織	
5106. Tela subserosa (peritonæi)	Tela subserosa	(腹膜)漿膜下組織	漿膜下組織
5107. Telencephalon	Telencephalon	終腦	終腦
5108. Tempora		顳顬	
5109. Tendo		腱	
5110. Tendo calcaneus [Achillis]	**Tendo m. tricipitis suræ (Achillis)	跟腱	小腿三頭肌腱
5111. Tentorium cerebelli	Tentorium cerebelli	小腦幕	小腦幕
5112. Testis	Testis	辜丸	辜丸
5113. Thalamencephalon		丘腦	
5114. Thalamus	Thalamus	丘腦	丘腦
5115. Theca folliculi		卵泡膜	
5116. Thenar		魚際*	
5117. Thorax	Thorax	胸廓; 胸堂	胸廓; 胸堂
5118. Thymus	Thymus	胸腺	胸腺
5119. Tibia	Tibia	脛骨	脛骨
5120. Tonsilla cerebelli	Tonsilla cerebelli	小腦扁桃體	小腦扁桃體
5121. Tonsilla lingualis	Tonsilla lingualis	舌扁桃體	舌扁桃體
5122. Tonsilla palatina	Tonsilla palatina	腭扁桃體	腭扁桃體
5123. Tonsilla pharyngea	Tonsilla pharyngica	咽扁桃體	咽扁桃體
5124. Toruli tactiles	Toruli tactiles	觸覺小珠	觸覺小球
5125. (Torus occipitalis)		(枕骨隆凸)	
5126.	Torus m. levatoris		提肌隆凸
5127. (Torus palatinus)	(Torus palatinus)	(腭隆凸)	(腭隆凸)
5128. Torus tubarius	Torus tubalis	耳咽管圓枕; 耳咽管隆凸	咽鼓管隆凸
5129. Trabeculæ carneæ	{ Trabeculæ carneæ atriorum *Trabeculæ carneæ ventriculorum	肉柱	{ 心房肉柱 心室肉柱
5130. Trabeculæ corporum cavernosorum	Trabeculæ corporis cavernosi	海綿體小梁	海綿體小梁
5131. Trabeculæ lienis	Trabeculæ lienis	脾小梁	脾小梁
5132.	Trabecula septomarginalis		隔緣小梁
5133. Trachea		氣管	
5134. Trachea et Bronchi	Trachea et Bronchi	氣管及枝氣管	氣管及枝氣管
5135.	Tractus bulbothalamicus		延髓丘腦徑

5136. Tractus centralis (thymi)	Tractus centralis	(胸腺)中心徑	中心徑
5137.	Tractus cerebellonucleares		小腦核徑
5138.	Tractus cerebellotegmentalis mesencephali		中腦小腦蓋徑
5139.	Tractus cerebellothalamicus		小腦丘腦徑
5140.	Tractus corticobulbaris		皮質延髓徑
5141.	Tractus corticocerebellaris		皮質小腦徑
5142.	Tractus corticohabenularis		皮質韃徑
5143.	Tractus corticomamillaris		皮質乳頭徑
5144.	Tractus corticopontini		皮質橋腦徑
5145.	Tractus corticotectalis		皮質四疊板徑
5146.	Tractus corticotegmentalis		皮質蓋徑
5147.	Tractus corticothalamici		皮質丘腦徑
5148.	var. Tractus cruralis transversus		橫腦腳徑(變)
5149.	Tractus fastigiobulbaris (cerebellobulbaris)		尖頂延髓徑 (小腦延髓)
5150.	Tractus geniculocorticalis (radiationis opticae)		(視放線)膝皮質徑
5151.	Tractus geniculocorticalis (cochlearis)		(耳蝸)膝皮質徑
5152.	Tractus habenulointercruralis		韃腳間徑
5153. Tractus iliotibialis (Maissiatii)	Tractus iliotibialis	髂脛束	髂脛束
5154.	Tractus lemnisci lateralis (acustici)		(聽)外蹄系徑
5155.	Tractus lemnisci medialis		內蹄系徑
5156.	Tractus medullae spinalis		脊髓徑
5157.	Tractus nervosi associationis		聯絡神經徑
5158.	Tractus nervosi commissurales		連合神經徑
5159.	Tractus nervosi projectionis		投射神經徑
5160.	Tractus nucleocerebellares		核小腦徑
5161.	Tractus olfactohippocampicus		嗅海馬徑
5162.	Tractus olfactohabenularis		嗅韃徑
5163.	Tractus olfactomesencephalicus		嗅中腦徑
5164. Tractus olfactorius	Tractus olfactorius	嗅徑(幹)	嗅徑(幹)
5165.	Tractus olivocerebellares		橄欖小腦徑
5166. Tractus opticus	Tractus opticus	視徑(幹)	視徑(幹)
5167.	Tractus pontocerebellares		橋腦小腦徑

5168.	Tractus pulvinocorticalis (radiationis opticae)		(視放線)枕皮質徑
5169.	Tractus rubrolemniscalis		紅核蹄系徑
5170.	Tractus rubroreticularis		紅核網徑
5171.	Tractus rubrospinalis		紅核脊髓徑
5172.	Tractus rubrothalamicus		紅核丘腦徑
5173. Tractus solitarius	*Fasciculus solitarius	孤立徑	孤立束
5174. Tractus spinalis n. trigemini		三叉神經脊徑*	
5175.	Tractus spinobulbaris		脊髓延髓徑
5176.	Tractus spinoolivaris		脊髓橄欖徑
5177.	Tractus spinotectalis		脊髓四疊板徑
5178.	Tractus spinothalamicus		脊髓丘腦徑
5179. Tractus spiralis foraminosus	Tractus spiralis foraminosus	螺旋孔徑	螺旋孔徑
5180.	Tractus (systematis nervorum)		(神經系)徑
5181.	Tractus systematis nervorum centralis		中樞神經系徑
5182.	Tractus tectobulbaris		四疊板延髓徑
5183.	Tractus tectospinalis (a) medialis (b) lateralis		四疊板脊髓徑: (a)內側, (b)外側
5184.	Tractus thalamocorticales		丘腦皮質徑
5185.	Tractus thalamohabenularis		丘腦髓徑
5186.	Tractus thalamoolivaris		丘腦橄欖徑
5187.	Tractus thalamospinalis		丘腦脊髓徑
5188.	Tractus vestibulospinalis		前庭脊髓徑
5189. Tragi (pili)	Tragi	耳毛	耳毛
5190. Tragus	Tragus	耳屏; 耳珠	耳屏; 耳珠
5191. Trigonum collaterale	Trigonum collaterale	側副三角	側副三角
5192. Trigonum deltoideo-pectorale	Trigonum deltoideopectorale	三角胸大肌間三角	三角胸大肌間三角
5193. Trigonum femorale [Fossa scarpæ major]	Trigonum femorale	股三角	股三角
5194. Trigona fibrosa (cordis)	Trigona fibrosa	(心)纖維三角	纖維三角
5195. Trigonum habenulæ	Trigonum habenulæ	韃三角	韃三角
5196. Trigonum lemnisci	Trigonum lemnisci	蹄系三角	蹄系三角
5197. Trigonum lumbale [Petiti]	Trigonum lumbale	腰三角	腰三角
5198.	Trigonum mentale (mandibulæ)		(下頷骨)頰三角
5199. Trigonum n. hypoglossi	Trigonum n. hypoglossi	舌下神經三角	舌下神經三角

5200. Trigonum olfactorium	Trigonum olfactorium	嗅三角	嗅三角
5201. Trigonum omoclaviculare	Trigonum omoclaviculare = fossa supraclavicularis major	肩鎖三角	肩鎖三角=鎖骨上大窩
5202.	Trigonum retromolare (mandibulae)		(下頷骨)白齒後三角
5203. Trigonum vesicae [Lieutaudi]	Trigonum vesicae	膀胱三角	膀胱三角
5204.	Trigonum subpinale		松果下三角
5205. Trochanter major	Trochanter major	大粗隆	大粗隆
5206. Trochanter minor	Trochanter minor	小粗隆	小粗隆
5207. (Trochanter tertius)	var. Trochanter tertius	(第三粗隆)	第三粗隆(變)
5208. Trochlea humeri	Trochlea humeri	肱骨滑車	肱骨滑車
5209. Trochlea muscularis		肌滑車	
5210. Trochlea (m. obliqui oculi sup.)	Trochlea	(眼上斜肌)滑車	滑車
5211. Trochlea phalangis	Trochlea phalangis	指(趾)骨滑車	指(趾)骨滑車
5212. Trochlea tali	Trochlea tali	距骨滑車	距骨滑車
5213.	Truncus caudalis (plexus brachialis)		(臂叢)尾側(下)幹
5214.	Truncus cranialis (plexus brachialis)		(臂叢)顛側(上)幹
5215. Truncus		軀幹; 幹	
5216.	Truncus intermedius (plexus brachialis)		(臂叢)中間幹
5217. Truncus bronchomediastinalis dexter	Truncus bronchomediastinalis dexter	枝氣管縱隔右幹	枝氣管縱隔右幹
5218. Truncus corporis callosi	Truncus corporis callosi	胼胝體幹	胼胝體幹
5219. Truncus costocervicalis	Truncus costocervicalis	肋頸幹	肋頸幹
5220.	Truncus (fasciculi atrioventricularis)		(房室束)幹
5221. Truncus intestinalis	Truncus intestinalis	腸幹	腸幹
5222. Truncus jugularis	Truncus jugularis	頸幹	頸幹
5223. Trunci lumbales	Trunci lumbales	腰幹	腰幹
5224. Truncus lumbosacralis	Truncus lumbosacralis	腰骶幹	腰骶幹
5225.	Truncus lymphaceus dexter		右淋巴幹
5226. Truncus subclavius	Truncus subclavius	鎖骨下幹	鎖骨下幹
5227. Truncus sympathicus	Truncus sympathicus	交感幹	交感幹
5228. Truncus thyrocervicalis	Truncus thyrocervicalis	甲狀頸幹	甲狀頸幹
5229. Tuba auditiva [Eustachii]	*Tuba pharyngo-tympanica	耳咽管(歐氏管)	咽鼓管
6230. Tuba uterina [Fallopia]	Tuba uterina	輸卵管	輸卵管

5231. Tuber calcanei	Tuber calcanei	跟結節	跟結節
5232. Tuber cinereum	Tuber cinereum	灰結節	灰結節
5233. Tuber frontale	Tuber frontale	額結節	額結節
5234. Tuber ischiadicum	*Tuber ossis ischii	坐骨結節	坐骨結節
5235. Tuber maxillare	Tuber maxillæ	上頷結節	上頷結節
5236. Tuber omentale (hepatis)	Tuber omentale	(肝)網膜結節	網膜結節
5237. Tuber omentale (pancreatis)	Tuber omentale	(胰)網膜結節	網膜結節
5238. Tuber parietale	Tuber parietale	頂結節	頂結節
5239. Tuber vermis	Tuber vermis	蚓結節	蚓結節
5240. Tuberculum anterius (atlantis)	*Tuberculum ventrale	(寰椎)前結節	腹側結節
5241. Tuberculum anterius (vertebrarum cervicalium)	*Tuberculum ventrale vertebræ cervicalis	頸椎前結節	頸椎腹側結節
5242. Tuberculum anterius thalami	*Tuberculum rostrale	丘腦前結節	嘴側結節
5243. Tuberculum articulare (oss. temporalis)	Tuberculum articulare	(顳骨)關節結節	關節結節
5244. (Tuberculum auriculæ [Larwini])	var. Tuberculum auriculæ	(耳郭結節)	耳郭結節(變)
5245. Tuberculum caroticum (vertebræ cervicalis VI)	Tuberculum caroticum vertebræ cervicalis VI	第六頸椎頸動脈結節	第六頸椎頸動脈結節
5246. Tuberculum cinereum	Tuberculum cinereum	灰結節	灰結節
5247. Tuberculum corniculatum [Santorini]	Tuberculum corniculatum	小角結節	小角結節
5248. Tubercula coronæ dentis	Tubercula coronæ dentis	齒冠結節	齒冠結節
5249. Tuberculum costæ	Tuberculum costæ	肋結節	肋結節
5250. Tuberculum cuneiforme [Wrisbergi]	Tuberculum cuneiforme	楔狀結節	楔狀結節
5251. Tuberculum epiglotticum	Tuberculum epiglottidis	會厭結節	會厭結節
5252.	Tuberculum fibulare (proc. post. tali)		(距骨後突)腓側結節
5253. Tuberculum intercondyloideum laterale (tibiæ)	Tuberculum intercondylicum fibulare	(脛骨)外側髁間結節	腓側髁間結節
5254. Tuberculum intercondyloideum mediale (tibiæ)	Tuberculum intercondylicum tibiale	(脛骨)內側髁間結節	脛側髁間結節
5255. Tuberculum intervenosum [Loweri]	*var. Torus intervenosus	靜脈間結節	靜脈間隆凸(變)
5256. Tuberculum jugulare (oss. occipitalis)	Tuberculum jugulare	(枕骨)頸靜脈結節	頸靜脈結節
5257. Tuberculum majus (humeri)	Tuberculum majus	(肱骨)大結節	大結節
5258. Tuberculum mentale	Tuberculum mentale	額結節	額結節
5259. Tuberculum minus (humeri)	Tuberculum minus	(肱骨)小結節	小結節

5260. Tuberculum obturatorium anterius	*Tuberculum obturatorium pubicum	閉孔前結節	恥骨閉孔結節
5261. (Tuberculum obturatorium posterius)	*Tuberculum obturatorium ischiadicum	(閉孔後結節)	坐骨閉孔結節
5262. Tuberculum oss. multanguli majoris	Tuberculum ossis multanguli majoris	大多角骨結節	大多角骨結節
5263. Tuberculum oss. navicularis	Tuberculum ossis navicularis	舟骨結節	舟骨結節
5264.	Tuberculum partis lateralis (fasciculi dorsalis medullæ oblongatæ)		(延髓背束)外側部結節
5265. Tuberculum pharyngeum	Tuberculum pharyngicum	咽結節	咽結節
5266. Tuberculum posterius (atlantis)	*Tuberculum dorsale	(寰椎)後結節	背側結節
5267. Tuberculum posterius [vertebrarum cervicalium]	*Tuberculum dorsale vertebræ cervicalis	頸椎後結節	頸椎背側結節
5268. Tuberculum pubicum	Tuberculum pubicum	恥骨結節	恥骨結節
5269. Tuberculum scaleni (Lisfranci)	*Tuberculum m. scaleni	斜角結節	斜角肌結節
5270. Tuberculum sellæ (turciæ)	Tuberculum sellæ	(蝶骨)鞍結節	鞍結節
5271. (Tuberculum supratragicum)	var. Tuberculum supratragicum	(耳屏上結節)	耳屏上結節 (癩)
5272. Tuberculum thyroideum inferius	*Tuberculum thyroideum caudale	甲狀下結節*	甲狀尾側結節
5273. Tuberculum thyroideum superius	*Tuberculum thyroideum craniale	甲狀上結節*	甲狀顛側結節
5274.	Tuberculum tibiale (proc. post. tali)		(距骨後突)脛側結節
5275. Tuberositas coracoidea (claviculæ)	Tuberositas coracoidea	(鎖骨)喙突粗隆	喙突粗隆
5276. Tuberositas costæ II	Tuberositas costæ secundæ	第二肋粗隆	第二肋粗隆
5277. Tuberositas costalis (claviculæ)	Tuberositas costalis	(鎖骨)肋粗隆	肋粗隆
5278. Tuberositas deltoidea	Tuberositas deltoidea	三角肌粗隆	三角肌粗隆
5279. Tuberositas glutæa	Tuberositas glutæa	臀肌粗隆	臀肌粗隆
5280. Tuberositas iliaca	Tuberositas ilica	髂粗隆	髂粗隆
5281. Tuberositas infraglenoidalis	*Tuberositas infraarticularis	孟下粗隆	關節下粗隆
5282. (Tuberositas masseterica)	*Tuberositates massetericæ	(嚼肌粗隆)	嚼肌粗隆
5283. Tuberositas ossis cuboidei	Tuberositas ossis cuboidis	骰骨粗隆	骰骨粗隆
5284. Tuberositas oss. metatarsalis I	*Tuberositas ossis metatarsi I	第一趾骨粗隆	第一趾骨粗隆
5285. Tuberositas oss. metatarsalis V	*Tuberositas ossis metatarsi V	第五趾骨粗隆	第五趾骨粗隆

5286. Tuberositas oss. navicularis (pedis)	Tuberositas ossis navicularis	(足舟骨粗隆)	舟骨粗隆
5287.	Tuberositas pronatoria		旋前肌粗隆
5288. (Tuberositas pterygoidea)	Tuberositas pterygoidea	(翼肌粗隆)	翼肌粗隆
5289. Tuberositas radii	*Tuberculum radii	橈骨粗隆	橈骨結節
5290. Tuberositas sacralis	Tuberositas sacralis	骶骨粗隆	骶骨粗隆
5291. Tuberositas supraglenoidalis	*Tuberositas supraarticularis	孟上粗隆	關節上粗隆
5292. Tuberositas tibiae	Tuberositas tibiae	脛骨粗隆	脛骨粗隆
5293.	Tuberositas tractus iliobialis		髂脛束粗隆
5294. Tuberositas ulnae	Tuberositas ulnae	尺骨粗隆	尺骨粗隆
5295. Tuberositas unguicularis	Tuberositas unguicularis	爪甲粗隆	爪甲粗隆
5296. Tubuli renales	Tubuli renales	腎小管	腎小管
5297. Tubuli renales contorti	Tubuli renales contorti	腎曲小管	腎曲小管
5298. Tubuli renales recti	Tubuli renales recti	腎直小管	腎直小管
5299. Tubuli seminiferi contorti	*Tubuli contorti	精曲小管	曲小管
5300. Tubuli seminiferi recti		精直小管	
5301. Tubus digestorius		消化管*	
5302. Tunica adventitia		外膜	
5303. Tunica adventitia (ductus deferentis)		(輸精管)外膜	
5304. Tunica adventitia (oesophagi)		(食管)外膜	
5305. Tunica adventitia (tubæ uterinæ)		(輸卵管)外膜	
5306. Tunica adventitia (ureteris)		(輸尿管)外膜	
5307. Tunica adventitia (vesiculæ seminalis)		(精囊)外膜	
5308. Tunica albuginea		白膜	
5309. Tunica albuginea corporum cavernosorum	*Tunica albuginea corporis cavernosi penis	海綿體白膜	陰莖海綿體白膜
5310. Tunica albuginea (lienis)	*Capsula lienis	(脾)白膜	脾囊脾被膜
5311. Tunica albuginea (testis)	Tunica albuginea	(睪丸)白膜	白膜
5312. Tunica conjunctiva bulbi	Tunica conjunctiva bulbi	眼球結合膜	眼球結合膜
5313. Tunica conjunctiva palpebrarum	Tunica conjunctiva palpebræ	臉結合膜	臉結合膜
5314. Tunica dartos	Tunica dartos	肉膜	肉膜
5315. Tunica externa [adventicia] (vasorum)	Tunica externa	(血管)外膜	外膜
5316. Tunica externa (thecæ folliculi)		(卵泡膜)外膜	

5317. Tunica fibrosa		纖維膜	
5318. Tunica fibrosa oculi	*Tunica externa oculi	眼纖維膜	眼球外膜
5319. Tunica fibrosa renis	Tunica fibrosa	腎纖維膜	纖維膜
5320. Tunicae funiculi spermatici		精索膜	
5321.	*Tunica interna oculi		眼球內膜
5322. Tunica interna (thecae folliculi)		(卵泡膜)內膜	
5323. Tunica intima (vasorum)	Tunica intima	(血管)內膜	內膜
5324. Tunica media (vasorum)	Tunica media	(血管)中膜	中膜
5325. Tunica mucosa		黏膜	
5326. Tunica mucosa (ductus deferentis)	Tunica mucosa	(輸精管)黏膜	黏膜
5327. Tunica mucosa (intestini crassi)	Tunica mucosa	(大腸)黏膜	黏膜
5328. Tunica mucosa (intestini tenuis)	Tunica mucosa	(小腸)黏膜	黏膜
5329. Tunica mucosa (intestini recti)	Tunica mucosa	(直腸)黏膜	黏膜
5330. Tunica mucosa (laryngis)	Tunica mucosa laryngis	(喉)黏膜	喉黏膜
5331. Tunica mucosa (linguae)	Tunica mucosa linguae	(舌)黏膜	舌黏膜
5332. Tunica mucosa (oesophagi)	Tunica mucosa	(食管)黏膜	黏膜
5333. Tunica mucosa (oris)	Tunica mucosa oris	(口)黏膜	口黏膜
5334. Tunica mucosa (pharyngis)	Tunica mucosa pharyngis	(咽)黏膜	咽黏膜
5335. Tunica mucosa (tracheae et bronchorum)	Tunica mucosa	(氣管及枝氣管)黏膜	黏膜
5336. Tunica mucosa (tubae auditivae)	Tunica mucosa	(耳咽管)黏膜	黏膜(咽鼓管)
5337. Tunica mucosa (tubae uterinae)	Tunica mucosa	(輸卵管)黏膜	黏膜
5338. Tunica mucosa tympanica	Tunica mucosa tympanica	鼓室黏膜	鼓室黏膜
5339. Tunica mucosa (ureteris)	Tunica mucosa	(輸尿管)黏膜	黏膜
5340. Tunica mucosa (urethrae muliebris)	Tunica mucosa	(女尿道)黏膜	黏膜
5341. Tunica mucosa (uteri)	**Endometrium	(子宮)黏膜	子宮內膜
5342. Tunica mucosa (vaginae)	Tunica mucosa	(陰道)黏膜	黏膜
5343. Tunica mucosa (ventriculi)	Tunica mucosa	(胃)黏膜	黏膜
5344. Tunica mucosa (vesicae felleae)	Tunica mucosa vesicae felleae	(膽囊)黏膜	膽囊黏膜
5345. Tunica mucosa (vesiculae seminalis)	Tunica mucosa	(精囊)黏膜	黏膜
5346. Tunica mucosa (vesicae urinariae)	Tunica mucosa	(膀胱)黏膜	黏膜

5347. Tunica muscularis		肌織膜	
5348. Tunica muscularis cervicis (uteri)		(子宮)頸肌織膜	
5349. Tunica muscularis (ductus deferentis)	Tunica muscularis	(輸精管)肌織膜	肌織膜
5350. Tunica muscularis (intestini crassi)	Tunica muscularis	(大腸)肌織膜	肌織膜
5351. Tunica muscularis (intestini tenuis)	Tunica muscularis	(小腸)肌織膜	肌織膜
5352. Tunica muscularis (intestini recti)	Tunica muscularis	(直腸)肌織膜	肌織膜
5353. Tunica muscularis (oesophagi)	Tunica muscularis	(食管)肌織膜	肌織膜
5354. Tunica muscularis (pharyngis)		(咽)肌織膜	
5355. Tunica muscularis (tracheæ et bronchorum)	Tunica muscularis	(氣管及枝氣管)肌織膜	肌織膜
5356. Tunica muscularis (tubæ uterinæ)	Tunica muscularis	(輸卵管)肌織膜	肌織膜
5357. Tunica muscularis (ureteris)	Tunica muscularis	(輸尿管)肌織膜	肌織膜
5358. Tunica muscularis (urethræ muliebris)	Tunica muscularis	(女尿道)肌織膜	肌織膜
5359. Tunica muscularis (uteri)	**Myometrium	(子宮)肌織膜	子宮肌層
5360. Tunica muscularis (vaginæ)	Tunica muscularis	(陰道)肌織膜	肌織膜
5361. Tunica muscularis (ventriculi)	Tunica muscularis	(胃)肌織膜	肌織膜
5362. Tunica muscularis (vesicæ felleæ)	Tunica muscularis vesicæ felleæ	(膽囊)肌織膜	膽囊肌織膜
5363. Tunica muscularis (vesicæ urinariæ)	Tunica muscularis	(膀胱)肌織膜	肌織膜
5364. Tunica muscularis (vesiculæ seminalis)	Tunica muscularis	(精囊)肌織膜	肌織膜
5335.	Tunica propria mucosæ pharyngis		咽固有黏膜
5366. Tunica propria (corii)	**Stratum reticulare	(真皮)固有膜	網層
5367. Tunica propria (tubuli seminiferi)		(精管)固有膜	
5368. Tunica serosa		漿膜	
5369. Tunica serosa (hepatis)	Tunica serosa	(肝)漿膜	漿膜
5370. Tunica serosa (intestini crassi)	Tunica serosa	(大腸)漿膜	漿膜
5371. Tunica serosa (intestini tenuis)	Tunica serosa	(小腸)漿膜	漿膜

5372. Tunica serosa (lienis)	Tunica serosa	(脾)漿膜	漿膜
5373. Tunica serosa (peritonæi)		(腹膜)漿膜	
5374. Tunica serosa (tubæ uterinæ)	Tunica serosa	(輸卵管)漿膜	漿膜
5375. Tunica serosa (uteri) [Perimetrium]	*Perimetrium	(子宮)漿膜	子宮外膜
5376. Tunica serosa (ventriculi)	Tunica serosa	(胃)漿膜	漿膜
5377. Tunica serosa (vesicæ felleæ)	Tunica serosa vesicæ felleæ	(膽囊)漿膜	膽囊漿膜
5378. Tunica serosa (vesicæ urinariæ)	Tunica serosa	(膀胱)漿膜	漿膜
5379. Tunica submucosa (urethræ muliebris)		(女尿道)黏膜 下組織	
5380. Tunica testis		辜丸膜	
5381. Tunica vaginalis communis (testis et funiculi spermatici)	*Tunica vaginalis testis et funiculi spermatici	辜丸精索總鞘膜	辜丸及精索鞘膜
5382. Tunica vaginalis propria testis	**Periorchium + Epiorchium	辜丸固有鞘膜	辜丸包膜 + 辜丸外膜
5383. Tunica vasculosa oculi	*Tunica media oculi	眼血管膜	眼球中膜

U

5384. Ulna	Ulna	尺骨	尺骨
5385. Umbilicus		臍*	
5386. Umbo membranæ tympani	Umbo membranæ tympani	鼓膜凸	鼓膜凸
5387. Uncus gyri hippocampi	Uncus gyri hippocampi	海馬回鈎	海馬回鈎
5388. Ungues	Ungues	指甲; 趾甲	指甲; 趾甲
5389. Urachus	Urachus	臍尿管	臍尿管
5390. Ureter	Ureter	輸尿管	輸尿管
5391. Urethra muliebris	*Urethra feminina	女尿道	女尿道
5392. Urethra virilis	*Urethra masculina	男尿道	男尿道
5393. Uterus	Uterus	子宮	子宮
5394. Utriculus	Utriculus	橢圓囊	橢圓囊
5395. Utriculus prostaticus	Utriculus prostaticus	前列腺囊	前列腺囊
5396. Uvula (palatina)	Uvula palatina	懸雍垂	懸雍垂
5397. Uvula (vermis)	Uvula vermis	蚓垂; 小腦懸雍垂	蚓垂; 小腦懸雍垂
5398. Uvula vesicæ (urinariæ)	Uvula vesicæ	膀胱懸雍垂	膀胱懸雍垂

V

5399. Vagina	Vagina	鞘; 陰道	鞘; 陰道
--------------	--------	-------	-------

5400.	Vagina externa (fasciculi optici)		(視束)外鞘
5401. Vagina fibrosatendinis		腱纖維鞘	
5402.	Vagina interna (fasciculi optici)		(視束)內鞘
5403. Vaginæ mucosæ (digitorum manus)	*Vaginæ synoviales tendinum	(指)黏液鞘	髓滑液鞘
5404. Vaginæ mucosæ (digitorum pedis)	*Vaginæ synoviales tendinum	(趾)黏液鞘	髓滑液鞘
5405. Vagina mucosa intertubercularis	*Vagina synovialis intertubercularis	結節間黏液鞘	結節間滑液鞘
5406. Vagina mucosa tendinis		腱黏液鞘	
5407. Vagina m. recti abdominis	Vagina m. recti abdominis	腹直肌鞘	腹直肌鞘
5408. Vaginæ n. optici	Vaginæ	視神經鞘	鞘
5409. Vagina processus styloidei	Vagina (Semivagina) processus styloidis	莖突鞘	莖突鞘(半鞘)
5410. Vaginæ tendinum digitales (manus)	Vaginæ tendinum digitorum	指腱鞘	指腱鞘
5411. Vaginæ tendinum digitales pedis		趾腱鞘	
5412. Vagina tendinum mm. abductoris longi et extensoris brevis pollicis	Vagina tendinum m. abductoris longi et m. extensoris pollicis brevis	外展拇長肌及伸拇短肌腱鞘	外展拇長肌及伸拇短肌腱鞘
5413. Vagina tendinum mm. extensorum carpi radialis	Vagina tendinum mm. extensorum carpi radialis	橈側伸腕肌腱鞘	橈側伸腕肌腱鞘
5414. Vagina tendinis m. extensoris carpi ulnaris	Vagina tendinis m. extensoris carpi ulnaris	尺側伸腕肌腱鞘	尺側伸腕肌腱鞘
5415. Vagina tendinis m. extensoris digiti minimi	*Vagina tendinis m. extensoris digiti quinti	伸小指肌腱鞘	伸小指肌腱鞘
5416. Vagina tendinum mm. extensoris digitorum communis et extensoris indicis	*Vagina tendinum m. extensoris digitorum communis et m. extensoris indicis proprii	伸指總肌及伸食指肌腱鞘	伸指總肌及固有伸食指肌腱鞘
5417. Vaginæ tendinum m. extensoris digitorum pedis longi	*Vaginæ tendinum m. extensoris digitorum longi	伸趾長肌腱鞘	伸趾長肌腱鞘
5418. Vagina tendinis m. extensoris hallucis longi	Vagina tendinis m. extensoris hallucis longi	伸拇長肌腱鞘	伸拇長肌腱鞘
5419. Vagina tendinis m. extensoris pollicis longi	Vagina tendinis m. extensoris pollicis longi	伸拇長肌腱鞘	伸拇長肌腱鞘
5420. Vagina tendinum mm. flexorum communium	*Vagina tendinum mm. flexorum digitorum communium	屈指總肌腱鞘	屈指總肌腱鞘

5421.		Vaginæ tendinum mm. flexorum digitorum pedis		屈趾肌腱鞘
5422.	Vaginæ tendinum m. flexoris digitorum pedis longi	*Vaginæ tendinum m. flexoris digitorum longi	屈趾長肌腱鞘	屈趾長肌腱鞘
5423.	Vagina tendinis m. flexoris hallucis longi	Vagina tendinis m. flexoris hallucis longi	屈趾長肌腱鞘	屈趾長肌腱鞘
5424.	Vagina tendinis m. flexoris pollicis longi	Vagina tendinis m. flexoris pollicis longi	屈拇長肌腱鞘	屈拇長肌腱鞘
5425.	Vagina tendinum mm. peronæbrum communis	*Vagina tendinum mm. fibularium communis	腓骨肌總腱鞘	腓骨肌總腱鞘
5426.	Vagina tendinis m. peronæi longi plantaris	*Vagina tendinis m. fibularis longi plantaris	腓骨長肌總側腱鞘	腓骨長肌總側腱鞘
5427.		Vagina tendinis musculi poplitei		膕肌腱鞘
5428.	Vagina tendinis m. tibialis anterioris	Vagina tendinis m. tibialis anterioris	脛骨前肌腱鞘	脛骨前肌腱鞘
5429.	Vagina tendinis m. tibialis posterioris	Vagina tendinis m. tibialis posterioris	脛骨後肌腱鞘	脛骨後肌腱鞘
5430.	Vagina vasorum	Vagina vasorum	血管鞘	血管鞘
5431.		Vallecula cerebri lateralis		大腦外側竇
5432.	Vallecula cerebelli	Vallecula cerebelli	小腦竇	小腦竇
5433.	Vallecula epiglottica	Vallecula epiglottidis	會厭竇	會厭竇
5434.	Vallum unguis	Vallum unguis	指(趾)甲郭	指(趾)甲郭
5435.	Valvula bicuspidalis [mitralis]	Valvula bicuspidalis (mitralis)	二尖瓣; (僧帽瓣)	二尖瓣; (僧帽瓣)
5436.	Valvula coli	Valvula coli	結腸瓣	結腸瓣
5437.	Valvula foraminis ovalis		卵圓孔瓣	
5438.	(Valvula fossæ navicularis)	*Plica fossæ navicularis	(舟狀窩瓣)	舟狀窩皺襞
5439.	(Valvula processus vermiformis)	Valvula processus vermiformis	(蚓突瓣)*	闌尾瓣
5440.	Valvula pylori		幽門瓣	
5441.	Valvula semilunares aortæ	*Valvula aortæ	主動脈半月瓣	主動脈瓣
5442.	Valvula semilunaris anterior (a. pulmonalis)	*Velum semilunare sinistrum	(肺動脈)前半月瓣	左半月帆
5443.	Valvula semilunares a. pulmonalis	*Valvula a. pulmonalis	肺動脈半月瓣	肺動脈瓣
5444.	Valvula semilunaris dextra (aortæ)	*Velum semilunare ventrale	(主動脈)右半月瓣	腹側半月帆
5445.	Valvula semilunaris dextra (a. pulmonalis)	*Velum semilunare dextrum	(肺動脈)右半月瓣	右半月帆
5446.	Valvula semilunaris posterior (aortæ)	*Velum semilunare dextrum	(主動脈)後半月瓣	右半月帆
5447.	Valvula semilunaris sinistra (aortæ)	*Velum semilunare sinistrum	(主動脈)左半月瓣	左半月帆

5448. Valvula semilunaris sinistra (a. pulmonalis)	*Velum semilunare dorsale	(肺動脈)左半月瓣	背側半月帆
5449. Valvula sinus coronarii [Thebesii]	Valvula sinus coronarii	冠狀竇瓣	冠狀竇瓣
5450. Valvula spiralis [Heisteri]	Valvula spiralis	蝸狀瓣	蝸狀瓣
5451. Valvula tricuspidalis	Valvula tricuspidalis	三尖瓣	三尖瓣
5452.	Valvulae vasorum		血管瓣
5453.	Valvulae vasorum lymphaceorum		淋巴管瓣
5454. Valvula venae cavae [inferioris, Eustachii]	*Valvula v. cavae caudalis	下腔靜脈瓣*	尾側腔靜脈瓣
5455.	Valvulae venarum		靜脈瓣
5456. Vasa aberrantia hepatis	Vasa aberrantia hepatis	肝迷走管	肝迷走管
5457. Vas afferens (glomeruli renalis)	*Arteriola afferens	(腎小球)輸入管	輸入小動脈
5458. Vasa afferentia (lymphoglandulae)	Vasa afferentia	(淋巴腺)輸入管	輸入管
5459. Vasa auris interna	*Vasa labyrinthi	內耳血管	迷路管
5460. Vas anastomoticum	*Vas communicans	吻合管	交通管
5461. Vas capillare	Vas capillare	毛細管	毛細管
5462. Vas collaterale	Vas collaterale	側副管	側副管
5463. Vas efferens (glomeruli renalis)	*Arteriola efferens	(腎小球)輸出管	輸出小動脈
5464. Vasa efferentia (lymphoglandulae)	Vasa efferentia	(淋巴腺)輸出管	輸出管
5465. Vas lymphaticum	Vas lymphaceum	淋巴管	淋巴管
5466. Vasa lymphatica		淋巴管	
5467. Vasa lymphatica superficialia		淺淋巴管	
5468. Vasa lymphatica profunda		深淋巴管	
5469. Vas prominens	Vas prominens	隆凸血管	隆凸血管
5470. Vasa sanguinea retinae	Vasa sanguinea retinae	視網膜血管	視網膜血管
5471. Vasa vasorum	Vasa vasorum	血管滋養管	血管滋養管
5472. Velum medullare anterius	Velum medullare anterius	前髓帆	前髓帆
5473. Velum medullare posterius	Velum medullare posterius	後髓帆	後髓帆
5474. Velum palatinum	Velum palatinum	腭帆	腭帆
5475. Vena	Vena	靜脈	靜脈
5476. Venae	Venae	靜脈	靜脈
5477. V. angularis	V. angularis	內骨靜脈	內骨靜脈
5478. Vv. anonymae dextra et sinistra	*V. brachiocephalica dextra et sinistra	左及右無名靜脈	左及右頭臂靜脈
5479. V. aquaeductus vestibuli	*V. canaliculi vestibuli	前庭管靜脈	前庭小管靜脈

5480. Vv. arciformes (renis)	Vv. arciformes	(腎)弓形靜脈	弓形靜脈
5481. Vv. articulares mandibulæ	Vv. articulares mandibulæ	下頷關節靜脈	下頷關節靜脈
5482. Vv. auditivæ internæ	*Vv. labyrinthi	內聽靜脈	迷路靜脈
5483. Vv. auriculares anteriores	*Vv. præauriculares	耳前靜脈	耳前靜脈
5484. V. auricularis posterior	*V. retroauricularis	耳後靜脈	耳後靜脈
5485. V. axillaris	Vena axillaris	腋靜脈	腋靜脈
5486. V. azygos	**V. thoracica longit. dextra	奇靜脈	胸右縱靜脈
5487. V. basalis (Rosenthalii)		基底靜脈	
5488.	Vv. basiales		基底靜脈
5489. V. basilica	Vena basilica	貴要靜脈	貴要靜脈
5490. Vv. basivertebrales	Vv. basivertebrales	椎體靜脈	椎體靜脈
5491. Vv. brachiales		肱靜脈	
5492. Vv. bronchiales anteriores	*Vv. bronchiales ventrales	枝氣管前靜脈	枝氣管腹側靜脈
5493. Vv. bronchiales posteriores	*Vv. bronchiales dorsales	枝氣管後靜脈	枝氣管背側靜脈
5494. V. canaliculi cochleæ	V. canaliculi cochleæ	蝸管靜脈	蝸管靜脈
5495. V. canalis pterygoidei (Vidii)	Vv. canalis pterygoidei	翼管靜脈	翼管靜脈
5496. V. cava inferior	*Vena cava caudalis	下腔靜脈*	尾側腔靜脈
5497. V. cava superior	*Vena cava cranialis	上腔靜脈*	顱側腔靜脈
5498. Vv. cavernosæ (penis)		(陰莖)海綿體靜脈	
5499. Vv. centrales (hepatis)	Venæ centrales	(肝)中央靜脈	中央靜脈
5500. V. centralis (gl. suprarenalis)		(腎上腺)中央靜脈	
5501. V. centralis retinæ	V. centralis retinæ	視網膜中央靜脈	視網膜中央靜脈
5502. V. cephalica	Vena cephalica	頭靜脈	頭靜脈
5503. V. cephalica accessoria	Vena cephalica accessoria	副頭靜脈	副頭靜脈
5504. Vv. cerebelli inferiores	*Vv. cerebellares inferiores	小腦下靜脈	小腦下靜脈
5505. Vv. cerebelli superiores	*Vv. cerebellares superiores	小腦上靜脈	小腦上靜脈
5506. Vv. cerebri	*Venæ encephali	大腦靜脈	腦靜脈
5507. Vv. cerebri inferiores	*Vv. cerebrales inferiores	大腦下靜脈	大腦下靜脈
5508. Vv. cerebri internæ	*Vv. cerebrales internæ	大腦內靜脈	大腦內靜脈
5509. V. cerebri magna (Galeni)	*V. cerebrealis magna	大腦大靜脈	大腦大靜脈
5510. V. cerebri media	*V. cerebrealis media	大腦中靜脈	大腦中靜脈
5511. Vv. cerebri superiores	*Vv. cerebrales superiores	大腦上靜脈	大腦上靜脈
5512. V. cervicalis profunda	V. cervicalis profunda	頸深靜脈	頸深靜脈
5513. V. chorioidea (cerebri)	V. chorioidea	(大腦)脈絡膜靜脈	脈絡膜靜脈

5514.	Vv. ciliares anteriores	*Vv. ciliares	睫狀前靜脈	睫狀靜脈
5515.	Vv. ciliares posteriores	*Vv. chorioideæ minores	睫狀後靜脈	脈絡膜小靜脈
5516.	Vv. circumflexæ femoris laterales		旋股外側靜脈	
5517.	Vv. circumflexæ femoris mediales		旋股內側靜脈	
5518.	V. circumflexa ilium superficialis		旋髂淺靜脈	
5519.	V. circumflexa ilium profunda		旋髂深靜脈	
5520.	Vv. colicæ dextræ	Vv. colicæ dextræ	右結腸靜脈	右結腸靜脈
5521.	V. colica media	V. colica media	中結腸靜脈	中結腸靜脈
5522.	V. colica sinistra	V. colica sinistra	左結腸靜脈	左結腸靜脈
5523.	V. comitans	Vena comitans	並行靜脈	並行靜脈
5524.	V. comitans n. hypoglossi	V. comitans n. hypoglossi	舌下神經並行靜脈	舌下神經並行靜脈
5525.	Vv. comitantes		並行靜脈	
5526.	{ Vv. conjunctivales anteriores Vv. conjunctivales posteriores }	*Vv. conjunctivales	{ 結合膜前靜脈 結合膜後靜脈 }	結合膜靜脈
5527.	Vv. cordis	Venæ cordis	心靜脈	心靜脈
5528.	Vv. cordis anteriores	*Vv. cordis ventrales	心前靜脈	心腹側靜脈
5529.	V. cordis magna	V. cordis magna	心大靜脈	心大靜脈
5530.	V. cordis media	*V. interventricularis dorsalis cordis	心中靜脈	心背側室間靜脈
5531.	Vv. cordis minimæ	Vv. cordis minimæ	心最小靜脈	心最小靜脈
5532.	V. cordis parva	V. cordis parva	心小靜脈	心小靜脈
5533.	V. coronaria ventriculi	V. coronaria ventriculi	胃冠狀靜脈	胃冠狀靜脈
5534.	Vv. costoaxillares	Vv. costoaxillares	肋腋靜脈	肋腋靜脈
5535.	V. cutanea	Vena cutanea	皮靜脈	皮靜脈
5536.	V. cystica		膽囊靜脈	
5537.	Vv. digitales communes pedis		趾總靜脈	
5538.	Vv. digitales pedis dorsales		趾背靜脈	
5539.	Vv. digitales plantares		趾底靜脈	
5540.	Vv. digitales volares communes		指掌側總靜脈	
5541.	Vv. digitales volares propriæ		指掌側固有靜脈	
5542.	Vv. diploicæ	Vv. diploicæ	板障靜脈	板障靜脈
5543.	V. diploica frontalis	V. diploica frontalis	額板障靜脈	額板障靜脈

5544. V. diploica occipitalis	V. diploica occipitalis	枕板障靜脈	枕板障靜脈
5545. $\left. \begin{array}{l} V. diploica temporalis \\ \text{anterior} \\ V. diploica temporalis \\ \text{posterior} \end{array} \right\}$	*Vv. diploicae temporales	$\left. \begin{array}{l} \text{額板障前靜脈} \\ \text{額板障後靜脈} \end{array} \right\}$	額板障靜脈
5546. Vv. dorsales linguae	Vv. dorsales linguae	舌背靜脈	舌背靜脈
5547. V. dorsalis clitoridis	*V. dorsalis-clitoridis sub-fascialis	陰蒂背靜脈	陰蒂背筋膜下靜脈
5548. Vv. dorsales penis subcu-taneae	Vv. dorsales penis subcu-taneae	陰莖背皮下靜脈	陰莖背皮下靜脈
5549. V. dorsalis penis	*V. dorsalis penis subfas-cialis	陰莖背靜脈	陰莖背筋膜下靜脈
5550. Vv. duodenales	Vv. duodenales	十二指腸靜脈	十二指腸靜脈
5551. V. epigastrica inferior		腹壁下靜脈	
5552. V. epigastrica superficialis	V. epigastrica superficialis	腹壁淺靜脈	腹壁淺靜脈
5553. V. epigastrica superior	*V. epigastrica cranialis	腹壁上靜脈*	腹壁顛側靜脈
5554. Vv. episclerales	Vv. episclerales	鞏膜外靜脈	鞏膜外靜脈
5555. V. ethmoidalis anterior	V. ethmoidea anterior	篩前靜脈	篩前靜脈
5556. V. ethmoidalis posterior	V. ethmoidea posterior	篩後靜脈	篩後靜脈
5557. V. facialis anterior	*Vena facialis	面前靜脈	面靜脈
5558. V. facialis communis		面總靜脈	
5559. V. facialis posterior	**Vena retromandibularis	面後靜脈	下頷後靜脈
5560. V. femoralis	V. femoralis	股靜脈	股靜脈
5561. V. femoropoplitea	V. femoropoplitea	股腓靜脈	股腓靜脈
5562. Vv. frontales	Vv. frontales	額靜脈	額靜脈
5563. Vv. gastricae breves	Vv. gastricae breves	胃短靜脈	胃短靜脈
5564. V. gastroepiploica dextra	V. gastroepiploica dextra	胃網膜右靜脈	胃網膜右靜脈
5565. V. gastroepiploica sinistra	V. gastroepiploica sinistra	胃網膜左靜脈	胃網膜左靜脈
5566. Vv. glutæae inferiores		臀下靜脈	
5567. Vv. glutæae superiores		臀上靜脈	
5568. Vv. hæmorrhoidales infe-riores	**Vv. anales	痔下靜脈	肛門靜脈
5569. V. hæmorrhoidalis media		痔中靜脈	
5570. V. hæmorrhoidalis supe-rior	**V. rectalis cranialis	痔上靜脈	直腸顛側(上)靜脈
5571. V. hæmiazygos	**V. thoracica longit. sinistra	半奇靜脈*	胸左縱靜脈
5572. V. hæmiazygos accessoria	**V. thoracica longit. sin. ac-cessoria	副半奇靜脈	副胸左縱靜脈
5573. Vv. hepaticæ	Vv. hepaticæ	肝靜脈	肝靜脈
5574. V. hypogastrica	**Vena ilica interna	腹下靜脈	髂內靜脈
5575. V. ilocolica	V. ilocolica	迴結腸靜脈	迴結腸靜脈

5576. V. iliaca communis	Vena iliaca communis	髂總靜脈	髂總靜脈
5577. V. iliaca externa	Vena iliaca externa	髂外靜脈	髂外靜脈
5578. V. iliolumbalis		髂腰靜脈	
5579. Vv. intercapitulares (manus)	Vv. intercapitulares	(手)頭間靜脈	(掌骨)頭間靜脈
5580. Vv. intercapitulares (pedis)	Vv. intercapitulares	(足)頭間靜脈	(趾骨)頭間靜脈
5581. Vv. intercostales	Vv. intercostales	肋間靜脈	肋間靜脈
5582. V. intercostalis suprema	V. intercostalis suprema	最上肋間靜脈	最上肋間靜脈
5583. Vv. interlobares (renis)	Venae interlobares	(腎)葉間靜脈	葉間靜脈
5584. Vv. interlobulares (hepatitis)	Venae interlobulares	(肝)小葉間靜脈	小葉間靜脈
5585. Vv. interlobulares (renis)	**Vv. corticales radiatae	(腎)小葉間靜脈	皮質放射線靜脈
5586. Vv. intervertebrales	Vv. intervertebrales	椎間靜脈	椎間靜脈
5587. Vv. intestinales	Vv. intestinales	腸靜脈	腸靜脈
5588.	Venae jugulares superficiales		頸淺靜脈
5589. V. jugularis anterior	*V. jugularis superficialis ventralis	頸前靜脈	頸淺腹側靜脈
5590. V. jugularis externa	*V. jugularis superficialis dorsalis	頸外靜脈	頸淺背側靜脈
5591. V. jugularis interna	Vena jugularis interna	頸內靜脈	頸內靜脈
5592. V. labialis inferior	*V. labialis mandibularis	下唇靜脈*	下頷唇靜脈
5593. V. labialis superior	*V. labialis maxillaris	上唇靜脈*	上頷唇靜脈
5594. V. lacrimalis	V. lacrimalis	淚腺靜脈	淚腺靜脈
5595. V. laryngea inferior	*V. laryngica caudalis	喉下靜脈*	喉尾側靜脈
5596. V. laryngea superior	*V. laryngica cranialis	喉上靜脈*	喉顛側靜脈
5597. V. lienalis	V. lienalis	脾靜脈	脾靜脈
5598. V. lingualis	V. lingualis	舌靜脈	舌靜脈
5599. Vv. lumbales		腰靜脈	
5600. V. lumbalis ascendens	V. lumbalis ascendens	腰升靜脈	腰升靜脈
5601. V. mammaria interna	**V. thoracica interna	乳房內靜脈	胸內靜脈
5602. Vv. masseterica	Vv. massetericae	嚼肌靜脈	嚼肌靜脈
5603. (V. mediana antibrachii)	Vena mediana antibrachii	前臂正中靜脈	前臂正中靜脈
5604. (V. mediana basilica)	Vena mediana basilica	貴要正中靜脈	貴要正中靜脈
5605. (V. mediana cephalica)	V. mediana cephalica	頭正中靜脈	頭正中靜脈
5606. (V. mediana colli)	var. V. mediana colli	頸正中靜脈	頸正中靜脈 (變)
5607. V. mediana cubiti	V. mediana cubiti	肘正中靜脈	肘正中靜脈
5608. Vv. mediastinales anteriores	*Vv. mediastinales ventrales	縱隔前靜脈	縱隔腹側靜脈

5609. Vv. meningeæ (v. jugularis int.)	Vv. meningeæ	(頸內靜脈)腦膜靜脈	腦膜靜脈
5610. Vv. meningeæ mediæ	Vv. meningeæ mediæ	腦膜中靜脈	腦膜中靜脈
5611. V. mesenterica inferior	*V. mesenterica caudalis	腸系膜下靜脈*	腸系膜尾側靜脈
5612. V. mesenterica superior	*V. mesenterica cranialis	腸系膜上靜脈*	腸系膜顛側靜脈
5613. Vv. metacarpeæ dorsales	Vv. metacarpicæ dorsales	掌背靜脈	掌背靜脈
5614. Vv. metacarpeæ volares		掌心靜脈	
5615. Vv. metatarsæ dorsales pedis	Vv. metatarsæ dorsales pedis	趾背靜脈	趾背靜脈
5616. Vv. metatarsæ plantares		趾底靜脈	
5617. Vv. musculares (v. ophthalmicæ)	Vv. musculares	(眼靜脈)肌靜脈	肌靜脈
5618. Vv. nasales externæ	Vv. nasales externæ	鼻外靜脈	鼻外靜脈
5619.	Vv. nasales internæ (v. retro-mandibularis)		(下頷後靜脈)鼻內靜脈
5620. V. nasofrontalis	V. nasofrontalis	鼻額靜脈	鼻額靜脈
5621. V. obliqua atrii sinistri (Marshalli)	V. obliqua atrii sinistri	左房斜靜脈	左房斜靜脈
5622. Vv. obturatoria		閉孔靜脈	
5623. V. occipitalis	V. occipitalis	枕靜脈	枕靜脈
5624. Vv. oesophageæ (v. anony-mæ)	Vv. oesophagicæ	(無名靜脈)食管靜脈	食管靜脈
5625. Vv. oesophageæ (v. azygos)	Vv. oesophagicæ	(奇靜脈)食管靜脈	食管靜脈
5626. V. ophthalmica inferior	var. V. ophthalmica inferior	眼下靜脈	眼下靜脈(變)
5627. V. ophthalmica superior	Vena ophthalmica superior	眼上靜脈	眼上靜脈
5628. V. ophthalmomeningea	var. V. ophthalmomeningica	眼腦膜靜脈	眼腦膜靜脈(變)
5629. V. ovarica	{ V. ovarica sinistra } { V. ovarica dextra }	卵巢靜脈	{ 左卵巢靜脈 } { 右卵巢靜脈 }
5630. V. palatina	V. palatina	腭靜脈	腭靜脈
5631. Vv. palpebrales	Vv. palpebrales	臉靜脈	臉靜脈
5632. Vv. palpebrales inferiores	Vv. palpebrales inferiores	下臉靜脈	下臉靜脈
5633. Vv. palpebrales superiores	Vv. palpebrales superiores	上臉靜脈	上臉靜脈
5634. Vv. pancreaticæ	Vv. pancreaticæ	胰腺靜脈	胰腺靜脈
5635. Vv. pancreaticoduodenales	Vv. pancreaticoduodenales	胰十二指腸靜脈	胰十二指腸靜脈
5636. Vv. parotidæ anteriores		腮前靜脈	
5637. Vv. parotidæ posteriores		腮後靜脈	
5638. Vv. parumbilicales[Sappey] Vv. adumbilicales		副臍靜脈	附臍靜脈

5639. Vv. perforantes (v. femoralis)		(肢靜脈)穿靜脈	
5640. Vv. pericardiaca	Vv. pericardiaca	心包靜脈	心包靜脈
5641. Vv. peroneæ		腓骨靜脈	
5642. Vv. pharyngeæ	Vv. pharyngica	咽靜脈	咽靜脈
5643. V. phrenica inferior		膈下靜脈	
5644. Vv. phrenica superiores	*Vv. phrenica thoracica	膈上靜脈	膈胸側靜脈
5645. Vv. popliteæ		腘靜脈	
5646. V. portæ	Vena portæ	門靜脈	門靜脈
5647. V. posterior ventriculi sinistri	*V. dorsalis ventriculi sinistri	左心室後靜脈	左心室背側靜脈
5648. Vv. profunda clitoridis	Vv. profunda clitoridis	陰蒂深靜脈	陰蒂深靜脈
5649. Vv. profunda femoris		股深靜脈	
5650. Vv. profunda penis	Vv. profunda penis	陰莖深靜脈	陰莖深靜脈
5651. Vv. pudenda externa		陰部外靜脈	
5652. Vv. pulmonales	Venæ pulmonales	肺靜脈	肺靜脈
5653. Vv. pulmonales dextra	Vv. pulmonales dextra	右肺靜脈	右肺靜脈
5654. Vv. pulmonales sinistra	Vv. pulmonales sinistra	左肺靜脈	左肺靜脈
5655. Vv. radiales		橈靜脈	
5656. Vv. renales	Vv. renales	腎靜脈	腎靜脈
5657. Vv. renis	Venæ renis	腎靜脈	腎靜脈
5658. Vv. sacrales laterales		骶外側靜脈	
5659. V. sacralis media	V. sacralis media	骶中靜脈	骶中靜脈
5660. V. saphena accessoria	V. saphena accessoria	副隱靜脈	副隱靜脈
5661. V. saphena magna	V. saphena magna	大隱靜脈	大隱靜脈
5662. V. saphena parva	V. saphena parva	小隱靜脈	小隱靜脈
5663. Vv. scrotales anteriores		陰囊前靜脈	
5664. Vv. scrotales posteriores		陰囊後靜脈	
5665. V. septi pellucidi	V. septi pellucidi	透明隔靜脈	透明隔靜脈
5666. Vv. sigmoidea	Vv. sigmoidea	乙狀結腸靜脈	乙狀結腸靜脈
5667. V. spermatica	{ V. spermatica dextra V. spermatica sinistra }	精索靜脈	{ 右精索靜脈 左精索靜脈 }
5668. Vv. spinales externa anteriores	*Vv. spinales externa ventrales	脊髓外前靜脈	脊髓外腹側靜脈
5669. Vv. spinales externa posteriores	*Vv. spinales externa dorsales	脊髓外後靜脈	脊髓外背側靜脈
5670. Vv. spinales interna	Vv. spinales interna	脊髓內靜脈	脊髓內靜脈
5671. V. spiralis modioli	V. spiralis modioli	蝸軸螺旋靜脈	蝸軸螺旋靜脈
5672. Vv. stellata	Vv. stellata	星形靜脈	星形靜脈

5673. V. sternocleidomasticæ	V. sternocleidomastoidea	胸鎖乳突肌靜脈	胸鎖乳突肌靜脈
5674. V. stylomastoidea	V. stylomastoidea	莖乳突靜脈	莖乳突靜脈
5675. V. subclavia	Vena subclavia	鎖骨下靜脈	鎖骨下靜脈
5676.	V. subcostalis		肋下靜脈
5677. Vv. subcutaneæ abdominis	Vv. subcutaneæ abdominis	腹皮下靜脈	腹皮下靜脈
5678. V. sublingualis	V. sublingualis	舌下靜脈	舌下靜脈
5679. V. submentalis	V. submentalis	頰下靜脈	頰下靜脈
5680. V. supraorbitalis		眶上靜脈	
5681. Vv. suprarenales	{ V. suprarenalis dextra V. suprarenalis sinistra }	腎上腺靜脈	{ 右腎上體靜脈 左腎上體靜脈 }
5682. V. temporalis media	V. temporalis media	顳中靜脈	顳中靜脈
5683. Vv. temporales profundæ	Vv. temporales profundæ	顳深靜脈	顳深靜脈
5684. Vv. temporales superficiales	Vv. temporales superficiales	顳淺靜脈	顳淺靜脈
5685. V. terminalis	**V. thalamostriata	終靜脈	丘腦紋狀靜脈
5686. V. testicularis		睾丸靜脈	
5687. V. thoracalis lateralis		胸外側靜脈	
5688.	Vv. thoracicæ longitudinales		胸縱靜脈
5689. V. thoracoacromialis		胸肩峯靜脈	
5690. Vv. thoracoepigastricæ	Vv. thoracoepigastricæ	胸腹壁靜脈	胸腹壁靜脈
5691. Vv. thymicæ	Vv. thymicæ	胸腺靜脈	胸腺靜脈
5692. V. thyroidea ima	Vv. thyroideæ imæ	甲狀腺最下靜脈	甲狀腺最下靜脈
5693. Vv. thyroideæ inferiores	*Vv. thyroideæ caudales	甲狀腺下靜脈*	甲狀腺尾側靜脈
5694. V. thyroidea superior	*V. thyroidea cranialis	甲狀腺上靜脈*	甲狀腺顛側靜脈
5695. (Vv. thyroideæ superiores)		(甲狀腺上靜脈)	
5696. Vv. tibiales anteriores		脛骨前靜脈	
5697. Vv. tibiales posteriores		脛骨後靜脈	
5698. Vv. tracheales	Vv. tracheales	氣管靜脈	氣管靜脈
5699. Vv. transversæ colli		頸橫靜脈	
5700. V. transversa faciei	V. transversa faciei	面橫靜脈	面橫靜脈
5701. V. transversa scapulæ	**V. suprascapularis	肩胛橫靜脈	肩胛上靜脈
5702. Vv. tympanicæ	Vv. tympanicæ	鼓室靜脈	鼓室靜脈
5703. Vv. ulnares		尺靜脈	
5704. V. umbilicalis	V. umbilicalis	臍靜脈	臍靜脈
5705. Vv. uterinæ	Vv. uterinæ	子宮靜脈	子宮靜脈
5706. V. vertebralis	V. vertebralis	椎靜脈	椎靜脈

5707. Vv. vestibulares	Vv. vestibulares	前庭靜脈	前庭靜脈
5708. Vv. vorticosae	Vv. vorticosae = chorioideae majores	渦靜脈	渦靜脈 = 大脈絡膜
5709. Venter (musculi)		(肌)腹	
5710. Venter anterior (m. digastric.)	*Venter mandibularis	(=腹肌)前腹*	下頷腹
5711. Venter inferior (m. omohyoidei)	*Venter caudalis	(肩胛舌骨肌)下腹*	尾側腹
5712. Venter posterior (m. digastrici)	*Venter mastoideus	(=腹肌)後腹*	乳突腹
5713. Venter superior (m. omohyoidei)	*Venter cranialis	(肩胛舌骨肌)上腹*	顏側腹
5714. Ventriculus cordis	Ventriculi cordis	心室	心室
5715. Ventriculus (Gaster)	Ventriculus = Gaster	胃	胃
5716. Ventriculus dexter	Ventriculus dexter	(心)右室	右室
5717. Ventriculus laryngis (Morgagnii)	Ventriculus laryngis	喉室	喉室
5718. Ventriculus lateralis (cerebri)	**Pars lateralis ventriculi telencephali	(大腦)側腦室	終腦室側部
5719. Ventriculus quartus	Ventriculus quartus	第四腦室	第四腦室
5720. Ventriculus sinister	Ventriculus sinister	(心)左室	左室
5721.	Ventriculus telencephali		終腦室
5722. Ventriculus terminalis	Ventriculus terminalis	終室	終室
5723. Ventriculus tertius	Ventriculus tertius	第三腦室	第三腦室
5724. Venula	Venula	小靜脈	小靜脈
5725. Venulae rectae (renis)	*Venulae rectae medullares	(腎)直小靜脈	髓質直小靜脈
5726. Vermis (cerebelli)	Vermis	(小腦)蚓部	蚓部
5727. Vertebrae cervicales	Vertebrae cervicales	頸椎	頸椎
5728. Vertebrae coccygeae	*Vertebrae caudales = coccygicae	尾椎	尾椎
5729. Vertebrae lumbales	Vertebrae lumbales	腰椎	腰椎
5730. Vertebra prominens	Vertebra prominens	隆椎	隆椎
5731. Vertebrae sacrales	Vertebrae sacrales	骶椎; 薦椎	骶椎; 薦椎
5732. Vertebrae thoracales	Vertebrae thoracicae	胸椎	胸椎
5733. Vertex	Vertex (Vortex)	顛頂; 頭頂	顛頂; 頭頂
5734. Vertex corneae	Vertex corneae	角膜頂	角膜頂
5735. Vertex vesicae (urinariae)	Vertex vesicae	膀胱頂	膀胱頂
5736. Vesica fellea	Vesica fellea	膽囊	膽囊
5737. Vesica urinaria	*Vesica urinaria	膀胱	膀胱
5738. Vesicula ophthalmica		眼泡	
5739. Vesicula seminalis	**Glandula vesiculosa	精囊	精囊腺

5740. Vestibulum bursæ omentalis	Vestibulum bursæ omentalis	網膜囊前庭	網膜囊前庭
5741. Vestibulum (labyrinthi ossei)	Vestibulum	(骨迷路)前庭	前庭
5742. Vestibulum laryngis	Vestibulum laryngis	喉前庭	喉前庭
5743. Vestibulum nasi	Vestibulum nasi	鼻前庭	鼻前庭
5744. Vestibulum oris	Vestibulum oris	口腔前庭	口腔前庭
5745. Vestibulum vaginæ	Vestibulum vaginæ	陰道前庭	陰道前庭
5746. Vibrissæ	Vibrissæ	鼻毛	鼻毛
5747.	Villi articulares		關節絨毛
5748. Villi intestinales	Villi intestinales	腸絨毛	腸絨毛
5749. Villi pleurales	Villi pleurales	胸膜絨毛	胸膜絨毛
5750. Villi synoviales		滑膜絨毛	
5751. Vincula lingulæ (cerebelli)	Vincula lingulæ cerebelli	(小腦)舌紐	小腦舌紐
5752. Vinculum		紐	
5753. Vinculum tendinum	Vincula tendinum	腱紐	腱紐
5754. Vola manus (Palma)	Vola manus	手掌; 掌	手掌; 掌
5755. Vomer	Vomer	犁骨	犁骨
5756. (Vortex coccygeus)		(尾毛渦)	
5757. Vortex cordis	Vortex cordis	心渦	心渦
5758. Vortices pilorum	Vortices pilorum	毛渦	毛渦

Z

5759. Zona orbicularis	Zona orbicularis	輪帶	輪帶
5760. Zonula ciliaris (Ziini)	**Apparatus suspensorius lentis	睫狀小帶	晶狀體懸器

人 體 解 剖 學 名 詞

新 名 索 引

(括弧中之數字爲頁碼;括弧後之數字爲名詞號碼)

A

- Aditus ad orbitam (1) 9
 Aditus pelvis (4) 101
 Ampulla (2) 36
 Angulus arcuum costarum (2) 43
 Angulus articularis (2) 46
 Angulus caudalis (2) 43
 Angulus cranialis (2) 48
 Angulus iridocornealis (2) 44
 Angulus oculi nasalis (2) 51
 Angulus oculi temporalis (2) 50
 Ansa cruralis (3) 77
 Antrum mas toideum (3) 85
 Anulus inguinalis praepertonealis (3) 65
 Aorta caudalis (13) 395
 Apertura externa canaliculi tympanici (3) 94
 Apertura interna canaliculi n. petrosi superficialis minoris (4) 105
 Apertura interna can. vestibuli (3) 92
 Apertura lateralis rhombencephali (4) 98
 Apertura mediana rhombencephali (4) 99
 Apertura nasi externa (10) 3067
 Apertura thoracis caudalis (4) 106
 Apertura thoracis cranialis (4) 107
 Apparatus suspensorius lentis (195) 5760
 Aquaeductus mesencephali (5) 146
 Arcus dentalis mandibularis (5) 156
 Arcus dentalis maxillaris (6) 157
 Arcus dorsalis (6) 164
 Arcus tendineus fasciae obturatoriae (6) 171
 Arcus ventralis (5) 152
 Area adolfactoria (6) 188
 Areae cribriformes (86) 2587
 Area cribriformis ampullaris (86) 2588
 Area cribriformis saccularis (86) 2589
 Area cribriformis sclerae (71) 2161
 Area cribriformis utriculoampullaris (86) 2590
 Area olfactoria (166) 4863
 Area vestibularis (fossae rhomboideae) (6) 183
 Area vestibularis saccularis (7) 190
 Area vestibularis utriculoampullaris (7) 191
 Arteria alveolaris mandibularis (7) 197
 Aa. alveolares maxillares anteriores (7) 196
 A. alveolaris maxillaris posterior (7) 198
 A. analis (10) 288
 A. chordae uteroinguinalis (11) 320
 Aa. chorioideae (8) 231
 A. circumflexa femoris fibularis (8) 233
 A. circumflexa femoris tibialis (8) 234
 A. circumflexa humeri dorsalis (8) 235
 A. circumflexa humeri volaris (8) 235
 A. collateralis ulnaris distalis (8) 247
 A. collateralis ulnaris proximalis (8) 248
 Aa. corticales radiatae (10) 305
 A. encephali (8) 222
 A. epigastrica caudalis (9) 266
 A. epigastrica cranialis (9) 268
 A. facialis (11) 330
 A. fibularis (12) 371
 A. frontalis lateralis (13) 411
 A. frontalis mediales (2) 273
 A. genus descendens (10) 285
 A. genus distalis fibularis (10) 280
 A. genus distalis tibialis (10) 281
 A. genus proximalis fibularis (10) 283
 A. genus proximalis tibialis (10) 284

- A. glutaea caudalis (10) 286
 A. glutaea cranialis (10) 287
 A. hepatica communis (10) 292
 A. ilica interna (10) 295
 Aa. iridis (8) 232
 A. iridis nasalis (8) 232
 A. iridis temporalis (8) 232
 Aa. labiales (11) 313
 A. labialis mandibularis (11) 314
 A. labialis maxillaris (11) 315
 A. labyrinthi (7) 204
 A. laryngica caudalis (11) 317
 A. laryngica cranialis (11) 318
 A. malleolaris fibularis anterior (11) 324
 A. malleolaris fibularis posterior (11) 326
 A. malleolaris tibialis anterior (11) 325
 A. malleolaris tibialis posterior (11) 327
 A. maxillaris (11) 331
 Aa. mediastinales ventrales (11) 333
 A. meningica frontalis (11) 334
 A. meningica occipitalis (11) 336
 A. mesenterica caudalis (11) 333
 A. mesenterica cranialis (11) 339
 A. metatarsa perforans (14) 435
 A. m. cremasteris (13) 399
 A. nutricia femoris distalis (12) 346
 A. nutricia femoris proximalis (12) 347
 Aa. palpebrales nasales (12) 362
 Aa. palpebrales temporales (12) 361
 A. pancreaticoduodenalis caudalis (12) 363
 A. pancreaticoduodenalis cranialis (12) 364
 A. phrenica abdominalis (12) 373
 Aa. phrenicae thoracicae (12) 374
 A. plantaris fibularis (12) 375
 A. plantaris tibialis (12) 376
 A. pterygopalatina (13) 401
 A. rectalis caudalis (10) 289
 A. rectalis cranialis (10) 290
 A. recurrens ulnaris (13) 391
 A. retroauricularis (7) 205
 Aa. scrotales (13) 397
 A. spermatica (13) 400
 A. spinalis dorsalis (13) 403
 A. spinalis ventralis (13) 402
 A. suprarenalis (13) 413
 A. suprascapularis (14) 434
 A. tarsea fibularis (14) 415
 Aa. tarsea tibiales (14) 416
 A. thoracica interna (11) 328
 A. thyreoidea caudalis (14) 428
 A. thyreoidea cranialis (14) 429
 A. vesicae felleae (9) 255
 Aa. vesicales caudales (14) 445
 Aa. vesicales craniales (14) 446
 Arteriola afferens (186) 5457
 Arteriola efferens (186) 5463
 Arteriolae et venulae maculares (superior, inferior) (15) 450
 Arteriolae rectae medullares (15) 453
 Articululus (15) 458
 Articululus acromioclavicularis (15) 459
 Articululus atlantodentalis dorsalis (15) 460
 Articululus atlantodentalis ventralis (15) 461
 Articuli atlantoepi trophici (15) 462
 Articuli atlantoepi trophici laterales (15) 463
 Articuli atlantooccipitales (15) 464
 Articululus calcaneocuboides (15) 465
 Articuli capitulorum (15) 466
 Articululus carpometacarpicus I (15) 467
 Articululus carpometacarpicus communis (15) 468
 Articululus compositus (15) 470
 Articuli costotransversarii (15) 471
 Articuli costovertebrales (16) 472
 Articululus coxae (16) 473
 Articululus cricoarytaenoideus (16) 474
 Articululus cricothyreoideus (16) 475
 Articululus cubiti (16) 476
 Articululus cuneocuboides (16) 477
 Articululus cuneonavicularis + Articululus tarsometatarsus II + III + Articululus intermetatarsus I + II (16) 478
 Articululus cylindroideus (16) 479

Articuli digitorum manus (16) 480
 Articuli digitorum pedis (16) 481
 Articululus ellipsoideus (16) 482
 Articululus genus (16) 483
 Articululus humeri (16) 484
 Articululus incudomallearis (16) 487
 Articululus incudosta edius (16) 488
 Articululus intercarpicus (16) 489
 Articuli intercartilaginei (16) 490
 Articuli intervertebrales (16) 494
 Articululus mandibularis (16) 495
 Articuli manus (16) 496
 Articuli metacarpophalangici (16) 497
 Articuli metatarsophalangici (16) 498
 Articululus naviculocuboideus (16) 499
 Articululus ossis pisiformis (17) 501
 Articuli pedis (17) 502
 Articululus planus (17) 503
 Articululus radiocarpicus (17) 504
 Articululus radioulnaris distalis (17) 505
 Articululus sacroilicus (17) 507
 Articululus sellaris (17) 508
 Articululus simplex (17) 509
 Articululus sphaeroideus (17) 510
 Articululus sternoclavicularis (17) 511

Articuli sternocostales (17) 512
 Articululus talocalcanearis (17) 513
 Articululus talocalcaneonavicularis (17) 514
 Articululus talocruralis (17) 515
 Articuli tarsometatarsi et intermetatarsi (17) 518
 Articululus tarsometatarsus I (17) 519
 Articululus tarsometatarsus IV + V + Articululus intermetatarsus III (17) 520
 Articululus tibiofibularis (17) 521
 Articululus trochoideus (17) 522

B

Brachium colliculi caudalis (19) 567
 Brachium colliculi rostralis (19) 568
 Bronchuli (19) 569
 Bulbus corporis cavernosi urethrae (19) 578
 Bulbus cranialis v. jugularis (19) 580
 Bulbus valvularis v. jugularis (19) 579
 Bursa capitis tibialis m. gastrocnemii (20) 613
 Bursa mucosa bicipitis femoris distalis (20) 606
 B. m. bicipitis femoris proximalis (20) 607
 B. m. semimembranae fibularis (20) 623
 B. praepatellaris subaponeurotica (21) 636
 B. subcutanea epicondylis humeri radialis (21) 643
 B. subcutanea epicondylis humeri ulnaris (21) 644

B. subcutanea malleoli fibulae (21) 645
 B. subcutanea malleoli tibiae (21) 646
 (B. synovialis tendinis m. tensoris veli palatini) (21) 627
 B. tendinis m. subscapularis (20) 626
 B. tendinis m. tricipitis surae (22) 658
 B. testicularis (160) 4694
 B. trochanterica m. glutaemediae profunda (22) 661
 B. trochanterica m. glutaemediae superficialis (22) 660

C

Calamus scriptorium (118) 3571
 Canaliculus vestibuli (5) 147
 Canalis fasciculi optici (55) 1671
 Canalis nervi facialis (23) 695
 Canalis nervi hypoglossi (23) 698
 Canalis orbifrontalis (55) 1650
 Canalis orbitoethmoideus (55) 1651
 Canalis rotundus (55) 1677
 Capsula bulbi (49) 1483
 Capsula externa nuclei lentiformis (24) 740
 Capsula hepatis (24) 741
 Capsula interna nuclei lentiformis (24) 744
 Capsula lienis (180) 5310
 Capsula ossea labyrinthi (70) 2135
 Capsula prostatae (50) 1519
 Caput fibulare (25) 759
 Caput radiale (25) 760

- Caput tibiale (25) 764
 Caput ulnare (25) 765
 Cartilago apicis nasi (26) 784
 Cartilagine nasales accessoriae (26) 801
 Cartilago tubae pharyngotympanicae (26) 805
 Cavum corporis uteri (28) 839
 Cavum extradurale (27) 821
 Cavum leptomeningicum (27) 835
 Cavum nasi ossei (27) 827
 Cavum tympani (27) 838
 Chiasma fasciculorum opticorum (28) 854
 Chorda arteriae umbilicalis (81) 2432
 Chorda ductus arteriosi (74) 2225
 Chorda ductus venosi (81) 2438
 Chordae sternopericardiacae (79) 2390
 Chorda urachi (81) 2433
 Chorda uteroinguinalis (teres) (80) 2417
 Chorda uteroovarica (78) 2353
 Chorda venae umbilicalis (80) 2416
 Circulus arteriosus cerebri (28) 869
 Circulus vasculosus fasciculi optici (28) 870
 Cisternae leptomeningicae (29) 881
 Cisterna valliculae lateralis cerebri (29) 879
 Cisterna venae cerebrialis magna (29) 882
 Colliculus caudalis (29) 892
 Colliculus rostralis (29) 894
 Columna dorsalis (30) 919
 Columna rugarum dorsalis (30) 924
 Columna rugarum ventralis (30) 923
 Columna ventralis (30) 915
 Commissura basialis (30) 931
 Commissura caudalis (31) 938
 Commissura dorsalis (31) 939
 Commissura grisea (31) 937
 Commissura labiorum dorsalis (31) 934
 Commissura labiorum ventralis (30) 933
 Commissura palpebrarum nasalis (31) 936
 Commissura palpebrarum temporalis (31) 935
 Commissura pinealis (30) 929
 Commissura rostralis (30) 927
 Commissura ventralis alba (30) 926
 Concha ossis sphenoidis (31) 946
 Condylus fibularis (31) 948
 Condylus tibialis (31) 950
 Cornu cricoideum (32) 965
 Cornu distale (32) 966
 Cornu frontale (32) 963
 Cornu hyoideum (32) 972
 Cornu occipitale (32) 970
 Cornu ossis coccygis (32) 964
 Cornu ossis sacri (32) 971
 Cornu proximale (32) 973
 (Corpora interrenalium accessoria) (63) 1916
 Corpus suprarenale (63) 1917
 Cortex (165) 4849
 Cortex lentis (165) 4847
 Costae arcuariae (34) 1049
 Costae sternales (34) 1052
 Crista columnae dorsalis (4) 115
 Crista femoris (81) 2452
 Crista fibularis (35) 1083
 Cristae Iectuli unguis (35) 1084
 Crista supinatoria (35) 1086
 Crista tibialis (35) 1085
 Crura corporis cavernosi penis (37) 1126
 Crus cerebellocerebrale (18) 565
 Crus cerebri (122) 3683
 Crus curvilineum (37) 1127
 Crus frontale (117) 3554
 Crus laterale (36) 1119
 Crus mediale (37) 1129
 Crus medullo cerebellare (34) 1031
 Crus occipitale (119) 3604
 Crus pontocerebellare (19) 566
 Crus rectilineum (36) 1110
 Cuspis dorsalis (37) 1142; 1143
 Cuspis septalis (37) 1141
 Cuspis ventralis (37) 1139; 1140
- D
- Decussatio crurum cerebellocerebralia (37) 1152
 Diameter mediana (Conjugata vera) (31) 954
 Disci intervertebrales (52) 1584
 Ductus biliferi interlobulares (40) 1219
 Ductus pancreaticus major (40) 1227
 Ductus pancreaticus minor (40) 1226

E

Enarthrosis sphaeroidea (41) 1266
 Endometrium (181) 5341
 Epicondylus fibularis (41) 1275
 Epicondylus radialis (41) 1276
 Epicondylus tibialis (41) 1277
 Epicondylus ulnaris (41) 1278
 Epiorchium (73) 2201
 Excavatio papillae fasciculi optici (42) 1289
 Exitus pelvis (4) 100
 Extremitas capitalis (42) 1302
 Extremitas caudalis (42) 1296; 1297
 Extremitas cranialis (42) 1301
 Extremitas ventralis (42) 1295
 Extremitas vertebralis (42) 1300

F

Facies articularis cardalis (44) 1342; 1344
 Facies articularis cranialis (45) 1357
 Facies articularis dentalis (59) 1778
 Facies articularis distalis (44) 1343
 Facies articularis dorsalis (44) 1353
 Facies articularis proximales (41) 1356
 Facies articularis talaris anterior (43) 1326
 Facies articularis talaris media (44) 1348
 Facies articularis talaris posterior (44) 1352
 Facies articularis ventralis (43) 1328

Facies basialis cerebri (18) 543
 Facies basialis pyramidis (46) 1389
 Facies cerebellaris (posterior interna) pyramidis (48) 1447
 Facies cerebri (anterior interna) pyramidis (43) 1321
 Facies conjunctivalis palpebrae (48) 1444
 Facies costalis processus transversus vertebrae thoracicae (59) 1777
 Facies cutanea palpebrae (43) 1318
 Facies dorsalis (47) 1439; (48) 1445; 1448
 Facies externa (43) 1308
 Facies externa (baseos cranii) (18) 547
 Facies fibularis (46) 1397; 1401
 Facies interna (47) 1434
 Facies interna (baseos cranii) (18) 548
 Facies malleolaris fibularis (46) 1405
 Facies malleolaris tibialis (46) 1406
 Facies medialis hemisphaerii (47) 1414
 Facies mylohyoidea linguae (46) 1586
 Facies proximalis (48) 1455
 Facies pubica (43) 1320
 Facies radialis (46) 1399
 Facies rectalis (46) 1392; (48) 1446
 Facies renalis (18) 549
 Facies terminalis cranialis (18) 553
 Facies tibialis (46) 1413; (47) 1417
 Facies ulnaris (47) 1418

Facies ventralis (43) 1312; 1319; 1322
 Facies vesicalis (18) 559
 Facies visceralis (46) 1385
 Fascia colli profunda (praevertebralis) (50) 1513
 Fascia coracocleidopectoralis (49) 1488
 Fascia diaphragmatis pelvis externa (49) 1493
 Fascia diaphragmatis pelvis interna (49) 1494
 Fascia diaphragmatis urogenitalis externa (49) 1495
 Fascia diaphragmatis urogenitalis interna (49) 1496
 Fascia infra spinam (50) 1503
 Fascia intrapelvina (49) 1499
 Fascia pectoralis superficialis (50) 1514
 Fascia pharyngobucinatoria (49) 1482
 Fascia supra spinam (50) 1524
 Fasciculus dorsalis (51) 1553; (60) 1817
 Fasciculus frontooccipitalis (51) 1544
 Fasciculus lateralis (60) 1814; 1815; 1816
 Fasciculus mamillothalamicus (52) 1556
 Fasciculi medullae spinalis (60) 1810
 Fasciculus opticus (105) 3191
 Fasciculus solitarius (176) 5173
 Fasciculus temporooccipitalis (51) 1542
 Fasciculus ventralis (60) 1811
 Fibrae suspensoriae (lentic) (52) 1582
 Fila olfactoria (105) 3189
 Fimbriae (53) 1595

- Fissura interhemisphaerica (53) 1604
 Fissura mediana ventralis (53) 1605; 1606
 Fissura orbitalis cerebialis (53) 1609
 Fissura orbitalis sphenomaxillaris (53) 1608
 Fissura sagittalis (sinistra) (53) 1750
 Fissura telodiencephalica (54) 1618
 Flexura coli hepatica (54) 1620
 Flexura coli lienalis (54) 1621
 Flexura duodeni caudalis (54) 1622
 Flexura duodeni cranialis (54) 1623
 Folia (114) 3474
 Fonticulus major (54) 1637
 Fonticulus minor (54) 1639
 Foramen costotransversarium vertebrae cervicalis (56) 1636
 (Foramen frontale mediale) (55) 1653
 Foramen oesophagicum (65) 1989
 Foramen pterygopalatinum (56) 1681
 Foramina cartilaginis meatus acustici externi (67) 2030
 Foramina sacralia dorsalia (56) 1679
 Foramina sacralia pelvina (56) 1678
 Fossa articularis (27) 817
 Fossa cranii frontalis (57) 1710
 Fossa cranii occipitalis (57) 1712
 Fossa intercruralis (57) 1728
 Fossa muscoli biventeris (57) 1714
 Fossa supra spinam (58) 1757
 Fovea articularis cranialis (58) 1771
 Fovea caudalis (59) 1779
 Fovea costalis caudalis (59) 1775
 Fovea costalis cranialis (59) 1776
 Fovea pterygoidea processus articularis (59) 1784
 Fovea rostralis (59) 1787
 Foveola trochlearis (59) 1790
 Frenulum labii mandibularis (59) 1796
 Frenulum labii maxillaris (59) 1797
 Fundus (60) 1806
- G
- Ganglion cervicale caudale (60) 1824
 Ganglion cervicale craniale (60) 1826
 Ganglion coeliacum dextrum (60) 1829
 Ganglion coeliacum impar (60) 1829
 Ganglion coeliacum sinistrum (60) 1829
 Ganglion extracraniale (61) 1838
 Ganglion intercrurale (61) 1831
 Ganglion intracraniale (61) 1850
 Ganglion mesentericum craniale (61) 1834
 Ganglion pterygopalatinum (61) 1845
 Ganglion submandibulare (61) 1849
 Glandula apicis linguae (62) 1886
 Gll. areolares mammae (62) 1865
 Gll. conjunctivales (62) 1889
 Gl. lacrimalis (62) 1880
 Gll. paraurethrales (63) 1924
 Gll. retromolares (62) 1887
 Gl. submandibularis (63) 1910
 Gll. sudoriferae ciliares (62) 1871
 Gll. trigonales (63) 1927
 G. vesiculosa (194) 5739
 Granula meningica (64) 1940
 Gyrus circumflexus (65) 1965
 Gyrus dentatus (49) 1492
 Gyrus fasciolaris (52) 1560
 Gyrus occipitotemporalis lateralis (64) 1954
 Gyrus occipitotemporalis medialis (64) 1957
 Gyrus postcentralis (64) 1946
 Gyrus praecentralis (64) 1945
- H
- Hiatus canalis adductorii (65) 1992
 Hiatus canalis sacralis (65) 1990
 Hiatus sinus maxillaris (65) 1988
 Hilus corporis suprarenalis (65) 1994
 Humor corporis vitrei (66) 2005
- I
- Impressiones gyrorum (66) 2014
 Incisura frontalis lateralis (Foramen frontale laterale) (56) 1684
 Incisura frontalis medialis (Foramen frontale mediale) (67) 2037

Incisura hepatis (68) 2064
Incisura pterygoidea (53) 1614
Incisura pterygopalatina (68) 2057
(Incisura thyreoidea caudalis) (68) 2060
Incisura thyreoidea cranialis (68) 2061
Incisura vertebrae caudalis (68) 2065
Incisura vertebrae cranialis (68) 2066
Intestinum colon (30) 909
Intestinum duodenum (40) 1246
Intestinum tenue mesosteniale (68) 2084
Introitus canalis n. facialis (6) 187
Isthmus (69) 2097
Isthmus columnae dorsalis (28) 852
Isthmus tubae pharyngotympanicae (69) 2096

J

Juncturae columnae vertebrales (75) 2271
Juncturae ossiculorum tympani (16) 500
Juncturae ossium (172) 5061
Juncturae ossium cinguli extremitatum pelvinarum (75) 2259
Juncturae ossium cinguli extremitatum thoracicarum (75) 2258
Juncturae ossium cranii (75) 2271

L

Labium articulare (70) 2131; 2132

Labium caudale (76) 2116
Labium craniale (70) 2126
Labium dorsale (70) 2123
Labium fibulare (70) 2118
Labium mandibulare (70) 2115
Labium maxillare (70) 2125
Labium tibiale (70) 2120
Labium ventrale (69) 2111
Labyrinthus ossis ethmoidis (70) 2133
Lamina capillarium (71) 2155
Lamina cribriformis (71) 2160
Lamina cribriformis fossae ovalis (49) 1490
Lamina dorsi nasi (cartilag. septodors.) (26) 797
Lamina limitans externa (71) 2162
Lamina limitans interna (71) 2163
Lamina maxillaris (120) 3627
Lamina mediana (72) 2185
Lamina orbitalis (papyracea) (72) 2183
Lamina palatina (118) 3565
Lamina pharyngobasialis (50) 1517
Lamina septi (cartilag. septodors.) (26) 798
Lamina tectoria ventriculi quarti (71) 2156
Lamina tectoria ventriculi tertii (71) 2157
Lamina terminalia cinerea ventriculi tertii (73) 2197
Lectulus unguis (89) 2672
Ligamenta articuli cricothyreoidei (75) 2257
Lig. bipartitum (74) 2236
Lig. calcaneonaviculare (74) 2243
Lig. capitis femoris (80) 2415

Lig. capituli mallei superius (78) 2345
Lig. carpi volare radiatum (75) 2251
Ligg. costoensiformia (76) 2281
Lig. costotransversarium externum (76) 2280
Lig. costotransversarium internum (76) 2279
Lig. cricoarytaenoideum dorsale (76) 2282
Lig. cruciforme (76) 2291
Ligg. cruciformia digitorum manus (76) 2286
Ligg. cruciformia digitorum pedis (76) 2287
Lig. decussatum anterius (76) 2289
Ligg. decussata genus (76) 2288
Lig. decussatum posterius (76) 2292
Lig. fibulocalcareare (74) 3241
Lig. inguinale reflexum (79) 2373
Ligg. interarcualia (77) 2396
Lig. longitudinale commune dorsale (78) 2341
Lig. longitudinale commune ventrale (78) 2340
Ligg. ossiculorum tympani (78) 2352
Lig. palmare transversum subcutaneum (52) 1557
Lig. praeurethrale (81) 2424
Lig. processus longi mallei (78) 2343
Lig. sacrococcygicum dorsale profundum (79) 2376
Lig. sacrococcygicum dorsale superficiale (79) 2377
Lig. sacrococcygicum laterale (79) 2375

Lig. sacrococcygicum ventrale (79) 2374	Lunulae velorum semilunarium (84) 2536	Lymphonodi cubitales (85) 2550
Lig. sacroilicum dorsale breve (79) 2380	Lymphonodulus (108) 3280	Lymphonodi cubitales superficiales (85) 2551
Lig. sacroilicum dorsale longum (79) 2381	Lymphonoduli (107) 3273	Lymphonodi epigastrici (85) 2552
Ligg. sacroilica ventralia (79) 2378	Lymphonoduli aggregati (107) 3266	Lymphonodi faciales profundi (85) 2553
Lig. talocalcaneare fibulare (80) 2400	Lymphonoduli aggregati (intestini coli) (107) 3267	Lymphonodi gastrici caudales (85) 2554
Lig. talocalcaneare tibiale (80) 2401	Lymphonoduli aggregati, processus vermiformis (107) 3265	Lymphonodi gastrici craniales (85) 2555
Lig. tibiofibulare anterius (78) 2346	Lymphonoduli bronchales (107) 3268	Lymphonodi hepatici (85) 2556
Lig. tibiofibulare posterius (78) 2347	Lymphonoduli conjunctivales (107) 3269	Lymphonodi ilici (85) 2558
Limbi palpebrales conjunctivales (81) 2447	Lymphonoduli gastrici (107) 3270	Lymphonodi ilici interni (85) 2557
Limbi palpebrales cutanei (81) 2446	Lymphonoduli laryngici (107) 3271	Lymphonodi intercostales (85) 2560
Linea glutaea cranialis (82) 2454	Lymphonoduli lienales (107) 3272	Lymphonodi linguales (85) 2561
Linea glutaea dorsalis (82) 2456	Lymphonoduli solitarii (107) 3274; (108) 3275	Lymphonodi lumbales (85) 2562
Linea glutaea supraacastabularis (82) 2455	Lymphonoduli tubales (108) 3276	Lymphonodi mediastinales dorsales (85) 2564
Linea mediana dorsalis (82) 2462	Lymphonoduli vaginales (108) 3277	Lymphonodi mediastinales ventrales (85) 2563
Linea mediana ventralis (82) 2461	Lymphonoduli vesicae (108) 3278	Lymphonodi mesocolici (85) 2566
Linea nuchalis supraterminalis (82) 2467	Lymphonodus (84) 2539	Lymphonodi mesosteniales (85) 2565
Linea nuchalis terminalis (82) 2466	Lymphonodi anorectales (84) 2540	Lymphonodi occipitales (85) 2567
Linea plani nuchalis (82) 2465	Lymphonodi axillares (84) 2543	Lymphonodi pancreaticolienales (85) 2568
Linea temporalis fascialis (82) 2478	Lymphonodi bronchales (84) 2544	Lymphonodi parotidici (85) 2569
Lobus dexter (83) 2518	Lymphonodi bronchiopulmonales (84) 2545	Lymphonodi pectorales (85) 2570
Lobus dorsocaudalis (84) 2520	Lymphonodi cervicales profundi caudales (84) 2546	Lymphonodi poplitei (85) 2571
Lobus glandularis (83) 2511	Lymphonodi cervicales profundi craniales (84) 2547	Lymphonodi praelaryngici (85) 2572
Lobus nervosus (84) 2527	Lymphonodi cervicales superficiales (84) 2548	Lymphonodi pulmonales (85) 2573
Lobus sinister (84) 2519	Lymphonodi coeliaci (85) 2549	Lymphonodi retroauriculares (84) 2542
Lobus ventrocranialis (84) 2531		

Lymphonodi retropharyngici (85) 2574	Margo sternalis (87) 2609	M. gemellus tuberalis (94) 2836
Lymphonodi sacrales (85) 2575	Margo tibialis (88) 2636	M. hyopharyngicus (92) 2787
Lymphonodi sternaes (85) 2576	Margo ulnaris (87) 2634	Mm. intercostales lumbales (95) 2869
Lymphonodi subinguinales profundi (86) 2580	Margo ventralis (87) 2606	Mm. intercostotransversarii ventrales (95) 2868
Lymphonodi subinguinales superficiales (85) 2559; (86) 2579	Mediastinum (159) 4669	Mm. interspinales cervicis (95) 2866
Lymphonodi submandibulares (86) 2581	Membrana atlantooccipitalis dorsalis (89) 2693	Mm. intertransversarii cervicales (95) 2867
Lymphonodi submentales (86) 2577	Membrana atlantooccipitalis ventralis (89) 2692	M. laryngopharyngicus (92) 2786
Lymphonodi subscapulares (86) 2578	Meniscus fibularis (90) 2711	M. levator nasi et labii maxillaris lateralis (25) 758; (98) 2955
Lymphonodus tibialis anterior (86) 2582	Meniscus tibialis (90) 2712	M. levator nasi et labii maxillaris medialis (24) 748; (98) 2955
Lymphonodi tracheales (86) 2583	Mesogastrium ventrale (91) 2726	(M. longissimus dorsi et cervicis) (95) 2885
Lymphonodi tracheobronchales caudales (86) 2584	Mesohepaticum laterale dextrum (81) 2428	M. longitudinalis profundus (96) 2886
Lymphonodi tracheobronchales craniales (86) 2585	Mesohepaticum laterale sinistrum (81) 2429	M. longitudinalis superficialis (96) 2887
M	Mesohepaticum ventrale (77) 2305	M. obliquus abdominis externus (96) 2901
Maculae staticae (86) 2586	Mesosigmoideum (90) 2723	M. obliquus abdominis internus (96) 2903
Malleolus fibulae (86) 2595	Musculus auricularis nuchalis (92) 2765	M. obliquus atlantis (96) 2899
Malleolus tibiae (86) 2596	M. auricularis temporalis (92) 2764	M. obliquus bulbi inferior (96) 2902
Manna masculina (86) 2600	M. biventer mandibulae (93) 2800	M. obliquus bulbi superior (96) 2904
Margo acutus (87) 2607	M. cephalopharyngicus (92) 2788	M. obliquus capitis (96) 2900
Margo aditus (ad orbitam) (87) 2620; (89) 2663	M. cricoarytaenoideus dorsalis (92) 2793	Mm. ossiculorum tympani (96) 2917
Margo alveolaris (81) 2441; 2442	M. depressor glabellae (97) 2940	M. pharyngotubalis (98) 2981
Margo cranialis (88) 2660; 2662	Mm. extremitatis pelvinae (93) 2818	M. pterygoideus lateralis (97) 2946
Margo diaphragmaticus (87) 2618	Mm. extremitatis thoracicae (93) 2819	M. pterygoideus medialis (97) 2947
Margo liber (87) 2610	M. fibularis brevis (97) 2932	M. quadratus labii (98) 2954
Margo mesorchicus (88) 2651	M. fibularis longus (97) 2933	
Margo obtusus (88) 2649	M. fibularis tertius (97) 2934	
Margo radialis (87) 2625	M. flexor digitorum superficialis (94) 2828	
	M. gemellus spinalis (94) 2837	

- M. rectus bulbi inferior* (98) 2968
M. rectus bulbi nasalis (98) 2970
M. rectus bulbi superior (98) 2971
M. rectus bulbi temporalis (98) 2969
M. rectus capitis dorsalis major (98) 2965
M. rectus capitis dorsalis minor (98) 2966
M. rectus capitis ventralis (98) 2963
M. sacrococcygicus dorsalis (98) 2979
M. sacrococcygicus ventralis (98) 2978
M. scalenus dorsalis (99) 2986
M. scalenus ventralis (98) 2983
M. serratus dorsalis caudalis (99) 2994
M. serratus dorsalis cranialis (99) 2995
M. serratus lateralis (99) 2993
M. sphincter urethrae diaphragmaticae (99) 3003
Mm. tarsei (100) 3026
Mm. transversocostales breves et longi (95) 2877
M. transversooccipitalis (99) 2989
M. vastus fibularis (101) 3057
M. vastus tibialis (101) 3058
M. zygomaticus major (101) 3063
M. zygomaticus minor (26) 780; (98) 2955
Myometrium (182) 5359
- N
- Nervus alveolaris mandibularis* (101) 3075
N. ampullae posterioris (101) 3077
Nn. anales (104) 3147
Nn. auriculares temporales (101) 3082
N. buccalis (101) 3087
Nn. capitales (102) 3099
N. cardiacus caudalis (102) 3089
N. cardiacus cranialis (102) 3091
Nn. clunium caudales (102) 3104
Nn. clunium craniales (102) 3106
N. corporis cavernosi clitoridis major (102) 3095
Nn. corporis cavernosi clitoridis minores (102) 3096
N. corporis cavernosi penis major (102) 3097
Nn. corporis cavernosi penis minores (102) 3098
N. cutaneus antebrachii radiali (102) 3111
N. cutaneus antebrachii ulnaris (102) 3112
N. cutaneus brachii dorsalis (102) 3115
N. cutaneus brachii ulnaris (102) 3114
N. cutaneus dorsi pedis fibularis (103) 3118
N. cutaneus dorsi pedis medius (103) 3117
N. cutaneus dorsi pedis tibialis (103) 3119
N. cutaneus femoris dorsalis (103) 3121
N. cutaneus surae fibularis (103) 3122
Nn. digitales dorsales hallucis fibularis et digiti secundi tibialis (103) 3125
Nn. digitales dorsales manus (103) 3126; 3127
N. fibularis communis (105) 3197
N. fibularis profundus (105) 3198
N. fibularis superficialis (105) 3199
N. glutaeus caudalis (104) 3145
N. glutaeus cranialis (104) 3146
Nn. intercostales (138) 4104
N. laryngicus caudalis (104) 3165
N. laryngicus cranialis (104) 3166
N. meatus acustici externi (104) 3174
N. palatinus major (105) 3193
N. palatinus minor (105) 3195
N. plantaris fibularis (105) 3204
N. plantaris tibialis (105) 3205
N. pterygoideus lateralis (105) 3206
N. pterygoideus medialis (105) 3207
Nn. pterygopalatini (106) 3217
Nn. rectales caudales (104) 3148
Nn. rectales craniales (104) 3149
N. retroauricularis (101) 3084
N. staticus (107) 3261
N. statoacusticus (101) 3074
N. suralis (105) 3123
Nn. thoracici dorsales (107) 3246
Nn. thoracici ventrales (106) 3245
Nn. vesicales caudales (107) 3253
N. zygomaticofacialis (101) 4414

- N. zygomaticotemporalis* (151) 4415
Noduli velorum semilunarium (108) 3279
Nucleus colliculi caudalis (108) 3291
Nuclei globiformes (109) 3302
Nuclei nervorum capitalium (109) 3322
Nucleus niger (166) 4861
Nucleus olivae (110) 3325
Nucleus olivaris metencephali (110) 3326
Nucleus originis n. abducentis (109) 3312
Nucleus originis n. facialis (109) 3316
Nucleus originis n. hypoglossi (109) 3317
Nucleus originis n. oculomotorii (109) 3318
Nucleus originis n. trigemini (109) 3311
Nucleus originis n. trochlearis (109) 3320
Nucleus partis lateralis fasciculi dorsalis (108) 3300
Nucleus partis medialis fasciculi dorsalis (109) 3301
Nucleus rostralis (108) 3288
Nucleus terminalis alae cinereae (108) 3285
Nucleus terminalis dorsalis n. cochleae (109) 3315
Nucleus terminalis dorsalis n. vestibuli (109) 3321
Nucleus terminalis lateralis n. vestibuli (109) 3321
Nucleus terminalis medialis (triangularis) n. vestibuli (109) 3321
Nucleus terminalis n. glossopharyngici et n. vagi (108) 3285
Nucleus terminalis n. intermedii et nucleus terminalis accessorius n. glossopharyngici (110) 3340
Nucleus terminalis spinalis n. vestibuli (109) 3321
Nucleus terminalis tractus spinalis n. trigemini (110) 3341
Nucleus terminalis ventralis n. cochleae (109) 3315
- O
- Opérculum frontale* (111) 3351; (117) 3557
Opérculum parietale (111) 3351; (120) 3622
Opérculum temporale (111) 3351; (122) 3666
Organa genitalia feminina (111) 3357
Organa genitalia masculina (111) 3358
Organa lacrimalia (5) 136
Organa urinaria (111) 3365
Organon status et auditus (111) 3355
Orificium internum canalis isthmi (111) 3370
Origo mandibularis (m. orbicularis oris) (94) 2355
Origo maxillaris (m. orbicularis oris) (94) 2356
Origo nasalis m. orbic. oris (93) 2799
Os brachii (66) 2004
Ossa cinguli extremitatum pelvinarum (28) 865
Ossa cinguli extremitatum thoracicarum (28) 866
Ossa extremitatis pelvinae (112) 3397
Ossa extremitatis pelvinae liberae (161) 4728
Ossa extremitatis thoracicae (112) 3398
Ossa extremitatis thoracicae liberae (161) 4727
Os femoris (52) 1564
Ossicula tympani (113) 3442
Ostium pharyngicum tubae pharyngo-tympanicae (114) 3451
Ostium tympanicum tubae pharyngo-tympanicae (114) 3452
Ostium vogaiae (112) 3375
- P
- Pachymeninx* (40) 1247
Papillae circumvallatae (115) 3485
Papilla fasciculi optici (115) 3481
Papilla salivaria sublingualis (27) 809
Paries dorsalis (115) 3504
Paries dorsocaudalis (115) 3505
Paries nasalis (115) 3501
Paries temporalis (115) 3499
Paries ventralis (115) 3493
Paries ventrocranialis (115) 3494
Pars abdominalis et pelvina s. sympathici (115) 3511; (120) 2626
Pars acetabularis (rami oss. ischii) (150) 4390
Pars acetabularis (rami oss. pubis) (150) 4391
Pars affixa (faciei diaphragmaticae hepatis) (47) 1440
Pars ampullaris (2) 35
Pars bucepharyngica (92) 2774
Pars cartilaginea (septi nasi) (158) 4652
Pars cartilaginea tubae pharyngotympanicae (116) 3529

- Pars caudalis (118) 3566; 3570
 Pars ceratopharyngica (92) 2779
 Pars chondropharyngica (92) 2781
 Pars chordae ductus venosi (57) 1715
 Pars chordae venae umbilicalis (58) 1763
 Pars conoides (lig. coracoclavicularis) (75) 2272
 Pars costovertebralis (pleurae) (124) 3731
 Pars cranialis (121) 3655
 Pars cricopharyngica (92) 2794
 Pars cutanea (septi nasi) (159) 4670; 4672
 Pars diaphragmatica (119) 3597
 Pars diaphragmatica (pleurae) (124) 3732
 Pars dorsalis (mediastini) (27) 825
 Pars gastrica (faciei visceralis lienis) (45) 1383
 Pars gastrolienalis (77) 2310
 Pars gastromesocolica (77) 2309
 Pars glossopharyngica (94) 2841
 Pars hepatoduodenalis (77) 2312
 Pars hepatogastrica (77) 2313
 Pars humeroradialis (16) 485
 Pars humeroulnaris (16) 486
 Pars interstitialis (122) 3678
 Pars lateralis (153) 4461; (154) 4515
 Partes laterales (83) 2516
 Pars lateralis (fasciculi dorsalis) (60) 1812
 Pars lateralis (Fasc. dors.) (der Bördächsche Strang) (51) 1535
 Pars lateralis (m. thyreoarytaenoides) (100) 3035
 Pars lateralis ventriculi telencephali (194) 5718
 Pars libera conii elastici (76) 2284
 Pars libera (faciei diaphragmaticae hepatis) (48) 1454
 Pars medialis (154) 4502
 Pars medialis (fasciculi dorsalis) (60) 1813
 Pars medialis (fasc. dors.) (der Gollische Strang) (51) 1537
 Pars mediastinalis (pleurae) (124) 3733
 Pars membranacea (159) 4671
 Pars muscularis (159) 4673
 Pars mylopharyngica (96) 2895
 Pars obliqua (m. arytaenoides) (91) 2762
 Pars orbitalis (62) 1880
 Pars ossea tubae pharyngotympanicae (120) 3617
 Pars pallida (nuclei lentiformis) (64) 1932
 Pars palpebralis (62) 1880
 Pars parietalis (116) 5532
 Pars parietalis (m. epicranii temporoparietalis) (92) 2766
 Pars pericardiaca (pleurae) (124) 3735
 Pars petromastoides (mastoides + petrosa) (119) 3594; (120) 3628
 Pars pterygopharyngica (97) 2948
 Pars publica (rami oss. ischii) (142) 4207
 Pars radioulnaris articuli cubiti (17) 506
 Pars renalis (faciei visceralis lienis) (48) 1-50
 Pars sacci lacrimalis (118) 3582
 Pars symphysica (rami oss. pubis) (142) 4208
 Pars temporalis (32) 967
 Pars thyreopharyngica (100) 3038
 Pars tibio calcanearis (lig. deltoideus) (74) 2244
 Pars tibionavicularis (lig. deltoideus) (80) 2419
 Pars tibiotalaris (lig. deltoideus) (80) 2406
 Pars transversa (m. arytaenoides) (92) 2763
 Pars trapezoides (lig. coracoclavicularis) (81) 2427
 Pars (regio) umbilicalis (156) 4571
 Pars ventralis (mediastini) (27) 824
 Pars vocalis (m. thyreoarytaenoides) (101) 3062
 Pedunculus thalami basialis (123) 3686
 Perimetricum (183) 5375
 Periorchium (72) 2184
 Periorchium + Eporchium (183) 5382
 Pes hippocampi (66) 2002
 Petiolus cartilaginis epiglottidis (123) 3706
 Phalanx distalis (123) 3711
 Phalanx media (123) 3710
 Phalanx proximalis (123) 3709
 Planta pedis (124) 3721; (155) 4551
 Plexus cardiacus profundus (124) 3748
 Plexus cardiacus superficialis (124) 3748
 Plexus chorioideus partis lateralis ventriculi telencephali (15) 5758

Plexus corporis cavernosi clitoridis (124) 3753	Plica capitis epididymidis (77) 2304	Processus (ciliares) majores (131) 3945
Plexus corporis cavernosi penis (125) 3755	Plica caudae epididymidis (77) 2303	Processus (ciliares) minores (123) 3860
Plexus dentalis mandibularis (125) 3766	Plica ductus nasolacrimalis (129) 3874	Processus costarius vertebrae lumbalis (132) 3954
Plexus dentalis maxillaris (125) 3767	Plica duodenomesocolica caudalis (129) 3863	Processus dorsi sellae (131) 3948
Plexus ductus deferentis (125) 3765	Plica duodenomesocolica cranialis (129) 3862	Processus ensiformis (134) 4605
Plexus gastricus dorsalis (125) 3772	Plica fossae navicularis (185) 5438	Processus fibularis tali (132) 3966
Plexus gastricus ventralis (125) 3770	Plica glossoepiglottica lateralis (129) 3868	Processus longus (131) 3939
Plexus mesentericus caudalis (126) 3798	Plica glossoepiglottica mediana (129) 3869	Processus muscularis (132) 3952
Plexus mesentericus cranialis (126) 3799	Plica iliocaecalis caudalis (129) 3870	Processus sellae medius (131) 3947
Plexus oesophagicus (126) 3803	Plica iliocaecalis cranialis (129) 3870	Processus sphenoides cartilaginis septodorsalis (133) 3988
Plexus ovaricus (124) 3743	Plica lata uteri (78) 2339	Processus spinalis (133) 3989
Plexus pharyngicus (127) 3808	Plica mediastinopulmonalis (79) 2369	Pudendum femininum (134) 4023
Plexus pharyngoesophagicus dorsalis (127) 3808	Plica palatotubalis (129) 3885	
Plexus pharyngoesophagicus ventralis (127) 3808	Plica pharyngotubalis (129) 3886	R
Plexus pulmonalis dorsalis (127) 3817	Plica phrenicocolica (78) 2358	Radiatio optica (135) 4039
Plexus pulmonalis ventralis (127) 3816	Plicae phrenicolenales (78) 2359	Radiatio tractus optici (135) 4049; 4055
Plexus rectalis (125) 3775	Plicae reticulares tunicae mucosae (130) 3897	Radii stellarum lentis (135) 4040
Plexus rectalis caudalis (125) 3776	Plica suspensoria ovarii (80) 2394	Radix dorsalis (136) 4063
Plexus rectalis cranialis (125) 3777	Processus alae parvae (131) 3946	Radix mesostenii (135) 4054
Plexus sacralis ventralis (127) 3822	Processus alaris cruris lateralis (cartilaginis apicis nasi) (26) 785	Radix ventralis (135) 4042
Plexus venosi vertebrales dorsales (128) 3840	Processus articularis (131) 3950	Ramuli ciliares (8) 230
Plexus venosi vertebrales ventrales (128) 3837	Processus articularis caudalis (131) 3940	Ramuli conjunctivales (9) 252
Plexus vesicopudendalis (128) 3848	Processus articularis cranialis (131) 3941; 3942	Ramuli episclerales (9) 269
Plexus vesicopudendalis (Plexus vesicalis et Plexus pudendalis) (127) 3814	Processus brevis (132) 3965	Ramulus dorsalis (149) 4949
		Ramulus ventralis (138) 4110
		Rami abdominales (148) 4334
		Ramus acetabularis (a. obturatoriae) (7) 195
		Rami alveolares maxillares anteriores (136) 4079

- Ramus alveolaris maxillaris medius (136) 4081
- Rami alveolares maxillares posteriores (101) 3076; (136) 4084
- Ramus ampullæ lateralis (101) 3078
- Ramus ampullæ superioris (101) 3079
- Ramus ascendens (137) 4100
- Ramus biventricus (141) 4176
- Rami bronchales dorsales (138) 4124
- Rami bronchales ventrales (138) 4121
- Rami bucinatorii (139) 4125
- Rami calcaneares fibulares (139) 4126; 4127
- Rami calcaneares tibiales (139) 4128; 4129
- Rami cardiaci caudales (139) 4131
- Rami cardiaci craniales (139) 4132
- Rami caudales (142) 4205
- Rami communicantes (136) 4083; (137) 4085
- Rami communicantes cum chorda tympani (136) 4084
- Rami communicantes cum nervo faciali (137) 4086
- (Ramus communicans cum n. glossopharyngico) (137) 4087; 4093
- Rami communicantes cum nervo hypoglosso (137) 4090
- Ramus communicans cum nervo laryngico caudali (137) 4094
- Ramus communicans cum n. ulnari (137) 4091
- Ramus communicans cum nervo zygomatico (137) 4092
- Ramus communicans cum plexu tympanico (137) 4088
- (Ramus communicans cum ramo auriculari n. vagi) (137) 4089
- Ramus communicans fibularis (137) 4095
- Ramus communicans ulnaris (137) 4096
- Rami craniales (150) 4388
- Ramus cutaneus brachii radialis (102) 3113
- Rami cutanei cruris tibiales (140) 4153
- Rami cutanei ventrales (140) 4149
- Ramus cutaneus ventralis (140) 4150; 4152
- Rami cutanei ventrales (pectorales, abdominales) (140) 4151
- Rami dentales mandibulares (140) 4166
- Rami dentales maxillares (141) 4167
- Rami dorsales (148) 4336; 4341; 4343; 4346; 4347
- Ramus dorsalis (148) 4338; 4342; 4345; 4348
- Ramus femoralis (n. genitofemoralis) (104) 3169
- Ramus frontalis (137) 4101
- Ramus genitales (n. genitofemoralis) (106) 3216
- Rami gingivales mandibulares (142) 4192
- Rami gingivales maxillares (142) 4193
- Rami glandulares (150) 4379
- Ramus interventricularis (141) 4168; 4173
- Rami labiales (11) 312
- Rami labiales mandibulares (143) 4216
- Rami labiales maxillares (143) 4217
- Rami labiales (n. ilioinguinalis) (104) 3162
- Ramus lateralis (141) 4186
- Ramus lateralis (n. frontalis) (106) 3233
- Ramus medialis (142) 4212
- Ramus meningicus (104) 3176; (106) 3219
- Ramus meningicus (n. ophthalmici) (106) 3242
- Rami nasales anteriores laterales (146) 4286
- Rami nasales anteriores septi (146) 4287
- Rami nasales posteriores laterales (146) 4290
- Rami nasales posteriores septi (146) 4291
- Ramus occipitalis (148) 4339
- Rami palatini (143) 4215
- Ramus palmaris (140) 4163
- Rami phrenici (148) 4334
- Rami pontis (136) 4078
- Rami praeauriculares (138) 4115
- Ramus profundus (148) 4337; 4344; (142) 4204
- Ramus pyramidis superficialis (148) 4329
- Rami scrotales (13) 396
- Rami scrotales (n. ilioinguinalis) (106) 3214
- Ramus superficialis (137) 4098; (138) 4107; (150) 4337
- Rami suprarenales (a. renalis) (13) 412
- Rami temporofrontales (150) 4393
- Ramus tubae pharyngotympanicae (151) 4400

Ramus tympanicus posterior (a. stylomastoidea) (14) 437	Regio femoris dorsalis (154) 4509	Semicanalis tubae pharyngo- tympanicae (158) 4646
Ramus tympanicus superior (14) 438	Regio femoris ventralis (154) 4506	Septum anococcygicum (73) 2216
Ramus utriculi (107) 3254	Regio foliata (114) 3474	Septum anuli femoralis (159) 4655
Rami ventrales (138) 4103; 4104; 4106	Regio labialis mandibularis (155) 4523	Septum cervicale medium (158) 4653
Ramus ventralis (137) 4099; (138) 4105; 4108; 4109	Regio labialis maxillaris (155) 4524	Septum intermusculare brachii radiale (159) 4662
Recessus caudalis (153) 4449	Regio malleolaris fibularis (155) 4527	Septum intermusculare brachii ulnare (159) 4663
Recessus caudalis (bursae omentalis) (152) 4434	Regio malleolaris tibialis (155) 4528	Septum intermusculare cruris anterior (159) 4659
Recessus cranialis (bursae omentalis) (153) 4456	Regio mesogastrica (154) 4502	Septum intermusculare cruris posterius (159) 4664
Recessus duodenomesocolicus caudalis (152) 4429	Regio retromalleolaris fibula- ris (156) 4555	Septum nuchae (78) 2351
Recessus duodenomesocolicus cranialis (152) 4429	Regio retromalleolaris tibialis (156) 4556	Septum pectiniforme (159) 4654
Recessus iliocaecalis caudalis (152) 4432	Regio retromandibularis (58) 1746	Septum pectiniforme corporis cavernosi penis (159) 4679
Recessus iliocaecalis cranialis (152) 4433	Regio thoracica lateralis (155) 4548	Sinus ethmoides (28) 840
Recessus lateralis ventriculi quarti (152) 4433	Regio vertebralis (155) 4531	Sinus nasales (160) 4701
Recessus rostralis (152) 4426	Rete malleolare fibulare (157) 4588	Spatium apparatus suspensorii (162) 4746
Recessus sacculi (153) 4454	Rete malleolare tibiale (157) 4589	Spatium circumbulbare (161) 4734
Recessus utriculi (152) 4430	Retinaculum caudale cutis (75) 2256	Spina ilica dorsalis caudalis (162) 4753
Regio abdominis caudalis (155) 4516	Retinaculum mm. fibularium distale (157) 4602	Spina ilica dorsalis cranialis (162) 4754
Regio abdominis media (155) 4533	Retinaculum mm. fibularium proximale (157) 4603	Spina ilica ventralis (162) 4752
Regio brachii dorsalis (153) 4473	Retinaculum patellae fibulare (157) 4604	Spinae mandibulae (162) 4756
Regio brachii volaris (153) 4470	Retinaculum patellae tibiale (157) 4605	Spina nasalis ossis frontalis (162) 4749
Regio colli dorsalis (154) 4482	Rhaphe (151) 4417	Spina ossis ischii (162) 4755
Regio colli ventralis (153) 4479	Rhaphe buccopharyngica (152) 4423	Spina ossis sphenoidis (162) 4748
Regio cubiti dorsalis (154) 4493	Rugae iridis (129) 3872	Spongium anguli iridocornea- lis (78) 2357
Regiones extremitatis pelvinae (154) 4503		Statoconia (114) 3455
Regiones extremitatis thoraci- cae (154) 4504	S	Stratum ferrugineum (163) 4795

Stratum griseum colliculi rostralis (163) 4799	Sulcus lectuli unguis (168) 4930	Tendo m. tricipitis surae (Achillis) (174) 5110
Stratum papillare (33) 1025	Sulcus malleoli tibiae (168) 4928	Torus intervenosus (178) 5255
Stratum perichorioideum (73) 2196	Sulcus medianus (167) 4885	Trabeculae carneae (97) 2927
Stratum reticulare (182) 5366	Sulcus medianus dorsalis (53) 1607; (168) 4932	Trabeculae carneae atriorum (174) 5129
Striae medullares corticis (renis) (121) 3640	Sulcus m. bicipitis brachii radialis (167) 4886	Trabeculae carneae ventriculorum (174) 5129
Stria olfactoria intermedia (164) 4822	Sulcus m. bicipitis brachii ulnaris (167) 4887	Tractus corticospinalis (51) 1545
Stria olfactoria medialis (165) 4828	Sulcus palpebromalaris (167) 4912	Tractus cortico-spinalis lateralis (die Pyramiden-Seitens-trangbahn) (51) 1533
Stroma corporis vitrei (165) 4839	Sulcus parietooccipitalis (53) 1610	Tractus cortico-spinalis ventralis (Pyramiden-Vorderstrangbahn) (50) 1532
Substantia gelatinosa dorsalis (165) 4854	Sulcus tendinis musculi fibularis longi (168) 4936; 4937	Tractus dentatoolivaris (52) 1573
Substantia perforata intercruralis (166) 4864	Sulcus tendinis musculi flexoris hallucis longi (168) 4934; 4935	Tractus longitudinalis medialis (51) 1543
Sulcus adolfactorius anterior (169) 4957	Sulcus tubae pharyngotympanicae (170) 4989	Tractus mamillotegmentalis (51) 1552
Sulcus adolfactorius posterior (169) 4958	Sulci venarum (170) 4992	Tractus sipno-cerebellaris dorsalis (das Flechsig'sche Bündel) (50) 1531
Sulcus arteriae subclaviae (170) 4975; 4977	Sulcus ventrolateralis (168) 4919; 4920	Tractus spino-cerebellaris ventralis (das Gowers'sche Bündel) (50) 1529
Sulcus calcarinus (53) 1598	Symphysis sterni (172) 5059	Trigonum caroticum (56) 1705
Sulcus collateralis (53) 1601	Synchondrosis basilateralis ossis occipitalis (172) 5054	Trigonum colli laterale (153) 4430
Sulcus cristae pyramidis (169) 4961	Synchondrosis squamolateralis ossis occipitalis (172) 5055	Trigonum omoclaviculare (58) 1755
Sulcus dorsolateralis (168) 4921; 4922	Systema digestorium (5) 134	Trigonum submandibulare (156) 4562
Sulcus fasciculi optici (167) 4895	Systema musculorum (101) 3066	Truncus brachiocephalicus (7) 200
Sulcus helicotragicus (67) 2027	Systema nervorum (107) 3263	Tuba pharyngo-tympanica (177) 5229
Sulcus hippocampi (53) 1602	Systema respiratorium (5) 136	Tuber ossis ischii (178) 5234
Sulcus intermedius dorsalis (167) 4914	Systema urogenitale (5) 137	Tuberculum dorsale (179) 5266
Sulcus intermedius ventralis (167) 4913	Systema vasorum (2) 38	Tuberculum dorsale vertebrae cervicalis (179) 5267
Sulcus interventricularis dorsalis (168) 4927		Tuberculum fibulare tuberis calcanei (132) 3967
Sulcus interventricularis ventralis (168) 4926		
Sulcus juxtaarticularis (169) 4956		

T

Taenia rhombencephali (173) 5083
Tarsus palpebrae (173) 5086

Tuberculum ilicum (162) 4751
 Tuberculum intercondylicum
 fibulare (178) 5253
 Tuberculum intercondylicum
 tibiale (178) 5254
 Tuberculum musculi scaleni
 (179) 5269
 Tuberculum obturatorium
 ischiadicum (179) 5261
 Tuberculum obturatorium pu-
 bicum (179) 5260
 Tuberculum radii (180) 5289
 Tuberculum rostrale (178) 5242
 Tuberculum thyreoideum cau-
 dale (179) 5272
 Tuberculum thyreoideum cra-
 niale (179) 5273
 Tuberculum tibiale tubercis
 calcanei (182) 3974
 Tuberculum ventrale (178)
 5240
 Tuberculum ventrale vertebræ
 cervicalis (178) 5241
 Tuberositas infraarticularis
 (179) 5281
 Tuberositas supraarticularis
 (180) 5291
 Tubuli contorti (180) 5299
 Tunica albuginea corporis
 cavernosi penis (180) 5209
 Tunica conjunctiva (31) 955
 Tunica externa oculi (181)
 5318
 Tunica interna oculi (181)
 5321
 Tunica media oculi (183) 5583
 Tunica mucosa nasi (90) 2700
 Tunica vaginalis testis et fun-
 culi spermatici (183) 5381
 Tympanum (27) 838
 U
 Urethra feminina (183) 5391

Urethra masculina (183) 5392

V

Vagina synovialis intertuber-
 cularis (184) 5405
 Vaginae synoviales tendinum
 (184) 5403; 5404
 Vagina synovialis trochleæ
 (21) 630
 Vagina tendinis m. extensoris
 digiti quinti (184) 5415
 Vagina tendinum m. extensoris
 digitorum communis et m.
 extensoris indicis proprii
 (184) 5416
 Vaginae tendinum m. extenso-
 ris digitorum longi (184)
 5417
 Vagina tendinum mm. fibula-
 rium communis (185) 5425
 Vagina tendinis m. fibularis
 longi plantaris (185) 5426
 Vagina tendinis m. flexoris
 carpi radialis (20) 610
 Vagina tendinum mm. flexorum
 digitorum communium
 (184) 5420
 Vaginae tendinum m. flexoris
 digitorum longi (185) 5422
 Valvula aortæ (185) 5441
 Valvula a. pulmonalis (185)
 5443
 Valvula v. cavæ caudalis (186)
 5454
 Vas communicans (186) 5460
 Vasa labyrinthi (186) 5459
 Vasa lymphacea (172) 5068
 Velum semilunare dextrum
 (185) 5445; 5446
 Velum semilunare dorsale
 (186) 5443
 Velum semilunare sinistrum
 (185, 5442; 5447

Velum semilunare ventrale
(185) 5444

Venæ adumbilicales (191) 5638
 Vv. anales (189) 5568
 V. brachiocephalica dextra et
 sinistra (186) 5478
 Vv. bronchiales dorsales (187)
 5493
 Vv. bronchiales ventrales (187)
 5492
 V. canaliculi vestibuli (186)
 5479
 V. cava caudalis (187) 5496
 V. cava cranialis (187) 5497
 Vv. chorioideæ minores (188)
 5515
 Vv. cordis ventrales (188) 5523
 Vv. corticales radiatæ (190)
 5535
 Vv. diploicæ temporales (189)
 5545
 V. dorsalis clitoridis sub-
 fascialis (189) 5547
 V. dorsalis penis subfascialis
 (189) 5549
 V. dorsalis ventriculi sinistri
 (192) 5647
 Vv. encephali (187) 5506
 V. epigastrica cranialis (189)
 5553
 V. facialis (189) 5557
 V. ilica interna (189) 5574
 V. interventricularis dorsalis
 cordis (188) 5530
 V jugularis superficialis dor-
 salis (190) 5590
 V. jugularis superficialis ven-
 tralis (190) 5589
 V. labialis mandibularis (190)
 5592
 V. labialis maxillaris (190)
 5593
 Vv. labyrinthi (187) 5482

V. laryngica caudalis (190) 5595	V. retroauricularis (187) 5484	V. thoracica longit. sin. acces- soria (189) 5572
V. laryngica cranialis (190) 5596	V. retromandibularis (189) 5559	Vv. thyreoides caudales (193) 5693
Vv. mediastinales ventrales (190) 5608	Vv. spinales externæ dorsales (192) 5669	V. thyreidea cranialis (193) 5694
V. mesenterica caudalis (191) 5611	Vv. spinales externæ ventrales (192) 5668	Venter caudalis (194) 5711
V. mesenterica cranialis (191) 5612	V. suprascapularis (193) 5701	Venter cranialis (194) 5718
V. ovarica dextra (191) 5629	V. thalamostriata (193) 5685	Venter mandibularis (194) 5710
V. ovarica sinistra (191) 5629	V. thoracica interna (190) 5601	Venter mastoideus (194) 5712
Vv. phrenicæ thoracicæ (192) 5644	V. thoracica longit. dextra (187) 5486	Venulæ rectæ medullares (194) 5725
Vv. præauriculares (187) 5483	V. thoracica longit. sinistra (189) 5571	Veartebra caudales (194) 5728
V. rectalis cranialis (189) 5570		



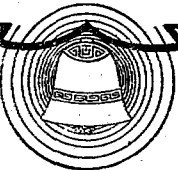

教育部公布

各科學術名詞

化學命名原則(增訂本)	\$ 7.60
統計學名詞	\$ 1.00
電機工程名詞(電化部)	\$ 1.60
電機工程名詞(電力部)	\$ 2.20
電機工程名詞(電訊部)	\$ 2.60
化學工程名詞	\$ 5.00
數學名詞	\$ 2.20
社會學名詞	\$ 1.40
經濟學名詞	\$ 2.10
機械工程名詞(普通部)	\$ 5.20
人體解剖學名詞	\$ 6.00
比較解剖學名詞	印刷中
地質學名詞	印刷中
教育學名詞	印刷中
病理學名詞	印刷中

正中書局印行

(各書照定價按各地加成後售價發售)



版權所有
翻印必究

中華民國三十六年一月初版

人體解剖學名詞

全一冊 定價國幣六元
(外埠酌加運費匯費)

編訂者	國立編譯館
發行人	吳秉常
印刷所	正中書局
發行所	正中書局

(2029)

校
整
印
館

滬·本

2/1-0.15

